

جوستاف روسي انترناسيونال - مصر (EPE) * طلب علاج أول مرة / متردد

إسم المريض ربيعاً : هبة علي عبده فراج
المحافظة : الجيزة
رقم البطاقة : 28312132103469 رقم التليفون : 01124301641
العمر(تاريخ الميلاد) : 13-12-1983 المهنة : حاصل على دبلوم

الإقرار

أقر انا الموقع أدناه انني لا اتمتع باي نظام علاج مثل:- التأمين الصحي-القوات المسلحة-الشرطة-
الهيئات-المؤسسات او اي نظام يتعارض مع نظام العلاج علي نفقة الدولة- وسوف اتحمل كافة
نفقات العلاج في حالة ثبوت غير ذلك
الإحصائي الاجتماعي
التوقيع: (-----) المقر بما فيه
التوقيع: (-----)

التشخيص الإكلينيكي : سرطان بالثدي (مبادرة)

نتائج الأبحاث : (مرفق)

التشخيص النهائي : سرطان بالثدي (مبادرة)

خطة العلاج : أبحاث أورام مزيد من الابحاث و الاشعات [7954] قسم العلاج : الاورام

التعليق على التشخيص : -----

تقرير اللجنة الثلاثية المتخصصة

الاسم: د/محمد کیلانی

الاسم: د/ندی حسن

الاسم: د/نرمين رمضان

الوظيفة:

الوظيفة:

الوظيفة:

التوقع:

التوقع:

التوقيع:

تعتمد صحة البيانات المرفقة
رئيس اللجنة ومدير
المستشفى.

أطلعت اللجنة علي لائحة العلاج الخاصة بالمجالس

وتلتزم جهة العلاج بلائحة المجالس الطبية.

كما تقر اللجنة بأن البيانات المدونة في هذا النموذج صحيحة.

تتعهد المستشفى أن لا يتم تنفيذ القرار إلا بعد مراجعة الملف الطبي للمريض وإعادة مناظرة المريض بالمستشفى قبل الصرف.

أعضاء اللجنة

----- / د ----- / د ----- / د. | ----- / د. |

قرار اللجنة

التشخيص النهائي :

خطة العلاج :

المستشفى :

جهة العلاج : --

ملاحظات : ---

قسم :

نَفَقَات :

ختم

شعار الجمهورية

مدير عام

مديرية الشؤون الصحية

رئیس

المجلس الطبي المتخصص

--

Name: هبة علي عبده فراح National ID: 28312132103469	

--	---

تقرير طبي

السيد
تحية طبية وبعد,,

إيماء للطلب المقدم من	بشأن تقرير طبي للمريض
بقسم:	رقم طبي:

نتشرف بأن نوضح فيما يلي تقريراً عن حالته
--

تاريخ وساعة الدخول : -- --:-- yyyy-mm-dd	تاريخ وساعة الخروج : PM 01:17 05-07-2026
---	---

وبعد الكشف والفحوصات والمتابعة وجد أنه
--

المریضة تعاني من ورم غير حميد بالثدي و تحتاج الي Further investigations and imaging

التاريخ : 05-07-2026	الوقت : -- --:--
	الطبيب المعالج : د/شيماء لاشين



DMs
ونار بها وهو

عادل





مبادرة رئيس الجمهورية لدعم صحة المرأة المصرية

الاستشارة
مركز
صحة

MDT FORM

Left Br Ca

Name	هبة علي عبد
Age	37
MRN	CA 2151251.3479
ID	111414059
Co morbidity	polymyalgia (left leg)



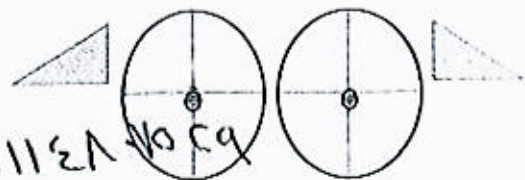

Clinical Data

Bx: IDC 2 II	SM:
IHC: ER: 818 PR: 718 Her2: -ve Ki67: 25%	Mets Workup: free
T ₂ N ₀ /4 M	
COMMENT: BCS + SLN. (in 2 surgeries) ? T ₂ (2.5 cm) N ₀ /4 M ₀ Pr: -IHC - Echo, labs → EF: 68%, labs Normal.	

MDT OUTCOME & PLAN

Pr ① Ad's chemotherapy TC x 4
② Zoladex & Gnath hormone therapy Painkillers prescription
③ the PORT & education etc

SIGNATURE			
MEDICAL ONCOLOGY	SURGERY	RADIOLOGY	PATHOLOGY
→	→	→	→



مركز أورام دار السلام

مديرية أسيوط
دار الطب
أسيوط

إدارة المعمل

قسم أسيوط

Pathology Report

Name: هبة عيسى عبد

Age: 37 years

Clinical data: L.t. Breast cyst

Specimen Type: FNAC

Date Received: 11/ 11 /2020

Date Reported: 16 / 11 /2020

Lab. Number: C-226/2020

Hospital Number: /2020

Gross Description:

Two smears prepared from 1 ml of bloody fluid.

Microscopic Examination:

Hypocellular smears showing foam ductal cells and inflammatory cells. No specific organism identified. No atypical or malignant cells.

Diagnosis:

L.t. Breast. Aspirated cyst (FNAC):

Hypocellular, consistent with inflamed fibrocystic disease. Negative for malignant cells.

Prof. Dr. Iman Gouda



Patient Name	: الأستاذة / هبة علي عبيد فراج	Request No.	: 131273
Patient No.	: 28312132103469	Request Date	: 31/08/2021
Path No.	: 1951	Verification Date	: 05/09/2021
Sex	: Female	Financial Category	: أورام دار السلام - نفقة الدولة
Age	: 37 Y	Department	: Out Patient
Referring Doc :			

Pathology Report

Clinical Data: Breast cancer (post chemo)

Nature of the specimen: Wide local excision and Sentinel lymph node.

Gross Examination: Un labeled wide local excision measure 3x2.5 cm, covering skin measure 2.5x1 cm.

- Procedure: WLE and SLNs
- Localization: Left
- Tumor extent: No tumor detected
 - o Number:
 - o Size:
 - o Skin involvement:
- Lymph nodes: 4 SLNs up to 2x1 cm
- Frozen section: Free

Microscopic examination:

- Histological type: No residual tumor (CPR)
- Grade (differentiation+ nuclear pleomorphism + mitosis): G (--+--+): N/A
- Angioinvasion: NO
- Ductal carcinoma in situ: NO
- Tumor extent: NO residual tumor
 - o Number:
 - o Size:
 - o Skin involvement:
- Lymph node involvement: 0/4
- Resection Margins: Free
- o Free /DCIS/ invasive carcinoma

Printing Date : 29/09/2021 08:25:17

Page 1 of 2

Printing By : .marwa mohamed youss

Patient Name : الأستاذة / هبة علي عبيد فراج

Patient No. : 28312132103469

Path No. : 1951

Sex : Female

Age : 37 Y

Referring Doc :

Request No. : 131273

Request Date : 31/08/2021

Verification Date : 05/09/2021

Financial Category : نفقة الدولة - اورام دار السلام

Department : Out Patient

Pathology Report

- Histologic response to therapy: Complete pathological response.
- Additional pathologic findings: NO

Diagnosis:

Left wide local excision and Sentinel lymph nodes;

- No residual tumor, complete pathological response (CPR)
- No lymph node deposits (0/4). TNM
- ypT0 ypN0

Prof. Dr. Amal Hareedy

Dr. Mona Mohamed



Patient name: د. علي عبد الله فرج

Date: 24-1-2022

Bilateral breast mammography and complementary ultrasound

Indications:

Left breast WLE of a complex cystic lesion proved pathologically to be invasive duct carcinoma GII.

Technique

- Bilateral MLO and CC views
- Bilateral 3D MLO DBT (Digital Breast tomosynthesis)
- Bilateral breast ultrasound

Report:

- The breasts are heterogeneously dense which may obscure small lesions (ACR C)
- No suspicious microcalcifications or spiculated masses
- Complementary U/S >>> Operative bed parenchymal distortion and scarring with no sizable mass
- Left breast 12 o'clock well defined hypoechoic parallel solid mass lesion with no internal vascularity seen within, it measuring about 14 x 8mm.
- No suspicious mass lesions
- No sizable collection
- Nonspecific axillary lymphadenopathy
- Free supra and infra clavicular LN.

Opinion:

- Post left WLE status showing no evidence of recurrence (BIRADS 2)
- Left UOQ benign looking lesion likely fibroadenoma for follow up after 6 months.
- Normal study of the right breast (BIRADS 1)

Best regards.

Dr. Nehal Hamdey, FEBR, MSc

Women's Health Outreach Program

Name: Heba Aly

Date: Wednesday, November 11, 2020

Bilateral High Resolution Ultrasonography

Clinical Presentation:

- Left breast lump

Ultrasound Findings:

- Preserved fibroglandular pattern.
- A well defined rounded cyst with thick wall and marginal vascularity is seen at 6:00 on the LT side at the site of concern. It measures 2 x 1.2cm in diameter. A 1cm cyst is seen within its vicinity.
- A well defined oval shaped solid hypoechoic mass is seen at 12:00 on the LT side measuring 12mm in diameter. No vascularity within.
- No solid or cystic lesions on the RT side.
- Normal skin/nipple/complex.
- Bilateral nonspecific preserved axillary lymph nodes are seen.

Conclusion:

- *LT breast complicated cyst at 6:00 for aspiration . LT solid mass at 12:00 likely a fibroadenoma for follow up after 6 months. (BIRADS 3)*
- *Normal RT breast (BIRADS I).*

Best regards,

Dr. Norran Hussein, MD FRCR

١٠٥٣ بن كورنيش النيل . تم الخليج . القاهرة . جمهورية مصر العربية .

ت/ف : ٢٢٢١٤٥٨١٣ .

بريد الإلكتروني: info@whop.gov.eg

الموقع الإلكتروني: www.whop.gov.eg



Exam Information:

<u>Patient Name:</u> Heba Ali	<u>Date of birth:</u> 21/12/1983
<u>Arabic Name:</u> هبة على	<u>Patient Gender:</u> F
<u>Patient RIS ID:</u> 345899 <u>Patient HIS ID:</u> 124000045	<u>Exam Date:</u> 01/01/2024
<u>Written by:</u> Dr. Hoda Fathy	<u>Approved by:</u> Dr. Hoda Fathy

^{99m}Tc MDP Bone Scan Report (1/1/2024)

* Whole Body Anterior and Posterior Planar Views Acquired 2Hrs. Post I.V Injection of 20mCi of ^{99m}Tc MDP **Revealed:**

- No definite evidence of distant metastatic deposits could be seen over the surveyed skeleton.
- Degenerative changes over the dorso-lumbar vertebrae.
- Arthritic changes are noted over both shoulder and both knee joints.
- Both kidneys are visualized

Conclusion:

- No definite evidence of active metastatic osseous deposits could be seen all over the surveyed skeleton.

Much Obligated

Alaa Elsaeed

Dr/Huda Ftathy,MD