



## جوستاف روسي انترناشيونال - مصر (EPE) \* طلب علاج أول مرة / متكرر

إسم المريض ربيعاً : سعيه سعداوى عبد العال -  
 المحافظة : بني سويف الحي / المدينة : الفشن  
 رقم البطاقة : 27611172201467 رقم التليفون : 01121208943  
 العمر (تاريخ الميلاد) : 17-11-1976 المهنة : ربه منزل  
 العنوان : 4 عزبه بشرى الجفادون  
 تاريخ تسجيل الإستمارة : 20-09-2026

### الإقرار

أقر أنا الموقع أدناه أنني لا اتمتع بأي نظام علاج مثل:- التأمين الصحي-القوات المسلحة-الشرطة-  
 الهيئات-المؤسسات أو أي نظام يتعارض مع نظام العلاج علي نفقة الدولة- وسوف اتحمل كافة  
 نفقات العلاج في حالة ثبوت غير ذلك  
 الإخصائي الاجتماعي (.....)  
 المقر بما فيه (.....)  
 التوقيع: (.....)

التشخيص الإكلينيكي : اورام ليمفاوية  
 نتائج الأبحاث : (مرفق)  
 التشخيص النهائي : اورام ليمفاوية  
 خطة العلاج : أبحاث أورام مسح ذري علي الجسم [8530] قسم العلاج : الاورام  
 التعليق على التشخيص : .....

### تقرير اللجنة الثلاثية المتخصصة

الاسم : د/محمد كيلاني  
 الاسم : د/ندى حسن  
 الاسم : د/نرمين رمضان  
 الوظيفة : .....  
 الوظيفة : .....  
 الوظيفة : .....  
 التوقيع : .....  
 التوقيع : .....  
 التوقيع : .....  
 أطلعت اللجنة علي لائحة العلاج الخاصة بالمجالس  
 وتلتزم جهة العلاج بلائحة المجالس الطبية.  
 كما تقرر اللجنة بأن البيانات المدونة في هذا النموذج صحيحة.  
 تعتمد صحة البيانات المرفقة  
 رئيس اللجنة ومدير  
 المستشفى.  
 تتعهد المستشفى أن لا يتم تنفيذ القرار إلا بعد مراجعة الملف الطبي للمريض وإعادة مناظرة المريض  
 بالمستشفى قبل الصرف.

### أعضاء اللجنة

..... /د. /..... /د. /..... /د.

### قرار اللجنة

التشخيص النهائي : .....  
 خطة العلاج : .....  
 المستشفى : .....  
 قسم : .....  
 نفقات : .....  
 جهة العلاج : .....  
 ملاحظات : .....

ختم  
 شعار الجمهورية

مدير عام  
 مديرية الشؤون الصحية

رئيس  
 المجلس الطبي المتخصص

|  |
|--|
|  |
|--|

|                                                                      |                                                                                     |
|----------------------------------------------------------------------|-------------------------------------------------------------------------------------|
| <b>Name:</b> سعادى عبد المال -<br><b>National ID:</b> 27611172201467 |   |
|----------------------------------------------------------------------|-------------------------------------------------------------------------------------|

|           |
|-----------|
| تقرير طبي |
|-----------|

|                  |
|------------------|
| السيد            |
| تحية طيبة وبعد,, |

|                       |                       |
|-----------------------|-----------------------|
| إيماء للطلب المقدم من | بشأن تقرير طبي للمريض |
| بقسم:                 | رقم طبي:              |

|                                          |
|------------------------------------------|
| نتشرف بأن نوضح فيما يلي تقريراً عن حالته |
|------------------------------------------|

|                                             |                                             |
|---------------------------------------------|---------------------------------------------|
| تاريخ وساعة الدخول :<br>-- --:-- yyyy-mm-dd | تاريخ وساعة الخروج :<br>PM 01:17 05-07-2026 |
|---------------------------------------------|---------------------------------------------|

|                                        |
|----------------------------------------|
| وبعد الكشف والفحوصات والمتابعة وجد أنه |
|----------------------------------------|

|                                                  |
|--------------------------------------------------|
| A patient of lymphoma for Whole-body PET/CT scan |
|--------------------------------------------------|

|                         |                                   |
|-------------------------|-----------------------------------|
| التاريخ :<br>05-07-2026 | الوقت :<br>-- --:--               |
|                         | الطبيب المعالج :<br>د/شيماء لاشين |



جمهورية مصر العربية  
بكالفة تحقيق الشخصية

سعيدة

معداوي عبدالعال احمد

عزبة بشرى الجبلون

مركز القشن - بني مهورف

١٩٧٦/١

٢٧٦ ١١ ١٧ ٢٢ . ١٤ ٢٧

IR3070441



٢٠٢٠/١٢ ٢٧٦١١١٧٢٢.١٤٢٧

يشون عن



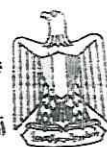

متروجة  
مسلمة  
جمال كمال محمد حسيده

البطاقة سنارية حتى ٢٠٢٧/١١/٣٠





Patient Name : سمية سعادوى عبدالعال احمد Pathology No : 5335/24  
Sex : Age : 47 Hospital No. 4114/24  
Clinical Data: Cervical lymphadenopathy, excisional biopsy.  
Department : مريض عياده خارجيه وحده جراحه - و Referring Dr. :

Electronically Authorized by: shimaa abdelaziz hassan

Gross :

Lymph node, measuring 2.5x2 cm, showing tan rubbery cut section, multisectioned and totally submitted.

#### Histologic :

Lymph node showing complete effacement of the normal nodal architecture by vague nodules, separated by incomplete fibrous septae. polymorphic infiltrate composed of lymphocytes, plasma cells, histiocytes and eosinophils admixed with scattered large mono and binucleated cells having large vesicular nuclei and prominent nucleoli. Some of these large cells are located within lacunar spaces. The large cells are positive for CD30. Some of these large cells are positive for CD15 and CD20. CD3 and CD20 stained the background reactive T and B cells respectively.

Diagnosis Cervical lymph node, Right, Biopsy: Classic Hodgkin lymphoma, nodular sclerosis (cellular phase)

Category Malignant primary site ( Single tumour)

Pathologists :

Dr. Nadia Mahmoud Mokhtar

Dr.

Dr.

shimaa abdelaziz hassan

REPORT WAS SIGNED ON 5/4/2024

Verbal Revision shimaa abdelaziz hassan

Typist Sherean Sayed Ahmed Saad

Date of Issue : 5/9/2024

مرجع 15

SAADAWY ABDULLAAL, SAADYA Patient ID: 124004114 DOB: 17-Nov-1976 Date: 27-Apr-2026  
Patient Lastname: SAADAWY Abdullaal  
Patient Firstname: SAADYA  
HIS Patient ID: 124004114  
RIS Patient ID: 349985  
Date of Birth: 17/11/1976

Last

Procedure: 93015, FDG PETCT  
Medical Question:  
Clinical Comment:

===== REPORT TEXT =====  
F18-FDG PET/CT STUDY

CLINICAL HISTORY:

49-year-old female patient with pathologically proved HL.

TECHNIQUE:

Approximately 1 hour following intravenous injection of the radiopharmaceutical fluorodeoxyglucose (FDG), a total body PET-CT was acquired from base of skull to mid-thigh with the arms extended above the head. CT without contrast was acquired

NO IV contrast was administrated

Report, Compared to previous PET/CT report 7-2025, todays scan shows;

Head and Neck:

\*Regressive course of the previously seen cervical small lymph nodes currently with no significant FDG uptake (previously was with SUVmax 9)

\* Bilateral maxillary and ethmoidal sinusitis.

\* Physiologic FDG uptake is seen in the oropharynx, salivary glands, thyroid gland and larynx.

\* The brain shows uniform tracer distribution with NO hypermetabolic focal lesions.

Chest:

\* Small mediastinal LNs with no significant FDG uptake ..

\* No FDG avid lung nodules or masses detected

\* Left basal lung atelectasis.

\* There are no active pleural or pericardial abnormalities.

\* Physiologic FDG uptake is noted in the heart.

Abdomen and Pelvis:

\* There is no hyper metabolic abdominal or pelvic lymphadenopathy.

\* Mild hepatomegaly with no FDG avid focal lesions.

\* The spleen, pancreas show normal shape and normal FDG avidity.

\* There are no active adrenal nodules.

\* Physiologic FDG excretion is seen in the kidneys and bladder.

Musculoskeletal:

\* No focal active blastic or lytic lesions noted.

Conclusion

Follow up PET/CT for a known case of treated HD revealed:

Current study is considered negative for definite FDG avid nodal or extranodal lymphomatous disease. However, follow up is still advised.