



جوستاف روسي انترناشيونال - مصر (EPE) * طلب علاج أول مرة / متردد

إسم المريض ربيعاً : زينب توفيق سيد محمد
المحافظة : الجيزة
الحى / المدينة : الهرم
رقم البطاقة : 28006012101442 رقم التليفون : 01150532144
العنوان : الجيزة
العمر (تاريخ الميلاد) : 01-06-1980 المهنة : ربه منزل
تاريخ تسجيل الإستمارة : 20-09-2026

الإقرار

أقر انا الموقع أدناه انني لا اتمتع باي نظام علاج مثل :-التأمين الصحي-القوات المسلحة-الشرطة-الهيئات-المؤسسات او اي نظام يتعارض مع نظام العلاج علي نفقة الدولة- وسوف اتحمل كافة نفقات العلاج في حالة ثبوت غير ذلك
الإحصائي الاجتماعي
التوقيع: (-----)
المقرر بما فيه
التوقيع: (-----)

التشخيص الإكلينيكي : سرطان بالثدي (مبادرة)

نتائج الأبحاث : (مرفق)

التشخيص النهائي : سرطان بالثدي (مبادرة)

خطة العلاج : أبحاث أورام مزيد من الابحاث و الاشعات [7954] قسم العلاج : الاورام

التعليق على التشخيص : -----

تقرير اللجنة الثلاثية المتخصصة

الاسم: د/محمد كيلاني
الاسم: د/ندى حسن
الاسم: د/نرمين رمضان
الوظيفة: -----
الوظيفة: -----
الوظيفة: -----
التوقيع: -----
التوقيع: -----
التوقيع: -----
أطلعت اللجنة علي لائحة العلاج الخاصة بالمجالس وتلتزم جهة العلاج بلائحة المجالس الطبية. كما تقرر اللجنة بان البيانات المدونة فى هذا النموذج صحيحة.
تعتمد صحة البيانات المرفقة
رئيس اللجنة ومدير
المستشفى.

تعهد المستشفى أن لا يتم تنفيذ القرار إلا بعد مراجعة الملف الطبي للمريض وإعادة مناظرة المريض بالمستشفى قبل الصرف.

أعضاء اللجنة

د. / ----- / د. / ----- / د. / ----- / د. / -----

قرار اللجنة

التشخيص النهائي : -----
خطة العلاج : -----
المستشفى : -----
جهة العلاج : -----
ملاحظات : -----
قسم : -----
نفقات : -----

ختم
شعار الجمهورية

مدير عام
مديرية الشؤون الصحية

رئيس
المجلس الطبي المتخصص

--

Name: زينب توفيق سيد محمد National ID: 28006012101442	

--	---

تقرير طبي

السيد
تحية طبية وبعد,,

إيماء للطلب المقدم من	بشأن تقرير طبي للمريض
بقسم:	رقم طبي:

نتشرف بأن نوضح فيما يلي تقريراً عن حالته
--

تاريخ وساعة الدخول : -- --:-- yyyy-mm-dd	تاريخ وساعة الخروج : PM 01:17 05-07-2026
---	---

وبعد الكشف والفحوصات والمتابعة وجد أنه
--

المریضة تعاني من ورم غير حميد بالثدي و تحتاج الي Further investigations and imaging

التاريخ : 05-07-2026	الوقت : -- --:--
	الطبيب المعالج : د/شيماء لاشين

جمهورية مصر العربية
بمصلحة تحقيق الشخصية



زينب

توفيق سيد محمد

اش مكه محمد السيد - الكوم الاخضر
الهرم - الجيزه

١٩٨٠/٠١/٢٤

٢٨٠٠٦٠١٢١٠١٤٤٢

KX6713576



٢٠٢٤/١٢ ٢٨٠٠٦٠١٢١٠١٤٤٢
حاصلة على معتمد فني تجاري



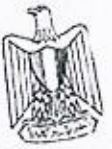

متروجة
مصلحة
اش
شريف محمد العرب على
البطاقة سارية حتى ٢٠٣١/١٢/٢٠





Patient Name : الأستاذة / زينب محمد جمال الدين اسماعيل
Patient No. : 27806062102485
Path No. : 4481/24
Sex : Female
Age : 46 Y
Referring Doc :

Request No. : 13007939
Request Date : 18/11/2024
Verification Date : 11/12/2024
Financial Category : أورام دار السلام - نفقة الدولة
Department : Out Patient
Registered by : marwa mohamed youss

Pathology Report

Clinical Data:
Right parareolar lesion and Left breast mass.

Nature of Specimen:
Tru-cut biopsies, collected at 17/11/2024

Gross Examination: Two specimens were received submitted as :

- 1) Right breast lesion:
 - Multiple fragments grayish white tissue cores up to 0.5 cm, totally submitted.
- 2) Left breast mass:
 - 3 grayish white tissue cores up to 1.5 cm, totally submitted.
 - Sections prepared from paraffin block for immune-staining using Bench Mark ULTRA system for ER, PR, Her2, ER clone (1E2), PR clone (SP1), Her2 clone (4B5), & Ki67 clone (30-9).

Microscopic Examination:

- 1) Right lesion:

Histopathological examination of sections examined reveals a benign growth made up of proliferating small patent mammary ducts. Some of the ducts are compressed and closed, other are patent. The ducts are lined by inner columnar and outer myoepithelial cells. The stroma in between is formed of loose fibrous connective tissue & mildly cellular. There is no evidence of malignancy in sections examined.
- 2) Left mass:
 - * Histological type: Invasive duct carcinoma with focal DCIS
 - * Grade (differentiation+ nuclear pleomorphism+ mitosis): (3+2+1) Grade II .
 - * Ductal carcinoma in situ: Focal
 - * Perineural invasion: Not detected.
 - * Angioinvasion: Not detected.

Verified by :
Dr. Heba Hasan

Printing By : marwa mohamed youss

Printing Date : 12/12/2024 10:22:24

Page 1 of 3



Patient Name : الأستاذة / زينب محمد جمال الدين اسماعيل
Patient No. : 27806062102485
Path No. : 4481/24
Sex : Female
Age : 46 Y
Referring Doc :

Request No. : 13007939
Request Date : 18/11/2024
Verification Date : 11/12/2024
Financial Category : نفقة الدولة - اورام دار السلام
Department : Out Patient
Registered by : marwa mohamed youss

Pathology Report

and within < 10% of the invasive tumor cells. IHC 1+: as defined by incomplete membrane staining that is faint/barely perceptible and within < 10% of the invasive tumor cells. IHC 2+: based on circumferential membrane staining that is incomplete and/or weak/moderate and within < 10% of the invasive tumor cells or complete and circumferential membrane staining that is intense and within < 10% of the invasive tumor cells. IHC 3+: based on circumferential membrane staining that is incomplete, intense < 10% of tumor cells.

Signature
Dr.Rana fathy
Dr.Nermin Mohamed

Verified by :
Dr.Heba Hasan

Printing Date : 12/12/2024 10:22:24

Page 3 of 3

Printing By : marwa mohamed youss



غرفة رقم (4) - الدور الأول - مبنى رقم (987) - كورنيش النيل - مصر القديمة - القاهرة - مصر
Room No. (4) - First Floor-Building No. 987- Nile Corniche - Misr El Qadema - Cairo, Egypt



Presidential Program for Women's Health
Ministry of Health and Population

البرنامج الرئاسي لصحة المرأة
وزارة الصحة والسكان



MDT form

A-Patient ID:

1- Name: زينة محمد جميل الدين اسماعيل

Sex:

3- Medical number:

Female

83249327

03 Med :

04 Med :

4409-2024

2-ID number:

Patient Age : 47 Y



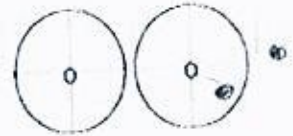

Family history	Family history +ve	Phone	01030719963	BMI	25	REASON OF MDT	REASON OF MDT LVE
marital status	Marital status widow	NRS Score	NRS Score	GROUP	GROUP 0	Date of MDT	Date of MDT 02/01/2025
Co morbidity	Co morbidity litn,ckd ON DIALYSIS	Menopausal status	Menopausal status postmenopausal	Initial STAGE	Initial STAGE		

Clinical data

Breast Imaging :

LOQ speculated mass 3x1.7 cm at 5 o'clock ,intraductal extension
multiple sub centimetric smaller lesion periareolar at 7-10 o'clock
another large ill defined area of altered parenchyma with multiple
distortion retroareolar ducts with innumerable mass lesion
from 3-6 o'clock
multiple enlarged axillary LN >3 cortical thickening mass

Mets Workup :

cap: diffuse osseous changes
RENAL OSTEODYSTROPHY

BX IDC EX-Comment It gii	ER 8/8 EX-Comment	PR 8/8 EX-Comment	Her 2 Neu HER 2 Neu-Comment	SISH SISH-Comment	KI67 10
-----------------------------------	-------------------------	-------------------------	--------------------------------	----------------------	------------

T
CT2

N
1

M
0 BY CT

Sonomammography

PATIENT HISTORY

BIOPSY FROM RT BREAST BENIGN
FOR REMOVAL OF AV SHUNT FROM LT FOREARM TO RT FOREARM

MDT OUTCOME & PLAN

START ZOLADEX FEMARA THEN FOR LT MRM

SIGNATURE

MEDICAL ONCOLOGY	MEDICAL ONCOLOGY 2024/01/11	RADIOLOGY	RADIOLOGY 2024/01/11
SURGERY	SURGERY 2024/01/11	PATHOLOGY	PATHOLOGY 2024/01/11
Psychiatric	Psychiatric 2024/01/11	Nutrition	Nutrition 2024/01/11

Name : Zainab Mohamed Gamal El-Din Ismail

Date : 04-09-2025 10:05

Branch : Dokki

Medical No. : 194427

Ref.Physician Prof : Gostaf Roseh Hospital

Tc^{99m} MDP SKELETAL SCINTIGRAPHY

History:

- 46-year-old lady, with left breast cancer, referred for metastatic workup.

Technique:

- Anterior and posterior whole body scans were acquired 2 hours post injection of the tracer.

Findings:

- Patchy tracer uptake is seen involving the skull bones and mandible.
- No other abnormal active or cold focal bony lesions that may account for metastatic bone disease could be seen all over the surveyed skeleton.
- Degenerative changes are seen at the spine and big joints.

Impression:

- Patchy tracer uptake pattern involving the skull bones and mandible, for radiological correlation.
- Otherwise, the skeleton is free from metastases.

Best regards,
Dr. Alaa Nagi, MD
Nuclear Medicine

جمهورية مصر العربية
وزارة الداخلية



زينب
توفيق سيد محمد
اش م.م. محمد السيد الكوم الاخضر
الهرم - الجيزة

١٥٨٠/٠٠٠٠٠
KX6713576

٢٨٠٠٦٠١٢١٠١٤٤٢



٢٨٠٠٦٠١٢١٠١٤٤٢
حاصلة على معتمد فني تجاري



مطلوبة
شريف محمد العزب على
البطاقة سارية حتى ٢٠٣١/١٢/٢٠

