



جوستاف روسي انترناشيونال - مصر (EPE) * طلب علاج أول مرة / متكرر

إسم المريض ربيعاً : صباح محمد رفاعي عطاالله

العنوان : البدرشين

الحي / المدينة : البدرشين

المحافظة : الجيزة

تاريخ تسجيل الإستمارة : 20-09-2026

رقم البطاقة : 26706222101547 رقم التليفون : 01154081635

العمر (تاريخ الميلاد) : 22-06-1967 المهنة : ربه منزل

الإقرار

أقر أنا الموقع أدناه أنني لا اتمتع بأي نظام علاج مثل:- التأمين الصحي-القوات المسلحة-الشرطة-الهيئات-المؤسسات أو أي نظام يتعارض مع نظام العلاج علي نفقة الدولة- وسوف اتحمل كافة نفقات العلاج في حالة ثبوت غير ذلك

الإخصائي الاجتماعي (.....) التوقيع: (.....)

المقرر بما فيه (.....) التوقيع: (.....)

التشخيص الإكلينيكي : سرطان بالثدي (مبادرة)

نتائج الأبحاث : (مرفق)

التشخيص النهائي : سرطان بالثدي (مبادرة)

خطة العلاج : أبحاث أورام مسح ذري علي العظام [12966] قسم العلاج : الاورام

التعليق على التشخيص :

تقرير اللجنة الثلاثية المتخصصة

الاسم: د/محمد كيلاني الوظيفة: التوقيع:
الاسم: د/ندى حسن الوظيفة: التوقيع:
الاسم: د/نرمين رمضان الوظيفة: التوقيع:
أطلعت اللجنة علي لائحة العلاج الخاصة بالمجالس وتلتزم جهة العلاج بلائحة المجالس الطبية. كما تقرر اللجنة بأن البيانات المدونة في هذا النموذج صحيحة.

تعهد المستشفى أن لا يتم تنفيذ القرار إلا بعد مراجعة الملف الطبي للمريض وإعادة مناظرة المريض بالمستشفى قبل الصرف.

أعضاء اللجنة

..... د/..... د/..... د/..... د/.....

قرار اللجنة

التشخيص النهائي :
خطة العلاج :
المستشفى : قسم :
جهة العلاج : نفقات :
ملاحظات :

ختم
شعار الجمهورية

مدير عام
مديرية الشؤون الصحية

رئيس
المجلس الطبي المتخصص

--

Name: صباح محمد رفاعي عطالله National ID: 26706222101547	

---	---

تقرير طبي

السيد
تحية طبية وبعد,,

إيماء للطلب المقدم من	بشأن تقرير طبي للمريض
بقسم:	رقم طبي:

نتشرف بان نوضح فيما يلي تقريرنا عن حالته
--

تاريخ وساعة الدخول : -- --:-- yyyy-mm-dd	تاريخ وساعة الخروج : PM 01:17 05-07-2026
---	---

وبعد الكشف والفحوصات والمتابعة وجد انه
--

المریضة تعاني من ورم غير حميد بالثدي و تحتاج الي Bone scintigraphy
--

التاريخ : 05-07-2026	الوقت : -- --:--
	الطبيب المعالج : د/شيماء لاشين

جمهورية مصر العربية
بطاقة تحقق الشخصية

صباح
محمد رفاعي عطالله
قرية دهمشور
مركز البرشين - الجيزة



٢٦٧.٦٢٢٢١.١٥٤٧

IN1794491



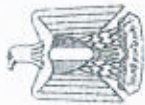

٢٠٦/٠٨ ٢٦٧.٦٢٢٢١.١٥٤٧
ربة منزل

متزوجة
مسلمة
عطيہ رياض امام منسى
البطاقة سارية حتى ٢٠٢٧/٠٨/٢٥



Patient Name : الأستاذة / صباح محمد رفاعي
Patient No. : 26706222101547
Path No. : 1346/25
Sex : Female
Age : 58 Y
Referring Doc :

Request No. : 13007447
Request Date : 16/04/2025
Verification Date : 27/04/2025
Financial Category : دواء عام - متقدمة
Department : Out Patient
Registered by : Mrs. Mayada Hegazy

Pathology Report

Clinical Data: Right breast mass.

Nature of Specimen: Tru cut biopsy collected at 15/4/2025.

Gross Examination:

- 4 grayish white tissue cores up to 1.2 cm, totally submitted.

Microscopic Examination:

- * Histological type: Invasive duct carcinoma.
- * Grade (differentiation+ nuclear pleomorphism+ mitosis): Grade II (3+2+1).
- * DCIS: Focal DCIS.
- * Angioinvasion: No.
- * Perineural invasion: No.
- * Additional pathological findings: Calcification.
- * IPT:
- ER: Strong nuclear reaction in 90% of tumor cells (Allred score 8/8).
- PR: Strong nuclear reaction in 30% of tumor cells (Allred score 6/8).
- Her2: No membrane reaction in the tumor cells (score 0).
- Ki67: 25% nuclear reaction of tumor cells.

Diagnosis:

Right breast mass, Tru cut biopsy:

Invasive duct carcinoma G II with focal DCIS.

IPT:

- ER: Positive (score 8/8).

- PR: Positive (score 6/8).

- Her2: Negative (score 0).

- Ki67: Positive in 25% of tumor cells

Verified by :

DR. Menna Nabil

Printing Date : 29/04/2025 09:53:39

Page 1 of 2

Printing By : Mrs. Mayada Hegazy



شرفة رقم (4) - الدور الاول - مبنى رقم (987) - كورنيش النيل - مصر الجديدة - القاهرة - مصر
Room No. (4) - First Floor - Building No. 987 - Nile Corniche - Mier El Qadema - Cairo, Egypt



Presidential Initiative for Women's Health - Pathology Lab
المبادرة الرئاسية لصحة المرأة - معمل الباثولوجي

Patient Name : الأستاذة / صياح محمد رفاعي
Patient No. : 26706222101547
Path No. : 1346/25
Sex : Female
Age : 58 Y
Referring Doc :

Request No. : 13007447
Request Date : 16/04/2025
Verification Date : 27/04/2025
Financial Category : اورام دار السلام - ميانوس
Department : Out Patient
Registered by : Mrs. Mayada Hegazy

Pathology Report

Signature
Prof. Dr. Lubna Omar.
Dr. Menna Nabil.

Verified by :
DR. Menna Nabil

Printing Date : 29/04/2025 09:53:39

Page 2 of 2

Printing By : Mrs. Mayada Hegazy



غرفة رقم (4) - الدور الأول - ميانوس رقم (987) - كورنيش النيل - مصر القديمة - القاهرة - مصر
Room No. (4) - First Floor-Building No. 987- Nile Corniche - Mizr El Qadema - Cairo, Egypt

Patient Name: Sabah Mohamed Refaie Atalla	Date : 29/04/2025
Exam : C.T CHEST	Age : 58 Year(s)
Medical ID: 1242/2025	Pat. ID: 98904

NON-CONTRAST MULTI-SLICE CT SCAN OF THE CHEST, ABDOMEN AND PELVIS:
- Reported case of right breast cancer.

I Chest:

- Right breast skin thickening and asymmetrical density.
- Enlarged right axillary level, I, II and III lymph nodes the largest measures 2.5 X 1.3 cm.
- Left axillary subcutaneous soft tissue with related calcific foci measuring 1.6 X 2.4 cm.
- Prominent right internal mammary lymph nodes reaching 6 mm.
- Widespread bilateral pulmonary nodules the largest is middle lobar measuring 10 mm.
- Prominent subcentimeteric mediastinal lymph nodes.
- Mild pericardial effusion.
- No pleural collection, pleural thickening or masses.
- No cardiac gross enlargement.

II Abdomen & pelvis:

- The liver is enlarged showing homogenous parenchymal attenuation. No sizable focal lesions on non-contrast basis.
- No intra-hepatic or extra-hepatic biliary radicles dilatation.
- Normal non contrast CT appearance of the spleen, pancreas, kidneys and suprarenals glands.
- Averagely filled urinary bladder showing no sizable diverticular outpouching.
- No pathological abdominal or pelvic lymph node enlargement.
- No ascites.
- No sizable worrisome osseous lesions.

Opinion:

- Reported case of right breast cancer revealed:

Patient Name: Sabah Mohamed Refaie Atalla	Date : 29/04/2025
Exam : C.T CHEST	Age : 58 Year(s)
Medical ID: 1242/2025	Pat. ID: 98904

- Widespread bilateral pulmonary nodules mostly metastatic.
- No sizable hepatic deposits on non-contrast basis.
- Mild pericardial effusion.

Dr. Mohamed Mohsen, M.D.

09/14/2026

MDT FORM

Name:	Sape Mohammoud Refai Attiah	MRN:	6482
Age:	59 Y	ID:	26706222101547
Menopausal Sta	post	Phone:	011540810635
NRS SCORE:		Marital Status:	
BMI:		Family History:	-ve
CO Morbidity:	free	Reason Of MDT:	

Clinical Data:

BX: R

ER: PR: HER2: KI67: L

Sonomammography:

Mets Workup:

History:



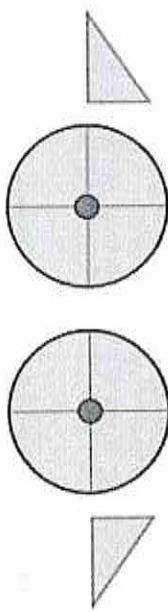

T N M

postm rt breast cancer ct4b n1 m1 initial cts bilat pulmonary nodules largest 10 mm bs free no osseous lesions in initial cts and bs idc 2 er8/8 pr6/8 her2-ve ki 25% st femara from 6/2025 till now cts 5/3/2026 sd of osseous lesions newly developed mixed lytic and sclerotic lesions d3 d4 l3 iliac bone

t received faslodex , librance for 3 months

CT CAP 27-7-2026 > -CHEST: progressive course regarding size right breast retro-areolar nodule measures about 17x15 mm compared to 13x11 mm. with still noted nipple retraction and overlying skin thickness measures about 7 mm for sono Still mammograph -the examined skeleton rather stationary course of multiple sclerotic lesions of D3, D4, L3 and bilateral iliac bones for further bone sc

Pt reported clinical regression of breast mass after dr khaled cons >> Ct s showing stationary course to continue on faslodex , librance

mdt 1/9/2026 >> After revision of radiology images and examination, the patient us stationary and mass is clinically responding

approval refused from MOH with responding as DP

Recommendations:

MDT Outcome & Plan

afintor /aromasine

SIGNATURE

MEDICAL ONCOLOGY	SURGERY	RADIOLOGY	PATHOLOGY	Nutrition	Psychiatric
☒	☒	☒	☒	☒	☒

دكتور محمد
دكتور محمد