



جوستاف روسي انترناشيونال - مصر (EPE) * طلب علاج أول مرة / متردد

إسم المريض ربيعاً : مني محمد شحاته فرحات
المحافظة : القاهرة
الحى / المدينة : حلوان
رقم البطاقة : 27005050200268 رقم التليفون : 01220260134
العنوان : حلوان
العمر (تاريخ الميلاد) : 05-05-1970 المهنة : بدون عمل
تاريخ تسجيل الإستمارة : 20-09-2026

الإقرار

أقر أنا الموقع أدناه أنني لا اتمتع بأي نظام علاج مثل:- التأمين الصحي-القوات المسلحة-الشرطة-الهيئات-المؤسسات أو أي نظام يتعارض مع نظام العلاج علي نفقة الدولة- وسوف اتحمل كافة نفقات العلاج في حالة ثبوت غير ذلك
الإحصائي الاجتماعي
التوقيع: (-----)
المقرر بما فيه
التوقيع: (-----)

التشخيص الإكلينيكي : سرطان بالثدي (مبادرة)
نتائج الأبحاث : (مرفق)
التشخيص النهائي : سرطان بالثدي (مبادرة)
خطة العلاج : علاج مبادرة سرطان الثدي علاج تدعيمي وتلطيفي [6579] قسم العلاج : الاورام
التعليق على التشخيص : -----

تقرير اللجنة الثلاثية المتخصصة

الاسم: د/محمد كيلاني
الاسم: د/ندى حسن
الاسم: د/نرمين رمضان
الوظيفة: -----
الوظيفة: -----
الوظيفة: -----
التوقيع: -----
التوقيع: -----
التوقيع: -----
أطلعت اللجنة علي لائحة العلاج الخاصة بالمجالس وتلتزم جهة العلاج بلائحة المجالس الطبية. كما تقرر اللجنة بأن البيانات المدونة في هذا النموذج صحيحة.
تعتمد صحة البيانات المرفقة
رئيس اللجنة ومدير
المستشفى.

تتعهد المستشفى أن لا يتم تنفيذ القرار إلا بعد مراجعة الملف الطبي للمريض وإعادة مناظرة المريض بالمستشفى قبل الصرف.

أعضاء اللجنة

د. / ----- د. / ----- د. / -----

قرار اللجنة

التشخيص النهائي : -----
خطة العلاج : -----
المستشفى : -----
قسم : -----
جهة العلاج : -----
نفقات : -----
ملاحظات : -----

ختم
شعار الجمهورية

مدير عام
مديرية الشؤون الصحية

رئيس
المجلس الطبي المتخصص

--

Name: منى محمد شحاته فرحات National ID: 27005050200268	

---	---

تقرير طبي

السيد
تحية طبية وبعد,,

إيماء للطلب المقدم من	بشأن تقرير طبي للمريض
بقسم:	رقم طبي:

نتشرف بأن نوضح فيما يلي تقريراً عن حالته
--

تاريخ وساعة الدخول : -- --:-- yyyy-mm-dd	تاريخ وساعة الخروج : PM 01:17 05-07-2026
---	---

وبعد الكشف والفحوصات والمتابعة وجد أنه
--

المریضة تعاني من ورم غير حميد بالثدى و تحتاج الى Supportive and palliative Treatment
--

التاريخ : 05-07-2026	الوقت : -- --:--
	الطبيب المعالج : د/شيماء لاشين

جمهورية مصر العربية
بطاقة حقن الشخصية

منى
محمد شحاته فرحات عمر
٣ عرب راشد
حنوان - القاهرة

٢٧٠.٥٥.٥.٢٠٠.٢٦٨

KY2722292

١٥٥.٤٦.١/٣٤

١١٤٥٧٩٤٨٩٩

١٦/١٧

١٦/١٧

عيسى

٢٠٢٥/٠١ ٢٧٠.٥٥.٥.٢٠٠.٢٦٨

ربة منزل

أنثى مسلمة متروجة
صابر جابر شحاته فرحات
البطاقة سارية حتى ٢٠٢٢/٠١/١٠

١

ع لرفع

ع لرفع



- حافظي علي قياس السكر والضغط مرة كل ٦ شهور.
- إذا كنتي في سن الزواج أو الإنجاب، استشيري بانتظام طبيب تنظيم الأسرة.
- إطمني، الكشف المبكر يساعد في السيطرة على الأمراض، وزيادة نسب الشفاء.

موعد الفحص القادم:
توقيع الطبيب:
المكان المحولة له للتقييم:
موعد التقييم:

15335

www.100millionseha.eg

الاسم:
الرقم القومي:
رقم التليفون:

مستهدفة بالتوعية
مستهدفة بالتوعية والإكلينيكي

قياس ضغط	قياس السكر العشوائي	مؤشر كتلة الجسم	الطول	الوزن

* فكري نفسك باستمرار بموعد الفحص الذاتي شهرياً

يوليو 2019	أغسطس 2019	سبتمبر 2019	سبتمبر 2019
أكتوبر 2019	نوفمبر 2019	ديسمبر 2019	ديسمبر 2019
يناير 2020	فبراير 2020	مارس 2020	مارس 2020
أبريل 2020	مايو 2020	يونيو 2020	يونيو 2020
يوليو 2020	أغسطس 2020	سبتمبر 2020	سبتمبر 2020
أكتوبر 2020	نوفمبر 2020	ديسمبر 2020	ديسمبر 2020
يناير 2021	فبراير 2021	مارس 2021	مارس 2021
أبريل 2021	مايو 2021	يونيو 2021	يونيو 2021



رسوم الاستعلام 20 جنية

جهة الاصدار : فرع القاهرة

تاريخ الاصدار : 2026-8-16

الى من يهمه الامر

الهيئة العامة للتأمين الصحي تعمل من خلال قوانين منظمة للانتفاع الخاضعين لقانون التأمين الاجتماعى رقم 79 لسنة 1975 المعدل بالقانون 25 لسنة 1977 "القوى العاملة والمعاشات والارامل " و كذلك قانون 99 لسنة 1992 الخاص بطلاب المدارس و قانون رقم 86 لسنة 2012 " الاطفال دون السن المدرسى " وقانون رقم 23 لسنة 2012 الخاص بالمرأة المعيلة .
وطبقا لقاعدة البيانات المرسلة من التأمينات الاجتماعيه
وطبقا لقاعدة البيانات المرسلة من الضمان الاجتماعى
والبحت تبين أن

السيد (ة) منى محمد شحاته فرحات بطاقة رقم 27005050200268

تليفون رقم: 01145722829

وطبقا الى خطاب من التأمينات الاجتماعية يفيد عدم الانتفاع
يعتبر من الفئات غير المتكفئه بالتأمين الصحي صدر هذا الخطاب دون اننى مسئولية على الهيئة العامة للتأمين الصحي حال خضوع المواطن لقانون التأمين الصحي الشامل
وشكرا

تاريخ الطباعة : 2026-8-16

الموقف المختص

محمود عبدالله

افادة مركز نظم المعلومات

يعتمد،،،

مسلسل 2050886



الخطاب سارى لمدة ثلاثة أشهر من تاريخ الإصدار إلا فى حالة تغيير حاله المواطن من قبل الهيئة القومية للتأمينات الاجتماعية أو وزارة التضامن الاجتماعى أو وزارة التربية والتعليم

الادارة المركزية لنظم المعلومات و التحول الرقمى

اسم المريض بالإنجليزية: Mona Mohamed Shehatah Farahat	كود المريض: 98446
تاريخ التقرير: 2026/08/16 11:05:56 AM	السن: ٥٦ سنة, ٣ شهر

Women's Health Outreach Program

Bilateral Full field Digital Mammography and high-resolution ultrasound.

Clinical summary: 57 years old female patient with right breast lump.

Detailed Findings

Right breast:

- (ACR density A).
- The right breast shows middle 1/3 ill-defined spiculated dense mass lesion measuring about 2.4 x 2.4 cm with architectural distortion and located at lower central region and about 5.2 cm from the nipple.
- **Ultrasound** revealed ill-defined hypoechoic mass lesion measures about 18 x 17 mm at its maximum diameters and located at 6 ° clock position and about 10 mm from the skin and about 2.7 cm.
- Normal nipple/areolar complex.
- Multiple enlarged axillary lymph nodes at level I with effaced hila, largest one measures about 13 x 6.5 mm.

Left breast:

- (ACR density A).
- No masses, asymmetric densities, distortion or suspicious clusters of micro calcifications.
- **Ultrasound** demonstrated no solid or cystic lesions.
- Normal skin/subcutaneous tissue and nipple/areolar complex.
- Non-specific axillary LNs.

Impression:

- **Right breast (BIRADS 5):** Right lower central malignant mass lesion with ipsilateral pathological axillary lymph nodes as described, tru cut biopsy was done on the same setting.
- **Left breast (BIRADS 2):** left normal study.

*Much obliged,
Dr. Hedaya Nour, MD*



جمهورية مصر العربية
سلكة هوية المقيم

منى
محمد شحاته فرحات عمر
٣ عرب راشد
حوان - القاهرة



٢٧٠.٥٥.٥٠٢.٠٠٢٦٨

KY2722292

٤٥
٤/٦

مع شحاته
٢٠٢٦/٩/٤
٤/٦

٤٥
٤/٦

٢٠٢٥/٠١ ٢٧٠.٥٥.٥٠٢.٠٠٢٦٨

ربة منزل



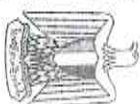

مقروحة
مسلمة
أنش
صابر جابر شحاته فرحات
البطاقة سارية حتى ٢٠٢٢/٠١/١٠





Gustave Roussy International-Egypt- Pathology Lab
جورستاف روسي انترناتيونال - مصر معهد الباثولوجي



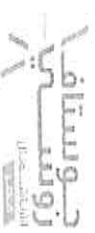

Patient Name	منى محمد شحاته	Case No.	358698
Sex/Age	Female 56 Y	Patient No.	26002
Registered Date	17/8/2026 02:29:34 PM	Referred By Dr.	Out Patient
Validation Date	07/9/2026 02:21:08 PM	Branch	Gustave Roussy
Reporting Date	17/9/2026 12:44:32 PM	Pathology No.	2617/26

Pathology Report

Clinical Data: Right breast lower central mass (BIRADS 5), with pathological ipsilateral lymph node.

Nature of Specimen: Tru-cut biopsy, collected on 17/08/2026, at 11:39 am. Cold ischemia time is 20 seconds.

Gross Examination:

- Fragmented grey, white tissue cores, ranging in size between 0.5 cm & 1.2 cm long, totally submitted.

Technique:

- Sections prepared from paraffin block for immune-staining using Benchmark ULTRA system for;
- ER clone (1E2), PR clone (SP1), Her2 clone (4B5), & Ki67 clone (30-9).

Microscopic examination:

-Histologic type: Invasive duct carcinoma.
-Histologic grade: 2 (Differentiation 3, pleomorphism 2, mitosis 1).
- DCIS: Absent.
- Angiolinvasion: Absent.
- Perineural invasion: Absent.

Results:

* IPT (All controls showed appropriate reactivity):

- ER: Strong nuclear reaction in 98% of tumor cells (score 8/8).
- PR: Strong nuclear reaction in 90% of tumor cells (score 8/8).
- Her2: Negative membrane reaction in tumor cells (score 0).
- Ki67%: 30%.

Conclusion:

Right breast mass, Tru-cut biopsy:

-Invasive duct carcinoma, Grade 2.
IPT:
- ER: Positive (score 8/8).
- PR: Positive (score 8/8).
- Her2: Negative (score 0).



Gustave Roussy International-Egypt- Pathology Lab
 جوستاف روسي للترانسومياتل - مصر - معهد الباثولوجي



Patient Name	منى محمد شحاته	Case No.	358698
Sex/Age	Female 56 Y	Patient No.	26002
Registered Date	17/8/2026 02:29:34 PM	Referred By Dr.	Out Patient
Validation Date	07/9/2026 02:21:08 PM	Branch	Gustave Roussy
Reporting Date	17/9/2026 12:44:32 PM	Pathology No.	2617/26

- Ki67%: 30%.

****Scoring system: "ER, PR"**

ASCO-CAP ER/PR Test Guideline Recommendations: proportion of cells staining (0, no staining; 1, >1%; 2, between 1% and 10%; 3, between 11% and 33%; 4, between 34% and 66% and 5, between 67%-100% of the cells staining). Intensity of positive tumor cells (0, none; 1, weak; 2, intermediate; and 3, strong). Total score from 0 to 8.

**** Scoring system: "Her2"**

Reference: ASCO-CAP Her2 Test Guideline Recommendation. IHC 0 (Null): as defined by no staining observed. IHC 0+ (Ultra-low) as defined by membrane staining that is incomplete and is faint/barely perceptible and within < 10% of the invasive tumor cells. IHC 1+ : as defined by incomplete membrane staining that is faint/barely perceptible and within > 10% of the invasive tumor cells.

IHC 2+ : based on circumferential membrane staining that is incomplete and/or weak/moderate and within >10% of the invasive tumor cells or complete and circumferential membrane staining that is intense and within < 10% of the invasive tumor cells. IHC 3+ : based on circumferential membrane staining that is complete, intense > 10% of tumor cells.

Signature:

Dr. Walaa Ibrahim Ghonaim, MD.

اسم المريض بالإنجليزية: Mona Mohamed Shehatah Farahat	كود المريض: 98446
تاريخ الفحص: 2026/08/16 11:05:56 AM	السن: ٥٢ سنة ٢ شهر

Women's Health Outreach Program

Bilateral Full field Digital Mammography and high-resolution ultrasound.

Clinical summary: 57 years old female patient with right breast lump.

Detailed Findings

Right breast:

- (ACR density A).
- The right breast shows middle 1/3 ill-defined spiculated dense mass lesion measuring about 2.4 x 2.4 cm with architectural distortion and located at lower central region and about 5.2 cm from the nipple.
- **Ultrasound** revealed ill-defined hypoechoic mass lesion measures about 18 x 17 mm at its maximum diameters and located at 6 ° clock position and about 10 mm from the skin and about 2.7 cm.
- Normal nipple/areolar complex.
- Multiple enlarged axillary lymph nodes at level I with effaced hila, largest one measures about 13 x 6.5 mm.

Left breast:

- (ACR density A).
- No masses, asymmetric densities, distortion or suspicious clusters of micro calcifications.
- **Ultrasound** demonstrated no solid or cystic lesions.
- Normal skin/subcutaneous tissue and nipple/areolar complex.
- Non-specific axillary LNs.

Impression:

- **Right breast (BIRADS 5):** Right lower central malignant mass lesion with ipsilateral pathological axillary lymph nodes as described, tru cut biopsy was done on the same setting.
- **Left breast (BIRADS 2):** left normal study.

Much obliged,
Dr. Hedayta Nour, MD