



## جوستاف روسي انترناشيونال - مصر (EPE) \* طلب علاج أول مرة / متردد

إسم المريض ربيعاً : نيره حسن عياط حسن

العنوان : الدقي

الحي / المدينة : اللبان

المحافظة : الاسكندرية

تاريخ تسجيل الإستمارة : 20-09-2026

رقم البطاقة : 28803202503285 رقم التليفون : 01115417969

العمر (تاريخ الميلاد) : 20-03-1988 المهنة : ربه منزل

### الإقرار

أقر أنا الموقع أدناه أنني لا اتمتع بأي نظام علاج مثل:- التأمين الصحي-القوات المسلحة-الشرطة-الهيئات-المؤسسات أو أي نظام يتعارض مع نظام العلاج علي نفقة الدولة- وسوف اتحمل كافة نفقات العلاج في حالة ثبوت غير ذلك

الإحصائي الاجتماعي (.....) التوقيع: (.....)

المقرر بما فيه (.....) التوقيع: (.....)

التشخيص الإكلينيكي : سرطان بالثدي (مبادرة)

نتائج الأبحاث : (مرفق)

التشخيص النهائي : سرطان بالثدي (مبادرة)

خطة العلاج : أبحاث أورام ماموجرام وسونار علي الثديين [10888] قسم العلاج : الاورام

التعليق على التشخيص : .....

### تقرير اللجنة الثلاثية المتخصصة

الاسم: د/محمد كيلاني الوظيفة: ..... التوقيع: .....  
 الاسم: د/ندى حسن الوظيفة: ..... التوقيع: .....  
 الاسم: د/نرمين رمضان الوظيفة: ..... التوقيع: .....

أطلعت اللجنة علي لائحة العلاج الخاصة بالمجالس وتلتزم جهة العلاج بلائحة المجالس الطبية. كما تقرر اللجنة بأن البيانات المدونة في هذا النموذج صحيحة.

تعتمد صحة البيانات المرفقة رئيس اللجنة ومدير المستشفى.

تعهد المستشفى أن لا يتم تنفيذ القرار إلا بعد مراجعة الملف الطبي للمريض وإعادة مناظرة المريض بالمستشفى قبل الصرف.

### أعضاء اللجنة

..... د/..... د/..... د/..... د/.....

### قرار اللجنة

التشخيص النهائي : .....  
 خطة العلاج : .....  
 المستشفى : ..... قسم : .....  
 جهة العلاج : ..... نفقات : .....  
 ملاحظات : .....

ختم  
شعار الجمهورية

مدير عام  
مديرية الشؤون الصحية

رئيس  
المجلس الطبي المتخصص

|  |
|--|
|  |
|--|

|                                                                      |                                                                                     |
|----------------------------------------------------------------------|-------------------------------------------------------------------------------------|
| <b>Name:</b> نيره حسن عياط حسن<br><b>National ID:</b> 28803202503285 |   |
|----------------------------------------------------------------------|-------------------------------------------------------------------------------------|

|           |
|-----------|
| تقرير طبي |
|-----------|

|                  |
|------------------|
| السيد            |
| تحية طبية وبعد,, |

|                       |                       |
|-----------------------|-----------------------|
| إيماء للطلب المقدم من | بشأن تقرير طبي للمريض |
| بقسم:                 | رقم طبي:              |

|                                          |
|------------------------------------------|
| نتشرف بان نوضح فيما يلي تقريرنا عن حالته |
|------------------------------------------|

|                                             |                                             |
|---------------------------------------------|---------------------------------------------|
| تاريخ وساعة الدخول :<br>-- --:-- yyyy-mm-dd | تاريخ وساعة الخروج :<br>PM 01:17 05-07-2026 |
|---------------------------------------------|---------------------------------------------|

|                                        |
|----------------------------------------|
| وبعد الكشف والفحوصات والمتابعة وجد انه |
|----------------------------------------|

|                                                                                            |
|--------------------------------------------------------------------------------------------|
| المریضة تعاني من ورم غير حمید بالثدي و تحتاج الي Bilateral mammogram and breast ultrasound |
|--------------------------------------------------------------------------------------------|

|                         |                                   |
|-------------------------|-----------------------------------|
| التاريخ :<br>05-07-2026 | الوقت :<br>-- --:--               |
|                         | الطبيب المعالج :<br>د/شيماء لاشين |



٢٠٢٠/٠٩ ٢٨٨٠٣٢٠٢٥٠٣٢٨٥  
 حاصلة على بكالوريوس تجارة  
 أنثى مسلمة  
 محمد حسين النسي عبد القى  
 البجالة - سورية حتى ٢٠٢٧/٠٢/٢١





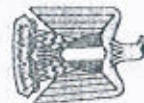

جمهورية الكويت  
 بطاقة تحقيق الشخصية

نيرة  
 حسن عياط حسن  
 ١٠ ميثاق هيئة التدريس - من مصادق  
 النقي - الكويت

٢٨٨٠٣٢٠٢٥٠٣٢٨٥

١٩٨٨/٠٩

IJ0121489



Presidency Projects for Women's Health  
Ministry of Health and Medical Services

البرامج الصحية للنساء  
وزارة الصحة والخدمات الطبية



## MDT form

A-Patient ID:

3- Medical number:

03151467

1- Name:

Sex:

Female

Old Med:

100000

2543-2023

2-ID number: 20303202503205

Patient Age: 36 Y



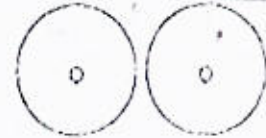

Family history

ASUT COUSINE  
BRACE

Phone

01115-117909

BMI

25

REASON OF MDT

REASON OF MDT  
ADJUVANT THERAPY

marital status

MARRIED

NRS Score

NRS 0

GROUP

GROUP

Date of MDT

Date of MDT

14/03/2024

Co morbidity

THYROID  
epithy

Menopausal status

Menopausal

Initial STAGE

STAGE

## Clinical data

Breast Imaging:

LT: UOQ 3-8'1-8/ 1-12 o'clock  
+ 1 pathological LN

Mets Workup:

NO definite Mets

BX  
100

ER  
7/8

PR  
7/8

Her 2 Neu  
0

SISH  
25% (LOW)

KI67  
40

1  
3

N  
1

M  
0

Sonomammography

LT: UOQ 3-8'2-8/ 1-12 o'clock  
LT: pathological LN

RT 10 OCLOCK AREA OF ALTERED PARENCHYMA BIOPSY:DILATED DUCTS

PATIENT HISTORY

pt received 4 AC + 4 taxotere

LT MRM:YPT2 YPN1

IHC GII+DCIS

free margins, free nipple, areola

+ve LNs 3/18 - no extra capsular invasion

partial pathological response

## MDT OUTCOME &amp; PLAN

FOR ADJUVANT

FOR ADJUVANT HORMONAL AI +ZOLADEX (EXTENDED )

PORT

TAMETA/6MS

## SIGNATURE

MEDICAL ONCOLOGY

MEDICAL ONCOLOGY

RADIOLOGY

RADIOLOGY

SURGERY

PATHOLOGY

PATHOLOGY

Psychiatric

Nutrition

Nutrition

Patient Name : الأستاذة / نيرة حسن عياط  
Patient No. : 28803202503285  
Path No. : 629/24  
Sex : Female  
Age : 35 Y  
Referring Doc :

Request No. : 13007121  
Request Date : 14/02/2024  
Verification Date : 28/02/2024  
Financial Category : أورام داء السلام - ميانزه  
Department : Out Patient  
Registered by : marwa mohamed youss

### Pathology Report

Clinical Data: Left breast cancer post NACT .  
Nature of the specimen: Left breast & Left axilla ( MRM)

#### Gross Examination:

- Procedure: Left MRM
- measured 20x31x6 cm with covering skin ellipse measured 18x14.
- Localization: UOQ
- Tumor extent : A greyish white tumour bed site
- Size: 2.5 x1.8 x1.5 cm .
- Skin involvement: Nipple & areola were unremarkable grossly .
- Distance from margins: 6 cm away from deep margin , 0.8 cm away from the skin .
- Microscopic examination:
- Histological type: Invasive duct carcinoma ( Actual tumour size 2.5x1.8 cm , Cellularity 20%)
- Grade (differentiation+ nuclear pleomorphism + mitosis): G II(3+2+1)
- Ductal carcinoma in situ: Focal
- Skin involvement: Free nipple and areola
- Lymph node involvement: Positive L.Ns (3/18)
- Resection Margins: Free margins
- Histologic response to therapy: Pathologic partial response

#### Diagnosis:

Left MRM ( post NACT ) :

Invasive duct carcinoma grade II with DCIS

- Free margins
- Free nipple and areola
- Positive L.Ns (3/18) with no extracapsular extension
- Pathologic partial response

Verified by :

Dr.Heba Hasan

Printing Date : 29/02/2024 10:31:01

Page 1 of 2

Printing By : marwa mohamed youss



غرفة رقم (4) - الدور الأول - مبنى رقم (987) - كورنيش النيل - مصر القديمة - القاهرة - مصر  
Room No. (4) - First Floor-Building No. 987- Nile Corniche - Msc El Qadema - Cairo, Egypt

Patient Name : الأستاذ / نيره حسن عباد  
Patient No. : 28803202503285  
Path No. : 629/24  
Sex : Female  
Age : 35 Y  
Referring Doc :

Request No. : 13007121  
Request Date : 14/02/2024  
Verification Date : 28/02/2024  
Financial Category : أورام دار السلام - ميسر  
Department : Out Patient  
Registered by : marwa mohamed youss

### Pathology Report

- Stage : ypT2 , ypN1
- RCB : 3.602 , RCB class III

Signature  
Prof. Dr. Gamal Abdelatty  
Dr.Menna Nabil

Verified by :  
Dr.Heba Hasan

Printing Date : 29/02/2024 10:31:01

Page 2 of 2

Printing By : marwa mohamed youss

غرفة رقم (4) - الدور الأول - مبنى رقم (987) - كورنيش النيل - مصر القديمة - القاهرة - مصر  
Room No. (4) - First Floor-Building No. 987- Nile Corniche - Misr El Qadema - Cairo, Egypt

CAP



|                                         |                   |
|-----------------------------------------|-------------------|
| Patient Name: Nayera Hassan Aiat Hassan | Date : 15/07/2023 |
| Exam : C.T CHEST WITH CONTRAST          | Age : 35 Year(s)  |
| Medical ID: 2543/2023                   | Pat. ID: 39364    |

**POST CONTRAST MULTI-SLICE CT SCAN OF THE CHEST,  
ABDOMEN & PELVIS REVEALED: -**

**1. Chest:**

- Left breast UOQ irregular speculated mass lesion measuring 3.5 X 2.5 cm with diffuse left breast skin thickening.
- *Wt* right axillary level I and II pathologically enlarged lymph nodes the largest measures 2 X 1.4 cm.
- no sizable pulmonary nodules.
- No pathological hilar or mediastinal lymph nodes.
- No evidence of pleural effusion, pleural thickening or masses seen.
- Average cardiac size. No pericardial effusion detected.
- Normal CT appearance of the thoracic aorta and the great vessels.
- Right thyroid nodule.

**2. Abdomen and pelvis:**

- The liver is average in size with homogenous CT texture. No definite focal lesions or contour irregularities.
- Patent homogeneously enhancing portal vein and its main branches as well as its main tributaries.
- No intra-hepatic or extra-hepatic biliary radicles dilatation.
- Normal size & parenchymal texture of the spleen with no focal lesions seen.
- No pathological abdominal or pelvic lymph nodes.
- Normal size, parenchymal thickness & density of both kidneys with no stones or back-pressure changes.
- Normal appearance of the pancreas, aorta, I.V.C and both supra-renals.
- Smooth filling of the urinary bladder with no filling defects or diverticular outpouching.
- Normal appearance of the other pelvic organs.
- No abdominal or pelvic masses or collections.

**3. The scanned skeleton:**

- The scanned skeleton shows no definite worrisome lytic or sclerotic lesions.