



جوستاف روسي انترناشيونال - مصر (EPE) * طلب علاج أول مرة / متردد

إسم المريض ربيعاً : نيره حسن عياط حسن
المحافظة : الاسكندرية الحي / المدينة : اللبان
رقم البطاقة : 28803202503285 رقم التليفون : 01115417969
العنوان : الدقي
العمر (تاريخ الميلاد) : 20-03-1988 المهنة : ربه منزل
تاريخ تسجيل الإستمارة : 20-09-2026

الإقرار

أقر انا الموقع أدناه انني لا اتمتع باي نظام علاج مثل :- التأمين الصحي-القوات المسلحة-الشرطة-الهيئات-المؤسسات او اي نظام يتعارض مع نظام العلاج علي نفقة الدولة- وسوف اتحمل كافة نفقات العلاج في حالة ثبوت غير ذلك
الإحصائي الاجتماعي
التوقيع: (-----) المقر بما فيه
التوقيع: (-----)

التشخيص الإكلينيكي : سرطان بالثدي (مبادرة)
نتائج الأبحاث : (مرفق)
التشخيص النهائي : سرطان بالثدي (مبادرة)
خطة العلاج : أبحاث أورام مزيد من الابحاث و الاشعات [7954] قسم العلاج : الاورام
التعليق على التشخيص : -----

تقرير اللجنة الثلاثية المتخصصة

الاسم: د/محمد كيلاني
الاسم: د/ندى حسن
الاسم: د/نرمين رمضان
الوظيفة: -----
الوظيفة: -----
الوظيفة: -----
التوقيع: -----
التوقيع: -----
التوقيع: -----
أطلعت اللجنة علي لائحة العلاج الخاصة بالمجالس وتلتزم جهة العلاج بلائحة المجالس الطبية. كما تقرر اللجنة بان البيانات المدونة في هذا النموذج صحيحة.
تعتمد صحة البيانات المرفقة
رئيس اللجنة ومدير المستشفى.
تعهد المستشفى أن لا يتم تنفيذ القرار إلا بعد مراجعة الملف الطبي للمريض وإعادة مناظرة المريض بالمستشفى قبل الصرف.

أعضاء اللجنة

د. / ----- د. / ----- د. / ----- د. / -----

قرار اللجنة

التشخيص النهائي : -----
خطة العلاج : -----
المستشفى : -----
قسم : -----
جهة العلاج : -----
نفقات : -----
ملاحظات : -----

ختم
شعار الجمهورية

مدير عام
مديرية الشؤون الصحية

رئيس
المجلس الطبي المتخصص

--

Name: نيره حسن عياط حسن National ID: 28803202503285	

--	---

تقرير طبي

السيد
تحية طبية وبعد,,

إيماء للطلب المقدم من	بشأن تقرير طبي للمريض
بقسم:	رقم طبي:

نتشرف بان نوضح فيما يلي تقريراً عن حالته
--

تاريخ وساعة الدخول : -- --:-- yyyy-mm-dd	تاريخ وساعة الخروج : PM 01:17 05-07-2026
---	---

وبعد الكشف والفحوصات والمتابعة وجد انه
--

المریضة تعاني من ورم غير حميد بالثدى و تحتاج الي Further investigations and imaging

التاريخ : 05-07-2026	الوقت : -- --:--
	الطبيب المعالج : د/شيماء لاشين



٢٠٢٠/١٠
٢٨٨٠٣٢٠٢٥٠٣٢٨٥
حاصلة على بكالوريوس تجارة
أنثى مسلمة
محمد حسين النسي عبد القى
البجالة - سورية حتى ٢٠٢٧/٠٢/٢١





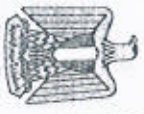

جمهورية الكويت
بطاقة تحقيق الشخصية

نيرة
حسن عياط حسن
١٠ ميثاق هيئة التدريس - ش. مصفى
النقى - الجيزة



٢٨٨٠٣٢٠٢٥٠٣٢٨٥

١٩٨٨/٠١/٢٩

IJ0121489

Presidency Projects for Women's Health
Ministry of Health and Medical Services

البرامج الصحية للنساء
وزارة الصحة والخدمات الطبية



MDT form

A-Patient ID:

3- Medical number:

03151467

1- Name:

Sex:

Female

Old Med:

100000

2543-2023

2-ID number: 20303202503205

Patient Age: 36 Y



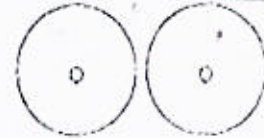

Family history

None

Phone

None

BMI

None

REASON OF MDT

REASON OF MDT

marital status

None

NRS Score

None

GROUP

None

Date of MDT

Date of MDT

14/03/2024

Co morbidity

None

Menopausal status

None

Initial STAGE

None

Clinical data

Breast Imaging:

LT: UOQ 3-8'1-8/ 1-12 o'clock

+ 1 pathological LN

Mets Workup:

NO definite Mets

BX
100ER
7/8PR
7/8Her 2 Neu
0SISH
0Ki67
401
3N
1M
0

Sonomammography

LT: UOQ 3-8'2-8/ 1-12 o'clock

LT: pathological LN

RT 10 OCLOCK AREA OF ALTERED PARENCHYMA BIOPSY:DILATED DUCTS

PATIENT HISTORY

pt received 4 AC + 4 taxotere

LT MRM:YPT2 YPN1

IHC GII+DCIS

free margins, free nipple, areola

+ve LNs 3/18 - no extra capsular invasion

partial pathological response

MDT OUTCOME & PLAN

FOR ADJUVANT HORMONAL AI +ZOLADEX (EXTENDED)

PORT

TAMETA/6MS

SIGNATURE

MEDICAL ONCOLOGY

MEDICAL ONCOLOGY

RADIOLOGY

RADIOLOGY

SURGERY

PATHOLOGY

PATHOLOGY

Psychiatric

Nutrition

Nutrition

Patient Name : الأستاذة / نيرة حسن عياط
Patient No. : 28803202503285
Path No. : 629/24
Sex : Female
Age : 35 Y
Referring Doc :

Request No. : 13007121
Request Date : 14/02/2024
Verification Date : 28/02/2024
Financial Category : أورام داء المسام - ميانزه
Department : Out Patient
Registered by : marwa mohamed youss

Pathology Report

Clinical Data: Left breast cancer post NACT .
Nature of the specimen: Left breast & Left axilla (MRM)

Gross Examination:

- Procedure: Left MRM
- measured 20x31x6 cm with covering skin ellipse measured 18x14.
- Localization: UOQ
- Tumor extent : A greyish white tumour bed site
- Size: 2.5 x1.8 x1.5 cm .
- Skin involvement: Nipple & areola were unremarkable grossly .
- Distance from margins: 6 cm away from deep margin , 0.8 cm away from the skin .
- Microscopic examination:
- Histological type: Invasive duct carcinoma (Actual tumour size 2.5x1.8 cm , Cellularity 20%)
- Grade (differentiation+ nuclear pleomorphism + mitosis): G II(3+2+1)
- Ductal carcinoma in situ: Focal
- Skin involvement: Free nipple and areola
- Lymph node involvement: Positive L.Ns (3/18)
- Resection Margins: Free margins
- Histologic response to therapy: Pathologic partial response

Diagnosis:

- Left MRM (post NACT) :
Invasive duct carcinoma grade II with DCIS
- Free margins
 - Free nipple and areola
 - Positive L.Ns (3/18) with no extracapsular extension
 - Pathologic partial response

Verified by :
Dr.Heba Hasan

Printing Date : 29/02/2024 10:31:01

Page 1 of 2

Printing By : marwa mohamed youss



غرفة رقم (4) - الدور الأول - مبنى رقم (987) - كورنيش النيل - مصر القديمة - القاهرة - مصر
Room No. (4) - First Floor-Building No. 987- Nile Corniche - Msc El Qadema - Cairo, Egypt

Patient Name : الأستاذة / نيره حسن عباد
Patient No. : 28803202503285
Path No. : 629/24
Sex : Female
Age : 35 Y
Referring Doc :

Request No. : 13007121
Request Date : 14/02/2024
Verification Date : 28/02/2024
Financial Category : أورام دار السلام - ميسرة
Department : Out Patient
Registered by : marwa mohamed youss

Pathology Report

- Stage : ypT2 , ypN1
- RCB : 3.602 , RCB class III

Signature
Prof. Dr. Gamal Abdelatty
Dr.Menna Nabil

Verified by :
Dr.Heba Hasan

Printing Date : 29/02/2024 10:31:01

Page 2 of 2

Printing By : marwa mohamed youss

CAP

غرفة رقم (4) - الدور الأول - مبنى رقم (987) - كورنيش النيل - مصر القديمة - القاهرة - مصر
Room No. (4) - First Floor-Building No. 987- Nile Corniche - Misr El Qadema - Cairo, Egypt



Patient Name: Nayera Hassan Aiat Hassan	Date : 15/07/2023
Exam : C.T CHEST WITH CONTRAST	Age : 35 Year(s)
Medical ID: 2543/2023	Pat. ID: 39364

**POST CONTRAST MULTI-SLICE CT SCAN OF THE CHEST,
ABDOMEN & PELVIS REVEALED: -**

1. Chest:

- Left breast UOQ irregular speculated mass lesion measuring 3.5 X 2.5 cm with diffuse left breast skin thickening.
- *Wt* right axillary level I and II pathologically enlarged lymph nodes the largest measures 2 X 1.4 cm.
- no sizable pulmonary nodules.
- No pathological hilar or mediastinal lymph nodes.
- No evidence of pleural effusion, pleural thickening or masses seen.
- Average cardiac size. No pericardial effusion detected.
- Normal CT appearance of the thoracic aorta and the great vessels.
- Right thyroid nodule.

2. Abdomen and pelvis:

- The liver is average in size with homogenous CT texture. No definite focal lesions or contour irregularities.
- Patent homogeneously enhancing portal vein and its main branches as well as its main tributaries.
- No intra-hepatic or extra-hepatic biliary radicles dilatation.
- Normal size & parenchymal texture of the spleen with no focal lesions seen.
- No pathological abdominal or pelvic lymph nodes.
- Normal size, parenchymal thickness & density of both kidneys with no stones or back-pressure changes.
- Normal appearance of the pancreas, aorta, I.V.C and both supra-renals.
- Smooth filling of the urinary bladder with no filling defects or diverticular outpouching.
- Normal appearance of the other pelvic organs.
- No abdominal or pelvic masses or collections.

3. The scanned skeleton:

- The scanned skeleton shows no definite worrisome lytic or sclerotic lesions.