



جوستاف روسي انترناشيونال - مصر (EPE) * طلب علاج أول مرة / متردد

إسم المريض ربيعاً : هدى سعيد على قنديل

المحافظة : القليوبية الحي / المدينة : شبرا الخيمة اول العنوان : 0

رقم البطاقة : 27704121401389 رقم التليفون : 01142524155 تاريخ تسجيل الإستمارة : 20-09-2026

العمر (تاريخ الميلاد) : 12-04-1977 المهنة : ربه منزل

الإقرار

أقر انا الموقع أدناه انني لا اتمتع باي نظام علاج مثل :-التأمين الصحي-القوات المسلحة-الشرطة-الهيئات-المؤسسات او اي نظام يتعارض مع نظام العلاج علي نفقة الدولة- وسوف اتحمل كافة نفقات العلاج في حالة ثبوت غير ذلك

الإحصائي الاجتماعي (.....) التوقيع: (.....)

المقرر بما فيه (.....) التوقيع: (.....)

التشخيص الإكلينيكي : سرطان بالثدي (مبادرة)

نتائج الأبحاث : (مرفق)

التشخيص النهائي : سرطان بالثدي (مبادرة)

خطة العلاج : أبحاث أورام مزيد من الابحاث و الاشعات [7954] قسم العلاج : الاورام

التعليق على التشخيص :

تقرير اللجنة الثلاثية المتخصصة

الاسم : د/محمد كيلاني الوظيفة : التوقيع :
الاسم : د/ندى حسن الوظيفة : التوقيع :
الاسم : د/نرمين رمضان الوظيفة : التوقيع :

أطلعت اللجنة علي لائحة العلاج الخاصة بالمجالس وتلتزم جهة العلاج بلائحة المجالس الطبية. كما تقرر اللجنة بان البيانات المدونة في هذا النموذج صحيحة.

تعتمد صحة البيانات المرفقة رئيس اللجنة ومدير المستشفى.

تعهد المستشفى أن لا يتم تنفيذ القرار إلا بعد مراجعة الملف الطبي للمريض وإعادة مناظرة المريض بالمستشفى قبل الصرف.

أعضاء اللجنة

د. / د. / د. / د. /

قرار اللجنة

التشخيص النهائي :
خطة العلاج :
المستشفى : قسم :
جهة العلاج : نفقات :
ملاحظات :

ختم
شعار الجمهورية

مدير عام
مديرية الشؤون الصحية

رئيس
المجلس الطبي المتخصص

--

Name: هدى سعيد علي قنديل National ID: 27704121401389	

---	---

تقرير طبي

السيد
تحية طبية وبعد,,

إيماء للطلب المقدم من	بشأن تقرير طبي للمريض
بقسم:	رقم طبي:

نتشرف بان نوضح فيما يلي تقريرنا عن حالته
--

تاريخ وساعة الدخول : -- --:-- yyyy-mm-dd	تاريخ وساعة الخروج : PM 01:17 05-07-2026
---	---

وبعد الكشف والفحوصات والمتابعة وجد انه
--

المریضة تعاني من ورم غير حميد بالثدي و تحتاج الي Further investigations and imaging

التاريخ : 05-07-2026	الوقت : -- --:--
	الطبيب المعالج : د/شيماء لاشين

جمهورية مصر العربية
بطاقة تحقيق الشخصية



هاتف

سعيد على قنديل

١١ ش ابراهيم مطاوع - مدينة السعدو

شبرا الخيمة اول - القليوبية

٢٧٧٠٤١٢١٤٠١٣٨٩

KG3189470



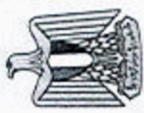

٢٠٢٣/١١
٢٧٧٠٤١٢١٤٠١٣٨٩
حاصلة على دبلوم تجارة

متزوجة
أنثى
مسلمة
وليد سعيد محمد إبراهيم
البطاقة مسارية حتى ٢٠٣٠/١١/١٢

١١





Pakistan Program to Control Cancer
Ministry of Health and Family Welfare

البرنامج الوطني للتحكم في السرطان
وزارة الصحة والعائلة



MDT form

A-Patient ID:

1- Name: **فاطمہ بیگم علی قندیل**

Sex:

2- Medical number:

Female

E3132939

Old Med:

14/10/2023

3- IO number: 27204121401365

Patient Age: 46 Y



Family history

+VE

Phone

03119955127

BMI

Reason for visit

Lump

Marital status

Married

NRS Score

GROUP

V

Date of MDT

2023-07-08

Co morbidity

HTN on
control 2-3Menopausal
status

Clinical data

Breast Imaging:

Mets Workup:

CT CAS: 1mm

BX:

ILC

ER:

7/8

PR:

8/8

Her 2 Neu:

0

SIH:

-

Ki67:

35

LT Breast

Invasive ductal
& lobular GII & DCIS
GII 4/2023

T

2

N

3

M

0

Sonomammography

CESM (LT breast)

unifocal irregular speculated pathological proved malignancy

PATIENT HISTORY

PATHOLOGY REPORT 18/6/2023-->LT WLE AND ALNS

ILC GII,,NO DCIS COMPONENT,,FREE MARGINS,,LN 2/13 +VE

MDT OUTCOME & PLAN

AC 4 CYCLES,AXOTERE 4 CYCLES,THEN PORT, TANX AT

SIGNATURE

MEDICAL ONCOLOGY

RADIOLOGY

SURGERY

PATHOLOGY

Psychiatric

Nutrition

Patient Name : الأستاذة / هدى سعيد علي القليل
Patient No. : 27704121401389
Path No. : 1798/23
Sex : Female
Age : 46 Y
Referring Doc :

Request No. : 13001415
Request Date : 08/06/2023
Verification Date : 18/06/2023
Financial Category : مريض - عيادة
Department : Out Patient
Registered by : marwa mohamed youss

Pathology Report

- Left breast cancer, Left WLE and ALNs excision:
- Invasive lobular carcinoma, grade II
 - No DCIS component
 - Free surgical resection margins
 - Positive metastatic deposits in 2/13 axillary lymph nodes
 - pT1b pN1

Dr. Walaa Ghonaim

Prof. Dr. Gamal Abd Alatty

Verified by :
walaa ghoniem

Printing Date : 24/06/2023 10:02:22

Page 2 of 2

Printing By : marwa mohamed youss



Patient Name: Hoda Saeed Ali Kandil	Date : 30/04/2023
Exam : C. T. ABDOMEN & PELVIS WITH CONTRAST	Age : 46 Year(s)
Medical ID:	Pat ID: 32222

POST CONTRAST MULTI-SLICE CT SCAN OF THE CHEST, ABDOMEN & PELVIS REVEALED: -

1. Chest:

Reported case of left breast cancer.

- Few right pulmonary scattered subcentimetric pulmonary nodules.
- No hilar or mediastinal lymph nodes.
- No evidence of pleural effusion, pleural thickening or masses seen.
- Normal cardiac size. No pericardial effusion detected.
- Normal CT appearance of the thoracic aorta and the great vessels.
- Normal appearance of the chest wall.
- Normal appearance of the dorsal vertebrae.

2. Abdomen and pelvis:

- The liver is of average size with homogenous CT texture. No focal lesions or contour irregularities.
- Patent homogeneously enhancing portal vein and its main branches as well as its main tributaries.
- No intra-hepatic or extra-hepatic biliary radicles dilatation.
- Normal size & parenchymal texture of the spleen with no focal lesions seen.
- Normal size, parenchymal thickness & density of both kidneys with no stones or back-pressure changes. Right renal simple cyst measuring about 3.3 x 3.2cm.
- Left suprarenal hypodense nodule is seen measuring about 1.3 cm in diameter.
- Normal appearance of the pancreas, aorta, I.V.C and right suprarenal.
- Smooth filling of the urinary bladder with no filling defects or diverticular outpouching.
- Normal appearance of the other pelvic organs.
- No abdominal or pelvic masses or collections.
- No lytic or sclerotic bone lesions.

OPINION:

- Few right millimetric pulmonary nodules for follow up .
- No CT evidence of hepatic or osseous deposits.

Signature Prof. Menna Talla Hanafy

01/05/2023 03:43



Patient Name	: الأستاذة / هدى سعيد على قنديل	Request No.	: 13001415
Patient No.	: 27704121401389	Request Date	: 08/06/2023
Path No.	: 1798/23	Verification Date	: 18/06/2023
Sex	: Female	Financial Category	: اورام دار السلام - مبادره
Age	: 46 Y	Department	: Out Patient
Referring Doc :		Registered by	: .marwa mohamed youss

Pathology Report

Clinical Data: Left breast cancer, Upfront surgery.

Nature of the specimen: Left wide local excision specimen and axillary lymph nodes excision.

Gross Examination: Two specimens were received:

- Procedure: Left WLE specimen; measured 10x8x5 cm, covering skin measured 6x1.5 cm.
- Tumor extent
 - o Number: Ill defined grayish white firm mass.
 - o Size: 1.5x1x1 cm
 - o Skin involvement: No
- Distance from margins: Least margin was 1.5 cm (inferior).
- Lymph nodes number and size: 13 nodules up 1.2x1 cm
- Additional pathologic findings: N/A
- Immunohistochemistry technique: N/A
- Frozen section: Free margins.

Microscopic examination:

- Histological type: Invasive lobular carcinoma
- Grade (differentiation + nuclear pleomorphism + mitosis): II (3+2+1)
- Angioinvasion: Positive
- Ductal carcinoma insitu: No
- Lymph node involvement: Positive metastatic deposits in 2/13 axillary lymph nodes
- Resection Margins: Free
- Histologic response to therapy: N/A
- Additional pathologic findings: No perineural invasion.

Diagnosis:

Verified by :





Patient Name : الأستاذة / هدى سعيد على قنديل	Request No. : 13001415
Patient No. : 27704121401389	Request Date : 08/06/2023
Path No. : 1798/23	Verification Date : 18/06/2023
Sex : Female	Financial Category : اورام دار السلام - مبادره
Age : 46 Y	Department : Out Patient
Referring Doc :	Registered by : marwa mohamed youss

Pathology Report

Left breast cancer; Left WLE and ALNs excision:

- Invasive lobular carcinoma, grade II
- No DCIS component
- Free surgical resection margins
- Positive metastatic deposits in 2/13 axillary lymph nodes
- pT1b pN1

Dr. Walaa Ghonaim

Prof.Dr. Gamal Abd Alatty

Verified by :

