

إسم المريض ربيعاً : هبه محمد السيد ادريس
المحافظة : القاهرة الحي / المدينة : المطرية
رقم البطاقة : 27801200103968 رقم التليفون : 01111974120
العمر(تاريخ الميلاد) : 20-01-1978 المهنة : ربه منزل
العنوان : البساتين القاهره
تاريخ تسجيل الإستثمار : 20-09-2026

أقر انا الموقع أدناه انني لا اتمتع باي نظام علاج مثل:- التأمين الصحي-القوات المسلحة-الشرطة-
الهيئات-المؤسسات او اي نظام يتعارض مع نظام العلاج علي نفقة الدولة- وسوف اتحمل كافة
نفقات العلاج في حالة ثبوت غير ذلك
الإخصائي الاجتماعي
التوقيع: (-----)

التعليق على التشخيص : -----

تتعهد المستشفى أن لا يتم تنفيذ القرار إلا بعد مراجعة الملف الطبي للمريض وإعادة مناقشة المريض بالمستشفى قبل الصرف.

----- / د ----- / د ----- / د. | ----- / د. |

التشخيص النهائي : _____
 خطة العلاج : _____
 المستشفى : _____
 قسم : _____
 جهة العلاج : _____
 ملاحظات : _____
 نفقات : _____

رئيس
المجلس الطبي المتخصص

--

Name: هبة محمد السيد ادريس National ID: 27801200103968	

---	---

تقرير طبي

السيد
تحية طبية وبعد,,

إيماء للطلب المقدم من	بشأن تقرير طبي للمريض
بقسم:	رقم طبي:

نتشرف بأن نوضح فيما يلي تقريراً عن حالته
--

تاريخ وساعة الدخول : -- --:-- yyyy-mm-dd	تاريخ وساعة الخروج : PM 01:17 05-07-2026
---	---

وبعد الكشف والفحوصات والمتابعة وجد أنه
--

المریضة تعاني من ورم غير حميد بالثدى و تحتاج الى Supportive and palliative Treatment
--

التاريخ : 05-07-2026	الوقت : -- --:--
	الطبيب المعالج : د/شيماء لاشين



٢٠٢٢/٠٣

٢٧٨٠١٢٠١٠٣٩٦٨
حاصلة على بطون صليح

متروجة

مسلمة

انثى

محمد حسن مصطفى رضوان
البطاقة سارية حتى ٢٠٢٩/٠٢/٢٨



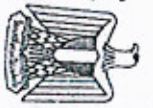

جمهورية دولة فلسطين
بمطابق ميثاق الشخصية

هبة

محمد السيد الرئيس

١٠، المبنى ١٠ - المشير احمد ياسين

المسكن - القاهرة

٢٧٨٠١٢٠١٠٣٩٦٨

JH2041300

١١١١٩٦١٤٠
١١١١٩٦١٤٠
١١١١٩٦١٤٠

Patient Name : الأستاذة / هبة محمد السيد ادريس	Request No. : 13006521
Patient No. : 27801200103968	Request Date : 14/05/2026
Path No. : 1498/26	Verification Date : 11/06/2026
Sex : Female	Financial Category : جوستاف روسي - مبادره
Age : 48 Y	Department : Out Patient
Referring Doc :	Registered by : .marwa mohamed youss

Pathology Report

Clinical Data: Right breast UOQ mass (BIRADS 4c).

Nature of Specimen: Tru-cut biopsy, collected on 14/5/2026, at 1:30 pm. Cold ischemia time is 20 seconds.

Gross Examination:

-Fragmented grey white tissue cores, ranging in size between 0.5 cm & 1.0 cm long, totally submitted.

Microscopic Examination:

- * Histological type: Invasive duct carcinoma.
- * Grade 3 (differentiation 3, nuclear pleomorphism 3, mitosis 2).
- * Ductal carcinoma in situ: Absent.
- * Perineural invasion: Absent.
- * Angioinvasion: Absent.
- * Microcalcification: Absent.
- * Necrosis: Extensive.

Diagnosis:

Right Breast UOQ Mass; Tru-Cut Biopsy:

- Invasive duct carcinoma, Grade 3.
- For further IHC (ER, PR, Her2, Ki67).

Signature

Dr. Walaa Ibrahim Ghonaim, MD.

Verified by :
walaa ghoniem

Printing Date : 14/06/2026 11:03:02

Page 1 of 1

Printing By : .marwa mohamed youss



غرفة رقم (4) - الدور الأول - مبنى رقم (987) - كورنيش النيل - مصر القديمة - القاهرة - مصر
Room No. (4) - First Floor-Building No. 987- Nile Corniche - Misr El Qadema - Cairo, Egypt

Patient Name : الأستاذ / هبة محمد السيد ادريس
Patient No. : 27801200103968
Path No. : 1498/26
Sex : Female
Age : 48 Y
Referring Doc. :

Request No. : 13006521
Request Date : 14/05/2026
Verification Date : 11/06/2026
Financial Category : جوستاف روسي - مبادره
Department : Out Patient
IHC No. :
Registered by : .marwa mohamed youss

IMMUNOHISTOCHEMISTRY REPORT

Clinical Data: Right breast UOQ mass (BIRADS 4c) diagnosed Invasive duct carcinoma, Grade 3.
Nature of Specimen: Tru-cut biopsy, collected on 14/5/2026, at 1:30 pm. Cold ischemia time is 20 seconds.

Technique:

- Sections prepared from paraffin block for immune-staining using Bench Mark ULTRA system for; ER clone (1E2), PR clone (SP1), Her2 clone (4B5), Ki67 clone (30-9) & SISH.

Results:

- * IPT (All controls showed appropriate reactivity):
- ER: Weak nuclear reaction in <1% of tumor cells (score 2/8).
- PR: Weak nuclear reaction in <1% of tumor cells (score 2/8).
- Her2: Negative membrane reaction in tumor cells (score 0).
- Ki67%: 90%.

Diagnosis:

Right UOQ Breast Mass, Tru-Cut Biopsy:

IPT:

- ER: Negative (score 2/8).
- PR: Negative (score 2/8).
- Her2: Negative (score 0).
- Ki67%: 90%.

* Scoring system: "ER, PR"

ASCO-CAP ER/PR Test Guideline Recommendations: proportion of cells staining (0, no staining; 1, >1%; 2, between 1% and 10%; 3, between 11% and 33%; 4, between 34% and 66% and 5, between 67%-100% of the cells staining). Intensity of positive tumor cells (0, none; 1, weak, 2,

Verified by :

walaa ghoniem

Printing Date : 14/06/2026 11:03:08

Page 1 of 2

Printed By : .marwa mohamed youss



غرفة رقم (4) - الدور الأول - مبنى رقم (987) - كورنيش النيل - مصر القديمة - القاهرة - مصر
Room No. (4) - First Floor-Building No. 987- Nile Corniche - Misr El Qadema - Cairo, Egypt



Patient Name الأستاذ / هبة محمد السيد الدريس
Patient No. 27801200103968
Path No. 1498/26
Sex Female
Age 48 Y
Referring Doc.

Request No. 13006521
Request Date 14/05/2026
Verification Date 11/06/2026
Financial Category جوسفات روسي - مبادره
Department Out Patient

Registered by .marwa mohamed yousse

IMMUNOHISTOCHEMISTRY REPORT

intermediate; and 3, strong). Total score from 0 to 8.

* Scoring system: "Her2"

Reference: ASCO-CAP Her2 Test Guideline Recommendations. IHC 0 (Null): as defined by no staining observed. IHC 0 (Ultra-low): as defined by membrane staining that is incomplete and is faint/barely perceptible and within < 10% of the invasive tumor cells. IHC 1+: as defined by incomplete membrane staining that is faint/barely perceptible and within > 10% of the invasive tumor cells. IHC 2+: based on circumferential membrane staining that is incomplete and/or weak/moderate and within > 10% of the invasive tumor cells or complete and circumferential membrane staining that is intense and within < 10% of the invasive tumor cells. IHC 3+: based on circumferential membrane staining that is complete, intense > 10% of tumor cells.

Signature
Dr. Walaa Ibrahim Ghonaim, MD.

Verified by :
walaa ghoniem

Printing Date : 14/06/2026 11:03:08

Page 2 of 2

Printed By : .marwa mohamed yousse

غرفة رقم (4) - الدور الأول - مبنى رقم (987) - كورنيش النيل - مصر القديمة - القاهرة - مصر
Room No. (4) - First Floor-Building No. 987- Nile Corniche - Misr El Qadema - Cairo, Egypt

