



جوستاف روسي انترناشيونال - مصر (EPE) * طلب علاج أول مرة / متردد

إسم المريض ربيعاً : حميده محمود عبدالقادر محمود
المحافظة : دمياط الحي / المدينة : دمياط
رقم البطاقة : 27205252100221 رقم التليفون : 01148491603
العنوان : ~
العمر (تاريخ الميلاد) : 25-05-1972 المهنة : ربه منزل
تاريخ تسجيل الإستمارة : 20-09-2026

الإقرار

أقر انا الموقع أدناه انني لا اتمتع باي نظام علاج مثل :- التأمين الصحي-القوات المسلحة-الشرطة-الهيئات-المؤسسات او اي نظام يتعارض مع نظام العلاج علي نفقة الدولة- وسوف اتحمل كافة نفقات العلاج في حالة ثبوت غير ذلك
الإحصائي الاجتماعي
التوقيع: (-----) المقرر بما فيه
التوقيع: (-----)

التشخيص الإكلينيكي : سرطان بالثدي (مبادرة)
نتائج الأبحاث : (مرفق)
التشخيص النهائي : سرطان بالثدي (مبادرة)
خطة العلاج : أبحاث أورام مزيد من الابحاث و الاشعاع [7954] قسم العلاج : الاورام
التعليق على التشخيص : -----

تقرير اللجنة الثلاثية المتخصصة

الاسم: د/محمد كيلاني
الاسم: د/ندى حسن
الاسم: د/نرمين رمضان
الوظيفة: -----
الوظيفة: -----
الوظيفة: -----
التوقيع: -----
التوقيع: -----
التوقيع: -----
أطلعت اللجنة علي لائحة العلاج الخاصة بالمجالس وتلتزم جهة العلاج بلائحة المجالس الطبية. كما تقرر اللجنة بان البيانات المدونة في هذا النموذج صحيحة.
تعتمد صحة البيانات المرفقة
رئيس اللجنة ومدير المستشفى.
تعهد المستشفى أن لا يتم تنفيذ القرار إلا بعد مراجعة الملف الطبي للمريض وإعادة مناظرة المريض بالمستشفى قبل الصرف.

أعضاء اللجنة

د. / ----- د. / ----- د. / ----- د. / -----

قرار اللجنة

التشخيص النهائي : -----
خطة العلاج : -----
المستشفى : -----
قسم : -----
جهة العلاج : -----
نفقات : -----
ملاحظات : -----

ختم
شعار الجمهورية

مدير عام
مديرية الشؤون الصحية

رئيس
المجلس الطبي المتخصص

--

Name: حميدہ محمود عبدالقادر محمود National ID: 27205252100221	

--	---

تقرير طبي

السيد
تحية طبية وبعد,,

إيماء للطلب المقدم من	بشأن تقرير طبي للمريض
بقسم:	رقم طبي:

نتشرف بأن نوضح فيما يلي تقريراً عن حالته
--

تاريخ وساعة الدخول : -- --:-- yyyy-mm-dd	تاريخ وساعة الخروج : PM 01:17 05-07-2026
---	---

وبعد الكشف والفحوصات والمتابعة وجد أنه
--

المریضة تعاني من ورم غير حميد بالثدي و تحتاج الي Further investigations and imaging

التاريخ : 05-07-2026	الوقت : -- --:--
	الطبيب المعالج : د/شيماء لاشين

جمهورية مصر العربية
بطاقة تحقيق الشخصية



حميده
محمود عبدالقادر محمود
٩ ح النمس - ش سعد زغلول
الجيزة - الجيزة

١٩٧٢/٠٩/٢٥ ٢٧٢.٥٢٥٢١.٠٢٢١

KT2648661

Dms

أرومينا

من يمسكها بها هو النفايل

٢٠٢٤/٠٩ ٢٧٢.٥٢٥٢١.٠٢٢١

ربة منزل

أنثى

مسلمة

أرملة

البطاقة سارية حتى ٢٠٣١/٠٩/٠٨





Presidential Program for Women's Health
Ministry of Health and Population

البرنامج الرئاسي لصحة المرأة
وزارة الصحة والسكان



MDT form

A- Patient ID:

1- Name: **حنيفة بنحوه عتيقور بنحوه**

Sex:

3- Medical number:

Female

83155699

Old Med:

2850/2023

2- ID number: 27205252100221

Patient Age: 51 Y

4X5cm



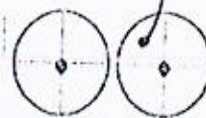

Family History

-VE

Phone

01126057711

BMI

34

Reason of MDT NEW

Marital status

MARRIED

NRS Score

1

GROUP

A

Date of MDT 2023-08-23

Co-morbidity

DH, HTN

Menopausal status

POSTMENOPAUSAL

Clinical data

Breast Imaging:

LT: 10-11 o'clock mass 30*25mm
non specific

Mets Workup:

CT chest: free

U/S AP: free

BX:

IDC

ER:

B/B

PR:

B/B

Her 2 Neu:

-VE

SISH:

KI67:

30%

GII

T
2

N
0

M
0

Sonomammography

LT: 10-11 o'clock mass 30*25mm
non specific LNS

PATIENT HISTORY

CLINICALLY LT BC UIQ MASS FOR POSSIBILITY OF LT WLE+SLN

MDT OUTCOME & PLAN

IN view of having CT2N0 LUMINAL HER2 -VE disease

For Lt WLE & SLNBS

SIGNATURE			
MEDICAL ONCOLOGY		RADIOLOGY	
SURGERY		PATHOLOGY	
Psychiatric		Nutrition	



Patient Name :	الاستاذة / حميدة محمود عبدالخالق محمود	Request No. :	13009146
Patient No. :	27205252100221	Request Date :	10/07/2023
Path No. :	2165/23	Verification Date :	16/07/2023
Sex :	Female	Financial Category :	أورام دار السلام - نفقة الدولة
Age :	51 Y	Department :	Out Patient
Referring Doc :		Registered by :	marwa mohamed youss

Pathology Report

Clinical data:
Left breast lesion

Nature of specimen:
Tru cut biopsy , collected at 9/7/23 , 12:40 pm

Gross examination
Multiple greyish white tissue cores up to 1 cm ,totally submitted

Microscopic examination:
* Histological type: Invasive duct carcinoma .
* Grade (differentiation +nuclear pleomorphism+mitosis): (3+2+1) Grade II
* DCIS: Could not be detected within the limits of biopsy recieved
*Angioinvasion: Could not be detected within the limits of biopsy recieved
*IPT:
E-cadherin:Positive
ER: Strong nuclear reaction in 90% of tumor cells (Allred score 8/8)
PR: Strong nuclear reaction in 90% of tumor cells (Allred score 8/8)
Her-2: No membrane reaction in tumor cells (score 0)
Ki 67: 30 % nuclear reaction in tumor cells
Positive control showed appropriate reactivity

Diagnosis:
Left breast lesion, tru cut biopsy:
Invasive duct carcinoma, Grade II .
IPT:
E-cadherin:Positive
ER: Positive (score 8/8).

Verified by :
dr.esraa magdy

Printing Date : 31/07/2023 11:45:30

Page 1 of 2

Printing By : Ali mostafa

رقم الملف (File No.) : 27205252100221 - رقم الطلب (Request No.) : 13009146 - تاريخ الطلب (Request Date) : 10/07/2023 - رقم المسحوق (Barcode) : 2165/23 - نوع العينة (Specimen Type) : Tru cut biopsy - نوع المرض (Disease Type) : Invasive duct carcinoma, Grade II - نوع الفحص (Examination Type) : Microscopic examination - نوع العلاج (Treatment Type) : None - نوع المريض (Patient Type) : Out Patient - نوع التأمين (Insurance Type) : نفقة الدولة - نوع الدفع (Payment Type) : None

Patient Name	: الأستاذة / حميدة محمود عبدالقادر محمود	Request No.	: 13009146
Patient No.	: 27205252100221	Request Date	: 10/07/2023
Path No.	: 2165/23	Verification Date	: 16/07/2023
Sex	: Female	Financial Category	: ارقام دار السلام - نفقة الدولة
Age	: 51 Y	Department	: Out Patient
Referring Doc :		Registered by	: marwa mohamed youss

Pathology Report

PR: Positive (score 8/8).
HER-2: Negative (score 0).
Ki67: Positive in 30% of tumor cells.

Prof.Gamal Abdelatty
Dr.Walaa ghoneim

Verified by :
dr.esraa magdy

Printing Date : 31/07/2023 11:45:30

Page 2 of 2

Printing By : Ali mostafa



Patient Name: Hmida Mahmoud Abd Al Kader Mahmoud	Date : 01/08/2023
Exam : C.T CHEST	Age : 51 Year(s)
Medical ID: 2850/2023	Pat. ID: 40586

NON-CONTRAST MULTI-SLICE CT SCAN OF THE CHEST: -

Findings:

Reported case of left breast cancer.

- A left breast mass lesion is seen measuring 28x33mm.
- Clear both lung fields. No pulmonary nodules, cavitation or consolidation.
- No hilar or mediastinal lymph nodes.
- No evidence of pleural effusion, pleural thickening or masses seen.
- No gross cardiac abnormality. No pericardial effusion detected.
- Normal non-enhanced appearance of the thoracic aorta and the great vessels.
- Diffuse dilatation of the thoracic esophagus.
- Upper abdominal cuts are unremarkable.

OPINION:

- ***No CT evidence of pulmonary metastatic disease.***

Dr. Muzainah Rashedi

Dr. Amr Farouk, M.D.



Patient Name: Hmida Mahmoud Abd Al Kader Mahmoud	Date : 01/08/2023
Exam : C.T CHEST	Age : 51 Year(s)
Medical ID: 2850/2023	Pat. ID: 40586

NON-CONTRAST MULTI-SLICE CT SCAN OF THE CHEST: -

Findings:

Reported case of left breast cancer.

- > A left breast mass lesion is seen measuring 28x33mm.
- > Clear both lung fields. No pulmonary nodules, cavitation or consolidation.
- > No hilar or mediastinal lymph nodes.
- > No evidence of pleural effusion, pleural thickening or masses seen.
- > No gross cardiac abnormality. No pericardial effusion detected.
- > Normal non-enhanced appearance of the thoracic aorta and the great vessels.
- > Diffuse dilatation of the thoracic esophagus.
- > Upper abdominal cuts are unremarkable.

OPINION:

- ***No CT evidence of pulmonary metastatic disease.***

Dr. Muzainah Rushdi

Dr. Amr Farouk M.D.