



جوستاف روسي انترناشيونال - مصر (EPE) * طلب علاج أول مرة / متردد

إسم المريض ربيعاً : فوزيه محمد السيد ابراهيم
المحافظة : القاهرة
الحى / المدينة : المقطم
رقم البطاقة : 26409080100365 رقم التليفون : 01155200155
العنوان : -----
العمر (تاريخ الميلاد) : 08-09-1964 المهنة : ربه منزل
تاريخ تسجيل الإستمارة : 21-09-2026

الإقرار

أقر انا الموقع أدناه انني لا اتمتع باي نظام علاج مثل :-التأمين الصحي-القوات المسلحة-الشرطة-الهيئات-المؤسسات او اي نظام يتعارض مع نظام العلاج علي نفقة الدولة- وسوف اتحمل كافة نفقات العلاج في حالة ثبوت غير ذلك
الإحصائي الاجتماعي
التوقيع: (-----)
المقرر بما فيه
التوقيع: (-----)

التشخيص الإكلينيكي : سرطان بالثدي (مبادرة)

نتائج الأبحاث : (مرفق)

التشخيص النهائي : سرطان بالثدي (مبادرة)

خطة العلاج : أبحاث أورام مزيد من الابحاث و الاشعات [7954] قسم العلاج : الاورام

التعليق على التشخيص : -----

تقرير اللجنة الثلاثية المتخصصة

الاسم: د/محمد كيلاني
الاسم: د/ندى حسن
الاسم: د/نرمين رمضان
الوظيفة: -----
الوظيفة: -----
الوظيفة: -----
التوقيع: -----
التوقيع: -----
التوقيع: -----
أطلعت اللجنة علي لائحة العلاج الخاصة بالمجالس وتلتزم جهة العلاج بلائحة المجالس الطبية. كما تقرر اللجنة بان البيانات المدونة فى هذا النموذج صحيحة.
تعتمد صحة البيانات المرفقة
رئيس اللجنة ومدير
المستشفى.

تعهد المستشفى أن لا يتم تنفيذ القرار إلا بعد مراجعة الملف الطبي للمريض وإعادة مناظرة المريض بالمستشفى قبل الصرف.

أعضاء اللجنة

د. / ----- د. / ----- د. / -----

قرار اللجنة

التشخيص النهائي : -----
خطة العلاج : -----
المستشفى : -----
قسم : -----
جهة العلاج : -----
نفقات : -----
ملاحظات : -----

ختم
شعار الجمهورية

مدير عام
مديرية الشؤون الصحية

رئيس
المجلس الطبي المتخصص

--

Name: فوزيه محمد السيد ابراهيم National ID: 26409080100365	

---	---

تقرير طبي

السيد
تحية طبية وبعد,,

إيماء للطلب المقدم من	بشأن تقرير طبي للمريض
بقسم:	رقم طبي:

نتشرف بأن نوضح فيما يلي تقريراً عن حالته
--

تاريخ وساعة الدخول : -- --:-- yyyy-mm-dd	تاريخ وساعة الخروج : PM 01:17 05-07-2026
---	---

وبعد الكشف والفحوصات والمتابعة وجد أنه
--

المریضة تعاني من ورم غير حميد بالثدي و تحتاج الي Further investigations and imaging

التاريخ : 05-07-2026	الوقت : -- --:--
	الطبيب المعالج : د/شيماء لاشين

جمهورية مصر العربية
بطاقة تحقيق الشخصية



فوزيه
محمد السيد ابراهيم
م. التليد ٨ م
المقطم - القاهرة



٢٦٤٠٩٠٨٠١٠٠٣٦٥

JQ8888586



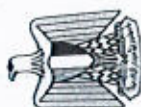

٢٠٢٢/١١ ٢٦٤٠٩٠٨٠١٠٠٣٦٥
ربة منزل

متروجة
مستلة
أنش
عادل محمد عبدالسلام
البطاقة سارية حتى ٢٠٢٩/١١/٢٦





Patient Name	: الأستاذ / فوزيه محمد السيد ابراهيم	Request No.	: 13005250
Patient No.	: 26409080100365	Request Date	: 23/05/2022
Path No.	: 1375/2022	Verification Date	: 28/05/2022
Sex	: Female	Financial Category	: نفقة الدولة - أورام دار السلام
Age	: 57 Y	Department	: Out Patient
Referring Doc	:	Registered by	: dr.Enas

Pathology Report

Clinical Data:

Left breast mass and left axillary lymph nodes.

Nature of the specimen:

Tru cut biopsy from left breast mass and left ALNs, collected at 23/5/2022, at 1:26 PM and 1:42 PM

Gross Examination:

Two specimens were received:

- 1) Left breast mass: Multiple grayish white tissue cores up to 1.5 cm, totally submitted.
- 1) Left axillary nodes: Multiple grayish white tissue cores up to 0.5 cm, totally submitted.

Microscopic examination:

- specimen (1), Left breast mass:
- Histological type: Invasive lobular carcinoma
- Grade (differentiation+ nuclear pleomorphism + mitosis): II (3+2+1)
- specimen (2), Left axillary lymph nodes:
- Metastatic invasive lobular carcinoma, grade II.

Diagnosis:

Left breast mass and left ALNs; Tru cut biopsies:

- Left breast Invasive lobular carcinoma, grade II.
- Left axillary lymph nodes metastatic invasive lobular carcinoma, grade II.
- For IPT (ER, PR, Her2, Ki67).

Prof.Dr. Aml Hareedy

Dr.Walaa Ghonaim

Verified by :

walaa ghoniem

Printing Date : 07/04/2024 11:21:20

Page 1 of 2

Printing By : .marwa mohamed youss

غرفة رقم (4) - الدور الأول - مبنى رقم (987) - كورنيش النيل - مصر القديمة - القاهرة - مصر
Room No. (4) - First Floor-Building No. 987- Nile Corniche - Misr El Qadema - Cairo, Egypt



Patient Name الأستاذ / فوزيه محمد السيد ابراهيم
Patient No. 26409080100365
Path No. 1375/2022
Sex Female
Age 57 Y
Referring Doc.

Request No. 13005250
Request Date 23/05/2022
Verification Date 05/06/2022
Financial Category أورام دار السلام - نفقة الدولة
Department Out Patient

Registered by dr. Enas

IMMUNOHISTOCHEMISTRY REPORT

Diagnosis:

Left breast mass and left ALNs; Tru cut biopsies:
Left breast Invasive lobular carcinoma, grade II.
ER: Positive (score 8/8).
PR: Positive (score 4/8).
HER-2: Negative (score 1+).
Ki67: Positive in 5% of tumor cells.
Left axillary lymph nodes metastatic invasive lobular carcinoma, grade II.

Prof. Dr. Aml Hareedy

Dr. Walaa Ghonaim

Verified by :
walaa ghoniem

Printing Date : 07/04/2024 11:21:24

Page 2 of 2

Printed By : marwa mohamed youss



Presidential Program for Women's health

Name: Mrs/ fawzia mohamed

Date: 23/5/2022

Full field Bilateral Digital Mammography & ultrasonography

Clinical summary: left breast lump

Detailed Findings

Technique

Craniocaudal & mediolateral oblique views

High resolution ultrasound

Left breast

- ACR density B .
- UOQ focal hyperdense asymmetry
- Ultrasound demonstrated left breast at UOQ AT 1 O clock zone B ill defined speculated lesion with peripheral and central vascularity measured about 23x18mm away from skin by 6mm

Left pathological lymphnode with focal cortical thickness reached about 6 mm

Right breast

- ACR density B .
- No masses, asymmetric densities , distortion or suspicious clusters of microcalcifications.
- Ultrasound demonstrated no solid or cystic lesions
- Normal skin/nipple/areolar complex.
- Preserved axillary LNs .

Conclusion:

-left breast: left UOQ PALPABLE SUSPECIOUS LESION WITH IPSILATERAL PATHOLOGICAL LYMPHNODE BIRAD 5 FOR BIOPSY (BIOPSY WAS DONE FROM LESION AND LYMPH NODE)

-right breast: (BIRADS 1).

Best regards,

DR/Marwa Abdehakim

DR/Ahmed Elhediny

١٠٥٣ ش كورنيش النيل . فم الخليج . القاهرة . جمهورية مصر العربية .
ت/ف : ٠٢٢٣٦٤٥٨١٣

الإلكتروني: info@whop.gov.eg

www.whop.gov.eg



Patient Name: Fawzeya Mohamed Al Sayed Ibrahim	Date : 14/09/2023
Exam : ultrasound BREAST (BOTH SIDE)	Age : 59 Year(s)
Medical ID: 4614/2021	Pat. ID: 14209

**BILATERAL BREAST MAMMOGRAPHY AND HIGH RESOLUTION
ULTRASOUND**

Indication:

Patient had left CBS

Technique

- Bilateral MLO and CC views
- Bilateral breast ultrasound

Report:

- Scattered fibro glandular density (ACR B)
- No right breast suspicious mass lesions, micro calcifications or architectural distortion detected.
- Left breast UOQ focal area of parenchymal distortion owing to prior surgical interference, with post-operative scarring and diffuse edema pattern in the form of increased trabeculations and skin thickness.
- Complementary ultrasound showed left breast UOQ focal parenchyma distortion, owing to prior surgical interference with clear operative bed with no evidence of recurrent mass lesions.
- no right breast solid or cystic mass lesions, normal skin thickness and nipple-areola complex.
- Nonspecific right axillary LN, with preserved fatty hila and uniform cortical thickness.
- Free left infra and supra clavicular regions.

Opinion:

- Left breast focal parenchymal distortion owing to prior surgical interference (CBS) with post-operative sequel, with free operative bed with no evidence of recurrent mass lesions (BIRADS 2)
- Normal study of the right breast (BIRADS 1)

Yours truly

Signature Dr. Engy Abdallah

14/09/2023 2:47 PM



Patient Name : فوزيه محمد السيد
Patient No : 2396-2022
Sex : Female Age : 59 Y
Financial Cate : نفقة الدولة - اورام دار السلام
Department : Out Patient
Referring Doc :

Lab No. : 13002569
Request Date : 21-04-2024 14:16
Verification Date : 21-04-2024 14:52
Sample Type : EDTA Blood
Test Status : Routine
Analyzers : XN350_herml

Complete Blood Picture

Test	Result	Unit	Ref. Range
Hemoglobin	12.8	g/dL	12.0 - 16.0
RBCs	4.3	$10^6/\mu\text{L}$	4.0 - 6.5
Haematocrit (PCV)	<u>35.0</u>	%	36.0 - 50.0
MCV	81.6	FL	76.0 - 101.0
MCH	29.8	pg	26.0 - 32.0
MCHC	<u>36.6</u>	g/dL	31.5 - 34.5
RDW-CV	13.7	%	11.6 - 14.0
PLT	292	$10^3/\mu\text{L}$	150 - 450
WBCs.Total	<u>3.9</u>	$10^3/\mu\text{L}$	4.0 - 11.5

Differential Leucocytic Count :

	<u>Relative</u>		<u>Absolute</u>		
Neutrophils%	42.2	%	<u>1.65</u>	/cmm	2.00 - 7.00
Lymphocytes%	47.3	%	1.84	/cmm	1.50 - 3.50
Monocytes %	8.7	%	0.34	/cmm	0.20 - 1.00
Eosinophils %	1.5	%	0.06	/cmm	Up to 0.50
Basophils %	0.3	%	0.01	/cmm	Up to 0.10

Signature

Dr.Heba Osama



Patient No. : 2396-2022
Patient Name : الأستاذ / فوزيه محمد السيد
Sex : Female Age: 59 Y
Financial Cate : أورام دار السلام - نفقة الدولة
Department : Out Patient
Referring Doc :

Request No : 13002569
Request Date : 21-04-2024 14:16
Verification Date : 21-04-2024 14:52
Sample Type : Serum
Test Status : Routine
Analyzers : biolis_hermel

Clinical Chemistry Report

Test	Result	Unit	Ref. Range
Serum Creatinine	0.9	mg/dl	0.6 - 1.2)
Urea	34.3	mg/dl	17.0 - 43.0)
Calcium Ionized (Ca++)	1.11	mmol/l	1.10 - 1.30)

Signature

Dr.Heba Osama



الوزارة العامة للصحة والسكان
Ministry of Health and Population

Presidential Program for Women's Health
Ministry of Health and Population



MDT form

3- Medical number:

83082297

Female

Sex:

1- Name : فوزية محمد السيد ابو الخير

A-Patient ID:

2-ID number: 26409080100365

Patient Age : 60 Y



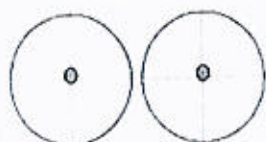

REASON OF MDT REPORT

Date of MDT

11/06/2024

☐ 11/06/2024

Family history

Family History

Phone

Phone

01140441120

BMI

BMI

GROUP

GROUP

Date of MDT

marital status

Marital Status

NRS Score

NRS Score

Initial STAGE

Initial STAGE

Co morbidity

Co morbidity

Menopausal status

Menopausal status

POSTMENOPAUSAL