



جوستاف روسي انترناشيونال - مصر (EPE) * طلب علاج أول مرة / متكرر

إسم المريض رباعياً : سيده عبدالعزيز عبداللطيف محمد

العنوان : الطالبية

المحافظة : القاهرة

رقم البطاقة : 26411280104181 رقم التليفون : 01060024983

العمر (تاريخ الميلاد) : 28-11-1964 المهنة : ربه منزل

الإقرار

أقر أنا الموقع أدناه أنني لا أتمتع بأي نظام علاج مثل:- التأمين الصحي-القوات المسلحة-الشرطة-الهيئات-المؤسسات أو أي نظام يتعارض مع نظام العلاج علي نفقة الدولة- وسوف اتحمل كافة نفقات العلاج في حالة ثبوت غير ذلك

الإحصائي الاجتماعي (.....) التوقيع: (.....)

المقرر بما فيه (.....) التوقيع: (.....)

التشخيص الإكلينيكي : سرطان بالثدي (مبادرة)

نتائج الأبحاث : (مرفق)

التشخيص النهائي : سرطان بالثدي (مبادرة)

خطة العلاج : أبحاث أورام تصوير مقطعي للصدر والبطن والحوض بالصبغة

قسم العلاج :
الأورام

[11129]

التعليق على التشخيص :

تقرير اللجنة الثلاثية المتخصصة

الاسم : د/محمد كيلاني

الاسم : د/ندى حسن

الاسم : د/نرمين رمضان

الوظيفة :

الوظيفة :

الوظيفة :

أطلعت اللجنة علي لائحة العلاج الخاصة بالمجالس وتلتزم جهة العلاج بلائحة المجالس الطبية.

كما تقرر اللجنة بأن البيانات المدونة في هذا النموذج صحيحة.

تعتمد صحة البيانات المرفقة

رئيس اللجنة ومدير المستشفى.

تتعهد المستشفى أن لا يتم تنفيذ القرار إلا بعد مراجعة الملف الطبي للمريض وإعادة مناظرة المريض بالمستشفى قبل الصرف.

أعضاء اللجنة

أ.د. / / د. / / د. /

قرار اللجنة

التشخيص النهائي :

خطة العلاج :

المستشفى :

قسم :

جهة العلاج :

نفقات :

ملاحظات :

ختم
شعار الجمهورية

مدير عام
مديرية الشؤون الصحية

رئيس
المجلس الطبي المتخصص

--

Name: سيد عبد العزيز عبد اللطيف محمد National ID: 26411280104181	

---	---

تقرير طبي

السيد
تحية طبية وبعد,,

إيماء للطلب المقدم من	بشأن تقرير طبي للمريض
بقسم:	رقم طبي:

نتشرف بان نوضح فيما يلي تقريرنا عن حالته
--

تاريخ وساعة الدخول : -- --:-- yyyy-mm-dd	تاريخ وساعة الخروج : PM 01:17 05-07-2026
---	---

وبعد الكشف والفحوصات والمتابعة وجد انه
--

المریضة تعاني من ورم غير حميد بالثدى و تحتاج الي Contrast-enhanced CT of chest, abdomen and pelvis.

التاريخ : 05-07-2026	الوقت : -- --:--
	الطبيب المعالج : د/شيماء لاشين


  جمهورية مصر العربية
 بطاقة تحقيق الشخصية
 مبداه
 عبد العزيز عبد اللطيف محمد
 ٣٥ امتداد النوبة - الطالبة
 الهرم - الجيزة
 ٢٠١٩/٠٣
 ٢٦٤١١٢٨.١٠٤١٨١
 HX9190933


  ٢٠١٩/٠٣ ٢٦٤١١٢٨.١٠٤١٨١
 بدون عمل
 أنثى
 البطاقة سارية حتى ٢٠٢٦/٠٣/١١




Patient Name: Sayeda Abd Al Aziz Abd Al Latif Mohamed	Date : 12/08/2024
Exam : Left upper limb venous doppler	Age : 59 Year(s)
Medical ID: 3326/2023	Pat. ID: 42993

Duplex Examination of the venous system of right upper limb revealed: -

- The subclavian, axillary, radial & ulnar veins of the examined upper limb all are patent, totally compressible with normal color filling & preserved respiratory variation.
- No evidence of D.V.T.
- Patent cephalic & basilic veins along their course ,no evidence of superficial thrombophlebitis at time of scan

OPINION: -

No evidence of DVT or superficial thrombophlebitis at time of scan

Mild interstitial edema & multiple areas of increase subcutaneous fat echogenicity likely inflammatory condition for clinical correlation.

Signature Dr . Nermien Ramadan
PM 3:16 2024/08/12



Presidential Women's Health Outreach Program

Name: Sayeda Abdel Aziz

Date: 10/08/2023

Bilateral Full field Digital Mammography and High Resolution Ultrasound Examination

Indication: Right breast palpable mass

Detailed Findings:

Right breast

- (ACR C)
- The right breast shows ill-defined irregular spiculated LIQ middle/posterior 1/3 dense mass lesion associated with architectural distortion, measuring about 2.1 x 2.2 x 2.0 cm at its AP, TS and CC diameters and about 8.2 cm from the nipple.
- Another rather well circumscribed rounded dense mass lesion located at UOQ.
- Ultrasound demonstrated ill-defined irregular hypoechoic mass lesion, located at 4 o'clock, measuring about 20 x 15 mm surrounded by desmoplastic reaction and internal vascularity by colour Doppler study.
- Few subcentimetric thin walled dispersed anechoic cysts.
- No pathological axillary lymph nodes.

Left breast

- (ACR C)
- Another rather well circumscribed rounded dense mass lesion located at UOQ.
- No asymmetry, distortion or suspicious clusters of microcalcifications.
- Ultrasound demonstrated no solid mass lesions.
- Few subcentimetric thin walled dispersed anechoic cysts, largest one measures about 10 x 5 mm located at 2.00 clock position.
- Normal skin/nipple/areolar complex.
- No pathological axillary lymph nodes.

Opinion:

- Right breast: (BIRADS 5) Right breast fibrocystic changes with right LIQ ill defined malignant mass lesion as described. *Tru cut biopsy was done in the same day for histopathological correlation.*
- Left breast: (BIRADS 2) left breast fibrocystic changes.

Best regards,

Dr. Hedaya Nour, MSc

Mammogram

[[DOCTYPE:MAMMOGRAM]]



Patient Name: Sayeda Abd Al Aziz Abd Al Latif Mohamed	Date : 31/01/2024
Exam : C.T ABDOMEN & PELVIS	Age : 59 Year(s)
Medical ID: 3325/2023	Pat. ID: 42993

UNENHANCED MULTI-SLICE CT SCAN OF THE CHEST, ABDOMEN & PELVIS REVEALED: -

1. Chest:

- Status post right BCS.
- Few bilateral millimetric pulmonary nodules are .
- Few mediastinal lymph nodes noted largest at the subcarinal region measures about 16x6 mm.
- No evidence of pleural effusion, pleural thickening or masses seen.
- Average cardiac size. No pericardial effusion detected.
- Normal CT appearance of the thoracic aorta and the great vessels.

2. Abdomen and pelvis:

- The liver is average in size with homogenous CT texture. No definite focal lesions or contour irregularities.
- No intra-hepatic or extra-hepatic biliary radicles dilatation.
- Normal size & parenchymal texture of the spleen with no focal lesions seen.
- No pathological abdominal or pelvic lymph nodes.
- Normal size, parenchymal thickness & density of both kidneys with no stones or back-pressure changes.
- Normal appearance of the pancreas, aorta, I.V.C and both supra-renals.
- Smooth filling of the urinary bladder with no filling defects or diverticular outpouching.
- Normal appearance of the other pelvic organs.
- No abdominal or pelvic masses or collections.

3. The scanned skeleton:

- The scanned skeleton shows no definite worrisome lytic or sclerotic lesions.
- No vertebral structural collapse or extra-osseous soft tissue component.



Patient Name: Sayeda Abd Al Aziz Abd Al Latif Mohamed	Date : 31/01/2024
Exam : C.T ABDOMEN & PELVIS	Age : 59 Year(s)
Medical ID: 3325/2023	Pat. ID: 42993

OPINION:

- Status post right BCS showing
- Few bilateral millimetric pulmonary nodules for follow up.
- No definite hepatic or osseous metastatic *deposits on noncontrast basis*

Dr.Hala M.Sayed, MSc

Signature Prof. Menna Tallah Hanafy
06/02/2024 06:10 م

Patient No. : 3325-2023
Patient Name : الأستاذة / سيدة عبد العزيز عبد اللطيف
Sex : Female Age: 60 Y
Financial Cate: جوفيف روسي - نفقة الدولة
Department : Out Patient
Referring Doc :

Request No : 13001476
Request Date : 24-09-2025 13:09
Verification Date : 24-09-2025 15:09
Sample Type : Serum
Test Status : Routine
Analyzers : blolis_hermel

Clinical Chemistry Report

Test	Result	Unit	Ref. Range
Serum Creatinine	1.1	mg/dl	0.6 - 1.2)
Calcium Ionized (Ca++)	1.12	mmol/l	1.10 - 1.30)
Urea	<u>49.2</u>	mg/dl	17.0 - 43.0)

Signature

Dr.Sahar Mansour

Printing By : Dr.Ahassan Fadi

Printing Date : 24/09/2025 15:34:24

Page 1 of 1

فكس / 25311121

ت / 25311125 - 25311128

987 كورنيش النيل العاك الصالح



Presidential Program for Women's Health
Ministry of Health and Population

البرامج الرئاسية لصحة المرأة
وزارة الصحة والسكان



A-Patient ID:

1- Name: سيدة عبد العزيز عبد الحفيظ محمد

Sex:

2-ID number: 26411280104181

MDT form

3- Medical number:
Female

83161178

Old Med:

3325/2023

Patient Age: 59 Y



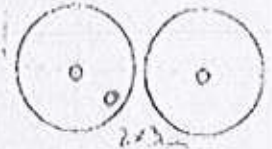

Family history

Phone

01060024283

UMI

Marital status

NRS Score

GROUP

A

REASON OF MDT: New

Comorbidity: N/A

Menopausal status

Date of MDT: 2023-09-2

Breast Imaging:

RT LIQ mass 2.1*2.2*2.0cm
no pathological LN

Clinical data

Mets Workup:

CT with contrast: free

BX:

IDC

G1

ER:

8/8

PR:

7/8

Her 2 Neu:

-VE

SISH:

Ki67:

30%

1

2

N

0

M

Sonomammography

PATIENT HISTORY

RT breast LIQ mass no palpable axillary LNs for possibility of RT WLE + SLNB

MDT OUTCOME & PLAN

In view of having luminal HER2-ve T2N0 disease
for upfront RT WLE & SLNB

MEDICAL ONCOLOGY

SURGERY

Psychiatric

SIGNATURE

RADIOLOGY

PATHOLOGY

Nutrition



٢٠٢٦/٠٣ ٢٦٤١١٢٨٠١٠٤١٨١

بدون عمل



أرملة مسجلة أنثى

البطاقة سارية حتى ٢٠٢٢/٠٣/١١



جمهورية مصر العربية
بطاقة تحقيق الشخصية

سيده

عبدالعزیز عبداللطيف محمد

٣٥ امتداد النوبة - الطالبة

الهرم - الجيزة

١٩٦٤/١١

٢٦٤١١٢٨٠١٠٤١٨١

LR3388091