



جوستاف روسي انترناشيونال - مصر (EPE) * طلب علاج أول مرة / متردد

إسم المريض ربيعاً : نادية عبد العاطي مبروك عبد الواحد

المحافظة : اسيوط

الحي / المدينة : القوصيه

العنوان : قرية عرب الجهمه -

مركز القوصيه

رقم البطاقة : 28807312500783 رقم التليفون : 01095504445

العمر (تاريخ الميلاد) : 31-07-1988 المهنة : ربه منزل

تاريخ تسجيل الإستمارة : 21-09-2026

الإقرار

أقر انا الموقع أدناه انني لا اتمتع باي نظام علاج مثل:- التأمين الصحي-القوات المسلحة-الشرطة-الهيئات-المؤسسات او اي نظام يتعارض مع نظام العلاج علي نفقة الدولة- وسوف اتحمل كافة نفقات العلاج في حالة ثبوت غير ذلك

الإخصائي الاجتماعي (.....) التوقيع: (.....)

المقرر بما فيه (.....) التوقيع: (.....)

التشخيص الإكلينيكي : سرطان بالثدي (مبادرة)

نتائج الأبحاث : (مرفق)

التشخيص النهائي : سرطان بالثدي (مبادرة)

خطة العلاج : أبحاث أورام تصوير مقطعي للصدر والبطن والحوض بالصبغة

قسم العلاج :
الأورام

[11129]

التعليق على التشخيص :

تقرير اللجنة الثلاثية المتخصصة

الاسم : د/محمد كيلاني

الاسم : د/ندى حسن

الاسم : د/نرمين رمضان

الوظيفة :

الوظيفة :

الوظيفة :

أطلعت اللجنة علي لائحة العلاج الخاصة بالمجالس وتلتزم جهة العلاج بلائحة المجالس الطبية.

كما تقر اللجنة بأن البيانات المدونة فى هذا النموذج صحيحة.

تعتمد صحة البيانات المرفقة

رئيس اللجنة ومدير المستشفى.

تتعهد المستشفى أن لا يتم تنفيذ القرار إلا بعد مراجعة الملف الطبي للمريض وإعادة مناظرة المريض بالمستشفى قبل الصرف.

أعضاء اللجنة

..... /د. /د. /د. /د. /د.

قرار اللجنة

التشخيص النهائي :

خطة العلاج :

المستشفى :

جهة العلاج :

ملاحظات :

قسم :

نفقات :

ختم

شعار الجمهورية

مدير عام

مديرية الشؤون الصحية

رئيس

المجلس الطبي المتخصص

--

Name: نادية عبد العاطي مبروك عبد الواحد National ID: 28807312500783	

--	---

تقرير طبي

السيد
تحية طبية وبعد,,

إيماء للطلب المقدم من	بشأن تقرير طبي للمريض
بقسم:	رقم طبي:

نتشرف بأن نوضح فيما يلي تقريراً عن حالته
--

تاريخ وساعة الدخول : -- --:-- yyyy-mm-dd	تاريخ وساعة الخروج : PM 01:17 05-07-2026
---	---

وبعد الكشف والفحوصات والمتابعة وجد أنه
--

المریضة تعاني من ورم غير حميد بالثدي و تحتاج الي Contrast-enhanced CT of chest, abdomen and pelvis.

التاريخ : 05-07-2026	الوقت : -- --:--
	الطبيب المعالج : د/شيماء لاشين

جمهورية مصر العربية
بطاقة تحقيق الشخصية



ناديه
عبدالعاطي مبروك عبدالواحد
قرية عرب الجهمه
مركز القوصية - اسيوط

٢٨٨.٧٣١٢٥.٠٠٧٨٣

١٩٨٨/٠٧/٣١

JM2067006

٠١٠٩٥٥٠٤٤٤٥

ماهر

٢٠٢٢/٠٨ ٢٨٨.٧٣١٢٥.٠٠٧٨٣

حاصله على دبلوم تجاره



انثى مسلمة
ابراهيم محمد راضى



البطاقة سارية حتى ٢٠٢٩/٠٨/٠٤



١٠٠ مليون
صحة

مبادرة رئيس الجمهورية
لدعم صحة المرأة المصرية



الست المصرية
هيا
صحة
مصر

منظمة
الصحة العالمية
جمهورية مصر العربية



التاريخ: ٢٠٢٦ / ١٨ / ١٢

عبدالحامد مبروك

الاسم: نارس

٩٨٨٠٧٢٥٠٧٨٢

الرقم القومي:

١٠٩٥٥٠٢٤٤٠

رقم التليفون:

مستهدفة بالتوعية



مستهدفة بالتوعية والفحص الإكلينيكي

عبدالحامد مبروك
٢٠٢٦ / ١٨ / ١٢



الوزن	الطول	مؤشر كتلة الجسم	قياس السكر العشوائي	قياس ضغط
٧٢	١٥٦		١١٢	١٢٠

فكري نفسك باستمرار بموعد الفحص الذاتي شهرياً

مارس 2025	أبريل 2025	مايو 2025
يونيو 2025	يوليو 2025	أغسطس 2025
سبتمبر 2025	أكتوبر 2025	نوفمبر 2025
ديسمبر 2025	يناير 2026	فبراير 2026
مارس 2026	أبريل 2026	مايو 2026
يونيو 2026	يوليو 2026	أغسطس 2026
سبتمبر 2026	أكتوبر 2026	نوفمبر 2026
ديسمبر 2026	يناير 2027	فبراير 2027

• حافظي علي قياس السكر والضغط مرة كل ٦ شهور.

• إذا كنتي في سن الزواج أو الإنجاب، إستشيري بانتظام طبيب تنظيم الأسرة.

• إنظري، الكشف المبكر يساعد في السيطرة على الأمراض، وزيادة نسب الشفاء.

توقيع الطبيب:

موعد الفحص القادم:

المكان المحددة له للتقييم: دار الأحياء

بجوار مستشفى الأنور (أما العصر الجديد)

٢٠٢٦ / ١٨ / ١٢

15335

www.100millionseha.eg

HEALTH INSURANCE ORGANIZATION
CENTER DEPARTMENT OF
INFORMATION SYSTEM AND DIGITAL
TRANSFORMATION



الهيئة العامة للتأمين الصحي
الإدارة المركزية للنظم المعلومات و التحول
الرقمي

رسوم الاستعلام 20 جنية

تاريخ الاصدار : 2026-8-23

جهة الاصدار : رئاسة الهيئة

الى من يهمه الامر

الهيئة العامة للتأمين الصحي تعمل من خلال قوانين منظمة للانتفاع الخاضعين لقانون التأمين الاجتماعي رقم 79 لسنة 1975 المعدل بالقانون 25 لسنة 1977 "القوى العاملة والمعاشات والارامل " و كذلك قانون 99 لسنة 1992 الخاص بطلاب المدارس و قانون رقم 86 لسنة 2012 " الاطفال دون السن المدرسي " وقانون رقم 23 لسنة 2012 الخاص بالمرأة المعيلة .

وطبقا لقاعدة البيانات المرسلة من التأمينات الاجتماعيه

وطبقا لقاعدة البيانات المرسلة من الضمان الاجتماعي

والبحث تبين أن

السيد (ة) نادية عبدالعاطي مبروك بطاقة رقم 28807312500783

تليفون رقم: 01095504445

وطبقا الى خطاب من التأمينات الاجتماعية يفيد عدم الانتفاع
يعتبر من الفئات غير المنتفحة بالتأمين الصحي صدر هذا الخطاب دون ادنى مسئولية على الهيئة العامة للتأمين الصحي حال خضوع المواطن لقانون التأمين الصحي الشامل
وشكرا

تاريخ الطباعة : 2026-8-23

الموقف المختص

عمرو هشام

أفاده مركز نظم المعلومات

يعتمد،،،

مسلسل 2058008



الخطاب سارى لمدة ثلاثة أشهر من تاريخ الإصدار إلا فى حالة تغيير حاله المواطن من قبل الهيئة القومية للتأمينات الاجتماعية أو وزارة التضامن الاجتماعى أو وزارة التربية والتعليم

الإدارة المركزية لنظم المعلومات و التحول الرقمي

Nadia abdalaati Mabrok : اسم المريض بالإنجليزية: Abdalwahed	98696 : كود المريض
2026/08/24 12:14:18 PM : تاريخ التقرير	السن: ٣٨ سنة

Women's Health Outreach Program

Bilateral full field Digital Mammography

Clinical summary: right breast lump 2 months ago .

Technique

Medio-lateral oblique and CC views & High resolution ultrasound

Detailed Findings

Right breast

- Scattered fibroglandular densities (ACR B)
- Right UOQ subtle focal asymmetrical density (more appreciated by additional tomosynthesis), target ultrasound showed UOQ (10 o'clock) rather defined non mass heterogeneous lesion of mixed echogenicity measures 33x12 mm with angulated upper outer border (corresponding to area of concern "
- Normal skin and nipple/areolar complex.
- Non-specific axillary LNs.

Left breast

- Scattered fibroglandular densities (ACR B)
- No masses, asymmetric densities, distortion or suspicious clusters of microcalcifications.
- **Ultrasound** demonstrated no solid or cystic lesions.
- Normal skin and nipple/areolar complex.
- Non-specific axillary LNs.

Impression:

Right breast (BIRADS 4a): UOQ palpable non mass lesion with angulated border,, biopsy was taken at the same siting

Left breast (BI-RADS 1): normal study

Best regards,
Dr. Marwa Hassan



٢٠٢٢/٠٨

٢٨٨.٧٣١٢٥.٠٧٨٣

حاصلته على دبلوم تجاره

متروجة

مسلمة

أنتى

ابراهيم محمد راضى

البطاقة سارية حتى ٢٠٢٩/٠٨/٠٤





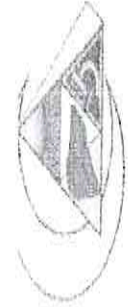

NHTMRI

قسم الباثولوجى

الهيئة العامة للمستشفيات والمعاهد التعليمية
المعهد القومى للكبد والجهاز الهضمى
والأمراض المعدية

PATHOLOGY DEPARTMENT HISTOPATHOLOGICAL REPORT

Patient name: نادية عبدالحامدي مبروك
Request type: مبادره
Hospital no:
Department: صحة مراء
Referred by: د/مروه حسن
Nature of specimen: tru-cut biopsy
Clinical diagnosis: Right breast mass

Age: 38 years
Sex: female
Sub request type:
Pathology no.: 859-2026
Date of result: 31/8/2026
Date of biopsy: 24/8/2026
I.D. Number: 28807312500783

Gross pathology:

Multiple fragmented grayish white tissue cores up to 1cm long, totally submitted.

Immunohistochemical Technique:

Sections were prepared from the paraffin block, processed in Benchmark Ultra machine (Ventana) and stained by rabbit monoclonal antibodies using Ultra view HRP DAB as chromogen and hematoxylin as counter-stain. The sections were treated against ER- PR- Her2- Ki67

Microscopic picture:

Section examined revealed core of tumor showing invasive duct carcinoma of no special type (NST). The tumor forms nests, tubule and cribriform pattern infiltrating among desmoplastic stroma. Tumor cells showing marked anaplasia and poor tendency to form tubules. There is moderate number of mitotic figures. Ductal carcinoma insitu component (cribriform pattern) of intermediate grade could be seen.

Immunohistochemical Result:

GATA3: Positive

p63: lost in invasive component

ER: Strong nuclear staining in 90% of tumor cells (Allred Score 8/8).

PR: Moderate nuclear staining in 20% of tumor cells (Allred Score 5/8).

Her2: Weak incomplete membranous staining in >10% of tumor cells (score 1+) Low.
Ki67: Positive nuclear staining of 90% of tumor cells.

Diagnosis: Right breast mass, Tru-cut biopsy:
Invasive duct carcinoma (NST), Grade III.

Signature:

Dr.Mona Mohamed.M.D

Pathology Lab. Manager

BASMA REFAAT M.D

Nadia abdalaati Mabrok : اسم المريض بالإنجليزية : Abdalwahed	كود المريض: 98696
2026/08/24 12:14:18 PM: تاريخ التقرير:	السن: ٣٨ سنة

Women's Health Outreach Program
Bilateral full field Digital Mammography

Clinical summary: right breast lump 2 months ago .

Technique

Medio-lateral oblique and CC views & High resolution ultrasound

Detailed Findings

Right breast

- Scattered fibroglandular densities (ACR B)
- Right UOQ subtle focal asymmetrical density (more appreciated by additional tomosynthesis), target ultrasound showed UOQ (10 o'clock) rather defined non mass heterogeneous lesion of mixed echogenicity measures 33x12 mm with angulated upper outer border (corresponding to area of concern "

- Normal skin and nipple/areolar complex.
- Non-specific axillary LNs.

Left breast

- Scattered fibroglandular densities (ACR B)
- No masses, asymmetric densities, distortion or suspicious clusters of microcalcifications.

- Ultrasound demonstrated no solid or cystic lesions.
- Normal skin and nipple/areolar complex.
- Non-specific axillary LNs.

Impression:

Right breast (BIRADS 4a): UOQ palpable non mass lesion with angulated border,,

biopsy was taken at the same siting

Left breast (BI-RADS 1): normal study

Best regards,
Dr. Marwa Hassan

جمهورية مصر العربية وزارة الصحة إدارة الصحة العامة



منظمة الصحة العالمية
 15335



ملاحظات
 ١٣١٠
 ١٣١٠



ملاحظات
 ١٣١٠

جمهورية مصر العربية
 وزارة الصحة
 إدارة الصحة العامة

جمهورية مصر العربية
 وزارة الصحة
 إدارة الصحة العامة

15335
 www.100millionseha

في إطار التعاون مع منظمة الصحة العالمية
 في إطار التعاون مع منظمة الصحة العالمية
 في إطار التعاون مع منظمة الصحة العالمية

2025	مارس	2025	أبريل	2025	أبريل	2025	أبريل
2025	أبريل	2025	أبريل	2025	أبريل	2025	أبريل
2025	أبريل	2025	أبريل	2025	أبريل	2025	أبريل
2025	أبريل	2025	أبريل	2025	أبريل	2025	أبريل
2025	أبريل	2025	أبريل	2025	أبريل	2025	أبريل
2025	أبريل	2025	أبريل	2025	أبريل	2025	أبريل
2025	أبريل	2025	أبريل	2025	أبريل	2025	أبريل
2025	أبريل	2025	أبريل	2025	أبريل	2025	أبريل
2025	أبريل	2025	أبريل	2025	أبريل	2025	أبريل
2025	أبريل	2025	أبريل	2025	أبريل	2025	أبريل

ملاحظات
 ١٣١٠

١٣١٠	١٣١٠	١٣١٠	١٣١٠	١٣١٠	١٣١٠
١٣١٠	١٣١٠	١٣١٠	١٣١٠	١٣١٠	١٣١٠
١٣١٠	١٣١٠	١٣١٠	١٣١٠	١٣١٠	١٣١٠
١٣١٠	١٣١٠	١٣١٠	١٣١٠	١٣١٠	١٣١٠
١٣١٠	١٣١٠	١٣١٠	١٣١٠	١٣١٠	١٣١٠
١٣١٠	١٣١٠	١٣١٠	١٣١٠	١٣١٠	١٣١٠
١٣١٠	١٣١٠	١٣١٠	١٣١٠	١٣١٠	١٣١٠
١٣١٠	١٣١٠	١٣١٠	١٣١٠	١٣١٠	١٣١٠
١٣١٠	١٣١٠	١٣١٠	١٣١٠	١٣١٠	١٣١٠
١٣١٠	١٣١٠	١٣١٠	١٣١٠	١٣١٠	١٣١٠

ملاحظات
 ١٣١٠

ملاحظات
 ١٣١٠

ملاحظات
 ١٣١٠