



جوستاف روسي انترناشيونال - مصر (EPE) * طلب علاج أول مرة / متردد

إسم المريض رباعياً : رجاء عبدالجواد العربي محمد

العنوان : حلوان

الحي / المدينة : المعصره

المحافظة : القاهرة

تاريخ تسجيل الإستمارة : 21-09-2026

رقم البطاقة : 27210140102667 رقم التليفون : 01011334020

العمر (تاريخ الميلاد) : 14-10-1972 المهنة : ربه منزل

الإقرار

أقر انا الموقع أدناه انني لا اتمتع باي نظام علاج مثل:- التأمين الصحي-القوات المسلحة-الشرطة-الهيئات-المؤسسات او اي نظام يتعارض مع نظام العلاج علي نفقة الدولة- وسوف اتحمل كافة نفقات العلاج في حالة ثبوت غير ذلك

الإخصائي الاجتماعي (.....) التوقيع: (.....)

المقرر بما فيه (.....) التوقيع: (.....)

التشخيص الإكلينيكي : سرطان بالثدي (مبادرة)

نتائج الأبحاث : (مرفق)

التشخيص النهائي : سرطان بالثدي (مبادرة)

خطة العلاج : علاج مبادرة سرطان الثدي العلاج المساعد لوقاية العظام للمرضي الذين يتلقوا علاج هرموني حمض الزيلودرونك [14157]

قسم العلاج :
الاورام

التعليق على التشخيص :

تقرير اللجنة الثلاثية المتخصصة

الاسم : د/محمد كيلاني الوظيفة : التوقيع :
الاسم : د/ندى حسن الوظيفة : التوقيع :
الاسم : د/نرمين رمضان الوظيفة : التوقيع :

أطلعت اللجنة علي لائحة العلاج الخاصة بالمجالس وتلتزم جهة العلاج بلائحة المجالس الطبية. كما تقرر اللجنة بأن البيانات المدونة فى هذا النموذج صحيحة.

تعتمد صحة البيانات المرفقة
رئيس اللجنة ومدير
المستشفى.

تتعهد المستشفى أن لا يتم تنفيذ القرار إلا بعد مراجعة الملف الطبي للمريض وإعادة مناظرة المريض بالمستشفى قبل الصرف.

أعضاء اللجنة

أ.د. / / د. / / د. /

قرار اللجنة

التشخيص النهائي :
خطة العلاج :
المستشفى : قسم :
جهة العلاج : نفقات :
ملاحظات :

ختم
شعار الجمهورية

مدير عام
مديرية الشؤون الصحية

رئيس
المجلس الطبي المتخصص

--

Name: رجاء عبدالجواد العربي محمد National ID: 27210140102667	

---	---

تقرير طبي

السيد
تحية طبية وبعد,,

إيماء للطلب المقدم من	بشأن تقرير طبي للمريض
بقسم:	رقم طبي:

نتشرف بأن نوضح فيما يلي تقريراً عن حالته
--

تاريخ وساعة الدخول : -- --:-- yyyy-mm-dd	تاريخ وساعة الخروج : PM 01:17 05-07-2026
---	---

وبعد الكشف والفحوصات والمتابعة وجد أنه
--

المریضة تعاني من ورم غير حميد بالثدي و تحتاج الي Zoledronic acid for bone protection during hormonal therapy
--

التاريخ : 05-07-2026	الوقت : -- --:--
	الطبيب المعالج : د/شيماء لاشين

جمهورية مصر العربية
بطاقة تحقيق الشخصية

رجاء
عبد الجواد العربي محمد
أعزبة كامل صدقي القليله حدائق حلوان
المعصرة - القاهرة

٢٠٢٧/١/٢٥ ٢٧٢١٠١٤٠١٠٢٦٦٧

١١٢٠٦٨٠٦٦

٢٠٢٧/١/٢٥ ٢٧٢١٠١٤٠١٠٢٦٦٧

ربة منزل

أنثى مسلمة متزوجة
إيهاب عبدالعزيز بيومي عبدالعزیز
البطاقة مصرية حتى ٢٠٢٧/١/٢٥

١

Patient Name	: الأستاذة / رجاء عبدالجواد العربي محمد	Request No.	: 13004089
Patient No.	: 27210140102667	Request Date	: 18/11/2023
Path No.	: 4078/253	Verification Date	: 07/12/2023
Sex	: Female	Financial Category	: أورام - دار السلام - مبادرة
Age	: 51 Y	Department	: Out Patient
Referring Doc	:	Registered by	: marwa mohamed younes

Pathology Report

Clinical Data : Right breast cancer

Nature of the specimen : Right BCS & Right SLN biopsy

Gross Examination:

- Procedure: Right BCS specimen measured 9.5x6x1.5 cm , covering no skin ellipse
- Tumor extent : A well defined greyish white firm mass measured 2.8x2x1.5 cm .
- Distance from margins: 0.1 cm away from superficial margin margin , 0.5 cm away from medial margin .
- Lymph nodes number and size: A fibrofatty tissue piece measured 6x3x1 cm enclosing 4 SLNs up to 1.5x1 cm .
- Frozen section: Free margins & Free SLNs (0/4)

Microscopic examination:

- Histological type: Invasive duct carcinoma
- Grade (differentiation+ nuclear pleomorphism + mitosis): G II(3+2+1)
- Angioinvasion: No
- Ductal carcinoma in situ: No
- Lymph node involvement: Free SLNs (0/4)
- Resection Margins: Free margins

Diagnosis:

Right BCS & Right SLN biopsy:

Invasive duct carcinoma Grade II

- Free LNs (0/4)
- Free margins
- Stage : pT2 , pN0

Verified by :

Dr.Heba Hasan

Printing Date : 15/07/2024 11:24:26

Page 1 of 2

Printing By : Mrs.Mayada Hegazy

CAP
ACCREDITED

غرفة رقم (4) - الدور الأول - مبنى رقم (987) - كورنيش النيل - مصر القديمة - القاهرة - مصر
Room No. (4) - First Floor-Building No. 987- Nile Corniche - Misr El Qadema - Cairo, Egypt

Pathology Report
[[DOCTYPE:PATHOLOGY_REPORT]]



Patient Name	: الأستاذ / رجاء عبدالجواد العربي محمد	Request No.	: 13004089
Patient No.	: 27210140102667	Request Date	: 18/11/2023
Path No.	: 4078/253	Verification Date	: 07/12/2023
Sex	: Female	Financial Category	: اورام دار السلام - مبادره
Age	: 51 Y	Department	: Out Patient
Referreing Doc :		Registered by	: .marwa mohamed youss

Pathology Report

Dr. Rana Fathy

Dr.Heba Hassan

Verified by :

Dr.Heba Hasan





Patient Name: Ragaa Abd Al Gawwad Al Araby Mohamed	Date : 06/02/2025
Exam : C.T ABDOMEN & PELVIS	Age : 52 Year(s)
Medical ID: 3806/2023	Pat. ID: 42870

NON-CONTRAST MULTI-SLICE CT SCAN OF THE CHEST, ABDOMEN, AND PELVIS: -

Findings:

I Chest: -

- status post right BCS
- **Still seen** multiple left sided calcified pleural plaques are noted the largest is noted opposite anterior segment of left upper lung lobe measuring 2.6 cm.
- No sizable pulmonary nodules, masses, areas of consolidation or cavitary lesions.
- No hilar or mediastinal lymph nodes.
- No evidence of pleural effusion, pleural thickening or masses seen.
- Normal cardiac size and shape with no gross abnormality of the cardiac chambers. No pericardial effusion detected.
- Normal CT appearance of the thoracic aorta and the great vessels.

II Abdomen & pelvis:

- The liver is of average size with homogenous CT texture. No focal lesions or contour irregularities (on noncontrast basis).
- Normal size & parenchymal texture of the spleen with no focal lesions seen.
- Normal size, parenchymal thickness & density of both kidneys with no stones or back-pressure changes.
- Normal appearance of the pancreas, and both suprarenals.
- Smooth filling of the urinary bladder with no filling defects or diverticular outpouching.
- Bilateral adnexal small cystic lesions are not appreciated.
- Normal appearance of the other pelvic organs.



Patient Name: Ragaa Abd Al Gawwad Al Araby Mohamed	Date : 06/02/2025
Exam : C.T ABDOMEN & PELVIS	Age : 52 Year(s)
Medical ID: 3806/2023	Pat. ID: 42870

➤ No abdominal or pelvic masses or collections.
Scanned skeleton:

Opinion:

- **Status post right BCS shows rather stationary course regarding last study on noncontrast basis**

Dr. Fatima
Ahmed

Dr. Shimaa Hussain

Prof. Menna Talla Hanafy, M.D.



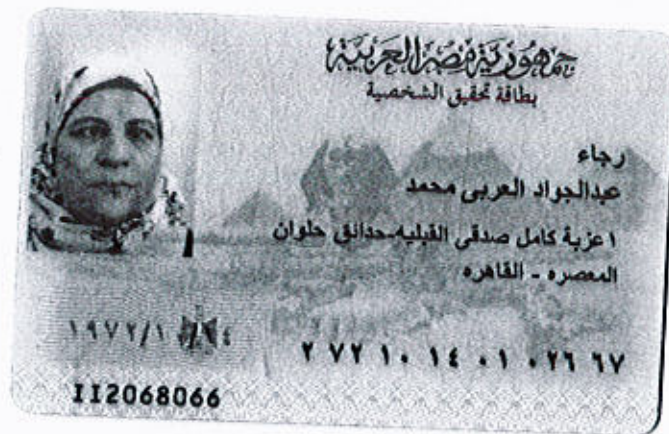

٢٧٢١٠١٤٠١٠٢٦٦٧
منزله من اجبات وفصوهات

