



جوستاف روسي انترناشيونال - مصر (EPE) * طلب علاج أول مرة / متردد

إسم المريض ربيعاً : نورا محمد حزين فرج
المحافظة : القليوبية
الحى / المدينة : شبرا الخيمة
العنوان : *-*
رقم البطاقة : 28901242300729 رقم التليفون : 01067963774
العمر (تاريخ الميلاد) : 24-01-1989 المهنة : ربه منزل
تاريخ تسجيل الإستمارة : 21-09-2026

الإقرار

أقر انا الموقع أدناه انني لا اتمتع باي نظام علاج مثل :- التأمين الصحي-القوات المسلحة-الشرطة-الهيئات-المؤسسات او اي نظام يتعارض مع نظام العلاج علي نفقة الدولة- وسوف اتحمل كافة نفقات العلاج في حالة ثبوت غير ذلك
الإحصائي الاجتماعي
التوقيع: (-----)
المقرر بما فيه
التوقيع: (-----)

التشخيص الإكلينيكي : سرطان بالثدي (مبادرة)
نتائج الأبحاث : (مرفق)
التشخيص النهائي : سرطان بالثدي (مبادرة)
خطة العلاج : أبحاث أورام مزيد من الابحاث و الاشعات [7954] قسم العلاج : الاورام
التعليق على التشخيص : -----

تقرير اللجنة الثلاثية المتخصصة

الاسم: د/محمد كيلاني
الاسم: د/ندى حسن
الاسم: د/نرمين رمضان
الوظيفة: -----
الوظيفة: -----
الوظيفة: -----
التوقيع: -----
التوقيع: -----
التوقيع: -----
أطلعت اللجنة علي لائحة العلاج الخاصة بالمجالس وتلتزم جهة العلاج بلائحة المجالس الطبية. كما تقرر اللجنة بان البيانات المدونة فى هذا النموذج صحيحة.
تعتمد صحة البيانات المرفقة
رئيس اللجنة ومدير
المستشفى.
تعهد المستشفى أن لا يتم تنفيذ القرار إلا بعد مراجعة الملف الطبي للمريض وإعادة مناظرة المريض بالمستشفى قبل الصرف.

أعضاء اللجنة

د. / ----- د. / ----- د. / ----- د. / -----

قرار اللجنة

التشخيص النهائي : -----
خطة العلاج : -----
المستشفى : -----
قسم : -----
جهة العلاج : -----
نفقات : -----
ملاحظات : -----

ختم
شعار الجمهورية

مدير عام
مديرية الشؤون الصحية

رئيس
المجلس الطبي المتخصص

--

Name: نورا محمد حزين فوسح National ID: 28901242300729	

--	---

تقرير طبي

السيد
تحية طبية وبعد,,

إيماء للطلب المقدم من	بشأن تقرير طبي للمريض
بقسم:	رقم طبي:

نتشرف بان نوضح فيما يلي تقريرنا عن حالته
--

تاريخ وساعة الدخول : -- --:-- yyyy-mm-dd	تاريخ وساعة الخروج : PM 01:17 05-07-2026
---	---

وبعد الكشف والفحوصات والمتابعة وجد انه
--

المریضة تعاني من ورم غير حميد بالثدى و تحتاج الي Further investigations and imaging

التاريخ : 05-07-2026	الوقت : -- --:--
	الطبيب المعالج : د/شيماء لاشين



٢٠٢٥/٠٨

٢٨٩.١٢٤٢٣.٠٧٢٩

ربة منزل

متزوجة

مسلمة

انثى

مصطفى شمعان احمد عتيقان

البطاقة سارية حتى ٢٠٢٢/٠٨/١٢



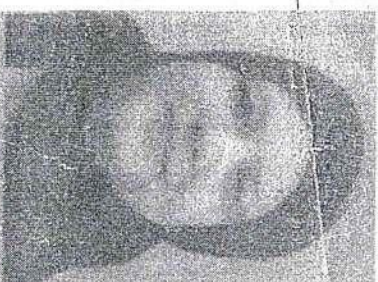

مركز التسجيل المدني
بمحافظة القدس

نورا

محمد حزين فرج

الصاعه

اول الفجر - الفجر

٢٨٩.١٢٤٢٣.٠٧٢٩

LH7998692

Patient Name : نورا محمد حزين	Request No. : 1310930
Patient No. : 151159783	Request Date : 24/12/2023
Path No. : 9495/23	Verification Date : 31/12/2023
Sex : Female	Financial Category : معهد ناصر - نقدي
Age : 34 Y	Department : Out Patient
Referring Doc :	

Pathology Report

NATURE OF SPECIMEN

Right breast mass, core biopsy.

GROSS PATHOLOGY

Two tan tissue cores each measured 1 cm long.

HISTOPATHOLOGY

Sections examined revealed tissue core showed infiltrating cords and nests of malignant ductal cells displaying moderate cellular anaplasia in desmoplastic stroma.

DIAGNOSIS

Right breast mass, core biopsy: Invasive duct carcinoma, grade II.

Signature

Prof. Reham Shehab El Nemr.

30/12/2023

Patient Name : نورا محمد حريم
 Patient No. : 151159783
 Path No. : 9495/23
 Sex : Female
 Age : 34 Y
 Referring Doc :

Request No. : 1310930
Request Date : 24/12/2023
Verification Date : 31/12/2023
Financial Category : معيد ناصر - نفدي
Department : Out Patient

Pathology Report

NATURE OF SPECIMEN

Right breast mass, core biopsy.

GROSS PATHOLOGY

Two tan tissue cores each measured 1 cm long.

HISTOPATHOLOGY

Sections examined revealed tissue core showed infiltrating cords and nests of malignant ductal cells displaying moderate cellular anaplasia in desmoplastic stroma.

DIAGNOSIS

Right breast mass, core biopsy: Invasive duct carcinoma, grade II.

Signature
Prof. Reham Shehab El Nemr
30/12/2023

Family History	Family member Name	Relationship	Date of Birth	Sex	Marital Status	Diagnosis or other Information
Genetic Studies	Study Name	Study Design	Location	Country	Study Dates	Study Results
Genetic Testing	Test Name	Test Method	Test Location	Test Date	Test Results	

[illegible]

1

MASS AT UPPER PART OF RT BREAST AT 12 OCLOCK 2.5 CM, FEW PATH AXILLARY LIMP

BCS+RT ALNG: BIFOCAL PT2, N3

LN 24/33

Freezer storage

stage PT7 PN3

1- ADJUVANT ACRYL TAKOTEN[®] 20LADEX FOR CHINESE FUNCTION

2-PORT

3. ADJUVANT ZOLADEX AT

MEDICAL ONCOLOGY	DATE: 10/10/2019 TIME: 10:00 AM	RADIOLOGY	DATE: 10/10/2019 TIME: 10:00 AM
EMERGENCY	DATE: 10/10/2019 TIME: 10:00 AM	PATHOLOGY	DATE: 10/10/2019 TIME: 10:00 AM
Psychiatric	DATE: 10/10/2019 TIME: 10:00 AM	Nutrition	DATE: 10/10/2019 TIME: 10:00 AM

Patient Name: Noura Mohamed Hoazein .

Date: 16/1/2023

^{99m}Tc -MDP BONE SCAN

Desired information: *skeletal surveying to detect multiple lesions.*

Technique: Anterior and posterior whole-body scan performed 2 hours after I.V administration of 20 mCi ^{99m}Tc -MDP:

Report:

- Degenerative changes are noticed over Dorso-lumbar vertebrae.
- No definite hot spot that accounts for osseous deposits could be detected all over the surveyed skeleton.
- The tracer is seen collecting to the chest vault, posterior aspect related to external contamination.
- Both kidneys are normally seen.

Conclusion:

The surveyed skeleton is free of any active osseous lesions.

Thanks for referral

Nuclear Medicine Unit

DR. Shorien Mahdy, MD

Dr. Mohamed Emam

Patient Name : الأستاذة / نورا محمد حزين تراج	Request No. : 13004038
Patient No. : 28301242300729	Request Date : 03/02/2024
Path No. : 46-1/24	Verification Date : 11/02/2024
Sex : Female	Financial Category : نفقة الدولة - اورام دار السلام
Age : 35 Y	Department : Out Patient
Referring Doc :	Registered by : Ali mostafa

Pathology Report

Clinical Data : Right breast cancer

Nature of the specimen : Right BCS & Right ALN biopsy

Gross Examination

- Procedure: Right BCS specimen measured 8x6x3 cm , covering skin ellipse measured 4 x 1 cm .
- Tumor extent : A well defined greyish white firm mass measured 2.3x2x1.5 cm .and 2nd mass 2.2x1.8x1 cm
- Distance from margins: 0.1 cm away from least superior margin .
- Lymph nodes number and size: A fibrofatty tissue piece measured 10x10x1 cm enclosing 33 SLNs up to 2.5x1.5 cm .
- Extra superior margin :A labelled fibrofatty tissue piece 4.5x3x1 cm, free of gross induration
- Frozen section: Superficial margin is positive,Free other margins

Block designation:

1. Medial
2. lateral
3. superior
4. inferior
5. deep
6. extra margin
- 7,8. 1st mass
9. distance between two masses
- 10,11. 2nd mass
- 12>17 LNs

Grossing by :Dr Esraa Magdy

Microscopic examination:

- Histological type: Invasive duct carcinoma
- Grade (differentiation+ nuclear pleomorphism + mitosis): G II(3+2+1)

Verified by :

Patient Name : الأستاذة / نورا محمد حزين فرج

Patient No. : 28901242300729

Path No. : 464/24

Sex : Female

Age : 35 Y

Referring Doc :

Request No. : 13004038

Request Date : 03/02/2024

Verification Date : 11/02/2024

Financial Category : أورام دار السلام - نفقة الدولة

Department : Out Patient

Registered by : Ali mostafa

Pathology Report

- Angiolinvasion: No
- Ductal carcinoma in situ: present , intermediate grade
- Lymph node involvement: Positive SLNs (24/33)
- Resection Margins: Positive superior margin , free extra margin, Free other margins

Diagnosis:

Right BCS & Right ALN biopsy:

Invasive duct carcinoma Grade II with DCIS

• Positive LNs (24/33)

• Free margins

• Stage : pT2 , pN3

Prof. Dr. Gamal Abdelatty

Dr. Heba Hassan

Dr. Walaa Ghoneim

Verified by :

Printing Date : 23/07/2024 11:50:22

Page 2 of 2

Printing By : Mrs. Mayada Hegazy

Patient Name : الأستاذة / نورا محمد حزين فرج :	Request No. : 13004038
Patient No. : 28901242300729	Request Date : 03/02/2024
Path No. : 464/24	Verification Date : 11/02/2024
Sex : Female	Financial Category : نفقة الدولة - اورام دار السلام
Age : 35 Y	Department : Out Patient
Referreing Doc :	Registered by : Ali mostafa

Pathology Report

Clinical Data : Right breast cancer

Nature of the specimen : Right BCS & Right ALN biopsy

Gross Examination

- Procedure: Right BCS specimen measured 8x6x3 cm , covering skin ellipse measured 4 x 1 cm .
- Tumor extent : A well defined greyish white firm mass measured 2.3x2x1.5 cm .and 2nd mass 2.2x1.8x1 cm
- Distance from margins: 0.1 cm away from least superior margin .
- Lymph nodes number and size: A fibrofatty tissue piece measured 10x10x1 cm enclosing 33 SLNs up to 2.5x1.5 cm .
- Extra superior margin :A labelled fibrofatty tissue piece 4.5x3x1 cm, free of gross induration
- Frozen section: Superficial margin is positive,Free other margins

Block designation:

- 1.Medial
- 2.lateral
- 3.superior
- 4.inferior
- 5.deep
- 6.extra margin
- 7,8. 1st mass
- 9.distance between two masses
- 10,11.2nd mass
- 12>17 LNs

Grossing by :Dr Esraa Magdy

Microscopic examination:

- Histological type: Invasive duct carcinoma
- Grade (differentiation+ nuclear pleomorphism + mitosis): G II(3+2+1)

Verified by :



Patient Name : الأستاذة / نورا محمد حزين فرج

Patient No. : 28901242300729

Path No. : 464/24

Sex : Female

Age : 35 Y

Referring Doc :

Request No. : 13004038

Request Date : 03/02/2024

Verification Date : 11/02/2024

Financial Category : نفقة الدولة - اورام دار السلام

Department : Out Patient

Registered by : Ali mostafa

Pathology Report

- Angioinvasion: No
- Ductal carcinoma in situ: present , intermediate grade
- Lymph node involvement: Positive SLNs (24/33)
- Resection Margins: Positive superior margin , free extra margin, Free other margins

Diagnosis:

Right BCS & Right ALN biopsy:

invasive duct carcinoma Grade II with DCIS

• Positive LNs (24/33)

• Free margins

• Stage : pT2 , pN3

Prof. Dr. Gamal Abdelatty

Dr. Heba Hassan

Dr. Walaa Ghoneim

Verified by :

Printing Date : 23/07/2024 11:50:22

Page 2 of 2

Printing By : Mrs. Mayada Hegazy



غرفة رقم (4) - الدور الأول - مبنى رقم (987) - كورنيش النيل - مصر القديمة - القاهرة - مصر
Room No. (4) - First Floor - Building No. 987 - Nile Corniche - Misr El Qadema - Cairo, Egypt