



جوستاف روسي انترناشيونال - مصر (EPE) * طلب علاج أول مرة / متردد

إسم المريض ربيعاً : ايمان محمد عبدالحميد احمد

العنوان : قلمشاه

الحي / المدينة : اطسا

المحافظة : الفيوم

تاريخ تسجيل الإستمارة : 21-09-2026

رقم البطاقة : 27809132300661 رقم التليفون : 01122196501

العمر (تاريخ الميلاد) : 13-09-1978 المهنة : ربه منزل

الإقرار

أقر انا الموقع أدناه انني لا اتمتع باي نظام علاج مثل :-التأمين الصحي-القوات المسلحة-الشرطة-الهيئات-المؤسسات او اي نظام يتعارض مع نظام العلاج علي نفقة الدولة- وسوف اتحمل كافة نفقات العلاج في حالة ثبوت غير ذلك

الإخصائي الاجتماعي (.....) التوقيع: (.....)

المقرر بما فيه (.....) التوقيع: (.....)

التشخيص الإكلينيكي : سرطان بالثدي (مبادرة)

نتائج الأبحاث : (مرفق)

التشخيص النهائي : سرطان بالثدي (مبادرة)

خطة العلاج : أبحاث أورام مزيد من الابحاث و الاشعات [7954] قسم العلاج : الاورام

التعليق على التشخيص :

تقرير اللجنة الثلاثية المتخصصة

الاسم: د/محمد كيلاني الوظيفة: التوقيع:
الاسم: د/ندى حسن الوظيفة: التوقيع:
الاسم: د/نرمين رمضان الوظيفة: التوقيع:
أطلعت اللجنة علي لائحة العلاج الخاصة بالمجالس وتلتزم جهة العلاج بلائحة المجالس الطبية. كما تقرر اللجنة بان البيانات المدونة في هذا النموذج صحيحة.

تعهد المستشفى أن لا يتم تنفيذ القرار إلا بعد مراجعة الملف الطبي للمريض وإعادة مناظرة المريض بالمستشفى قبل الصرف.

أعضاء اللجنة

..... /د. /..... /د. /..... /د.

قرار اللجنة

التشخيص النهائي :
خطة العلاج :
المستشفى : قسم :
جهة العلاج : نفقات :
ملاحظات :

ختم
شعار الجمهورية

مدير عام
مديرية الشؤون الصحية

رئيس
المجلس الطبي المتخصص

--

Name: إيمان محمد عبد الحميد احمد National ID: 27809132300661	

---	---

تقرير طبي

السيد
تحية طبية وبعد,,

إيماء للطلب المقدم من	بشأن تقرير طبي للمريض
بقسم:	رقم طبي:

نتشرف بان نوضح فيما يلي تقريرنا عن حالته
--

تاريخ وساعة الدخول : -- --:-- yyyy-mm-dd	تاريخ وساعة الخروج : PM 01:17 05-07-2026
---	---

وبعد الكشف والفحوصات والمتابعة وجد انه
--

المریضة تعاني من ورم غير حميد بالثدى و تحتاج الي Further investigations and imaging

التاريخ : 05-07-2026	الوقت : -- --:--
	الطبيب المعالج : د/شيماء لاشين



طلب علاج اول مرة / متردد

جوستاف روسي انترناشيونال - مصر (EPE) *

إسم المريض رباعياً : ايمان محمد عبد الحميد احمد

المحافظة : الفيوم

رقم البطاقة : 27809132300661 رقم التليفون : 01122196501

العمر (تاريخ الميلاد) : 13-09-1978 المهنة : ربه منزل

العنوان : قلمشاه

تاريخ تسجيل الإستمارة : 24-03-2026

الإقرار

أقر انا الموقع أدناه انني لا اتمتع باي نظام علاج مثل:- التامين الصحي- القوات المسلحة- الشرطة- الهيئات- المؤسسات او اي نظام يتعارض مع نظام العلاج علي نفقة الدولة- وسوف اتحمل كافة نفقات العلاج في حالة ثبوت غير ذلك المقر بما فيه التوقيع: (.....)

التشخيص الإكلينيكي : سرطان بالثدي (مبادرة)

نتائج الأبحاث : (مرفق)

التشخيص النهائي : سرطان بالثدي (مبادرة)

خطة العلاج : أبحاث أورام مقطعية على البطن والصدر والحوض قسم العلاج : الاورام

التعليق على التشخيص :

تقرير اللجنة الثلاثية المتخصصة



التوقيع:

التوقيع:

التوقيع:

الاسم: د/ احمد نجيب

الاسم: د/ خالد عبدالعزيز

الاسم: د / محمد كيلاني

أطلعت اللجنة علي لائحة العلاج الخاصة بالمجالس

وتلتزم جهة العلاج بلائحة المجالس الطبية.

كما تقرر اللجنة بان البيانات المدونة في هذا النموذج صحيحة.

تتعهد المستشفى أن لا يتم تنفيذ القرار إلا بعد مراجعة الملف الطبي للمريض وإعادة معاظرة المريض بالمستشفى قبل الصرف.

أعضاء اللجنة

..... د / د / د / د /

قرار اللجنة

التشخيص النهائي :
خطة العلاج :
قسم :
نققات :
جهة العلاج :
ملاحظات :

ختم
شعار الجمهورية

مدير عام
مديرية الشؤون الصحية

رئيس
المجلس الطبي المتخصص





Patient Name	الإسماء / اسمان محمد عبد الحميد أحمد	Request No.	: 13002547
Patient No.	: 27809132300661	Request Date	: 12/06/2023
Path No.	: 1870/23	Verification Date	: 26/07/2023
Sex	: Female	Financial Category	: أورام دار السلام - مبالغه
Age	: 44 Y	Department	: Out Patient
Referring Doc :		Registered by	: marwa mohamed youss

Pathology Report

Clinical Data: Left breast mass lesion

Nature of Specimen: Tru-cut biopsy, collected at 11/6/2023. 01:50 pm.

Gross Examination:

- Fragmented greyish white tissue cores up to 1.5 cm, Totally submitted.
- Sections prepared from paraffin block for immune-staining using Bench Mark ULTRA system for ER, PR, Her2, ER clone (1E2), PR clone (SP1), Her2 clone (4B5), & Ki67 clone (30-9).

Microscopic Examination:

- * Histological type: Invasive duct carcinoma
- * Grade (differentiation + nuclear pleomorphism + mitosis): Grade II (3+2+1).
- * Angiolinvasion: Couldn't be detected in sections examined
- * Ductal carcinoma in situ: Couldn't be detected in sections examined.
- * IPT (Positive control showed appropriate reactivity):
- ER: Strong nuclear reaction in 90% of tumor cells (Allred score 8/8).
- PR: Weak nuclear reaction in 5% of tumor cells (Allred score 3/8).
- Her2: Moderate complete membrane reaction in >10% tumor cells (score 2+).
- SISH: Amplified with small clusters.
- (Average Her2 copy No. > 6, Her2/CEP17 ratio > 4)
- Ki67: 35% nuclear reaction of tumor cells.

Diagnosis:

Left breast mass lesion, Tru cut biopsy:

Invasive duct carcinoma, Grade II.

IPT:

- ER: Positive (score 8/8).
- PR: Positive (score 3/8).

Verified by :

Dr.Marwa mahmoud



Patient Name: Eman Mohamed Abdel Hameed Ahmed	Date : 17/07/2023
Exam : C.T/ABDOMEN & PELVIS	Age : 45 Year(s)
Medical ID: 2371/2023	Pat. ID: 38978

Addendum

NON-CONTRAST MULTI-SLICE CT SCAN OF THE CHEST, ABDOMEN & PELVIS REVEALED: -

1. Chest:

Compared to the previous study dated 26/06/2023.

- **Stationary course regarding:**
 - Left breast mass lesion is seen measuring about 34 x 47 mm.
 - Enlarged left axillary level I & II lymph nodes; the largest measuring about 25 x 27 mm.
- Few calcified mediastinal lymph nodes are still noted; the largest is aorto-caval measuring about 10 x 12 mm.
- **Still noted** middle lobe few pulmonary atelectatic bands.
- No sizable pulmonary nodules.
- No evidence of pleural effusion, pleural thickening or masses seen.
- Average cardiac size. No pericardial effusion detected.

2. Abdomen and pelvis:

- The liver is enlarged in size with homogenous CT texture. No definite focal lesions or biliary tree dilation on non-contrast basis.
- No intra-hepatic or extra-hepatic biliary radicles dilatation.
- Normal size & parenchymal texture of the spleen with no focal lesions seen.
- No pathological abdominal or pelvic lymph nodes.
- Normal size, parenchymal thickness & density of both kidneys with no stones or back-pressure changes.
- Normal appearance of the pancreas and both supra-renals.
- Smooth filling of the urinary bladder with no filling defects or diverticular outpouching.
- Normal appearance of the other pelvic organs.
- No abdominal or pelvic masses or collections.

3. The scanned skeleton:

- The scanned skeleton shows no definite worrisome lytic or sclerotic lesions.
- No vertebral structural collapse or extra-osseous soft tissue component.



محافظة الفيوم - مديرية التضامن الاجتماعي
الجمعية العلمية لرعاية مرضى الأورام
المشهرة برقم ٢٥٦ لسنة ٢٠٠٠

التاريخ :- 27/05/2023

Eman Mohammed Abd El Hamid

اسم المريض :-

أ.أ.

الطبيب المعالج :-

Sono-mamography examination of Bilateral Breast Revealed

ACR B: scattered fibro glandular tissue.

Right breast:-

- Normal fibro-glandular pattern with no evidence of solid masses or cystic lesions could be detected.
- Normal appearance of lactiferous ducts with no evidence of focal lesions within.
- No micro/macro-calcifications detected.
- Average skin thickness.
- No abnormal vascular pattern.
- Normal appearance of retro-mammary area and pectoral muscles.
- No intra-mammary Lymphadenopathy.
- Multiple variable sized axillary lymph nodes are noted. They showed regular outlines and preserved fatty hilum.

Left breast:-

- UOQ Irregular shaped dense lesion with speculated margins is seen at the site of patient complain corresponding by US to an irregular shaped hypoechoic soft tissue mass lesion surrounded by desmoplastic reaction seen at 2 o'clock, measuring about (2.8 X 3.5 cm) in its maximum transverse diameters. Such lesion showed internal vascularity on color Doppler study.
- Another similar lesions are seen at 2 o'clock, measuring about (1 x 1 cm).
- Normal appearance of lactiferous ducts with no evidence of focal lesions within.
- No micro/macro-calcifications detected.
- Average skin thickness.
- Normal appearance of retro-mammary area and pectoral muscles.
- No intra-mammary Lymphadenopathy.
- Few rounded shaped axillary & infra clavicular lymph nodes are noted. They showed loss of normal echogenic fatty hilum (highly suspicious LNs).



حافظة الفيوم - مديرية التضامن الاجتماعي
جمعية العلمية لرعاية مرضى الأورام
المشهرة برقم ٢٥٦ لسنة ٢٠٠٠

Eman Mohammed Abd El Hamid

اسم المريض:-

التاريخ :- 27/05/2023

/٤١

الطبيب المعالج:-

Opinion

- *Left breast multifocal highly suspicious mass lesions with left pathological axillary & infra-clavicular lymph nodes (level I & II) for biopsy (BIRADS 5).*
- *Right normal breast (BIRADS 1)*

Your sincerely

DR/ Nehal Saleh Shoukry, MSC



MDT (olein)

1-10 number	22309133300864	Patent Age	15 Y
1-10 number	22309133300864	Patent Age	15 Y



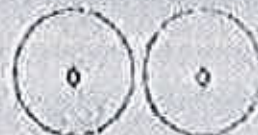

Family History	Family History Y/N	Prior	Prior 01122195503	CHI	Y/N	Reason of HDI	Reason of HDI Y/N
Medical Status	Medical Status Y/N	Ann Score	Ann Score	GROUP	Y/N	Date of HDI	Date of HDI 10-08-2020
Co-Morbidity	Co-Morbidity Y/N	Medical Status	Medical Status Y/N	Initial Stage	Y/N		

Clinical data

Breast Imaging:
Left breast multifocal right suspicious mass lesion. DRAP & S

Notes:
CF
 No definite pulmonary: hepatic or osseous metastatic deposits

OX 100	EN 8/8	PR 3/8	Her 2 Her	S15H Amplified	K167 35
-----------	-----------	-----------	-----------	-------------------	------------

1	2	3	4	5	6	7	8	9	10	11	12	13	14	15	16	17	18	19	20	21	22	23	24	25	26	27	28	29	30	31	32	33	34	35	36	37	38	39	40	41	42	43	44	45	46	47	48	49	50	51	52	53	54	55	56	57	58	59	60	61	62	63	64	65	66	67	68	69	70	71	72	73	74	75	76	77	78	79	80	81	82	83	84	85	86	87	88	89	90	91	92	93	94	95	96	97	98	99	100	101	102	103	104	105	106	107	108	109	110	111	112	113	114	115	116	117	118	119	120	121	122	123	124	125	126	127	128	129	130	131	132	133	134	135	136	137	138	139	140	141	142	143	144	145	146	147	148	149	150	151	152	153	154	155	156	157	158	159	160	161	162	163	164	165	166	167	168	169	170	171	172	173	174	175	176	177	178	179	180	181	182	183	184	185	186	187	188	189	190	191	192	193	194	195	196	197	198	199	200	201	202	203	204	205	206	207	208	209	210	211	212	213	214	215	216	217	218	219	220	221	222	223	224	225	226	227	228	229	230	231	232	233	234	235	236	237	238	239	240	241	242	243	244	245	246	247	248	249	250	251	252	253	254	255	256	257	258	259	260	261	262	263	264	265	266	267	268	269	270	271	272	273	274	275	276	277	278	279	280	281	282	283	284	285	286	287	288	289	290	291	292	293	294	295	296	297	298	299	300	301	302	303	304	305	306	307	308	309	310	311	312	313	314	315	316	317	318	319	320	321	322	323	324	325	326	327	328	329	330	331	332	333	334	335	336	337	338	339	340	341	342	343	344	345	346	347	348	349	350	351	352	353	354	355	356	357	358	359	360	361	362	363	364	365	366	367	368	369	370	371	372	373	374	375	376	377	378	379	380	381	382	383	384	385	386	387	388	389	390	391	392	393	394	395	396	397	398	399	400	401	402	403	404	405	406	407	408	409	410	411	412	413	414	415	416	417	418	419	420	421	422	423	424	425	426	427	428	429	430	431	432	433	434	435	436	437	438	439	440	441	442	443	444	445	446	447	448	449	450	451	452	453	454	455	456	457	458	459	460	461	462	463	464	465	466
---	---	---	---	---	---	---	---	---	----	----	----	----	----	----	----	----	----	----	----	----	----	----	----	----	----	----	----	----	----	----	----	----	----	----	----	----	----	----	----	----	----	----	----	----	----	----	----	----	----	----	----	----	----	----	----	----	----	----	----	----	----	----	----	----	----	----	----	----	----	----	----	----	----	----	----	----	----	----	----	----	----	----	----	----	----	----	----	----	----	----	----	----	----	----	----	----	----	----	-----	-----	-----	-----	-----	-----	-----	-----	-----	-----	-----	-----	-----	-----	-----	-----	-----	-----	-----	-----	-----	-----	-----	-----	-----	-----	-----	-----	-----	-----	-----	-----	-----	-----	-----	-----	-----	-----	-----	-----	-----	-----	-----	-----	-----	-----	-----	-----	-----	-----	-----	-----	-----	-----	-----	-----	-----	-----	-----	-----	-----	-----	-----	-----	-----	-----	-----	-----	-----	-----	-----	-----	-----	-----	-----	-----	-----	-----	-----	-----	-----	-----	-----	-----	-----	-----	-----	-----	-----	-----	-----	-----	-----	-----	-----	-----	-----	-----	-----	-----	-----	-----	-----	-----	-----	-----	-----	-----	-----	-----	-----	-----	-----	-----	-----	-----	-----	-----	-----	-----	-----	-----	-----	-----	-----	-----	-----	-----	-----	-----	-----	-----	-----	-----	-----	-----	-----	-----	-----	-----	-----	-----	-----	-----	-----	-----	-----	-----	-----	-----	-----	-----	-----	-----	-----	-----	-----	-----	-----	-----	-----	-----	-----	-----	-----	-----	-----	-----	-----	-----	-----	-----	-----	-----	-----	-----	-----	-----	-----	-----	-----	-----	-----	-----	-----	-----	-----	-----	-----	-----	-----	-----	-----	-----	-----	-----	-----	-----	-----	-----	-----	-----	-----	-----	-----	-----	-----	-----	-----	-----	-----	-----	-----	-----	-----	-----	-----	-----	-----	-----	-----	-----	-----	-----	-----	-----	-----	-----	-----	-----	-----	-----	-----	-----	-----	-----	-----	-----	-----	-----	-----	-----	-----	-----	-----	-----	-----	-----	-----	-----	-----	-----	-----	-----	-----	-----	-----	-----	-----	-----	-----	-----	-----	-----	-----	-----	-----	-----	-----	-----	-----	-----	-----	-----	-----	-----	-----	-----	-----	-----	-----	-----	-----	-----	-----	-----	-----	-----	-----	-----	-----	-----	-----	-----	-----	-----	-----	-----	-----	-----	-----	-----	-----	-----	-----	-----	-----	-----	-----	-----	-----	-----	-----	-----	-----	-----	-----	-----	-----	-----	-----	-----	-----	-----	-----	-----	-----	-----	-----	-----	-----	-----	-----	-----	-----	-----	-----	-----	-----	-----	-----	-----	-----	-----	-----	-----	-----	-----	-----	-----	-----	-----	-----	-----	-----	-----	-----	-----	-----	-----	-----	-----	-----	-----	-----	-----	-----

Sonomammography
left breast multifocal highly suspicious mass lesion BIRADS 5

PATIENT HISTORY
pt ended NACT AC x-1 + THP x 4 on 12/1/2024
LT HRM :free nipple, areola , deep margins
LN 0/20

HOT OUTCOME & PLAN

FOR 12 cycles kadcyln (TDMI) , POR1 , Zoladex AI For 5 years and consider extended hormonal (H

SIGNATURE	
MEDICAL ONCOLOGY	RADIOLOGY
SURGERY	PATHOLOGY
Psychiatric	Neurology