



## جوستاف روسي انترناشيونال - مصر (EPE) \* طلب علاج أول مرة / متكرر

إسم المريض ربيعاً : بدريه محمود عبد الله خلف الله

العنوان : الحوامديه

الحي / المدينة : الحوامديه

المحافظة : الجيزه

تاريخ تسجيل الإستماره : 21-09-2026

رقم البطاقة : 26806152100844 رقم التليفون : 01149498555

العمر (تاريخ الميلاد) : 15-06-1968 المهنة : ربه منزل

### الإقرار

أقر انا الموقع أدناه انني لا اتمتع باي نظام علاج مثل :- التأمين الصحي-القوات المسلحه-الشرطة-الهيئات-المؤسسات او اي نظام يتعارض مع نظام العلاج علي نفقة الدولة- وسوف اتحمل كافة نفقات العلاج في حالة ثبوت غير ذلك

الإخصائي الاجتماعي (.....) التوقيع: (.....)

المقرر بما فيه (.....) التوقيع: (.....)

التشخيص الإكلينيكي : سرطان بالثدي (مبادرة)

نتائج الأبحاث : (مرفق)

التشخيص النهائي : سرطان بالثدي (مبادرة)

خطة العلاج : أبحاث أورام مزيد من الابحاث و الاشعات [7954] قسم العلاج : الاورام

التعليق على التشخيص : .....

### تقرير اللجنة الثلاثية المتخصصة

الاسم : د/محمد كيلاني الوظيفة : ..... التوقيع : .....  
الاسم : د/ندى حسن الوظيفة : ..... التوقيع : .....  
الاسم : د/نرمين رمضان الوظيفة : ..... التوقيع : .....

أطلعت اللجنة علي لائحة العلاج الخاصة بالمجالس وتلتزم جهة العلاج بلائحة المجالس الطبية. كما تقرر اللجنة بأن البيانات المدونة في هذا النموذج صحيحة.

تعتمد صحة البيانات المرفقة  
رئيس اللجنة ومدير  
المستشفى.

تعهد المستشفى أن لا يتم تنفيذ القرار إلا بعد مراجعة الملف الطبي للمريض وإعادة مناظرة المريض بالمستشفى قبل الصرف.

### أعضاء اللجنة

..... د/..... د/..... د/..... د/.....

### قرار اللجنة

التشخيص النهائي : .....  
خطة العلاج : .....  
المستشفى : ..... قسم : .....  
جهة العلاج : ..... نفقات : .....  
ملاحظات : .....

ختم  
شعار الجمهورية

مدير عام  
مديرية الشؤون الصحية

رئيس  
المجلس الطبي المتخصص

|  |
|--|
|  |
|--|

|                                                                                  |                                                                                     |
|----------------------------------------------------------------------------------|-------------------------------------------------------------------------------------|
| <b>Name:</b> بدره محمود عبد الله خليف الله<br><b>National ID:</b> 26806152100844 |   |
|----------------------------------------------------------------------------------|-------------------------------------------------------------------------------------|

|           |
|-----------|
| تقرير طبي |
|-----------|

|                  |
|------------------|
| السيد            |
| تحية طبية وبعد,, |

|                       |                       |
|-----------------------|-----------------------|
| إيماء للطلب المقدم من | بشأن تقرير طبي للمريض |
| بقسم:                 | رقم طبي:              |

|                                          |
|------------------------------------------|
| نتشرف بان نوضح فيما يلي تقريرنا عن حالته |
|------------------------------------------|

|                                             |                                             |
|---------------------------------------------|---------------------------------------------|
| تاريخ وساعة الدخول :<br>-- --:-- yyyy-mm-dd | تاريخ وساعة الخروج :<br>PM 01:17 05-07-2026 |
|---------------------------------------------|---------------------------------------------|

|                                        |
|----------------------------------------|
| وبعد الكشف والفحوصات والمتابعة وجد انه |
|----------------------------------------|

|                                                                                     |
|-------------------------------------------------------------------------------------|
| المريضة تعاني من ورم غير حميد بالثدى و تحتاج الي Further investigations and imaging |
|-------------------------------------------------------------------------------------|

|                         |                                   |
|-------------------------|-----------------------------------|
| التاريخ :<br>05-07-2026 | الوقت :<br>-- --:--               |
|                         | الطبيب المعالج :<br>د/شيماء لاشين |



٢٠٢٣/٥ ٢٦٨.٦٦٥٢١...٨٤٤



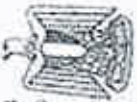

رؤية منزل  
مستلمة  
ممنوعة  
معد سليمان عبد الوهاب عثمان  
الطابق: سارية حتى ٢٠٢٩/٥/٢٩



الجمهورية العربية السورية  
مملكة البحرين

محمود عبدالله خليفة الله  
٢٢ ش جسر الملك فيصل  
الحواريه. البحرين



٢٦٨.٦٦٥٢١...٨٤٤

J28456827



|                                                        |                                                |
|--------------------------------------------------------|------------------------------------------------|
| Patient Name : الأستاذة / بديرة محمود عبدالله خلف الله | Request No. : 13007642                         |
| Patient No. : 26806152100844                           | Request Date : 17/02/2024                      |
| Path No. : 641/24                                      | Verification Date : 24/02/2024                 |
| Sex : Female                                           | Financial Category : وزارة الصحة - نفقة الدولة |
| Age : 55 Y                                             | Department : Out Patient                       |
| Referring Doc :                                        | Registered by : marwa mohamed youss            |

### Pathology Report

Clinical Data : Right breast cancer

Nature of the specimen : Right BCS & Right ALN biopsy

#### Gross Examination:

- Procedure: Right BCS specimen measured 11x7.5x4 cm , No covering skin covering
- Tumor extent : A well defined greyish white firm mass measured 3x3x2.5 cm .
- Distance from margins: 0.1 cm away from superficial margin
- 2) Fibrofatty tissue piece 10.5x5x1.5 cm, cut section revealed single
- 3) Lymph nodes number and size: A fibrofatty tissue piece measured 8x8 cm enclosing 33 ALNs up to 1.5x1 cm .
- Frozen section: Free margins & Free intramammary lymph node & free separate lymph node

#### Microscopic examination:

- Histological type: Invasive duct carcinoma
- Grade (differentiation+ nuclear pleomorphism + mitosis): G II(3+2+1)
- Angioinvasion: No
- Ductal carcinoma in situ: present
- Lymph node involvement: Free ALNs (0/33) & Free single lymph node(0/1) > total nodal count = (0/34)
- Resection Margins: Free margins

#### Diagnosis:

Right BCS & Right ALN biopsy:

Invasive duct carcinoma Grade II with DCIS

• Free LNs (0/34)

• Free margins

Verified by :

Dr. Heba Hasan

Printing Date : 13/03/2025 10:04:02

Page 1 of 2

Printing By : hermal



غرفة رقم (4) - الدور الاول - مبنى رقم (987) - كورنيش النيل - مصر القديمة - القاهرة - مصر  
Room No. (4) - First Floor - Building No. 987 - Nile Corniche - Misr El Qadima - Cairo, Egypt



|                 |                                          |                      |                            |
|-----------------|------------------------------------------|----------------------|----------------------------|
| Patient Name :  | الاستاذة / بترية محمود عبد الله خلف الله | Request No. :        | 13007642                   |
| Patient No. :   | 26806152100844                           | Request Date :       | 17/02/2024                 |
| Path No. :      | 641/24                                   | Verification Date :  | 24/02/2024                 |
| Sex :           | Female                                   | Financial Category : | نظام التأمين - نفقة الدولة |
| Age :           | 55 Y                                     | Department :         | Out Patient                |
| Referring Doc : |                                          | Registered by :      | marwa mohamed youss        |

### Pathology Report

• Stage : pT2 . pN0

Prof. Dr. Gamal Abdelatty

Dr. Walaa Ghoneim

Verified by :  
Dr. Heba Hasan

Printing Date : 13/03/2025 10:04:02

Page 2 of 2

Printing By : hermal



غرفة رقم (4) - الدور الأول - مبنى رقم (987) - كورنيش النيل - مصر الجديدة - القاهرة - مصر  
Room No. (4) - First Floor-Building No. 987- Nile Corniche - Mase El Qadema - Cairo, Egypt



|                                                         |                   |
|---------------------------------------------------------|-------------------|
| Patient Name: Badreya Mahmoud Abd Allah<br>Khalaf Allah | Date : 06/07/2024 |
| Exam : ultrasound BREAST (BOTH SIDE )                   | Age : 56 Year(s)  |
| Medical ID: 131/2024                                    | Pat. ID: 46086    |

**RIGHT BREAST HIGH RESOLUTION ULTRASOUND**

**Indication:**

Right BCS

**Report:**

- Homogenous background echotexture (fibroglandular – fatty).
- Right diffuse skin thickening with UOQ area of parenchymal disruption owing to the operative bed with no underlying solid or cystic lesions seen
- No solid or cystic mass lesions.
- Normal nipple-areola complex, with average caliber of the retro-areolar ducts
- Right no pathological axillary lymph nodes

**Opinion:**

- RIGHT POST OPERATIVE CHANGES (BIRADS 2)

Yours truly

Signature Dr. Yasmin Nada

06/07/2024 3:22 PM

|                                                      |                   |
|------------------------------------------------------|-------------------|
| Patient Name: Badreya Mahmoud Abd Allah Khalaf Allah | Date : 13/03/2025 |
| Exam : ultrasound BREAST (BOTH SIDE )                | Age : 56 Year(s)  |
| Medical ID: 131/2024                                 | Pat. ID: 46086    |

**BILATERAL BREAST MAMMOGRAPHY AND HIGH RESOLUTION  
ULTRASOUND**

Indication:

Patient had right CBS

Technique

- Bilateral MLO and CC views
- Bilateral breast ultrasound

Report:

- The breasts are heterogeneously dense which may obscure small lesions (ACR C)
- Right breast UOQ focal area of parenchymal distortion owing to prior surgical interference, with post-operative scarring and diffuse edema pattern in the form of increased trabeculations and skin thickness.
- Complementary ultrasound showed right breast UOQ focal parenchyma distortion, owing to prior surgical interference with clear operative bed with no evidence of recurrent mass lesions.
- no left breast solid or cystic mass lesions, normal skin thickness and nipple-areola complex.
- Nonspecific left axillary LN, with preserved fatty hila and uniform cortical thickness.
- Free right infra and supra clavicular regions.

Opinion:

- Right breast focal parenchymal distortion owing to prior surgical interference (CBS) with post-operative sequel, with free operative bed with no evidence of recurrent mass lesions
- No left breast suspicious findings.
- (BIRADS 2)

Yours truly

Signature Dr. Engy Abdallah

13/03/2025 12:55 PM