

جوستاف روسي انترناسيونال - مصر (EPE) * طلب علاج أول مرة / متردد

إسم المريض رابعياً : فاطمه سعيد محمد سيد

المحافظة : القاهرة

الحي / المدينة : عابدين

العنوان : ----

تاريخ تسجيل الإستمارة : 21-09-2026

رقم البطاقة : 26006022101184 رقم التلفون : 01113354641

العمر(تاريخ الميلاد) : 02-06-1960 المهنة : ربه منزل

الإقرار

أقر انا الموقع أدناه انني لا اتمتع بأي نظام علاج مثل:- التأمين الصحي-القوات المسلحة-الشرطة-الهيئات-المؤسسات او اي نظام يتعارض مع نظام العلاج علي نفقة الدولة- وسوف اتحمل كافة نفقات العلاج في حالة ثبوت غير ذلك

الإحصائي الاجتماعي
التوقيع: (_____)

المقر بما فيه
التوقيع: (-----)

التشخيص الإكلينيكي : سرطان بالثدي (مبادرة)

نتائج الأبحاث : (مرفق)

التشخيص النهائي : سرطان بالثدي (مبادرة)

خطة العلاج : علاج مبادرة سرطان الثدي العلاج المساعد لوقاية العظام للمرضى الذين يتلقوا علاج هرموني حمض الزيلودرونيك [14157]

التعليق على التشخيص : -----

تقرير اللجنة الثلاثية المتخصصة

الاسم: د/محمد کیلانی

الاسم: د/ندی حسن

الاسم: د/نرمين رمضان

أطلعت اللجنة علي لائحة العلاج الخاصة بالم
وتلتزم جهة العلاج بلائحة المجالس الطبية.

كما تقرر اللجنة بأن البيانات المدونة في هذا النموذج صحيحة.

تتعهد المستشفى أن لا يتم تنفيذ القرار إلا بعد مراجعة الملف الطبي للمريض وإعادة مناظرة المريض بالمستشفى قبل الصرف.

أعضاء اللجنة

----- / 2 ----- / 2 ----- / 2.1 ----- / 2.1

قرار اللجنة

التشخيص النهائي :

خطـة العـلاج :

المستشفى :

جهة العلاج :-

ملاحظات : ---

ختم

شعار الجمهورية

مدير عام

مديرية الشئون الصحية

رئیس

المجلس الطبي المتخصص

Name: فاطمة سعيد محمد سيد
National ID: 26006022101184



تقرير طبي

السيد

تحية طبية وبعد,,

بشأن تقرير طبي للمريض

إيماء للطلب المقدم من

رقم طبي:

بقسم:

نتشرف بأن نوضح فيما يلي تقريراً عن حالته

تاريخ وساعة الخروج :
PM 01:17 05-07-2026

تاريخ وساعة الدخول :
-- --:-- yyyy-mm-dd

وبعد الكشف والفحوصات والمتابعة وجد أنه

المریضة تعاني من ورم غير حميد بالثدي و تحتاج الي Zoledronic acid for bone protection during hormonal therapy

الوقت :

-- --:--

التاريخ :

05-07-2026

الطبيب المعالج :
د/شيماء لاشين



  جمهورية مصر العربية
 بطاقة تحقيق الشخصية
 فاطمة
 السيد محمد سيد احمد
 ٦ عطية حى - ح الرابى
 عابدين - القاهرة
 ٢٠١١/٠٦/٢١
 ٢٠١١/٠٦/٢١
 ٨٤
 HY7549295



  ٢٠١٩/٠٦/٠١
 ٢٠١٨/٠٦/٢١
 ربة منزل
 ابنى
 فنى السيد حسين حرك
 الجاقه ساريه حى
 ٢٠١٩/٠٦/٠١


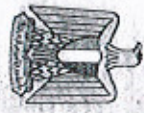

Patient Name : الأستاذة / فاطمة سعيد محمد سيد احمد	Request No. : 13009766
Patient No. : 26006022101184	Request Date : 09/12/2023
Path No. : 4374/23	Verification Date : 25/12/2023
Sex : Female	Financial Category : اورام دار السلام - مباره
Age : 63 Y	Department : Out Patient
Referreing Doc :	Registered by : .marwa mohamed youss

Pathology Report

Clinical Data: Right breast mass.

Nature of Specimen: Tru-cut biopsy, collected at 07/12/2023, 11:00 am.

Gross Examination:

- Four grayish white tissue cores up to 1.5 cm, totally submitted.

Microscopic Examination:

- * Histological type: Invasive cribriform carcinoma
- * Grade (differentiation+ nuclear pleomorphism+ mitosis): (2+2+1) Grade I.
- * Ductal carcinoma in situ: Focal
- * Perineural invasion: No
- * Angioinvasion: No

Diagnosis:

Right breast mass, Tru-cut biopsy:

Consistent with invasive cribriform carcinoma, Grade I.

For further IHC (ER, PR, Her2, Ki67).

Signature

Prof. Dr. Iman Gouda

Dr. Menna Nabil

Verified by :

Dr.Marwa mahmoud

Printing Date : 28/12/2023 09:56:25

Page 1 of 1

Printing By : Ali mostafa



غرفة رقم (4) - الدور الأول - مبنى رقم (987) - كورنيش النيل - مصر القديمة - القاهرة - مصر
Room No. (4) - First Floor-Building No. 987- Nile Corniche - Misr El Qadema - Cairo, Egypt



Total DLP (mGy.cm):

Patient Name: Fatma Saeed Mohamed Sayed	Date : 13/01/2024
Exam : C.T. ABDOMEN & PELVIS WITH CONTRAST	Age : 63 Year(s)
Medical ID:	Pat. ID: 46020

POST CONTRAST MULTI-SLICE CT SCAN OF THE NECK, CHEST, ABDOMEN, AND PELVIS: -

I Neck

- Normal appearance of the nasopharynx, oropharyngeal and laryngeal air spaces.
- No glottic, supra or infra glottic mass lesions.
- Intact cartilaginous skeleton of the larynx.
- Normal appearance of submandibular, parotid salivary gland apart from left submandibular duct stone.
- Normal size, enhancement & symmetrical appearance of thyroid glands.
- Normal appearance of the neck muscles & vessels.
- No sizable pathologically enlarged cervical lymph nodes.
- Left ethmoidal and right maxillary sinusitis.

II Chest:-

- Right breast reteroareolar and LIQ irregular spiculated enhancing mass lesion measuring 4.8 X 4 cm.
- Prominent subcentimeteric right axillary lymph nodes.
- Lingular thick atelectatic band.
- No sizable pulmonary nodules, masses, areas of consolidation or cavitary lesions.
- No hilar or mediastinal lymph nodes.
- No evidence of pleural effusion, pleural thickening or masses seen.
- Normal cardiac size and shape with no gross abnormality of the cardiac chambers. No pericardial effusion detected.
- Normal CT appearance of the thoracic aorta and the great vessels.

III Abdomen & pelvis:



Total DLP (mGy.cm):

Patient Name: Fatma Saeed Mohamed Sayed	Date : 13/01/2024
Exam : C.T. ABDOMEN & PELVIS WITH CONTRAST	Age : 63 Year(s)
Medical ID:	Pat. ID: 46020

- The liver is of average size with homogenous CT texture. No focal lesions or contour irregularities.
- Patent homogeneously enhancing portal vein and its main branches as well as its main tributaries.
- No intra-hepatic or extra-hepatic biliary radicles dilatation.
- Normal size & parenchymal texture of the spleen with no focal lesions seen.
- Normal size, parenchymal thickness & density of both kidneys with no stones or back-pressure changes.
- Normal appearance of the pancreas, aorta, I.V.C and both suprarenals.
- Smooth filling of the urinary bladder with no filling defects or diverticular outpouching.
- Normal appearance of the other pelvic organs.
- No abdominal or pelvic masses or collections.

Opinion:

- Right breast locally advanced malignant lesion.
- No definite hepatic, pulmonary or osseous metastatic deposit.

Dr. Mohammed Mohsen, MSc

Signature Prof. Mohamed Gomaa

22/01/2024 03:09 م

Dr. M. Gomaa, M.D.