



جوستاف روسي انترناشيونال - مصر (EPE) * طلب علاج أول مرة / متردد

إسم المريض ربيعاً : عيبر رجب عبدالقادر ابراهيم

العنوان : قرية المحرص

المحافظة : القليوبية

تاريخ تسجيل الإستمارة : 21-09-2026

رقم البطاقة : 27706222400726 رقم التليفون : 01119926171

العمر (تاريخ الميلاد) : 22-06-1977 المهنة : ربه منزل

الإقرار

أقر أنا الموقع أدناه أنني لا اتمتع بأي نظام علاج مثل:- التأمين الصحي-القوات المسلحة-الشرطة-الهيئات-المؤسسات أو أي نظام يتعارض مع نظام العلاج علي نفقة الدولة- وسوف اتحمل كافة نفقات العلاج في حالة ثبوت غير ذلك

الإخصائي الاجتماعي (.....) التوقيع: (.....)

المقرر بما فيه (.....) التوقيع: (.....)

التشخيص الإكلينيكي : سرطان بالثدي (مبادرة)

نتائج الأبحاث : (مرفق)

التشخيص النهائي : سرطان بالثدي (مبادرة)

قسم العلاج :
الأورام

خطة العلاج : علاج مبادرة سرطان الثدي علاج هرموني خط ثاني مثبتات
الأروماتيز [14161]

التعليق على التشخيص :

تقرير اللجنة الثلاثية المتخصصة

الاسم : د/محمد كيلاني الوظيفة : التوقيع :
الاسم : د/ندى حسن الوظيفة : التوقيع :
الاسم : د/نرمين رمضان الوظيفة : التوقيع :

أطلعت اللجنة علي لائحة العلاج الخاصة بالمجالس وتلتزم جهة العلاج بلائحة المجالس الطبية. كما تقر اللجنة بأن البيانات المدونة في هذا النموذج صحيحة.

تعتمد صحة البيانات المرفقة
رئيس اللجنة ومدير
المستشفى.

تتعهد المستشفى أن لا يتم تنفيذ القرار إلا بعد مراجعة الملف الطبي للمريض وإعادة مناظرة المريض بالمستشفى قبل الصرف.

أعضاء اللجنة

أ.د. / / د. / / د. / / د. /

قرار اللجنة

التشخيص النهائي :
خطة العلاج :
المستشفى : قسم :
جهة العلاج : نفقات :
ملاحظات :

ختم
شعار الجمهورية

مدير عام
مديرية الشؤون الصحية

رئيس
المجلس الطبي المتخصص

--

Name: عبير رجب عبدالقادر ابراهيم National ID: 27706222400726	

---	---

تقرير طبي

السيد
تحية طبية وبعد,,

إيماء للطلب المقدم من	بشأن تقرير طبي للمريض
بقسم:	رقم طبي:

نتشرف بأن نوضح فيما يلي تقريراً عن حالته
--

تاريخ وساعة الدخول : -- --:-- yyyy-mm-dd	تاريخ وساعة الخروج : PM 01:17 05-07-2026
---	---

وبعد الكشف والفحوصات والمتابعة وجد أنه
--

المریضة تعاني من ورم غير حميد بالثدي و تحتاج الي Second Line Hormonal Treatment Aromatase Inhibitor

التاريخ : 05-07-2026	الوقت : -- --:--
	الطبيب المعالج : د/شيماء لاشين

جمهورية مصر العربية
بطاقة تحقيق الشخصية



عيلر
رجب عبدالقادر ابراهيم
قرية المحرص
مركز منوى - المنيا

١٩٧٧/٠٦/٢٢

٢٧٧ ٠٦ ٢٢ ٢٤ ٠٠٧ ٢٦

KU3718443

Scanned with
CamScanner



٢٠٢٤/١٠

٢٧٧ ٠٦ ٢٢ ٢٤ ٠٠٧ ٢٦

حاصله على دبلوم صناعه

أرملة

معلمة

انثى



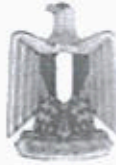

البطاقة سارية حتى ٢٠٣١/١٠/١٨



Scanned with
CamScanner

Patient Name	الأستاذة / منيرة محمد عبد الله	Request No.	13005227
Patient No.	27706222400726	Request Date	22/11/2023
Path No.	4123/23	Verification Date	10/12/2023
Sex	Female	Financial Category	أرقام دار العلاج - مبادئ
Age	46 Y	Department	Out Patient
Referring Doc		Registered by	marwa mohamed youss

Pathology Report

Clinical Data: Right breast cancer, Up-Front.

Nature Specimen: Right simple mastectomy and Right SLNs.

(Gross Examination)

- * Procedure: Right simple mastectomy specimen measured 23x21x4.5 cm with covering skin ellipse measured 21x17 cm.
- * Localization: Central.
- * Tumor extent: An ill defined grayish white firm mass.
- * Size: 3x2.5x2 cm.
- * Skin involvement:
- * Distance from margins: 2.5 cm away from deep margin and 1.5 cm away from the skin.
- * Rest of breast showed rubbery to firm grayish white areas.
- * SLNs: Fibrofatty tissue piece measured 4.5x4.5 cm entangling 7 lymph nodes up to 1.5x1.5 cm.
- * Frozen section: Positive SLNs in (2/7).

(Microscopic Examination)

- * Histological type: Invasive duct carcinoma with apocrine metaplasia.
- * Grade (differentiation+ nuclear pleomorphism+ mitosis): Grade II (3+2+1).
- * Angiolymphatic invasion: No.
- * Ductal carcinoma in situ: No.
- * Skin involvement: Free nipple and areola.
- * Lymph node involvement: SLNs were positive in (2/7).
- * Resection Margins: Free deep margin.
- * IPT:
- * Her2 on nipple: Negative for paget disease.

Verified by:
 DR. Menna Nabil

Printing Date: 10/12/2023 13:06:10

Page 1 of 2

Printing By: marwa mohamed



فرع رقم (4) - الدور الأول - مبنى رقم (987) - كورنيش النيل - مصر القديمة - القاهرة - مصر
 Room No. (4) - First Floor - Building No. 987 - Nile Corniche - Mizr El Qadima - Cairo, Egypt

Patient Name :
 Patient No. : 2770622200726
 Path No. : 3225/23
 Sex : Female
 Age : 46 Y
 Referring Doc :

Request No. : 13009110
 Request Date : 23/09/2023
 Verification Date : 02/10/2023
 Financial Category :
 Department : Out Patient
 Registered by : marwa mohamed yos

Pathology Report

Clinical data:
 Right breast lesion

Nature of specimen:
 Tru cut biopsy, collected at 21/9/2023, 2:36 pm

Gross examination:
 Multiple greyish white tissue cores up to 1 cm, totally submitted.

Microscopic examination:
 * Histological type: Invasive duct carcinoma.
 * Grade (differentiation + nuclear pleomorphism + mitosis): (3+2+1) Grade II
 * DCIS: Could not be detected within the limits of biopsy received.
 * Angiolymphovascular invasion: Could not be detected within the limits of biopsy received.

Diagnosis:
 Right breast lesion, tru cut biopsy:
 Invasive duct carcinoma, Grade II.
 For further IHC (ER, PR, HER2, Ki67)

Prof. Gamal Abdelatty
 Dr. Menna Nabil

Verified by:
 dr. esraa magdy

Printing Date : 07/10/2023 10:43:23

Page 1 of 1

Printing By : marwa maharoud

Patient Name: Abeer Ragab Abdel Kader Ibrahim	Date : 07/05/2024
Exam : MAMMOGRAPHY BOTH	Age : 47 Year(s)
Medical ID: 4034/2023	Pat. ID: 53501

**DIGITAL SOFT TISSUE MAMMOGRAPHY AND COMPLEMENTARY
ULTRASOUND**

Indication:

Patient is 47 years old and is seen for follow-up after right MRM

Report:

- Right MRM:
 - Operative bed shows no mass or collection
 - No regional lymphadenopathy.
- Left Breast:
 - Heterogeneous fibroglandular parenchyma (ACR c)
 - No suspicious micro calcifications or architectural distortion detected.
 - Complementary ultrasound no cystic or solid mass lesions.
 - Normal skin thickness, and nipple-areola complex with average caliber of the retro-areolar central ducts.
 - Nonspecific axillary LN.

Opinion:

- Post right MRM status showing no evidence of recurrence (BIRADS 2)
- Normal sonomammography of left breast (BIRADS 1)

Best regards,
Dr. Eman Abdelrazek MSc, FEBR
Dr. Amira H Radwan MD,
Breast Imaging consultant,

NCI, Cairo University
07/05/2024 1:57 PM





Date: 18/11/2024	Patient Name: Abeer Ragab Abdel Kader Ibrahim
Age: 47 Year(s)	Exam: Item 1
Pat. ID: 63501	Medical ID:

Plain X-ray Chest (PA view) revealed:

- Clear both lung fields.
- Clear both costo-phrenic angles.
- Normal cardiac size & configuration.

Best Regards,
Dr. Eman Elheld, M.D.

Signature Dr. Eman Mahmoud Ali

17/11/2024 1:39 PM



Name: Abeer ragab Abddelkader

Date: 12 November 2023

Post contrast CT scan of the chest revealed

- Clear both lung fields with no parenchymatous infiltration, consolidation patches or mass lesions seen.
- No gross hilar or mediastinal glandular enlargements.
- No pleural collections or masses seen.
- No gross cardiac abnormality. No pericardial collection seen.

CT scan of the abdomen and pelvis with oral and IV contrast revealed:-

- The Liver is average in size with uniform attenuation, no focal lesions seen in any phase, no intra or extra hepatic biliary ducts dilatation, patent main portal vein and its central branches.
- The spleen is average in size with no focal lesions.
- Normal CT appearance of the pancreas, kidneys, adrenal & IVC.
- No suprarenal masses seen.
- No CT evidence of porta-hepatis or para-aortic lymph node enlargement.
- No ascites.
- Free flow of the oral contrast through different bowel segments with no obstruction seen.
- The urinary bladder shows no stones or masses.
- Normal appearance of the rest of the pelvic organs.

MUCH OBLIGED,
Dr. Mohamed Osama, MD



Patient Name	: الأستاد / محمد محمد السيد	Request No.	: 13005227
Patient No.	: 27706222/00728	Request Date	: 22/11/2023
Path No.	: 123/23	Verification Date	: 10/12/2023
Sex	: Female	Financial Category	: (برام غير السلام - ميسر)
Age	: 46 Y	Department	: Out Patient
Referring Doc	:	Registered by	: marwa mohamed youss

Pathology Report

Diagnosis:

Right breast, simple mastectomy and SLNs Biopsy:

- * Invasive duct carcinoma G B with apocrine metaplasia.
- * Free nipple and areola.
- * SLNs were positive in (2/7).
- * Free deep margin.
- * Stage: pT2, pN1.

Signature

Prof. Dr. Gamal Abdellatty.

Dr. Marwa Mahmoud.

Verified by:

DR. Menna Nabil

Printing Date : 10/12/2023 13:06:20

Page 1 of 1

Printing By : marwa mohamed youss



طريق رقم (4) - شارع النيل - مبنى رقم (957) - كورنيش النيل - مصر الجديدة - القاهرة - مصر
Room No. (4) - First Floor - Building No. 957 - Nile Corniche - Nile El Qadema - Cairo, Egypt

جمهورية مصر العربية
بطاقة تحقيق الشخصية



عكبر
رجب عبدالقادر ابراهيم
قرية المحرص
مركز ملوى - المنيا

١٩٧٧/٠٦/٢٢

٢٧٧.٠٦٢٢٢٤.٠٧٢٦

KU3718443

Scanned with
CamScanner



٢٠٢٤/١٠

٢٧٧.٠٦٢٢٢٤.٠٧٢٦

حاصله على دبلوم صنايعه

ارملة

مصلحة

انثى



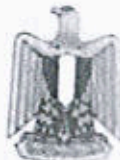

البطاقة سارية حتى ٢٠٣١/١٠/١٨

٦



Scanned with
CamScanner