



جوستاف روسي انترناشيونال - مصر (EPE) * طلب علاج أول مرة / متردد

إسم المريض ربيعاً : سهير مختار عبدالهادي بحج

المحافظة : القليوبية الحي / المدينة : شبرا الخيمة اول العنوان : ++++++

رقم البطاقة : 28309011601541 رقم التليفون : 01205590445 تاريخ تسجيل الإستمارة : 21-09-2026

العمر (تاريخ الميلاد) : 01-09-1983 المهنة : ربه منزل

الإقرار

أقر انا الموقع أدناه انني لا اتمتع باي نظام علاج مثل :-التأمين الصحي-القوات المسلحة-الشرطة-الهيئات-المؤسسات او اي نظام يتعارض مع نظام العلاج علي نفقة الدولة- وسوف اتحمل كافة نفقات العلاج في حالة ثبوت غير ذلك

الإحصائي الاجتماعي (.....) التوقيع: (.....)

المقرر بما فيه التوقيع: (.....)

التشخيص الإكلينيكي : سرطان بالثدي (مبادرة)

نتائج الأبحاث : (مرفق)

التشخيص النهائي : سرطان بالثدي (مبادرة)

خطة العلاج : علاج مبادرة سرطان الثدي علاج تدعيمي وتلطيفي [6579] قسم العلاج : الاورام

التعليق على التشخيص :

تقرير اللجنة الثلاثية المتخصصة

الاسم : د/محمد كيلاني الوظيفة : التوقيع :
الاسم : د/ندى حسن الوظيفة : التوقيع :
الاسم : د/نرمين رمضان الوظيفة : التوقيع :

أطلعت اللجنة علي لائحة العلاج الخاصة بالمجالس وتلتزم جهة العلاج بلائحة المجالس الطبية. كما تقرر اللجنة بان البيانات المدونة في هذا النموذج صحيحة.

تعتمد صحة البيانات المرفقة رئيس اللجنة ومدير المستشفى.

تعهد المستشفى أن لا يتم تنفيذ القرار إلا بعد مراجعة الملف الطبي للمريض وإعادة مناظرة المريض بالمستشفى قبل الصرف.

أعضاء اللجنة

..... د. / د. / د. / د.

قرار اللجنة

التشخيص النهائي :
خطة العلاج :
المستشفى : قسم :
جهة العلاج : نفقات :
ملاحظات :

ختم
شعار الجمهورية

مدير عام
مديرية الشؤون الصحية

رئيس
المجلس الطبي المتخصص

--

Name: سهر مختار عبد الهادي يحيى National ID: 28309011601541	

--	---

تقرير طبي

السيد
تحية طبية وبعد,,

إيماء للطلب المقدم من	بشأن تقرير طبي للمريض
بقسم:	رقم طبي:

نتشرف بأن نوضح فيما يلي تقريراً عن حالته
--

تاريخ وساعة الدخول : -- --:-- yyyy-mm-dd	تاريخ وساعة الخروج : PM 01:17 05-07-2026
---	---

وبعد الكشف والفحوصات والمتابعة وجد أنه
--

المریضة تعاني من ورم غير حميد بالثدي و تحتاج الي Supportive and palliative Treatment
--

التاريخ : 05-07-2026	الوقت : -- --:--
	الطبيب المعالج : د/شيماء لاشين



٢٠٢٣/٠٨

٢٨٣٠٩٠١١٦٠١٥٤١

ر به منزل

متروجة

مسلطة

ابراهيم محمود حسن احمد

الطاقة سارية حتى ٢٠٣٠/٠٨/٢٨



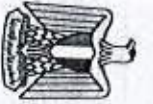

١١



جمهورية دولة فلسطين
مملكة فلسطين الشعبية

ساهر

مختار عبد الهادي يوسف بفتح

٢٨٣٠٩٠١١٦٠١٥٤١

شيرا الحيمة اول - القنوية

٢٨٣٠٩٠١١٦٠١٥٤١

KD4367193



Patient Name	: الأستاذ / سهير مختار عبدالهادي يوسف بحبح	Request No.	: 136117
Patient No.	: 28309011601541	Request Date	: 13/11/2021
Path No.	: 2731/21	Verification Date	: 22/11/2021
Sex	: Female	Financial Category	: اورام دار السلام - نقطة الدولة
Age	: 38 Y	Department	: Out Patient
Referring Doc :			

Pathology Report

Clinical Data: Breast lesion

Nature of the specimen: Biopsy

Gross Examination: Seven small grayish white tissue cores, up to 0.4 cm long. Totally submitted.

- Procedure: Tru cut
- Localization: Right

Microscopic examination:

- Histological type: Skin and blood clots
- Grade : N/A
- Angioinvasion: No
- Ductal carcinoma in situ: No

Diagnosis:

- Right breast lesion, Core biopsy;
- Skin and blood clots, if malignancy is suspected another biopsy is recommended.

Prof.Dr. Gamal Abd El Aty
Dr.Mona Mohamed

Pathology Report

Name: سهير مختار عبد الهادي

Age: 35 years.

Clinical data: right breast cancer

Specimen Type: Lumpectomy & axillary clearance.

Date: 30 /1/2019

Lab. Number: 57

Hospital Number: /2019

Gross Description:

Fibrofatty piece; 15.5x9.5x3 cm, with attached skin ellipse; 6.5x1.5 cm. Careful dissection revealed an ill-defined mass ; 2.7x2 cm. and located 2, 1, 2.5, 11, 2, 4.5cm away from skin, deep, medial, lateral, superior, inferior respectively. Separate axillary tissue; 15x9 cm, entangling 12 nodules largest 2x1.5 cm.

Microscopic Examination:

Histopathological examination of sections prepared from the tumour mass reveals an infiltrating malignant epithelial growth made up of groups and sheets of pleomorphic hyperchromatic malignant ductal epithelial cells. Stromal desmoplasia is moderate. Cellular and nuclear atypia are moderate (grade II). No intraductal component. All of the 15 lymph nodes detected show only reactive hyperplasia (Nodal score is 0/15). The nipple, areola and surgical margins are free.

Diagnosis:

Lumpectomy & axillary clearance, Invasive duct carcinoma GII

- Free margins.
- Free lymph nodes 0/15.
- Stage: T2 NO Mx.

Prof. Dr. Amr El-Sebaie

Dr. Marwa Mahmoud

Patient Name : الأستاذ / سهير مختار عبد الهادي يوسف بحيح	Request No. : 13008677
Patient No. : 28309011601541	Request Date : 29/07/2025
Path No. : 2403/25	Verification Date : 03/08/2025
Sex : Female	Financial Category : جوسف روسي - نفقة الدولة
Age : 41 Y	Department : Out Patient
Referring Doc :	Registered by : Mrs.Mayada Hegazy

Pathology Report

Clinical data

Right dermis lesion , post MRM .

Nature of specimen

Wedge biopsy.

Gross examination

skin ellipse measured 1.7x1.5 with subcutis , 1.2 cm thick .It showed a congested nodule measured 0.4x0.4 cm , least margin 0.1 cm, all around . Also received sparately in the same container askin covred tissue piece measured 1x1 cm., totally submitted.

Microscopic examination

Examination revealed busy dermis, the dermis is infiltrated with malignant cells with high degree of pleomorphism and hyperchromatic nuclei , free epidermis

-Deep margin is free .

-Positive other surgical margins .

-Positive lympho-vascular emboli .

Diagnosis

Right dermal lesion, wedge biopsy :

Invasive duct carcinoma grade 3,-

-All Side margins are infiltrated , but deep margin is free .

Signature

Prof. Dr. Gamal Abdelatty
Dr.Menan Hosam

Verified by :

Printing Date : 11/08/2025 11:40:16

Page 1 of 2

Printing By : Mrs.Mayada Hegazy



غرفة رقم (4) - الدور الأول - مبنى رقم (987) - كورنيش النيل - مصر القديمة - القاهرة - مصر
Room No. (4) - First Floor-Building No. 987- Nile Corniche - Misr El Qadema - Cairo, Egypt

Patient Name	: الأستاذ / سهير مختار عبدالهادي يوسف بحيح	Request No.	: 13009010
Patient No.	: 28309011601541	Request Date	: 29/10/2023
Path No.	: 3748/23	Verification Date	: 12/11/2023
Sex	: Female	Financial Category	: نفقة الدولة - اورام دار السلام
Age	: 40 Y	Department	: Out Patient
Referring Doc	:	Registered by	: Ali mostafa

Pathology Report

Clinical Data:
Right breast cancer

Nature of the specimen:
Right completion mastectomy

Gross Examination:

- Procedure: Right Completion mastectomy specimen measured 21x16x3 cm with covering skin ellipse measured 19x13 cm .
- Localization: Central and UOQ
- Tumor extent : A greyish white granular tumour bed site
- Size: 5x3x1 cm
- Skin involvement: Nipple & areola were unremarkable grossly
- Distance from margins: 1 cm away from deep margin

Microscopic examination:

- Histological type: Microscopic foci of Invasive duct carcinoma
- Grade (differentiation+ nuclear pleomorphism + mitosis): Grade II (3+2+1)
- Angioinvasion: Positive
- Ductal carcinoma in situ: No
- Skin involvement: Free nipple and areola
- Resection Margins: Free margins
- Histologic response to therapy: Pathologic poor response

Diagnosis:

Right completion Mastectomy :
Microscopic foci of Invasive duct carcinoma grade II with frequent lymphatic tumor emboli

Verified by :
Dr. Heba Hasan

Printing By : marwa mohamed youss

Printing Date : 15/11/2023 09:57:57

Page 1 of 2



غرفة رقم (4) - الدور الأول - مبنى رقم (987) - كورنيش النيل - مصر الجديدة - القاهرة - مصر
Room No. (4) - First Floor-Building No. 987- Nile Corniche - Misr El Qadema - Cairo, Egypt

Request No. : 13009010
Request Date : 29/10/2023
Verification Date : 12/11/2023
Financial Category : نفقة النولة - أورام دار السلام
Department : Out Patient
Registered by : Ali mostafa

patient Name : الأستاذ / سهير مختار عبدالهادي يوسف يحيى
patient No. : 28309011601541
Age No. : 3748/23
Sex : Female
Age : 40 Y
Referring Doc :

Pathology Report

and totally necrotic DCIS component
Free margins
Free nipple and areola
poor pathological response
Stage : ypT1mi

Signature

Prof. Dr. Amal Hareedy
Dr. Heba Hassan

Verified by :
Dr. Heba Hasan

Printing By : marwa mohamed youss

Printing Date : 15/11/2023 09:57:57

Page 2 of 2



غرفة رقم (4) - الدور الأول - مبنى رقم (987) - كورنيش النيل - مصر القديمة - القاهرة - مصر
Room No. (4) - First Floor - Building No. 987 - Nile Corniche - Misr El Qadema - Cairo, Egypt



Patient Name: Sohair Mokhtar Abdel Hady Youssef Bahbah	Date : 06/05/2025
Exam : MAMMOGRAPHY BOTH	Age : 41 Year(s)
Medical ID: 73/2019	Pat. ID: 21939

**DIGITAL SOFT TISSUE MAMMOGRAPHY AND COMPLEMENTARY
ULTRASOUND**

Indication:

Patient is 41years old and is seen for follow-up after right MRM
Complaining of right para-sternal dermal lesion (red and slightly raised and
indurated)

Report:

- Right MRM:
 - Operative bed shows no mass or collection
 - Dermal lesion of concern shows no underlying mass
 - No regional lymphadenopathy.
- Left Breast:
 - Scattered fibroglandular parenchymal densities (ACR b)
 - No suspicious micro calcifications or architectural distortion detected.
 - Complementary ultrasound no cystic or solid mass lesions.
 - Normal skin thickness, and nipple-areola complex with average caliber of the retro-areolar central ducts.
 - Nonspecific axillary LN.

Opinion:

- Post right MRM status showing no evidence of recurrence (BIRADS 2)
Dermal lesion for clinical and dermatology assessment and follow-up
after treatment
- Normal sonomammography of left breast (BIRADS 1)

Best regards,
Dr. Amira H Radwan MD,
Breast Imaging consultant,
NEI, Cairo University
06/05/2025 2:19 PM

Name : Sohair Mokhtar Abdel Hady Youssef Date : 17-12-2025 12:56

Bahbah

Branch : Portable

Medical No. : GRI-21939

Ref.Physician Prof :

Ins.Company :

**POST CONTRAST MULTI-SLICE CT SCAN OF THE CHEST, ABDOMEN
& PELVIS REVEALED: -**

Compared to previous study dated 18-8-2025 the current study shows:

1. Chest:

- Right mastectomy with clear operative bed , no masses or collection.
- Regressive course regarding the size and number of the previously noted pulmonary nodule, the lingular nodule seen measuring 5 mm compared to 11 mm in the previous study.
- Still noted few paraseptal emphysematous bullae , the largest at middle lobe measures 2 x 1 cm.
- No evidence of pleural effusion, pleural thickening or masses seen.
- Average cardiac size. No pericardial effusion detected.
- Normal CT appearance of the thoracic aorta and the great vessels.

2. Abdomen and pelvis:

- The liver is average in size with homogenous CT texture. No appreciable time interval changes regarding the size of the previously noted segment IVb and segment II hypoense focal lesions, the largest at segment IVb showed faint nodular enhancement in arterial phase.
- Patent homogenously enhancing portal vein and its main branches as well as its main tributaries.
- No intra-hepatic or extra-hepatic biliary radicles dilatation.
- Normal size & parenchymal texture of the spleen with no focal lesions seen.
- No pathological abdominal or pelvic lymph nodes.

Name : Sohair Mokhtar Abdel Hady Youssef Date : 17-12-2025 12:56

Bahbah

Branch : Portable

Medical No. : GRI-21939

Ref.Physician Prof :

Ins.Company :

- Normal size, parenchymal thickness & density of both kidneys with no stones or back-pressure changes.
- Normal appearance of the pancreas, aorta, I.V.C and both supra-renals.
- Smooth filling of the urinary bladder with no filling defects or diverticular outpouching.
- Normal appearance of the other pelvic organs.
- No abdominal or pelvic masses or collections.
- Still noted L2 tiny radiolucent lesion.
- Newly developed multiple vertebral bodies sclerotic lesions

OPINION:Follow up study shows :

Progressive course regarding the multiple osseous nodules.

Regressive course regarding the pulmonary nodules.

Stationary course regarding the rest of the study :

Dr. Asser Ahmed

Dr. Asser Ahmed

Name : Soheir Mokhtar Abdelhadi Youssef

Date : ٠٨-٠١-٢٠٢٦ ١٠:٤٢

Branch : Dokki

Medical No. : ٢٩٠٩٨٥

Ref.Physician Prof : Goustav Roussey Egypt

Ins.Company : تعاليد مستشفى

Tc^{99m} MDP SKELETAL SCINTIGRAPHY

History

- A ٤٢-year-old lady, with history of right breast cancer and referred for metastatic workup.

Technique

- Anterior and posterior whole-body scans were acquired ٢ hours post injection of the tracer.

Findings

- No abnormal active or cold focal bony lesions that could account for metastatic bone disease.
- Degenerative changes are noted at the spine and big joints.

Impression:

- The skeleton is free from metastases.

Best regards,
Dr. Alaa Nagi, MD
Nuclear Medicine

Dr. Mohamed Hassan

Dr. Alaa Nagy

Call Center 19656

جمهورية مصر العربية
بطاقة تحقيق الشخصية



سهير
مختار عبد الهادي يوسف يحيى
٤٨ سن عبدالمقصود ابوشنب - القلوانى
شبرا الخيمة اول - القليوبية

١٩٨٢/٠٨ ٢٨٣.٩.١١٦.١٥٤١

KD4367193

Dms
أوسى
تمكين

٢٠٢٣/٠٨ ٢٨٣.٩.١١٦.١٥٤١

ربه منزل

أنثى مسلمة متروجة
ابراهيم محمود حسن احمد

البطاقة سارية حتى ٢٠٣٠/٠٨/٢٨

١١

