

إسم المريض ربيعاً : لحظي قلدس عبدالشهيدي الحضر
المحافظة : الجيزه
الحى / المدينة : بولاق الدكرور
رقم البطاقة : 25902012600818 رقم التليفون : 01007355126
العمر(تاريخ الميلاد) : 01-02-1959 المهنة : بدون عمل

أقر انا الموقع أدناه انني لا اتمتع باي نظام علاج مثل:- التأمين الصحي-القوات المسلحة-الشرطة-
الهيئات-المؤسسات او اي نظام يتعارض مع نظام العلاج علي نفقة الدولة- وسوف اتحمل كافة
نفقات العلاج في حالة ثبوت غير ذلك

الإخصائي الاجتماعي (-----) التوقيع: (-----)

المقرر بما فيه التوقيع: (-----)

التعليق على التشخيص : -----

GR I-E

رستم جويستاقوف
روستام جويدى
لدى حسين رمضان
موسين روستايف

صحة الايامات المرفقة
للجنة مدير

تتعهد المستشفى أن لا يتم تنفيذ القرار إلا بعد مراجعة الملف الطبي للمريض وإعادة مناظرة المريض بالمستشفى قبل الصرف.

----- / د ----- / د ----- / د. | ----- / د. |

ملاحظات :

رئيس
المجلس الطبي المتخصص

--

Name: لحظي قلّس عبد الشهد الحظي National ID: 25902012600818	

--	---

تقرير طبي

السيد
تحية طيبة وبعد,,

إيماء للطلب المقدم من	بشأن تقرير طبي للمريض
بقسم:	رقم طبي:

نتشرف بأن نوضح فيما يلي تقريراً عن حالته
--

تاريخ وساعة الدخول : -- --:-- yyyy-mm-dd	تاريخ وساعة الخروج : PM 01:17 05-07-2026
---	---

وبعد الكشف والفحوصات والمتابعة وجد أنه
--

A patient of lung cancer for Supportive and palliative Treatment
--

التاريخ : 05-07-2026	الوقت : -- --:--
	الطبيب المعالج : د/شيماء لاشين



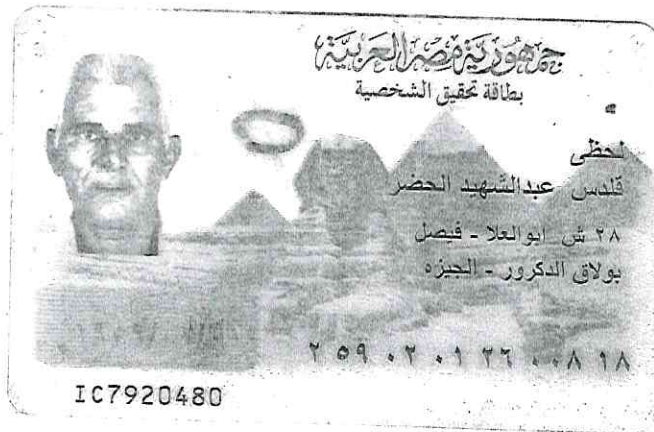

٢٥٩٠٢٠١٣٦٠٠٨١٨

١٠٠٧٣٥٥١٢٦



Patient's Name: Lahzi Qaldas Abdulshaheed
Date: 2026-07-01
Referred by: Prof.Dr. no doctor
Hospital: Goustave Roussey International Egypt

MULTISLICE NON CONTRAST CT SCAN OF THE CHEST:

TECHNIQUE: Multislice axial CT images of the chest with multiplanar reconstruction. No IV contrast was used.

FINDINGS:

- Reported case of right lung cancer
- Reduced right hemithorax with ipsilateral mediastinal shift and subsequent left lung compensatory hyperinflation and retrosternal herniation.
- Right ill-defined heterogeneous hilar mass lesion with hyperdensities with endobronchial spread totally obliterated right main bronchus and extending to trachea with subsequent total right lung collapse. Associated enlarged paratracheal lymph nodes
- Underlying right encysted hydropneumothorax
- Left multiple ground glass nodular densities and tree in bud suggestive of superimposed inflammatory process for clinical and lab correlation
- No left plural or pericardial collection.
- No gross cardiomegaly
- Dorsal spondylosis.
-

Dr.Nourhan Ewis

د. نورا عيسى
عاطف
د. دينا
17/7/2026

To whom it may concern

Mrs. / Mr. Philippe Gland, ...67 years old
female/ male patient presented with diagnosis ...RA ...SCL...

She/He was referred to us for (radical / adjuvant / Neoadjuvant / palliative) Radiotherapy

She (He) has received (3D) IMRT radiotherapy to... *Pk...lung*

At Dose: 30...Gyl...to...w.

Additional (Boost) ; yes/ no. at doseGy/.....fx/.....w
(sequential / concomitant)

Started: 5/19/2026

ended: 16.19.2026. With good tolerance.

Head of department
Dr. Henry William

2/2/2018