



جوستاف روسي انترناشيونال - مصر (EPE) * طلب علاج أول مرة / متردد

إسم المريض ربيعاً : مكارم ابراهيم سيد عيد
المحافظة : القاهرة
الحى / المدينة : مصر
العنوان :
القديمه

رقم البطاقة : 28208191401889 رقم التليفون : 01010340218 تاريخ تسجيل الإستمارة : 21-09-2026
العمر (تاريخ الميلاد) : 19-08-1982 المهنة : حاصل علي دبلوم

الإقرار

أقر انا الموقع أدناه انني لا اتمتع باي نظام علاج مثل:- التأمين الصحي-القوات المسلحة-الشرطة-
الهيئات-المؤسسات او اي نظام يتعارض مع نظام العلاج علي نفقة الدولة- وسوف اتحمل كافة
نفقات العلاج في حالة ثبوت غير ذلك
الإحصائي الاجتماعي
التوقيع: (-----) المقر بما فيه
التوقيع: (-----)

التشخيص الإكلينيكي : سرطان بالثدي (مبادرة)

نتائج الأبحاث : (مرفق)

التشخيص النهائي : سرطان بالثدي (مبادرة)

خطة العلاج : أبحاث أورام تصوير مقطعي محوسب للصدر [10865] قسم العلاج : الاورام

التعليق على التشخيص : -----

تقرير اللجنة الثلاثية المتخصصة

الاسم: د/محمد كيلاني
الاسم: د/ندى حسن
الاسم: د/نرمين رمضان
الوظيفة: -----
الوظيفة: -----
الوظيفة: -----
التوقيع: -----
التوقيع: -----
التوقيع: -----
أطلعت اللجنة علي لائحة العلاج الخاصة بالمجالس
وتلتزم جهة العلاج بلائحة المجالس الطبية.
كما تقرر اللجنة بأن البيانات المدونة فى هذا النموذج صحيحة.
تعتمد صحة البيانات المدونة فى هذا النموذج صحيحة.
رئيس اللجنة ومدير
المستشفى.

تتعهد المستشفى أن لا يتم تنفيذ القرار إلا بعد مراجعة الملف الطبي للمريض وإعادة مناظرة المريض
بالمستشفى قبل الصرف.

أعضاء اللجنة

أ.د. ----- /د. ----- /د. ----- /د. -----

قرار اللجنة

التشخيص النهائي :
خطة العلاج :
المستشفى :
قسم :
جهة العلاج :
نفقات :
ملاحظات :

ختم
شعار الجمهورية

مدير عام
مديرية الشؤون الصحية

رئيس
المجلس الطبي المتخصص

--

Name: مكارم ابراهيم سيد عبد National ID: 28208191401889	

--	---

تقرير طبي

السيد
تحية طبية وبعد,,

إيماء للطلب المقدم من	بشأن تقرير طبي للمريض
بقسم:	رقم طبي:

نتشرف بان نوضح فيما يلي تقريرنا عن حالته
--

تاريخ وساعة الدخول : -- --:-- yyyy-mm-dd	تاريخ وساعة الخروج : PM 01:17 05-07-2026
---	---

وبعد الكشف والفحوصات والمتابعة وجد انه
--

المریضة تعاني من ورم غير حمید بالثدى و تحتاج الى CT scan of the chest.
--

التاريخ : 05-07-2026	الوقت : -- --:--
	الطبيب المعالج : د/شيماء لاشين



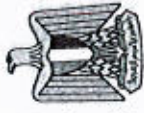

٢٠٢٣/٩
٢٨٢٠٨١٩١٤٠١٨٨٩
حاصلة على تلوام صنوبر

انقش

مسجلة

البطاقة سارية حتى ٢٠٣٠/١٢/٣١





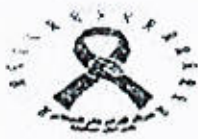

Pathology Report

Name: مكارم ابراهيم سيد

Age: 38 years.

Clinical data: Left breast cancer.

Specimen type: Wide local excision & axillary clearance.

Date: 30/10/2019

Lab. Number: 1110

Hospital Number: 1120/2019

Gross Description:

Two specimens designated as (1) & (2):

1) A sector of mammary tissue; 21x12x6 cm, with skin covering; 19x8 cm, with attached axilla; 8x6 cm. Serial cuts revealed irregular greyish white rubbery focally indurated streaks and areas, admixed with fat, with free resection margins.

Axillary dissection revealed 14 nodules, up to 1cm in diameter.

2) A sector of mammary tissue; 21x11x6 cm, with skin covering; 19x6 cm. Serial cuts revealed irregular rubbery graying white streaks and areas admixed with fat, showing ectatic ducts oozing inspissated yellowish white material, with free resection margins.

Microscopic Examination:

Histopathological examination of sections prepared from both specimens revealed breast parenchyma, showing proliferated ducts, some are cystically dilated lined by double cell layers, with also fibrosis.

No residual tumor tissue in both specimens.

All margins were free.

Lymph nodes in specimen 1 showed deposits in 2 out of 11 lymph nodes 2/11.

Diagnosis:

Left breast mass, wide local excision & axillary clearance;

- Both specimens, breast tissue with fibrocystic changes, duct-ectasia, free of residual tumor tissue.
- Free margins and skin covering.
- Positive metastatic deposits in 2/11 lymph nodes with no extracapsular extension.
- Tumor stage ypTx ypN1 ypMx.

Prof. Dr. Lubna-Omar
Dr. Rana Fathy

Prof. Dr. Essam Ayad

Date of Scan : 03-04-2019

Name: Makarem Ibrahim Sayed Eid
Patient ID: 327363168
Date: 20/03/2019

Clinical summary: Palpable left breast lump laterally

**DIGITIZED BILATERAL SOFT TISSUE MAMMOGRAPHY AND
COMPLEMENTARY ULTRASONOGRAPHY FOR BOTH BREASTS
REVEALED:**

- ♦ Fairly dense mammary parenchyma.
- ♦ An irregular shaped mass lesion with ill-defined margin is seen UOQ of the left breast with spiculated outer margin with micro-calcifications seen within.
- ♦ **Complementary ultrasonography revealed:** the in-homogenous hypoechoic echo-pattern of the aforementioned left breast mass lesion measuring bout 25x19mm as well as smaller adjacent satellite measuring 5x5mm with markedly irregular outer margin and evidence of ductal extension.

Multiple large left axillary pathological lymph nodes are noted measuring 28 mm.

The right breast shows no solid or cystic lesions.

OPINION: Findings are suggestive of a highly suspicious palpable solid mass lesion at the left breast laterally with ipsilateral pathological LNs picture suggestive of invasive ductal carcinoma for biopsy and MRI.
BIRADS 5

Signature

Dr. Hanan Ali Msc



Ministry of health
Central health laboratories
Pathology department

ImmunohistoChemistry report

Report Number: m2448

Female :	النوع	مكارم ابراهيم سيد	ريض
السلام :	العنوان	35 Y	:
04/05/2019 11:31 :	تاريخ استلام العينة		أخذ العينة
09/05/2019 10:21 :	تاريخ التقرير	مركز اورام دار السلام	التحليل
		مركز اورام دار السلام	:

Primary Sample :

Paraffin Block

Test :

ER & PR & HER2 neu (ER&RP : Harvey scoring system - Her2neu : CAP scoring system)

Comment :

Technique :

sample recieved was treated by: - CONFIRM anti-estrogen (ER) (SP1) Rabbit monoclonal primary antibody.- CONFIRM anti progesterone receptor(PR) (IE2)Rabbit monoclonal primary antibody.
Sample recieved was treated by: -VENTANA anti-HER2/neu (4B5) Rabbit monoclonal primary antibody using DAB Detection kit in ventana benchmark GX.

Result :

ER: NO nuclear staining of tumour cells
PR: weak nuclear staining of 10 % of tumour cells
HER2/neu protein over expression: strong continuous membrane staining of > 10 % of tumor cells.

Referral Lab :

Comment :

Conclusion :

ER: NEGATIVE
PR: POSITIVE (SCORE 3/8)
HER2/NEU PROTEIN OVER EXPRESSION : POSITIVE (SCORE 3 +) (CORE BIOPSY)

Pathologist: د/أينس رمزي

Lab Director: د/ نريزا ماهر

19 El-sheikh Rehan Street, Abeideen, Cairo
Tel.(165)7948544 -7950096 Fax. (202)7948544
Mobile. 01144297292
website <http://www.healthlabs.net>
email: pathologychl@yahoo.com
facebook: قسم الباثولوجي - الإدارة المركزية للمعامل

This Test Is Not Accredited By EGAC Nor Recognized By ILA

يتم الاحتفاظ بالعينة لمدة 30 يوم من تاريخ استلامها