

جوستاف روسي انترناسيونال - مصر (EPE) * طلب علاج أول مرة / متردد

إسم المريض رابعياً : عزيزه رجب احمد الشويحي

المحافظة : الجيزة الحي / المدينة : بولاق الدكرور العنوان : 0

رقم البطاقة : 25501242101204 رقم التلفون : 01221853117 تاريخ تسجيل الإستمارة : 21-09-2026

العمر(تاريخ الميلاد) : 24-01-1955 المهنة : ربه منزل

الإقرار

أقر انا الموقع أدناه انني لا اتمتع بأي نظام علاج مثل :- التأمين الصحي-القوات المسلحة-الشرطة-الهيئات-المؤسسات او اي نظام يتعارض مع نظام العلاج علي نفقة الدولة- وسوف اتحمل كافة نفقات العلاج في حالة ثبوت غير ذلك

الإحصائي الاجتماعي
التوقيع: (_____)

المقر بما فيه
التوقيع: (-----)

التشخيص الإكلينيكي : سرطان بالثدي (مبادرة)

نتائج الأبحاث : (مرفق)

التشخيص النهائي : سرطان بالثدي (مبادرة)

خطة العلاج : أبحاث أورام مزيد من الابحاث و الاشعات [7954] **قسم العلاج :** الاورام

التعليق على التشخيص : -----

تقرير اللجنة الثلاثية المتخصصة

الاسم: د/محمد کیلانی

الاسم: د/ندی حسن

الاسم: د/نرمين رمضان

الوظيفة:

الوظيفة:

الوظيفة:

التوقع:

التوقع:

التوقيع:

تعتمد صحة البيانات المرفقة
رئيس اللجنة ومدير
المستشفى.

أطلعت اللجنة علي لائحة العلاج الخاصة بالمجالس وتلتزم جهة العلاج بلائحة المجالس الطبية.

كما تقر اللجنة بأن البيانات المدونة في هذا النموذج صحيحة.

تتعهد المستشفى أن لا يتم تنفيذ القرار إلا بعد مراجعة الملف الطبي للمريض وإعادة مناظرة المريض بالمستشفى قبل الصرف.

أعضاء اللجنة

----- / د ----- / د ----- / د. | ----- / د. |

قرار اللجنة

التشخيص النهائي :

خطة العلاج :

المستشفى :

جهة العلاج : --

ملاحظات : ---

قسم :

نَفَقَات :

ختم

شعار الجمهورية

مدير عام

مديرية الشؤون الصحية

رئیس

المجلس الطبي المتخصص

--

Name: عزيزه رجب احمد الشويحي National ID: 25501242101204	

---	---

تقرير طبي

السيد
تحية طبية وبعد,,

إيماء للطلب المقدم من	بشأن تقرير طبي للمريض
بقسم:	رقم طبي:

نتشرف بان نوضح فيما يلي تقريرنا عن حالته
--

تاريخ وساعة الدخول : -- --:-- yyyy-mm-dd	تاريخ وساعة الخروج : PM 01:17 05-07-2026
---	---

وبعد الكشف والفحوصات والمتابعة وجد انه
--

المریضة تعاني من ورم غير حميد بالثدى و تحتاج الي Further investigations and imaging

التاريخ : 05-07-2026	الوقت : -- --:--
	الطبيب المعالج : د/شيماء لاشين

جمهورية مصر العربية
بطاقة تحقيق الشخصية



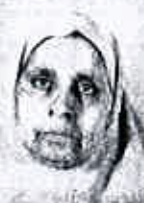

عزيزه
رجب احمد الشويحي
٢٢ من عباس علي عيسى
بولاق الدكرور - الجيزة

١٥٥٥/٠٣/٩٩
٢٥٥٠١٢٤٢١٠١٢٠٤

KC4123242

٢٠٢٢/٠٨/٠٩ ٢٥٥٠١٢٤٢١٠١٢٠٤

بدون عمل
انثى
مسلمة
ارملة

البطاقة سارية حتى ٢٠٢٠/٠٨/٠٩







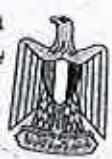

Patient Name: Aziza Ragab Ahmed Aishewehy	Date : 02/10/2023
Exam : C.T ABDOMEN & PELVIS	Age : 68 Year(s)
Medical ID: 3392/2023	Pat. ID: 42524

**NON CONTRAST MULTI-SLICE CT SCAN OF THE CHEST,
ABDOMEN, AND PELVIS: -**

Findings:

Reported case of breast cancer:

I Chest:-

- Few right pulmonary nodules some show internal coarse calcifications mostly representing post granulomatous sequel.
- No hilar or mediastinal lymph nodes.
- No evidence of pleural effusion, pleural thickening or masses seen.
- Normal cardiac size and shape with no gross abnormality of the cardiac chambers. No pericardial effusion detected.
- Normal CT appearance of the thoracic aorta and the great vessels.

II Abdomen & pelvis:

- The liver is of average size with homogenous CT texture. No focal lesions or contour irregularities on noncontrast study.
- No intra-hepatic or extra-hepatic biliary radicles dilatation.
- Normal size & parenchymal texture of the spleen with no focal lesions seen.
- Normal size, parenchymal thickness & density of both kidneys with no left stones or back-pressure changes. Right renal upper polar small stone.
- Normal appearance of the pancreas, aorta, I.V.C and both suprarenals.
- Smooth filling of the urinary bladder with no filling defects or diverticular outpouching.
- Normal appearance of the other pelvic organs.
- No abdominal or pelvic masses or collections.
- L5 degenerative 1st degree spondylolisthesis.
- L4 and D8 vertebral hemangiomas.

Opinion:

- No Ct evidence of definite pulmonary, hepatic or osseous metastatic deposits.

Dr. Mohammed Mohsen, MSc

Signature Prof. Menna Taliah Hanafy

02/10/2023 06:29 م

Patient Name : الأستاذة / عزيزة رجب أحمد الشويحي

Patient No. : 25501242101204

Path No. : 3786/23

Sex : Female

Age : 68 Y

Referring Doc :

Request No. : 13009543

Request Date : 31/10/2023

Verification Date : 08/11/2023

Financial Category : نفقة الدولة - اورنام دار السلام

Department : Out Patient

Registered by : marwa mohamed youss

Pathology Report

with focal perineural invasion.

Free Margins.

Free nipple and areola.

Positive lymph nodes (1/5) with extra capsular invasion.

Stage: pT1, pN1a

Additional finding : Duct papilloma.

* Comment: There is disparity between frozen section results and final paraffin results. However the final diagnosis depend on paraffin results.

Signature

Prof. Dr. Amal Hareedy.

Dr. Heba Hassan.

Dr. Sagda Elkady.

Verified by :

DR.Menna Nabil

Printing Date : 09/11/2023 10:58:28

Page 2 of 2

Printing By : marwa mohamed youss



غرفة رقم (4) - الدور الأول - مبنى رقم (987) - كورنيش النيل - مصر القديمة - القاهرة - مصر
Room No. (4) - First Floor-Building No. 987- Nile Corniche - Misr El Qadema - Cairo, Egypt



Patient Name: Aziza Ragab Ahmed Alshewehy	Date: 02/10/2023
Exam: ultrasound ABDOMEN& PELVIS	Age: 68 Year(s)
Medical ID: 3392/2023	Pat. ID: 42524

ABDOMINO-PELVIC ULTRASOUND EXAMINATION REVEALED:

Liver: -

- average in size (14cm at Rt MCL) homogenous parenchymal echopattern with smooth surface.
- No hepatic focal lesions or intra hepatic biliary radicle dilatation.
- Portal vein is patent and not dilated.

Gall Bladder: -

- Average distention and capacity with no stones or mud
- The wall is not thickened.
- CBD is not dilated.

Spleen: -

Average size for, homogenous.

Kidneys: -

- Both are average in size, shape
- Both show increase in echogenicity
- No stones or dilated pelvicalyceal system
- No gross lesion

Para-aortic and pancreatic area: show no gross abnormalities.

No ascites

Urinary Bladder: -

- Average capacity with no stones or diverticular out pouching

Uterus and adenexal: no abnormalities could be detected (post-menopausal uterus with dystrophic myometrial calcifications)

Opinion:

Bilateral mildly echogenic kidneys for laboratory correlation

Signature Dr. Nermien Ramadan

02/10/2023 1:02 PM

Patient Name : الأستاذة / عزيزة رجب أحمد الشويحي
 Patient No. : 25501242101204
 Path No. : 3786/23
 Sex : Female
 Age : 68 Y
 Referring Doc :

Request No. : 13009543
 Request Date : 31/10/2023
 Verification Date : 08/11/2023
 Financial Category : نفقة الدولة - ارقام دار السلام
 Department : Out Patient
 Registered by : marwa mohamed yass

Pathology Report

Clinical Data: Left breast cancer, Up-Front.

Nature Specimen: Left breast conservative surgery and sentinel lymph node biopsy.

Gross Examination:

- Procedure: Left BCS
- Fibrofatty tissue piece measured 9x7x3.5 cm with covering skin ellipse measured 7x5.5 cm.
- Tumor extent: A greyish white mass.
- Size: 1.8x1.5x1 cm.
- Skin involvement: areola was slightly stretched.
- Distance from margins: 0.4 cm away from (deep margin)
- Also detected a mamillated lesion measured 0.4x0.4 cm , 2 cm away from the mass.
- SLNB: Fibrofatty tissue peice measured 5x3 cm entangling 5 nodules.
- Frozen section: - Free margins
- Free SLNs (0/5)

Microscopic Examination:

- Histological type: Invasive duct carcinoma .
- Grade (differentiation+ nuclear pleomorphism+ mitosis): Grade II (3+2+1)
- Ductal carcinoma in situ: No.
- Perineal invasion: Focal.
- Skin involvement: Free nipple and areola.
- Resection margins: Free margins.
- Positive lymph nodes(1/5) with extra capsular invasion.
- Additional pathologic findings: Duct papilloma.

Diagnosis:

Left BCS, Up-front and SLNB:
 Invasive duct carcinoma Grade II.

Verified by :

DR.Menna Nabil

Printing Date : 09/11/2023 10:58:28

Page 1 of 2

Printing By : marwa mohamed yass



غرفة رقم (4) - الدور الأول - مبنى رقم (987) - كورنيش النيل - مصر القديمة - القاهرة - مصر
 Room No. (4) - First Floor-Building No. 987 - Nile Corniche - Mistr El Qadema - Cairo, Egypt



Patient Name	: الأستاذة / عزيزة وجدي أحمد كشويحي	Request No.	: 13005280
Patient No.	: 25501242101204	Request Date	: 09/09/2023
Path No.	: 3042/23	Verification Date	: 26/09/2023
Sex	: Female	Financial Category	: تأمين دار السلام - نفقة التولية
Age	: 68 Y	Department	: Out Patient
Referring Doc :		Registered by	: marwa mohamed youss

Pathology Report

Invasive duct carcinoma, Grade 1 with tubular differentiation
IPT:

- * ER: Positive (score 8/8).
- * PR: Positive (score 8/8).
- * HER2: Negative (score 0).
- * Ki67: Positive in 10% of tumor cells.

Signature
Prof. Dr. Iman Gouda
Dr. Menna Nabil

Verified by :
Dr. Heba Hasan

Printing Date : 27/09/2023 11:28:04

Page 2 of 2

Printing By : marwa mohamed youss

ملف المريض : 25501242101204 - رقم الملف : 3042/23 - تاريخ الطلب : 09/09/2023
معمل الباثولوجي - طابق الأرض - مبنى 10 - مستشفى دار السلام - القاهرة
V. 01



Patient Name	: الأستاذة / عزيزة رجب أحمد الشويحي	Request No.	: 13005280
Patient No.	: 25501242101204	Request Date	: 09/09/2023
Path No.	: 3042/23	Verification Date	: 26/09/2023
Sex	: Female	Financial Category	: اورام دار السلام - نفقة الدولة
Age	: 68 Y	Department	: Out Patient
Referring Doc :		Registered by	: marwa mohamed youss

Pathology Report

Clinical Data

Left breast mass

Nature of specimen

Tru cut biopsy, collected at 7/9/2023, 10:30 am

Gross examination

Multiple grayish white tissue cores up to 1 cm, totally submitted.

IHC technique: Sections prepared from paraffin block for immune-staining using Bench Mark ULTRA system for ER, PR, HER2, ER clone (1E2), PR clone (SP1), HER-2 clone (4B5), & Ki67 clone (30-9).

Microscopic examination

- Histological type: Invasive duct carcinoma with tubular differentiation
- Grade (differentiation + nuclear pleomorphism + mitosis): (2+2+1) Grade I
- DCIS: No
- Angiolinvasion: Couldn't be detected in the received biopsy
- Perineural invasion: No
- IPT (Positive control showed appropriate reactivity) :
- ER: Strong nuclear reaction in tumor cells (Allred score 8/8)
- PR: Strong nuclear reaction in tumor cells (Allred score 8/8)
- HER2: No membrane reaction in of tumor cells (score 0)
- Ki 67: 10 % nuclear reaction of tumor cells

Diagnosis

Left breast mass, Tru cut biopsy:

Verified by :

Dr.Heba Hasan

Printing Date : 27/09/2023 11:28:04

Page 1 of 2

Printing By : marwa mohamed youss

ملف الباثولوجي رقم: 3042/23 - تاريخ: 27/09/2023 - معمل الباثولوجي - مبادرة صحة المرأة - وزارة الصحة
Ministry of Health - Pathology Lab - 25501242101204 - 3042/23 - 27/09/2023 - Presidential Initiative for Women's Health

