



جوستاف روسي انترناشيونال - مصر (EPE) * طلب علاج أول مرة / متردد

إسم المريض ربيعاً : فاطمه حسن ابراهيم جمعه

المحافظة : القاهرة الحي / المدينة : البساتين العنوان : =

رقم البطاقة : 28503212103681 رقم التليفون : 01112070471 تاريخ تسجيل الإستمارة : 21-09-2026

العمر (تاريخ الميلاد) : 21-03-1985 المهنة : ربه منزل

الإقرار

أقر أنا الموقع أدناه أنني لا اتمتع بأي نظام علاج مثل:- التأمين الصحي-القوات المسلحة-الشرطة-الهيئات-المؤسسات أو أي نظام يتعارض مع نظام العلاج علي نفقة الدولة- وسوف اتحمل كافة نفقات العلاج في حالة ثبوت غير ذلك الإخصائي الاجتماعي التوقيع: (-----) المقر بما فيه التوقيع: (-----)

التشخيص الإكلينيكي : سرطان بالثدي (مبادرة)

نتائج الأبحاث : (مرفق)

التشخيص النهائي : سرطان بالثدي (مبادرة)

خطة العلاج : أبحاث أورام مزيد من الأبحاث و الاشعات [7954] قسم العلاج : الاورام

التعليق على التشخيص : -----

تقرير اللجنة الثلاثية المتخصصة

الاسم: د/محمد كيلاني الوظيفة: التوقيع: (-----)
الاسم: د/ندى حسن الوظيفة: التوقيع: (-----)
الاسم: د/نرمين رمضان الوظيفة: التوقيع: (-----)
أطلعت اللجنة علي لائحة العلاج الخاصة بالمجالس وتلتزم جهة العلاج بلائحة المجالس الطبية. كما تقرر اللجنة بأن البيانات المدونة في هذا النموذج صحيحة. تعتمد صحة البيانات المرفقة رئيس اللجنة ومدير المستشفى.

تعهد المستشفى أن لا يتم تنفيذ القرار إلا بعد مراجعة الملف الطبي للمريض وإعادة مناظرة المريض بالمستشفى قبل الصرف.

أعضاء اللجنة

أ.د. / د. / أ.د. / د. / د. / د.

قرار اللجنة

التشخيص النهائي :
خطة العلاج :
المستشفى : قسم :
جهة العلاج : نفقات :
ملاحظات :

ختم
شعار الجمهورية

مدير عام
مديرية الشؤون الصحية

رئيس
المجلس الطبي المتخصص

--

Name: فاطمه حسن ابراهيم جمعه National ID: 28503212103681	

---	---

تقرير طبي

السيد
تحية طبية وبعد,,

إيماء للطلب المقدم من	بشأن تقرير طبي للمريض
بقسم:	رقم طبي:

نتشرف بان نوضح فيما يلي تقريرنا عن حالته
--

تاريخ وساعة الدخول : -- --:-- yyyy-mm-dd	تاريخ وساعة الخروج : PM 01:17 05-07-2026
---	---

وبعد الكشف والفحوصات والمتابعة وجد انه
--

المریضة تعاني من ورم غير حميد بالثدى و تحتاج الي Further investigations and imaging

التاريخ : 05-07-2026	الوقت : -- --:--
	الطبيب المعالج : د/شيماء لاشين

جمهورية مصر العربية
بطاقة تحليل الشخصية



فاطمة
حسن ابراهيم جمعه
قرية اطلنج
مركز اطلنج - الجيزة

١٩٨٥/٠١/٢١ ٢٨٥٠٣٢١٢١٠٣٦٨١
KE6928665

٢٠٢٢/١٠ ٢٨٥٠٣٢١٢١٠٣٦٨١



بنون عمل
أنثى
مسلمة
احمد سيد احمد احمد
مقروجة
البطاقة سارية حتى ٢٠٣٠/١٠/١٠



١



Pathology Report

Name: فاطمه حسن إبراهيم جمعه Age : 36 years.

Clinical data: Right breast mas

Specimen type: Tru cut biopsy.

Date (Received): 6/4/2021

Date(reported): 18/4/2021

Lab. Number: 735/21

Hospital Number: 21/ صحة المرأة

Gross Description:

6 grayish white tissue cores up to 1.5 cm, totally submitted.

Microscopic Examination:

histopathological examination of sections prepared from the lumpectomy specimen received reveals an infiltrating malignant epithelial growth. The tumour is made up of groups and small sheets of pleomorphic hyperchromatic malignant ductal epithelial cells. Stromal desmoplasia is moderate. Cellular and nuclear atypia are moderate [grade II].

Diagnosis:

Right breast mass, core biopsy:

- Invasive duct carcinoma grade II with in situ component.
- For immunophenotyping (ER, PR, HER2)

Patient name: Fatma Hassan

Date: 6 /2 /2022

DIGITAL SOFT TISSUE MAMMOGRAPHY AND COMPLEMENTARY ULTRASOUND

Indication:

For follow-up after right MRM

Technique

- Right MLO and CC views
- Right 3D MLO DBT (Digital Breast tomosynthesis)
- Left MRM & right breast ultrasound

Report:

- Right MRM:
 - Operative bed thick scaring reaching maximum thickness 1 cm with no operative bed collection
 - No regional lymphadenopathy.
- Left Breast:
 - Scattered fibro glandular density (ACR B)
 - Left breast UOQ partially obscured medium density lesion showing related calcific focus corresponding by U/S to 3 o'clock well defined oval shaped hypoechoic lesion measures 5 x 10 mm.
 - No suspicious micro calcifications or architectural distortion detected.
 - No cystic mass lesions.
 - Normal skin thickness, and nipple-areola complex with average caliber of the retro-areolar central ducts.
 - Nonspecific axillary LN.

Opinion:

- Post right MRM status showing no evidence of recurrence yet with thick operative bed scar for follow up (BIRADS 3)
- Left breast probably benign lesion likely fibroadenoma for follow up (BIRADS 3)

Best regards,
Dr. Aya Deabes, MSc



MDT FORM

Name	محمد بن عبد الله
Age	
MRN	
ID	2108 / 2021
Co morbidity	No PMH



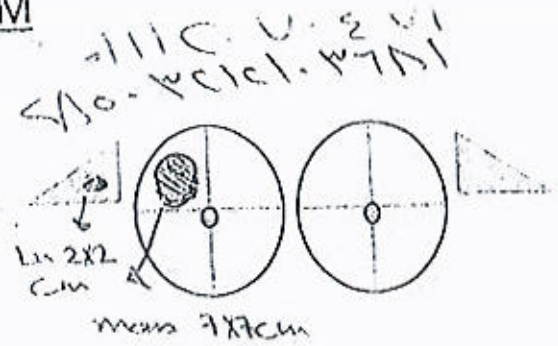

Clinical Data

Bx:	1 DC G-II	SM:	116 sublesion with pathological lymph
IBC:		Mets Workup:	Free
ER:	+		
PR:	+		
HerT:	+		
KiTV:			
T ₃ N _{3c} M ₀			
COMMENT:			

MDT OUTCOME & PLAN

- Refer to repeat SISH
- Echo/chemo team
- Start chemotherapy with docetaxel (Zeladex)
- 1st cycle: Docetaxel 120mg + Anthracycline 40mg + ECF after SISH, then MDT

SIGNATURE			
MEDICAL ONCOLOGY	SURGERY	RADIOLOGY	PATHOLOGY


  جمهورية مصر العربية
 بطاقة تحديد الشخصية

فاطمه
 حسن ابراهيم جمعه
 قرية اطلنج
 مركز اطلنج - الجيزة

١٩٨٥/٠١/٢١
 ٢٨٥٠٣٢١٢١٠٣٦٨١
 KE6928665


  ٢٠٢٣/١٠
 ٢٨٥٠٣٢١٢١٠٣٦٨١
 بدون عمل

أنثى
 مسلمة
 متزوجة
 احمد سيد احمد احمد

البطاقة سارية حتى ٢٠٣٠/١٠/١٠


  ١

