



## جوستاف روسي انترناشيونال - مصر (EPE) \* طلب علاج أول مرة / متردد

إسم المريض ربيعاً : فاطمه شبل عبداللطيف نور

العنوان : 0

الحى / المدينة : البساتين

المحافظة : القاهرة

تاريخ تسجيل الإستمارة : 21-09-2026

رقم البطاقة : 27601031501984 رقم التليفون : 01068344404

العمر (تاريخ الميلاد) : 03-01-1976 المهنة : ربه منزل

### الإقرار

أقر أنا الموقع أدناه انني لا اتمتع باي نظام علاج مثل :- التأمين الصحي-القوات المسلحة-الشرطة-الهيئات-المؤسسات او اي نظام يتعارض مع نظام العلاج علي نفقة الدولة- وسوف اتحمل كافة نفقات العلاج في حالة ثبوت غير ذلك

الإخصائي الاجتماعي (.....) التوقيع: (.....)

المقرر بما فيه (.....) التوقيع: (.....)

التشخيص الإكلينيكي : سرطان بالثدي (مبادرة)

نتائج الأبحاث : (مرفق)

التشخيص النهائي : سرطان بالثدي (مبادرة)

خطة العلاج : أبحاث أورام مزيد من الأبحاث و الاشعات [7954] قسم العلاج : الاورام

التعليق على التشخيص : .....

### تقرير اللجنة الثلاثية المتخصصة

الاسم : د/محمد كيلاني الوظيفة : ..... التوقيع : .....  
الاسم : د/ندى حسن الوظيفة : ..... التوقيع : .....  
الاسم : د/نرمين رمضان الوظيفة : ..... التوقيع : .....

أطلعت اللجنة علي لائحة العلاج الخاصة بالمجالس وتلتزم جهة العلاج بلائحة المجالس الطبية. كما تقرر اللجنة بان البيانات المدونة فى هذا النموذج صحيحة.

تعتمد صحة البيانات المرفقة رئيس اللجنة ومدير المستشفى.

تعهد المستشفى أن لا يتم تنفيذ القرار إلا بعد مراجعة الملف الطبي للمريض وإعادة مناظرة المريض بالمستشفى قبل الصرف.

### أعضاء اللجنة

..... د/..... د/..... د/..... د/.....

### قرار اللجنة

التشخيص النهائي : .....  
خطة العلاج : .....  
المستشفى : ..... قسم : .....  
جهة العلاج : ..... نفقات : .....  
ملاحظات : .....

ختم  
شعار الجمهورية

مدير عام  
مديرية الشؤون الصحية

رئيس  
المجلس الطبي المتخصص

|  |
|--|
|  |
|--|

|                                                                             |                                                                                     |
|-----------------------------------------------------------------------------|-------------------------------------------------------------------------------------|
| <b>Name:</b> فاطمه شبل عبد اللطيف نور<br><b>National ID:</b> 27601031501984 |   |
|-----------------------------------------------------------------------------|-------------------------------------------------------------------------------------|

|           |
|-----------|
| تقرير طبي |
|-----------|

|                  |
|------------------|
| السيد            |
| تحية طبية وبعد,, |

|                       |                       |
|-----------------------|-----------------------|
| إيماء للطلب المقدم من | بشأن تقرير طبي للمريض |
| بقسم:                 | رقم طبي:              |

|                                          |
|------------------------------------------|
| نتشرف بان نوضح فيما يلي تقريرنا عن حالته |
|------------------------------------------|

|                                             |                                             |
|---------------------------------------------|---------------------------------------------|
| تاريخ وساعة الدخول :<br>-- --:-- yyyy-mm-dd | تاريخ وساعة الخروج :<br>PM 01:17 05-07-2026 |
|---------------------------------------------|---------------------------------------------|

|                                        |
|----------------------------------------|
| وبعد الكشف والفحوصات والمتابعة وجد انه |
|----------------------------------------|

|                                                                                     |
|-------------------------------------------------------------------------------------|
| المریضة تعاني من ورم غير حميد بالثدى و تحتاج الي Further investigations and imaging |
|-------------------------------------------------------------------------------------|

|                         |                                   |
|-------------------------|-----------------------------------|
| التاريخ :<br>05-07-2026 | الوقت :<br>-- --:--               |
|                         | الطبيب المعالج :<br>د/شيماء لاشين |

جمهورية مصر العربية  
بكالوريوس الحقوق - القاهرة

فاطمة  
عبد الحليم نور  
أحمد سليم الدين - فريدة كامل  
البنهاوي - القاهرة

٢٧٦٠١٠٣١٥٠١٩٨٤



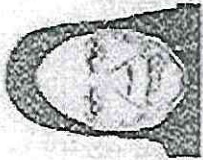

٨٨

J27112735



٢٠٢٢/٥ ٢٧٦٠١٠٣١٥٠١٩٨٤  
دولة منزل

مستلمة  
سيد الصبيح عبد الحليم محمد  
البنهاوي - القاهرة حتى ٢٠٢٢/٥



B5



National Women's Health Initiative  
Pathology Lab

معمل باثولوجي المبادرة القومية لصحة المرأة



**Pathology Report**

Name: فاطمة شميل عبد اللطيف

Age: year

Clinical data: bilateral breast masses

Specimen type: Bilateral WLE & axillary nodes

Date (Received): 2/6/2021

Date (immuno): 1/8/2021

Lab. Number: 1119/21

Hospital Number:

**Gross Examination:**

- Procedure: bilateral WLE & axillary nodes.
- Localization:
- Tumor extent
  - Number: one right mass and one left mass
  - Size: Rt mass (not wired) 1.7x1.5cm. Lt mass 2.5x1.5cm
  - Skin involvement: NO
- Distance from margins: least Rt surgical margin 0.7cm. least Lt surgical margin 1cm.
- Lymph nodes number and size: Rt 12 nodules, Lt 13 nodules.
- Immunohistochemistry technique: Sections prepared from paraffin blocks for immune-staining using Bench-Mark ULTRA system for ER, PR, Her-2 and Ki67 ER clone (1E2), PR clone (SPI), Her-2 clone (4B5), & Anti-K-67 (30-9)

**Microscopic examination:**

- Histological type: bilateral IDC.
- Grade III
- Angioinvasion: no
- Ductal carcinoma in situ: NO
- Tumor extent
  - Number: Bilateral
  - Skin involvement: NO
- Lymph node involvement:
- Resection Margins: FREE

**Diagnosis:**

**Bilateral breast masses, Bilateral WLE & axillary nodes:**

- Bilateral invasive duct carcinoma GIII.
- Free margins (both sides).
- Rt Lymph nodes status 1/12.
- Lt Lymph nodes status 0/13.
- Right; pT1 pN1
- Left; pT2 pN0

**Biomarkers of Lt side:**

- ER: MODERATE Intensity 30% nuclear reaction (Allred score 5/8)
- PR: FAINT Strong Intensity 30% nuclear reaction (Allred score 4/8)
- Her2: NEGATIVE (score 0)
- Ki67: 70% nuclear reaction.

**Biomarkers of Rt side (done on m:**

- ER: STRONG Intensity 80% nuclear reaction (Allred score 8/8)
- PR: MODERATE Strong Intensity 30% nuclear reaction (Allred score 4/8)
- Her2: NEGATIVE (score 0)
- Ki67: 22% nuclear reaction

*Prof. Gamal Abdel-ATY  
Dr. Rana Fathy*

Patient's Name: Fatima Shibl Abdul Latif Nour  
Date: 2026-07-18  
Referred by: Prof.Dr. no doctor  
Hospital: Goustave Roussey International Egypt

**MULTISCLICE NON CONTRAST C.T. EXAMINATION OF THE CHEST.**  
**ABDOMEN AND PELVIS REVEALED:**

**Known case of CA breast.**

**I- CHEST:**

- Bilateral upper and right middle lobes subpleural fine reticulations likely post radiation sequelae.
- No pulmonary nodules, masses or cavitary lesions.
- No consolidation or collapse.
- No hilar or mediastinal masses or lymph node enlargement.
- No pleural or pericardial collection.
- Normal CT appearance of the heart and great vessels.

**II- ABDOMEN AND PELVIS:**

- Enlarged liver showing homogenous parenchymal attenuation. No hepatic focal lesions (on non contrast bases) or dilated biliary radicles.
- Both kidneys are normal site, average sized and showing smooth regular cortical outline and preserved parenchymal thickness. No stones or back pressure changes.
- Normal plain C.T appearance of the spleen, pancreas, suprarenal glands, aorta and IVC.
- The urinary bladder shows no evidence of gross masses or diverticulae or stones.
- Normal appearance of the rest of pelvic organs with no pelvic masses or collections.
- Mesenteric panniculitis with multiple mesenteric lymph nodes largest measuring 27 x 11 mm.
- No ascites.

**Opinion:**

❖ **Hepatomegaly.**

❖ **Mesenteric panniculitis with multiple mesenteric lymph nodes for PET-CT assessment.**

*Dr.sherif Wagdy*