



جوستاف روسي انترناشيونال - مصر (EPE) * طلب علاج أول مرة / متردد

إسم المريض ربيعاً : نجوي ابراهيم محمد حجازي

العنوان : ..

الحي / المدينة : ابوالنمرس

المحافظة : الجيزة

تاريخ تسجيل الإستمارة : 21-09-2026

رقم التليفون : 01021338060

رقم البطاقة : 28601011613381

العمر (تاريخ الميلاد) : 01-01-1986 المهنة : بدون عمل

الإقرار

أقر أنا الموقع أدناه أنني لا اتمتع بأي نظام علاج مثل:- التأمين الصحي-القوات المسلحة-الشرطة-الهيئات-المؤسسات أو أي نظام يتعارض مع نظام العلاج علي نفقة الدولة- وسوف اتحمل كافة نفقات العلاج في حالة ثبوت غير ذلك

المقر بما فيه
التوقيع: (-----)

الإحصائي الاجتماعي
التوقيع: (-----)

التشخيص الإكلينيكي : سرطان بالثدي (مبادرة)

نتائج الأبحاث : (مرفق)

التشخيص النهائي : سرطان بالثدي (مبادرة)

خطة العلاج : علاج مبادرة سرطان الثدي علاج تدعيمي وتلطيفي [6579] قسم العلاج : الاورام

التعليق على التشخيص : -----

تقرير اللجنة الثلاثية المتخصصة

الاسم: د/محمد كيلاني	الوظيفة: -----	التوقيع: -----
الاسم: د/ندى حسن	الوظيفة: -----	التوقيع: -----
الاسم: د/نرمين رمضان	الوظيفة: -----	التوقيع: -----

أطلعت اللجنة علي لائحة العلاج الخاصة بالمجالس وتلتزم جهة العلاج بلائحة المجالس الطبية. كما تقرر اللجنة بأن البيانات المدونة في هذا النموذج صحيحة.

تعهد المستشفى أن لا يتم تنفيذ القرار إلا بعد مراجعة الملف الطبي للمريض وإعادة مناظرة المريض بالمستشفى قبل الصرف.

أعضاء اللجنة

أ.د. / ----- / أ.د. / ----- / د. / ----- / د. / -----

قرار اللجنة

التشخيص النهائي : -----
خطة العلاج : -----
المستشفى : -----
جهة العلاج : -----
ملاحظات : -----

ختم
شعار الجمهورية

مدير عام
مديرية الشؤون الصحية

رئيس
المجلس الطبي المتخصص

--

Name: نجوي ابراهيم محمد حجازي National ID: 28601011613381	

--	---

تقرير طبي

السيد
تحية طبية وبعد,,

إيماء للطلب المقدم من	بشأن تقرير طبي للمريض
بقسم:	رقم طبي:

نتشرف بان نوضح فيما يلي تقريراً عن حالته
--

تاريخ وساعة الدخول : -- --:-- yyyy-mm-dd	تاريخ وساعة الخروج : PM 01:17 05-07-2026
---	---

وبعد الكشف والفحوصات والمتابعة وجد انه
--

المریضة تعاني من ورم غير حميد بالثدى و تحتاج الي Supportive and palliative Treatment
--

التاريخ : 05-07-2026	الوقت : -- --:--
	الطبيب المعالج : د/شيماء لاشين

جمهورية مصر العربية
 وزارة الداخلية
 بطاقة هوية شخصية

نجوى
 إبراهيم محمد حجازي
 ٢٠٨٦.٠١.١٦ ١٣٣٨١
 القاهرة - الجيزة

K66381660

٢٠٢٣/١١ ٢٠٨٦.٠١.١٦ ١٣٣٨١
 حصلته على بطاقتها
 مصرية
 إثنية
 البطاقة سارية حتى ٢٠٢٣/١١/١٧

مصرية
 إثنية
 البطاقة سارية حتى ٢٠٢٣/١١/١٧

06/17/2026

MDT FORM

Name:	Nagwa Ibrahim Mohamoud Hejazi	MRN:	6467
Age:	40 Y	ID:	28601011613381
Menopausal Status:	PRE	Phone:	01002047619
NRS SCORE:	PS 0	Marital Status:	M
BMI:	25	Family History:	-VE
CQ Morbidity:	piles_uterine fibroid - tonsillectomy	Reason Of MDT:	POST OP

Clinical Data:

BX:	IDC			
ER 8/8	PR 8/8	HER +2 N	KI67 35	

Sonomammography:

POST OPERATIVE, RT CBS AND ALND
FREE MARGINS LNS 1/8
T1 N1 M0

Mets Workup:

History:

Recommendations:

HEALED WOUND WITH GOOD ESCAR FORMATION
FOR ADJ TTT AND PORT

MDT Outcome & Plan

A) ADJ CHEMO AC X 4C, TXT X 4C AFTER ECHO AND PORTACATH INSERTION
B) AI(FEMARA + ZOLADEX + ZOMETA/6MS)



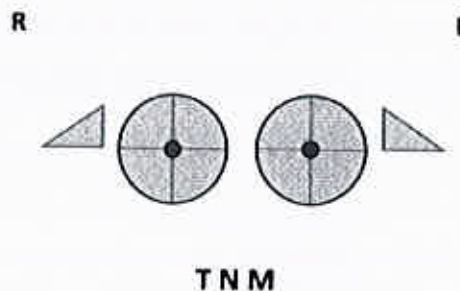

SIGNATURE

MEDICAL ONCOLOGY	SURGERY	RADIOLOGY	PATHOLOGY	Nutrition	Psychiatric
د/بني حسن	د / محمد الشرواي				

Patient Name : الأستاذة / نجوى إبراهيم محمد	Request No. : 13003579
Patient No. : 28601011613381	Request Date : 23/11/2025
Path No. : 3635/25	Verification Date : 07/12/2025
Sex : Female	Financial Category : جوستاف روسي - مبادره
Age : 39 Y	Department : Out Patient
Referring Doc :	Registered by : marwa mohamed youss

Pathology Report

Clinical Data: Right breast 12 o'clock mass (BIRADs 4).
Nature of Specimen: Tru-cut biopsy, collected on 23/11/2025, at 12:00 pm, cold ischemia time: 30 seconds.

Gross Examination:

- Three fragmented grey white tissue cores, the longest is 1.5 cm. Totally submitted.

Technique:

- Sections prepared from paraffin block for immune-staining using Bench Mark ULTRA system for; ER clone (1E2), PR clone (SP1), Her2 clone (4B5), Ki67 clone (30-9) & SISH.

Microscopic Examination:

* Histological type: Invasive duct carcinoma with focal lobular component.

* Grade 2 (differentiation 3, nuclear pleomorphism 2, mitosis 2).

* DCIS: Absent.

* Angioinvasion: Absent.

* Perineural invasion: Absent.

* IPT (Positive control showed appropriate reactivity):

- ER: Strong nuclear reaction in 90% of tumor cells (score 8/8).

- PR: Strong nuclear reaction in 95% of tumor cells (score 8/8).

- Her2: Intermediate incomplete membrane reaction in more than 10% of tumor cells (score 2+).

- SISH: Not amplified.

(Average Her2 copy No.: (3.3), Her2/CEP17 ratio: (1.8)).

- Ki67%: 35%.

Diagnosis:

Right breast mass, Tru-cut biopsy:

- Invasive duct carcinoma with focal lobular component, Grade 2.

Verified by :

Dr.Duaa Mohamed

Printing Date : 08/12/2025 13:35:15

Page 1 of 3

Printing By : Mrs.Mayada Hegazy



غرفة رقم (4) - الدور الأول - مبنى رقم (987) - كورنيش النيل - مصر القديمة - القاهرة - مصر
Room No. (4) - First Floor-Building No. 987- Nile Corniche - Misr El Qadema - Cairo, Egypt

Patient Name : الأستاذة / نجوى إبراهيم محمد

Patient No. : 28601011613381

Path No. : 3635/25

Sex : Female

Age : 39 Y

Referring Doc :

Request No. : 13003579

Request Date : 23/11/2025

Verification Date : 07/12/2025

Financial Category : جوستاف روسي - مياثره

Department : Out Patient

Registered by : .marwa mohamed youss

Pathology Report

IPT:

- ER: Positive (score 8/8).
- PR: Positive (score 8/8).
- Her2: Equivocal (score 2+).
- SISH: Not amplified, Group V.
- (Average Her2 copy No.: (3.3), Her2/CEP17 ratio: (1.8)).
- Ki67%: 35%.

* Scoring system: "ER, PR"

ASCO-CAP ER/PR Test Guideline Recommendations: proportion of cells staining (0, no staining; 1, >1%; 2, between 1% and 10%; 3, between 11% and 33%; 4, between 34% and 66% and 5, between 67%-100% of the cells staining). Intensity of positive tumor cells (0, none; 1, weak; 2, intermediate; and 3, strong). Total score from 0 to 8.

* Scoring system: "Her2"

Reference: ASCO-CAP Her2 Test Guideline Recommendations, 2013. IHC 0: as defined by no staining observed or membrane staining that is incomplete and is faint/barely perceptible and within < 10% of the invasive tumor cells. IHC 1+: as defined by incomplete membrane staining that is faint/barely perceptible and within > 10% of the invasive tumor cells. IHC 2+: based on circumferential membrane staining that is incomplete and/or weak/moderate and within >10% of the invasive tumor cells or complete and circumferential membrane staining that is intense and within < 10% of the invasive tumor cells. IHC 3+: based on circumferential membrane staining that is complete, intense > 10% of tumor cells.

ISH groups:

The ratio is calculated and the results is interpreted as:

- Group I (Positive): HER2/CEP17 ratio is more than 2 & Average HER2 copy number/ cell is more than 4.

Verified by :

Dr.Duaa Mohamed

Printing Date : 08/12/2025 13:35:15

Page 2 of 3

Printing By : Mrs.Mayada Hegazy



غرفة رقم (4) - الدور الأول - مبنى رقم (987) - كورنيش النيل - مصر القديمة - القاهرة - مصر
Room No. (4) - First Floor-Building No. 987- Nile Corniche - Misr El Qadema - Cairo, Egypt

Patient Name : الأستاذة / نجوى إبراهيم محمد
Patient No. : 28601011613381
Path No. : 3635/25
Sex : Female
Age : 39 Y
Referring Doc :

Request No. : 13003579
Request Date : 23/11/2025
Verification Date : 07/12/2025
Financial Category : جوستاف روسي - مبادره
Department : Out Patient
Registered by : marwa mohamed youss

Pathology Report

- Group II (Negative): HER2/CEP17 ratio is more than 2 & Average HER2 copy number/ cell is less than 4. (Recounting give the same result).
- Group III (Positive): HER2/CEP17 ratio is less than 2 & Average HER2 copy number/ cell is more than 6 (Recounting give the same result).
- Group IV (Negative): HER2/CEP17 ratio is less than 2 & Average HER2 copy number/ cell is more than 4 but less than 6. (Recounting give the same result).
- Group V (Negative): HER2/CEP17 ratio is less than 2 & Average HER2 copy number/ cell is less than 4.

Signature

Dr. Walaa Ebrahim Ghoneim.

Dr. Heba El-Shafeey.

Verified by :

Dr.Duaa Mohamed

Printing Date : 08/12/2025 13:35:15

Page 3 of 3

Printing By : Mrs.Mayada Hegazy



غرفة رقم (4) - الدور الأول - مبنى رقم (987) - كورنيش النيل - مصر القديمة - القاهرة - مصر
Room No. (4) - First Floor-Building No. 987- Nile Corniche - Misr El Qadema - Cairo, Egypt