



جوستاف روسي انترناشيونال - مصر (EPE) * طلب علاج أول مرة / متردد

إسم المريض ربيعاً : خديجه العزب زكي العزب
المحافظة : القاهرة
الحى / المدينة : حلوان
رقم البطاقة : 27212310101825 رقم التليفون : 01027571702
العمر (تاريخ الميلاد) : 31-12-1972 المهنة : ربه منزل
العنوان : 0
تاريخ تسجيل الإستمارة : 21-09-2026

الإقرار

أقر انا الموقع أدناه انني لا اتمتع باي نظام علاج مثل :-التأمين الصحي-القوات المسلحة-الشرطة-الهيئات-المؤسسات او اي نظام يتعارض مع نظام العلاج علي نفقة الدولة- وسوف اتحمل كافة نفقات العلاج في حالة ثبوت غير ذلك
الإحصائي الاجتماعي
التوقيع: (-----)
المقرر بما فيه
التوقيع: (-----)

التشخيص الإكلينيكي : سرطان بالثدي (مبادرة)
نتائج الأبحاث : (مرفق)
التشخيص النهائي : سرطان بالثدي (مبادرة)
خطة العلاج : أبحاث أورام مزيد من الابحاث و الاشعات [7954] قسم العلاج : الاورام
التعليق على التشخيص : -----

تقرير اللجنة الثلاثية المتخصصة

الاسم: د/محمد كيلاني
الاسم: د/ندى حسن
الاسم: د/نرمين رمضان
الوظيفة: -----
الوظيفة: -----
الوظيفة: -----
التوقيع: -----
التوقيع: -----
التوقيع: -----
أطلعت اللجنة علي لائحة العلاج الخاصة بالمجالس وتلتزم جهة العلاج بلائحة المجالس الطبية. كما تقرر اللجنة بان البيانات المدونة فى هذا النموذج صحيحة.
تعتمد صحة البيانات المرفقة
رئيس اللجنة ومدير
المستشفى.
تعهد المستشفى أن لا يتم تنفيذ القرار إلا بعد مراجعة الملف الطبي للمريض وإعادة مناظرة المريض بالمستشفى قبل الصرف.

أعضاء اللجنة

د. / ----- د. / ----- د. / ----- د. / -----

قرار اللجنة

التشخيص النهائي : -----
خطة العلاج : -----
المستشفى : -----
قسم : -----
جهة العلاج : -----
نفقات : -----
ملاحظات : -----

ختم
شعار الجمهورية

مدير عام
مديرية الشؤون الصحية

رئيس
المجلس الطبي المتخصص

--

Name: خديجة العزب زكي العزب National ID: 27212310101825	

--	---

تقرير طبي

السيد
تحية طبية وبعد,,

إيماء للطلب المقدم من	بشأن تقرير طبي للمريض
بقسم:	رقم طبي:

نتشرف بأن نوضح فيما يلي تقريراً عن حالته
--

تاريخ وساعة الدخول : -- --:-- yyyy-mm-dd	تاريخ وساعة الخروج : PM 01:17 05-07-2026
---	---

وبعد الكشف والفحوصات والمتابعة وجد أنه
--

المریضة تعاني من ورم غير حميد بالثدي و تحتاج الي Further investigations and imaging

التاريخ : 05-07-2026	الوقت : -- --:--
	الطبيب المعالج : د/شيماء لاشين



جمهورية مصر العربية
وزارة الداخلية
مطابق شقفي الى شخصية

خديجة
العرب زكي العرب

١٠٠ امتداد ش
حوان - القاهرة

٢٧٢ ١٢ ٣١.٠١.١٨ ٢٥

IY7837683



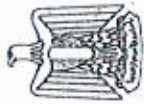

٢٠٢١/٠٧ ٢٧٢١٢٣١.٠١.١٨٢٥
حاصله على ديوم صنایع

أنثى مسلمة
أرملة

البطاقة سارية حتى ٢٠٢٨/٠٧/١٤



كلمة

شخص

مقلداتية هوجن و صولتا
بار هوجن

ومن و هو

٣٧
٢٨

Patient Name : الأستاذ / خديجه العزب زكى العزب
Patient No. : 27212310101825
Path No. : 1467/26
Sex : Female
Age : 53 Y
Referring Doc. :

Request No. : 13006481
Request Date : 12/05/2026
Verification Date : 03/06/2026
Financial Category : جوستاف روسي - مبادره
Department : Out Patient
IHC No. :
Registered by : .marwa mohamed yousse

IMMUNOHISTOCHEMISTRY REPORT

Clinical Data: Right breast UOQ mass (BIRADS 5) diagnosed "Invasive duct carcinoma grade 2".
Nature of Specimen: Tru-cut biopsy, collected on 12/5/2026, at 2:05 pm. Cold ischemia time is 20 seconds.

Technique:

- Sections prepared from paraffin block for immune-staining using Bench Mark ULTRA system for;
- ER clone (1E2), PR clone (SP1), Her2 clone (4B5), & Ki67 clone (30-9).

Results:

- * IPT (All controls showed appropriate reactivity):
- ER: Moderate nuclear reaction in 30% of tumor cells (score 5/8).
- PR: Weak nuclear reaction in 10% of tumor cells (score 3/8).
- Her2: Strong complete membrane reaction in more than 10% of tumor cells (score 3+).
- Ki67%: 50%.

Conclusion:

Right breast mass, Tru-cut biopsy:
- Invasive duct carcinoma, Grade 2.

IPT:

- ER: Positive (score 5/8).
- PR: Positive (score 3/8).
- Her2: Positive (score 3+).
- Ki67%: 50%.

* Scoring system: "ER, PR"

ASCO-CAP ER/PR Test Guideline Recommendations: proportion of cells staining (0, no staining; 1, >1%; 2, between 1% and 10%; 3, between 11% and 33%; 4, between 34% and 66%)

Verified by :

Dr Maha Guimie

Printing Date : 13/06/2026 08:39:29

Page 1 of 2

Printed By : .marwa mohamed yousse



غرفة رقم (4) - الدور الأول - مبنى رقم (987) - كورنيش النيل - مصر القديمة - القاهرة - مصر
Room No. (4) - First Floor-Building No. 987- Nile Corniche - Misr El Qadema - Cairo, Egypt

Patient Name الأستاذه / خديجه العزب زكى العزب
Patient No. 27212310101825
Path No. 1467/26
Sex Female
Age 53 Y
Referreing Doc.

Request No. 13006481
Request Date 12/05/2026
Verification Date 03/06/2026
Financial Category جوستاف روسي - مبادره
Department Out Patient

Registered by .marwa mohamed youss

IMMUNOHISTOCHEMISTRY REPORT

and 5, between 67%-100% of the cells staining). Intensity of positive tumor cells (0, none; 1, weak, 2, intermediate; and 3, strong). Total score from 0 to 8.

* Scoring system: "Her2"

Reference: ASCO-CAP Her2 Test Guideline Recommendation. IHC 0 (Null): as defined by no staining observed. IHC 0+ (Ultra-low) as defined by membrane staining that is incomplete and is faint/barely perceptible and within < 10% of the invasive tumor cells. IHC 1+: as defined by incomplete membrane staining that is faint/barely perceptible and within > 10% of the invasive tumor cells.

IHC 2+: based on circumferential membrane staining that is incomplete and/or weak/moderate and within >10% of

the invasive tumor cells or complete and circumferential membrane staining that is intense and within < 10% of the invasive tumor cells. IHC 3+: based on circumferential membrane staining that is complete, intense > 10% of tumor cells.

Signature
Dr. Walaa Ibrahim Ghonaim.

Verified by :
Dr Maha Guimie

Printing Date : 13/06/2026 08:39:29

Page 2 of 2

Printed By : .marwa mohamed youss



غرفة رقم (4) - الدور الأول - مبنى رقم (987) - كورنيش النيل - مصر القديمة - القاهرة - مصر
Room No. (4) - First Floor-Building No. 987- Nile Corniche - Misr El Qadema - Cairo, Egypt

Patient Name : الأستاذة / خديجة العزب زكى العزب :	Request No. : 13006481
Patient No. : 27212310101825	Request Date : 12/05/2026
Path No. : 1467/26	Verification Date : 03/06/2026
Sex : Female	Financial Category : جوستاف روسي - مبادره
Age : 53 Y	Department : Out Patient
Referreing Doc :	Registered by : .marwa mohamed youss

Pathology Report

Clinical Data: Right breast UOQ mass (BIRADS 5).

Nature of Specimen: Tru-cut biopsy, collected on 12/5/2026, at 2:05 pm. Cold ischemia time is 20 seconds.

Gross Examination:

-Fragmented grey white tissue cores, ranging in size between 0.5 cm & 1.2 cm long, totally submitted.

Microscopic Examination:

- * Histological type: Invasive duct carcinoma.
- * Grade 2 (differentiation 2, nuclear pleomorphism 2, mitosis 2).
- * Ductal carcinoma in situ: Absent.
- * Perineural invasion: Absent.
- * Angioinvasion: Present.
- * Microcalcification: Absent.
- * Tumor infiltrating lymphocytes (TILs): Moderate.

Diagnosis:

Right breast mass, Tru-cut biopsy:

- Invasive duct carcinoma, Grade 2.
- For further IHC (ER, PR, Her2, Ki67).

Signature

Dr. Walaa Ibrahim Ghonaim.

Verified by :

Dr Maha Guimie

Printing Date : 13/06/2026 08:39:17

Page 1 of 1

Printing By : .marwa mohamed youss



غرفة رقم (4) - الدور الأول - مبنى رقم (987) - كورنيش النيل - مصر القديمة - القاهرة - مصر
Room No. (4) - First Floor-Building No. 987- Nile Corniche - Misr El Qadema - Cairo, Egypt

Name : Kadyga Azzab
Date : 19/4/2026

Bilateral breast so



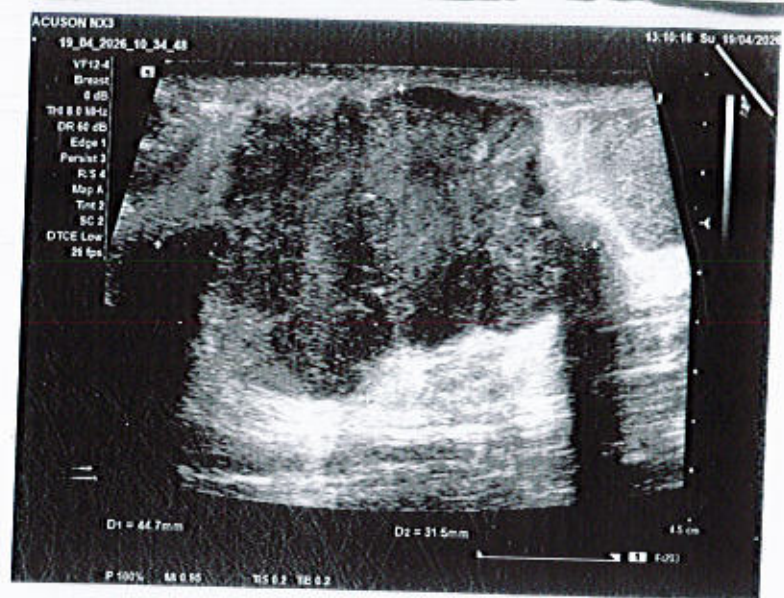

- Mammography:
- ACR: A
- Right breast shows UOQ speculated dense lesion by ultrasound revealed ill defined hypoechoic mass with internal calcification, measures 44x31mm cm with internal vascularity
- Right axillary lymph node with thickened cortex measuring 23mm .
- Left breast : No evidence of suspicious micro calcification or masses normal breast parenchyma on ultrasound with no evidence of cysts nor solid masses seen
- Left axilla showing non specific LNs with preserved fatty hila

Conclusion :

- Right breast malignant mass lesion , BIRADS 5 For histopathological correlation .
- Normal left breast.

Dr.Shaimaa Samir

جمهورية مصر العربية
بناتة تحقيق الشخصية

خديجة
الترتيب ارقى العرب
١٠٠ اعداده على
طهران - القاهرة

٢٧٢ ١٢٣١ ٠١ ٠٩٨ ٢٥

١٧٧٨٣٧٦٨٣

٢٠٢١/٠٧ ٢٧٢١ ٢٣١ ٠١ ٠٩٨ ٢٥
حاصلة على دبلوم صنيع

التي مسلمة ارملة

البطاقة سارية حتى ٢٠٢٨/٠٧/١٤

اسم المريض ثلاثي:
رقم الملف:

تقرير طبي

السيد/

تحية طيبة وبعد،،

إيماء للطلب المقدم من بشأن تقرير طبي للمريض: صديع البره زان
بقسم رقم طبي

نتشرف بأن نوضح فيما يلي تقريراً عن حالته :

تاريخ وساعة الدخول تاريخ وساعة الخروج

وبعد الكشف والفحوصات والمتابعة وجد انه:

ولم يلاحظ مشاكل الى غير حدود

تحريراً في

الوقت: التاريخ: ٢٩ / ٩ / ٢٠٢٠

الطبيب المعالج
.....

يعتمد،،

Echocardiography Report

GHADEGA ELAZAB COMY .		Name:
54YS		Age
18.8.2026		Date:

DIMENSIONS (cm):

3.9	Ao:	5.0	LVEDD
4.8	LA:	3.0	LVESD:
1.2	RV:	1.2	IVS:
	MVA:		PWT:
EF	65%	FS	34%

COMMENT:

· LVH . internal dimensions and with GOOD global
LV systolic function

NO Evidence of resting segmental wall motion
abnormalities was detected at rest .

Dilated LA.

Sclerocalcific MV mild MR

Sclerocalcific AV with NO AR

No intracardiac mass

NO pericardial effusion.

CONCLUSION:

LVH . with good systolic function..

DR. M SAAD EL GAMMAL (MD)

Bone Scan Sheet

Name :

ضريجة الزين وكي الزين

الاسم :

Age :

٥٤

السن :

Sex :

أنثى

النوع :

H/O primary tumor in bones or other where :

الربو الشعبي

تاريخ اورام خبيث : -

Has the tumor been surgically removed? Where?

خ

When?

هل اجريت حراجه لاستئصال الورم ؟
مكان الورم الانساني :
تاريخ العملية :

H/O chemotherapy intake,

How many sessions?

٢

هل اخذت علاج كيميائي ؟
كم جلسة ؟

And when was the last one?

ومتى كانت اخر جلسة ؟ :

Site of RTH

على اي مكان في الجسم ؟

H/O radiotherapy intake,

How many sessions?

٢

هل اخذت علاج اشعاعي ؟

And when was the last one?

كم جلسة ؟

Do you have any specific Bony aches :

نعم

ويفي كانت اخر جلسة ؟

H/O bone surgery

Fracture/ Trauma even minor

Previous internal fixation or prosthesis

خ

هل اجريت عمليات بالعظام من قبل ؟

Is this the 1st bone scan

خ

هل اجريت مسح ذري على العظام ؟

Any previous bone imaging :
Any other imaging :

خ

هل اجريت اي اشاعات على العظام ؟

Treatment received between the last bone scan and the current one :

خ

هل اجريت اي اشاعات اخرى :
العلاج الذي يتقبله بين الفحصين : -

The reason of the study :

متابعة طبيب المعالج المسح الذري الان ؟

Dokki

تاريخ الطابعة: 14/09/2026 10:58:32

امر شغل
461082
كود المريض



461082

9/14/2026 0:58:29 AM
/01123136228

تاريخ الزياره
رقم المويدل
الرقم القومى

Female
53 years, 8
months, 14 days
النوع
السن
Khadija Al-Azab Zaki Al-Azab

743133
خديجه الزكي العزب
Khadija Al-Azab Zaki Al-Azab
كود امر الشغل
الاسم
الفران
مستشفى جوسفاتك روسيه
الطبيب المعالج

معلومات امر الشغل

ملاحظات	طبيب الايمعه	العميل	الجهه	تعاقد مستشفيات	مسح ذرى على النظام	الفحص	ACC NO
	Dr.Alaa Nagy	461082					2709078124
التفليم	المركزيه	المعرضه	نجله الفحص	بدايه الفحص	استلام امر الشغل	الحضور للاستقبال	الحجز
						9/14/2026 10:58:29 AM	
						AyaShokri	AyaShokri

إقرار عمل الفحص

ملاحظات	بيان حالة المريض قبل إجراء الفحص	هل يعاني المريض من الأمراض التالية؟
	% ☐	أمراض الكلى ☐ لا ☐ نعم
	عدد ساعات الصيام إن وجد	ارتفاع ضغط الدم ☐ لا ☐ نعم
	وجود حمل في حالة السيدات	المسكر ☐ لا ☐ نعم
	هل يوجد منظم حركات القلب	أمراض القلب ☐ لا ☐ نعم
	هل توجد توكيات معدنيه (اسرائع - عسافس)	أمراض صدرية ☐ لا ☐ نعم
	تاريخ حدوث حساسية من ادوية-صمغات او حقنصات ساعه	أمراض الحساسيه من الصمغه او الادويه ☐ لا ☐ نعم
	تاريخ حجر في الرعاه المركرة لى سب	

لا يوجد عتدى من النع للتعرض الاشعة السينية و على وجه الخصوص احتمالية الحمل عند السيدات و اوافق على إجراء الأشعة المحددة عالية و ما يستلزمها من صيغة
أو تخدير مع عظمى بظلية الفحص المطلوب و ما قد يستتبعه او يترتب عليه

التوقيع:

Clinical Indication

التاريخ الطبي للمريض

يملأ بمعرفة طبيب المركز المختص

Examination:	I.V. Contrast:	Yes:	No:
Clinical Data:	Others		
Previous/Planned Surgery:			
Therapy:			
Previous Studies:	In Nile	Outside	Date:
RDF-001-04	المعرضه	مساعد التمرض	الطبيب المختص
			الاسم الثاني *

Name : Khadija Al-Azab Zaki Al-Azab

Date : 14-09-2026 07:56

Branch : Dokki

Medical No. : 461082

Ref.Physician Prof : Goustav Roussey Egypt

تعلق مستشفى : Ins.Company :

NUCLEAR MEDICINE BONE SCAN REPORT

Clinical Indication: 54-year-old female with history of left breast cancer, status post chemotherapy, presenting with generalized bony aches.

Procedure: Whole-body planar bone scintigraphy with Tc-99m MDP. Anterior and posterior projections obtained.

Findings:

- Homogeneous distribution of tracer uptake is demonstrated throughout the skull, spine, rib cage, pelvis, and extremity bones.
- No focal hyperactive lesions suspicious for osteoblastic metastatic disease or primary bone malignancy are identified.
- Symmetrical tracer distribution is noted with physiological accumulation, and no acute focal arthritic or traumatic uptake is seen.
- Symmetrical prompt excretion into both kidneys is observed with normal urinary bladder excretion.

Impression:

- No scintigraphic evidence of osseous metastatic involvement at present.
- Follow up as per clinical pathway.

Dr. Alaa Nagi

MD Nuclear Medicine