



جوستاف روسي انترناشيونال - مصر (EPE) * طلب علاج أول مرة / متردد

إسم المريض ربيعاً : سماح فرح حسين فرج
المحافظة : القاهرة
الحى / المدينة : الجمالية
رقم البطاقة : 27802040101668 رقم التليفون : 01146490751
العنوان : الجمالية
العمر (تاريخ الميلاد) : 04-02-1978 المهنة : ربه منزل
تاريخ تسجيل الإستمارة : 21-09-2026

الإقرار

أقر انا الموقع أدناه انني لا اتمتع باي نظام علاج مثل:- التأمين الصحي-القوات المسلحة-الشرطة-الهيئات-المؤسسات او اي نظام يتعارض مع نظام العلاج علي نفقة الدولة- وسوف اتحمل كافة نفقات العلاج في حالة ثبوت غير ذلك
الإحصائي الاجتماعي
التوقيع: (-----)
المقرر بما فيه
التوقيع: (-----)

التشخيص الإكلينيكي : سرطان بالثدي (مبادرة)
نتائج الأبحاث : (مرفق)
التشخيص النهائي : سرطان بالثدي (مبادرة)
خطة العلاج : أبحاث أورام اشعه مقطعيه علي الصدر بالصبغه [10851] قسم العلاج : الاورام
التعليق على التشخيص : -----

تقرير اللجنة الثلاثية المتخصصة

الاسم: د/محمد كيلاني
الاسم: د/ندى حسن
الاسم: د/نرمين رمضان
الوظيفة: -----
الوظيفة: -----
الوظيفة: -----
التوقيع: -----
التوقيع: -----
التوقيع: -----
أطلعت اللجنة علي لائحة العلاج الخاصة بالمجالس وتلتزم جهة العلاج بلائحة المجالس الطبية. كما تقرر اللجنة بان البيانات المدونة فى هذا النموذج صحيحة.
تعتمد صحة البيانات المرفقة
رئيس اللجنة ومدير
المستشفى.
تعهد المستشفى أن لا يتم تنفيذ القرار إلا بعد مراجعة الملف الطبي للمريض وإعادة مناظرة المريض بالمستشفى قبل الصرف.

أعضاء اللجنة

د. / ----- د. / ----- د. / -----

قرار اللجنة

التشخيص النهائي : -----
خطة العلاج : -----
المستشفى : -----
قسم : -----
جهة العلاج : -----
نفقات : -----
ملاحظات : -----

ختم
شعار الجمهورية

مدير عام
مديرية الشؤون الصحية

رئيس
المجلس الطبي المتخصص

--

Name: سماح فرح حسين فرح National ID: 27802040101668	

--	---

تقرير طبي

السيد
تحية طبية وبعد,,

إيماء للطلب المقدم من	بشأن تقرير طبي للمريض
بقسم:	رقم طبي:

نتشرف بان نوضح فيما يلي تقريرنا عن حالته
--

تاريخ وساعة الدخول : -- --:-- yyyy-mm-dd	تاريخ وساعة الخروج : PM 01:17 05-07-2026
---	---

وبعد الكشف والفحوصات والمتابعة وجد انه
--

المریضة تعاني من ورم غير حميد بالثدي و تحتاج الي Contrast-enhanced chest CT

التاريخ : 05-07-2026	الوقت : -- --:--
	الطبيب المعالج : د/شيماء لاشين



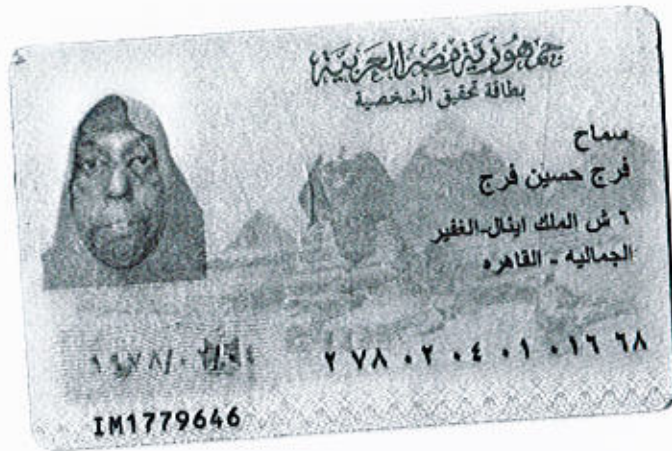

مماح
سونا عليا
نوبي



Patient Name : الأستاذ / سماح فرج حسين فرج	Request No. : 13007359
Patient No. : 27802040101668	Request Date : 23/08/2022
Path No. : SR-615/22	Verification Date : 31/08/2022
Sex : Female	Financial Category : نفقة الدولة - اورام دار السلام
Age : 44 Y	Department : Out Patient
Referring Doc :	Registered by : .marwa mohamed youss

Pathology Report

CLINICAL DATA : Left axillary LN enlargement

NATURE OF SPECIMEN : Slides revision

GROSS EXAMINATION

One block marked by patient name in arabic + 4 slides .

MICROSCOPIC EXAMINATION

- * Histological type: metastatic carcinoma .
- * IPT (Positive control showed appropriate reactivity) :
- * ER: No nuclear reaction of tumor cells (Allred score 0/8)
- * PR: No nuclear reaction of tumor cells (Allred score 0/8)
- * HER2: Strong complete membrane reaction in >10% of tumor cells (score 3+)
- * Ki 67: 20 % nuclear reaction of tumor cells

DIAGNOSIS

Left axillary LN ; slides revision :

Metastatic carcinoma for marker study

Pan CK , GATA 3 , TTF1 .

Signature

Prof. Dr. Gamal Abdelatty

Dr.Samah Sayed



Verified by :

saamah sayed

Printing Date : 03/09/2022 09:57:25

Page 1 of 1

Printing By : .marwa mohamed youss



Patient Name	: الأستاذة / سماح فرج حسين فرج	Request No.	: 13002778
Patient No.	: 2780204010101668	Request Date	: 16/02/2023
Path No.	: 474/2023	Verification Date	: 12/03/2023
Sex	: Female	Financial Category	: اورام دار السلام - نفقة الدولة
Age	: 45 Y	Department	: Out Patient
Referreing Doc :		Registered by	: marwa mohamed youss

Pathology Report

CLINICAL DATA

History of metastatic carcinoma of lymph nodes with signet ring features, POST NACT

NATURE OF SPECIMEN

Axillary dissection

GROSS PATHOLOGY

Fibrofatty tissue piece entangling 14 nodules up to 2x1 cm

HISTOPATHOLOGY AND CYTOPATHOLOGY

Nodal tissue showed reactive changes, Two of them showed effect of therapy, necrosis, no metastatic deposits (0/19)

DIAGNOSIS

Axillary dissection, biopsy

free axillary lymph nodes (0/19)(N0)

Signature

Prof. Amal Hareedy

Dr. Heba Hassan

Verified by :

Dr. Heba Hasan



Patient Name: Samah Farag Hussein Farag	Date : 14/02/2024
Exam : MAMMOGRAPHY BOTH	Age : 46 Year(s)
Medical ID: 3298/2022	Pat. ID: 20613

**BILATERAL BREAST MAMMOGRAPHY AND HIGH RESOLUTION
ULTRASOUND**

Indication:

Left malignant lymph nodes (excised)

Technique

- Bilateral MLO and CC views
- Bilateral 3D MLO views DBT (Digital Breast Tomosynthesis).
- Bilateral breast ultrasound

Report:

- The breasts are Scattered fibro glandular density (ACR B)
- Left diffuse skin edema
- No suspicious mass lesions, suspicious micro calcifications or architectural distortion detected.
- Complementary ultrasound showed no right solid or cystic mass lesions.
- Left 2:00 tiny simple cyst
- Left 2:00 well-defined hypoechoic oval shaped solid lesion measuring 8x4 mm
- Normal skin thickness and nipple-areola complex.
- Right non-specific axillary LNs.
- Left no pathological axillary lymph nodes

Opinion:

- Normal right breast study (BIRADS 1)
- Left 2:00 probably benign looking solid lesion. For follow up after 3 months (BIRADS 3)
- Left 2:00 simple cyst (BIRADS 2)
- Left axillary post operative changes (BIRADS 2)

Yours truly

Signature Dr. Yasmin Nada

14/02/2024 2:40 PM



Patient Name: Samah Farag Hussein Farag	Date : 08/09/2024
Exam : ultrasound BREAST (BOTH SIDE)	Age : 46 Year(s)
Medical ID: 3298/2022	Pat. ID: 20613

LEFT BREAST HIGH RESOLUTION ULTRASOUND

Report:

Left 2:00 tiny simple cyst

Left 2:00 well-defined hypoechoic oval shaped solid lesion measuring 8x4 mm

Normal skin thickness and nipple-areola complex.

Left no pathological axillary lymph nodes

Opinion:

Stable left 2:00 probably benign looking solid lesion, (BIRADS 3)

Left 2:00 simple cyst

Left axillary post operative changes

Yours truly

Signature Dr. Wafaa Ali

08/09/2024 4:32 PM