

إِسْمُ الْمَرِيضِ رِبَاعِيًّا : دَعَاءُ إِبْرَاهِيمَ عَوَادٍ مُحَمَّدٍ

المحافظة : القاهرة الحي / المدينة : دار السلام

العنوان : دار السلام

تاريخ تسجيل الإستمارة : 21-09-2026

رقم البطاقة : 28209080102765 رقم التلفون : 01093876881

العمر(تاريخ الميلاد) : 08-09-1982 المهنة : ربه منزل

أقر انا الموقع أدناه انني لا اتمتع باي نظام علاج مثل:- التأمين الصحي-القوات المسلحة-الشرطة-
الهيئات-المؤسسات او اي نظام يتعارض مع نظام العلاج علي نفقة الدولة- وسوف اتحمل كافة
نفقات العلاج في حالة ثبوت غير ذلك
الإخصائي الاجتماعي (-----)
المقر بما فيه التوقيع: (-----)

التشخيص الإكلينيكي : سرطان بالثدي (مبادرة)

نتائج الأبحاث : (مرفق)

التشخيص النهائي : سرطان بالثدي (مبادرة)

خطة العلاج : أبحاث أورام مزيد من الأبحاث و الاشعات [7954] قسم العلاج : الاورام

التعليق على التشخيص : -----

GR1-E

جورستان افغانستان
روستای پیلانی
لیدی حساب
موسسین رمضان
صحة الحسابات المرفعة
للجنة و مدير

الاسم: د/محمد کیلانی

الاسم: د/ندی حسن

الاسم: د/نرمين رمضان

الوظيفة: ----- التوقيع:

الوظيفة: ----- التوقيع:

الوظيفة: ----- التوقيع:

أطلعت اللجنة علي لائحة العلاج الخاصة بالمجالس

وتلتزم جهة العلاج بلائحة المجالس الطبية.

كما تقر اللجنة بأن البيانات المدونة في هذا النموذج صحيحة.

تتعهد المستشفى أن لا يتم تنفيذ القرار إلا بعد مراجعة الملف الطبي للمريض وإعادة مناظرة المريض بالمستشفى قبل الصرف.

----- / 2 ----- / 2 ----- / 2.1 ----- / 2.1

قرار اللجنة

التشخيص النهائي :

خطة العلاج :

المستشفى :

جهة العلاج : --

ملاحظات : ---

قسم :

نَفَقَات :

ختم

شعار الجمهورية

مدير عام

مديرية الشؤون الصحية

رئيس

المجلس الطبي المتخصص

--

Name: دعاء ابراهيم عواد محمد National ID: 28209080102765	

---	---

تقرير طبي

السيد
تحية طبية وبعد,,

إيماء للطلب المقدم من	بشأن تقرير طبي للمريض
بقسم:	رقم طبي:

نتشرف بان نوضح فيما يلي تقريراً عن حالته
--

تاريخ وساعة الدخول : -- --:-- yyyy-mm-dd	تاريخ وساعة الخروج : PM 01:17 05-07-2026
---	---

وبعد الكشف والفحوصات والمتابعة وجد انه
--

المریضة تعاني من ورم غير حميد بالثدي و تحتاج الي Further investigations and imaging

التاريخ : 05-07-2026	الوقت : -- --:--
	الطبيب المعالج : د/شيماء لاشين

  جمهورية مصر العربية
 وزارة الداخلية
 بطاقة هوية شخصية
 دعاء
 إبراهيم عواد محمد الشاعر
 ٢٩ ش. فهد عبدالخالق
 دار السلام - القاهرة
 ٢٨٢٠٩٠٨٠١٠٢٧٦٥
 K02473433


  ٢٨٢٠٩٠٨٠١٠٢٧٦٥
 حصلته على بكارديوس تجرد
 انشئ
 أمنية
 البطاقة سارية حتى ٢٠٣١/٠٥/٢٢

 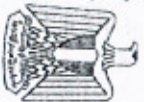 ١

(عادل)

DMS

٢٠٢٤/٠٥/٢٢


  *



Patient Name: Doaa Ibrahim Awwad Mohamed Al Shaer	Date : 08/02/2025
Exam : MAMMOGRAPHY BOTH	Age : 41 Year(s)
Medical ID: 3378/2023	Pat. ID: 41708

Left BREAST MAMMOGRAPHY WITH BILATERAL US

Indication:

Patient had right MRM

Technique

- Left breast MLO and CC views
- Bilateral ultrasound

Report:

- scattered fibroglandular densities of the left breast (ACR B)
- No spiculated masses or grouped microcalcifications.
- Complementary ultrasound also showed no left breast solid or cystic masses
- Normal skin thickness and nipple-areola complex, with average caliber of the retro-areolar ducts
- Nonspecific left axillary LN, with preserved fatty hila and uniform cortical thickness.
- *Free right operative bed with no evidence of recurrent mass lesions*
- Free right infra and supra clavicular regions.
- Right prominent cervical lymph node measuring 5x5 mm likely reactionary

Opinion:

- Right MRM with free operative bed with no evidence of recurrent mass lesions
- No left breast suspicious findings (BIRADS 2)

Yours truly

Signature Dr. Yasmin Nada

08/02/2025 2:02 PM

Patient Name	: الأستاذة / دعاء ابراهيم عواد محمد الشاعر	Request No.	: 13004085
Patient No.	: 28209080102765	Request Date	: 03/02/2024
Path No.	: 468/24	Verification Date	: 14/02/2024
Sex	: Female	Financial Category	: اورام دار السلام - نفقة الدولة
Age	: 41 Y	Department	: Out Patient
Referreing Doc :		Registered by	: Ali mostafa

Pathology Report

Diagnosis:

Right breast cancer post NACT, MRM specimen:

- Residual viable invasive tubular / cribriform carcinoma, grade I.
- Maximal tumor diameter: 2 cm.
- Actual tumor cellularity: 90%, tumor necrosis index: 10%.
- Resection Margins are free.
- Skin with nipple & areola is free.
- Positive metastatic deposits in one lymph node (5 mm in maximum dimension), L.N (1/11), with evidence of capsular invasion.
- Poor pathological response to therapy.
- Stage: ypT1c, ypN1a.
- RCB: 3.548, RCB class III.

Signature

Prof. Dr. Iman Gouda.

Dr. Heba Hassan.

Verified by :

Dr.Duaa Mohamed

Printing Date : 14/02/2024 11:21:26

Page 2 of 2

Printing By : .marwa mohamed youss



غرفة رقم (4) - الدور الأول - مبنى رقم (987) - كورنيش النيل - مصر القديمة - القاهرة - مصر
Room No. (4) - First Floor-Building No. 987- Nile Corniche - Misr El Qadema - Cairo, Egypt

Presidential Program for Women's Health
Ministry of Health and Population

البرنامج الرئاسي لصحة المرأة
وزارة الصحة والسكان



A-Patient ID:

1- Name : دعاء إبراهيم عواد محمد

Sex:

3- Medical number:

Female

83161714

Old Med :

Old Med :

3378-2023

2-ID number: 28209080102765

Patient Age : 41 Y

Post-op



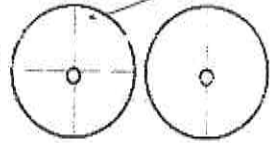

Family history

Family History

Phone

Phone

01016635321

BMX

BMI

REASON OF MDT

REASON OF MDT
POST OPERATIVE

marital status

Marital Status

NRS Score

NRS Score

GROUP

GROUP

A

Date of MDT

Date Of MDT

28/02/2024

Co morbidity

Co Morbidity

Menopausal status

Menopausal Status:
PREMENOPAUSAL

Initial STAGE

Initial STAGE

Breast Imaging :

RT retro areolar nightly suspicious mass (BIRADS 5)

Mets Workup :

bilateral apical
atelectasis . likely post inflammatory process

BX IDC BX COMMENT:	ER 8/8 ER COMMENT:	PR 8/8 PR COMMENT:	Her 2 Neu 0 Her 2 Neu COMMENT:	SISH SISH COMMENT :	Ki67 10
--	--	--	--	-----------------------------------	--------------------------

T 3	N 0	M 0
----------------------	----------------------	----------------------

Sonomammography

PATIENT HISTORY

rt breast locally advanced
she started AI+zoladex only
3 MONTHES OF E T
RT MRM:free surgical margin
LN 1/11
poor pathological response
T1N1

MDT OUTCOME & PLAN

- 1- Adjuvant Cth (AC * 3then taxotere * 3) + zoladex
- 2- PORT to RT CW & PCLN & Axilla
- 3- ET (zoladex /AI) for 5 years.

MEDICAL ONCOLOGY	MEDICAL ONCOLOGY د/ شيما لاشين	RADIOLOGY	RADIOLOGY د/ هبة فرج
SURGERY	SURGERY د/ اشرف شوقي	PATHOLOGY	PATHOLOGY
Psychiatric	Psychiatric	Nutrition	Nutrition

Patient Name	: الأستاذ / دعاء ابراهيم عواد محمد الشاعر	Request No.	: 13008221
Patient No.	: 28209080102765	Request Date	: 14/08/2023
Path No.	: 2656/23	Verification Date	: 30/08/2023
Sex	: Female	Financial Category	: اورام دار السلام - نفقة الدولة
Age	: 40 Y	Department	: Out Patient
Referring Doc :		Registered by	: .marwa mohamed youss

Pathology Report

- * ER: Positive (score 8/8).
- * PR: Positive (score 8/8).
- * HER2: Negative (score 0).
- * Ki67: Positive in 10% of tumor cells.

Signature
Prof. Dr. Amal hareedy
Dr.Nermine Mohamed

Verified by :
Dr.Hebatallah Mostafa

Patient Name	: الأستاذة / دعاء ابراهيم عواد محمد الشاعر	Request No.	: 13004085
Patient No.	: 28209080102765	Request Date	: 03/02/2024
Path No.	: 468/24	Verification Date	: 14/02/2024
Sex	: Female	Financial Category	: اورام دار السلام - نفقة الدولة
Age	: 41 Y	Department	: Out Patient
Referreing Doc :		Registered by	: Ali mostafa

Pathology Report

Clinical Data: Right breast cancer, post NACT.

Nature Specimen: Right modified radical mastectomy specimen.

Gross Examination:

- * Procedure: Right MRM measured 15x12x4.5 cm, with covering skin ellipse measured 13x4.5 cm.
- * Tumor extent: A retro-areolar greyish white firm tumor bed site.
- * Size: 2x1.5x1 cm.
- * Skin involvement: The nipple was slightly retracted.
- * Distance from margins: 1 cm away from the deep margin.
- * Axillary fat measured 10x5x3 cm, entangling 11 L.Ns up to 2x1.5x1 cm.
- * Blocks labelling:
1:3- Tumor bed site. 4- Random. 5- Deep margin. 6- Nipple & areola. 7:9- Lymph nodes.
- Gross done by: Dr. Doaa Mohamed.

Microscopic Examination:

- * Histological type: Residual viable invasive tubular/cribriform carcinoma.
- * Grade (differentiation+ nuclear pleomorphism+ mitosis): (1+2+2) Grade I.
- Maximal tumor diameter 2 cm.
- Actual tumor cellularity: 90%, tumor necrosis index: 10%.
- * Ductal carcinoma in situ: Not detected.
- * Free skin with nipple and areola.
- * Lymph node involvement: Positive metastatic deposits in one axillary lymph node (measuring 5 mm in maximum dimension), L.N (1/11), with evidence of capsular invasion.
- * Resection Margins are free.
- * Histologic response to therapy: Poor pathological response to therapy.

Verified by :

Dr.Duaa Mohamed

