



جوستاف روسي انترناشيونال - مصر (EPE) * طلب علاج أول مرة / متردد

إسم المريض ربيعاً : عايده سليمان محمد رشاد
المحافظة : الجيزة
الحى / المدينة : ابوالنمرس
رقم البطاقة : 26203022101044 رقم التليفون : 01096225692
العمر (تاريخ الميلاد) : 02-03-1962 المهنة : ربه منزل
العنوان : مركز كرداسة
تاريخ تسجيل الإستمارة : 21-09-2026

الإقرار

أقر انا الموقع أدناه انني لا اتمتع باي نظام علاج مثل :- التأمين الصحي-القوات المسلحة-الشرطة-الهيئات-المؤسسات او اي نظام يتعارض مع نظام العلاج علي نفقة الدولة- وسوف اتحمل كافة نفقات العلاج في حالة ثبوت غير ذلك
الإحصائي الاجتماعي
التوقيع: (-----) المقرر بما فيه
التوقيع: (-----)

التشخيص الإكلينيكي : سرطان بالثدي (مبادرة)

نتائج الأبحاث : (مرفق)

التشخيص النهائي : سرطان بالثدي (مبادرة)

خطة العلاج : علاج مبادرة سرطان الثدي علاج تدعيمي وتلطيفي [6579] قسم العلاج : الاورام

التعليق على التشخيص : -----

تقرير اللجنة الثلاثية المتخصصة

الاسم: د/محمد كيلاني
الاسم: د/ندى حسن
الاسم: د/نرمين رمضان
الوظيفة: -----
الوظيفة: -----
الوظيفة: -----
التوقيع: -----
التوقيع: -----
التوقيع: -----
أطلعت اللجنة علي لائحة العلاج الخاصة بالمجالس وتلتزم جهة العلاج بلائحة المجالس الطبية. كما تقرر اللجنة بان البيانات المدونة في هذا النموذج صحيحة.
تعتمد صحة البيانات المرفقة
رئيس اللجنة ومدير
المستشفى.

تعهد المستشفى أن لا يتم تنفيذ القرار إلا بعد مراجعة الملف الطبي للمريض وإعادة مناظرة المريض بالمستشفى قبل الصرف.

أعضاء اللجنة

د. / ----- د. / ----- د. / ----- د. / -----

قرار اللجنة

التشخيص النهائي : -----
خطة العلاج : -----
المستشفى : -----
قسم : -----
جهة العلاج : -----
نفقات : -----
ملاحظات : -----

ختم
شعار الجمهورية

مدير عام
مديرية الشؤون الصحية

رئيس
المجلس الطبي المتخصص

--

Name: عايده سليمان محمد رشاد National ID: 26203022101044	

---	---

تقرير طبي

السيد
تحية طبية وبعد,,

إيماء للطلب المقدم من	بشأن تقرير طبي للمريض
بقسم:	رقم طبي:

نتشرف بان نوضح فيما يلي تقريراً عن حالته
--

تاريخ وساعة الدخول : -- --:-- yyyy-mm-dd	تاريخ وساعة الخروج : PM 01:17 05-07-2026
---	---

وبعد الكشف والفحوصات والمتابعة وجد انه
--

المریضة تعاني من ورم غير حميد بالثدي و تحتاج الي Supportive and palliative Treatment
--

التاريخ : 05-07-2026	الوقت : -- --:--
	الطبيب المعالج : د/شيماء لاشين

جمهورية العراق
بطاقة تعقب الشخصية



عائدة
سليمان محمد رشاد عبد القوي
قرية بني مجدول
مركز كرداسة - الجيزة

٢٦٢٠٣٠٢٢١٠١٠٤٤

LK6371051

١١٤٣١٠٠٠

ما هو + سوار

عبي
قرا

٢٠٢٥/١٠ ٢٦٢٠٣٠٢٢١٠١٠٤٤

ربة منزل

أنثى مسلمة متزوجة
سيد ابراهيم عبد النبي رمضان
البطاقة سارية حتى ٢٠٣٢/١٠/٠٥



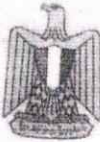

رسوم الاستعلام 20 جنية

جهاز الاصدار: فرع الجيزة

تاريخ الاصدار: 2026-8-4

الى من يهمه الامر

الهيئة العامة للتأمين الصحي تعمل من خلال قوانين منظمة للارتفاع الخاضعين لقانون التأمين الاجتماعي رقم 79 لسنة 1975 المعدل بالقانون 25 لسنة 1977 "القوى العاملة والمعاشات والارامل" و كذلك قانون 99 لسنة 1992 الخاص بطلاب المدارس و قانون رقم 86 لسنة 2012 " الاطفال دون السن المدرسي" وقانون رقم 23 لسنة 2012 الخاص بالمرأة المعيلة .

وطبقا لقاعدة البيانات المرسله من التأمينات الاجتماعيه

وطبقا لقاعدة البيانات المرسله من الضمان الاجتماعي

والبحث تبين أن

السيد (ة) عايده سليمان محمد بطاقة رقم 26203022101044

تليفون رقم: لا يوجد

وطبقا الى خطاب من التأمينات الاجتماعية يفيد عدم الانتفاع
يعتبر من الفئات غير المنتفحة بالتأمين الصحي صدر هذا الخطاب دون ادنى مسئولية على الهيئة العامة للتأمين الصحي حال خضوع المواطن لقانون التأمين الصحي الشامل
وشكرا

تاريخ الطباعة: 2026-8-4



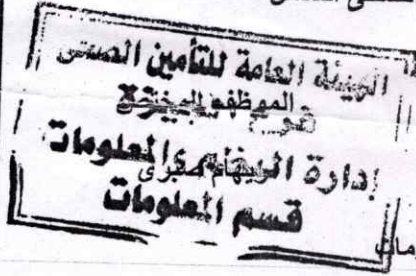

قاعدة نظم المعلومات
مد...



مسلسل 2041182



الخطاب ساري لمدة ثلاثة اشهر من تاريخ الاصدار في حال تغيير حاله المواطن من قبل الهيئة القومية للتأمينات الاجتماعية او وزارة التضامن الاجتماعي او وزارة التربية والتعليم

الادارة المركزية لنظم المعلومات و التحول الرقمي

كود المريض: 97846	اسم المريض بالإنجليزية: Aidah Seliman Mohamed Rashad
السن: ٤٤ سنة، ٥ شهر	تاريخ التقرير: 2026/08/05 11:40:33 AM

Women's Health Outreach Program
Bilateral Full field Digital Mammography

Clinical summary: Left breast lump.

Technique

Medio-lateral oblique and CC views High resolution ultrasound

Detailed Findings

Left breast

- Heterogeneously dense (ACR c).
- **LIQ** middle third irregular shaped spiculated hyperdense lesion, and **UOQ** suspicious pleomorphic micro-calcifications of linear distribution.
- **Ultrasound** demonstrated **LIQ** at 7 o'clock irregular spiculated non-homogenous non-parallel hypoechoic mass lesion measuring about 2.4x1.7 cm (8 cm from the nipple 1 cm from the overlying skin) with internal vascularity on Doppler study. **UOQ** small non-mass area is noted measuring about 1.5x1.2 cm.
- **UOQ** oval shaped intra-mammary LN measuring about 0.7x0.6 cm.
- Normal skin and nipple/areolar complex.
- Preserved axillary LNs.

Right breast

- Heterogeneously dense (ACR c).
- **UOQ** focal asymmetry with multiple groups of amorphous faint micro-calcifications.
- **Ultrasound** demonstrated upper central 12-1 o'clock non-mass area with posterior shadowing.
- Normal skin and nipple/areolar complex.
- Preserved axillary LNs.

Impression:

- Left breast **LIQ** malignant lesion with **UOQ** suspicious micro-calcifications (**BIRADS 5**) **US** guided biopsy was done at the same setting.
- Right upper central non-mass area with amorphous micro-calcifications (**BIRADS 4b**).
- **For CESM.**

Dr. Amira Shaheen, MD



جمهورية العراق
بطاقة تعريف الشخصية

عائدة

سليمان محمد رشاد عبد القوي

قرية بنى مجدول

مركز كرداسة - الجيزة

١٩٦٢/١٠



٢٦٢٠٣٠٢٢١٠١٠٤٤

LK6371051



٢٠٢٥/١٠

٢٦٢٠٣٠٢٢١٠١٠٤٤

ربة منزل



أنثى مسلمة متزوجة

سيد ابراهيم عبدالنبي رمضان

البطاقة سارية حتى ٢٠٣٢/١٠/٠٥



National ID - Back
[DOCTYPE:ID_BACK]



Gustave Roussy International-Egypt- Pathology Lab
 جوستاف روسي انترناتيونال - مصر معمل الباثولوجي



Patient Name	عائده سليمان محمد	Case No.	346833
Sex/Age	Female 64 Y	Patient No.	25648
Registered Date	08/8/2026 04:07:25 PM	Referred By Dr.	Out Patient
Validation Date	16/9/2026 01:45:32 PM	Branch	Gustave Roussy
Reporting Date	17/9/2026 12:39:39 PM	Pathology No.	2503/26

Pathology Report

Clinical Data: Left breast LIQ mass (BIRADS 5).

Nature of Specimen: Tru-cut biopsy, collected on 10/08/2026, at 9:55 am. Cold ischemia time is 20 seconds.

Gross Examination:

-Fragmented grey, white tissue cores, ranging in size between 0.5 cm & 1.0 cm long, totally submitted.

Technique:

- Sections prepared from paraffin block for immune-staining using Benchmark ULTRA system for,
 - ER clone (1E2), PR clone (SP1), Her2 clone (4B5), Ki67 clone (30-9) & SISH.

Microscopic examination:

- Histologic type: Invasive duct carcinoma.
- Histologic grade: 2 (Differentiation 2, pleomorphism 2, mitosis 2)
- DCIS: Absent.
- Microcalcification: Absent.
- Angiolinvasion: Absent.
- Perineural invasion: Absent.

Results:

* IPT (All controls showed appropriate reactivity):

- ER: Strong nuclear reaction in 100% of tumor cells (score 8/8).
- PR: Strong nuclear reaction in 30% of tumor cells (score 6/8).
- Her2: Intermediate complete membrane reaction in more than 10% of tumor cells (score 2+).
- SISH: Not amplified. (Average Her2 copy No.: (3.25), Her2/CEP17 ratio: (2.3)) counted twice.
- Ki67%: 5%.

Conclusion:

- Left breast mass, Tru-cut biopsy:
- Invasive duct carcinoma, Grade 2.

Patient Name	عليه سليمان محمد	Case No.	346833
Sex/Age	Female 64 Y	Patient No.	25648
Registered Date	08/8/2026 04:07:25 PM	Referred By Dr.	Out Patient
Validation Date	16/9/2026 01:45:32 PM	Branch	Gustave Roussy
Reporting Date	17/9/2026 12:39:39 PM	Pathology No.	2503/26

IPT:

- ER: Positive (score 8/8).
- PR: Positive (score 6/8).
- Her2: Equivocal (score 2+).
- SISH: Not amplified, Group II. (Average Her2 copy No.: (3.25), Her2/CEP17 ratio: (2.3)).
- Ki67%: 5%.

**Scoring system: "ER, PR"

ASCO-CAP ER/PR Test Guideline Recommendations: proportion of cells staining (0, no staining; 1, >1%; 2, between 1% and 10%; 3, between 11% and 33%; 4, between 34% and 66% and 10%; 5, between 67%-100% of the cells staining). Intensity of positive tumor cells (0, none; 1, weak; 2, intermediate; and 3, strong). Total score from 0 to 8.

** Scoring system: "Her2"

Reference: ASCO-CAP Her2 Test Guideline Recommendation. IHC 0 (Null): as defined by no staining observed. IHC 0+ (Ultra-low) as defined by membrane staining that is incomplete and is faint/barely perceptible and within < 10% of the invasive tumor cells. IHC 1+ as defined by incomplete membrane staining that is faint/barely perceptible and within > 10% of the invasive tumor cells.

IHC 2+: based on circumferential membrane staining that is incomplete and/or weak/moderate and within >10% of the invasive tumor cells or complete and circumferential membrane staining that is intense and within < 10% of the invasive tumor cells. IHC 3+: based on circumferential membrane staining that is complete, intense > 10% of tumor cells.

ISH groups:

The ratio is calculated and the results is interpreted as:

- Group I (Positive): HER2/CEP17 ratio is more than 2 & Average HER2 copy number/ cell is more than 4.
- Group II (Negative): HER2/CEP17 ratio is more than 2 & Average HER2 copy number/ cell is less than 4. (Recounting give the same result).
- Group III (Positive): HER2/CEP17 ratio is less than 2 & Average HER2 copy number/ cell is more than 6 (Recounting give the same result).
- Group IV (Negative): HER2/CEP17 ratio is less than 2 & Average HER2 copy number/ cell is more than 4 but less than 6. (Recounting give the same result).
- Group V (Negative): HER2/CEP17 ratio is less than 2 & Average HER2 copy number/ cell is less than 4.

Signature

Dr. Walaa Ibrahim Choum, MD.

أيداه سليمان محمد رشاد: الاسم المرضي بالخطية	97846: كود المريض
2026/08/05 11:40:33 AM: تاريخ التقرير	السن: ٦٢ سنة, ٥ شهر

Women's Health Outreach Program

Bilateral Full field Digital Mammography

Clinical summary: Left breast lump.

Technique

Medio-lateral oblique and CC views High resolution ultrasound

Detailed Findings

Left breast

- Heterogeneously dense (ACR c).
- **LIQ** middle third irregular shaped spiculated hyperdense lesion, and **UOQ** suspicious pleomorphic micro-calcifications of linear distribution.
- **Ultrasound** demonstrated **LIQ** at 7 o'clock irregular spiculated non-homogenous non-parallel hypoechoic mass lesion measuring about 2.4x1.7 cm (8 cm from the nipple 1 cm from the overlying skin) with internal vascularity on Doppler study. **UOQ** small non-mass area is noted measuring about 1.5x1.2 cm.
- UOQ oval shaped intra-mammary LN measuring about 0.7x0.6 cm.
- Normal skin and nipple/areolar complex.
- Preserved axillary LNs.

Right breast

- Heterogeneously dense (ACR c).
- UOQ focal asymmetry with multiple groups of amorphous faint micro-calcifications.
- **Ultrasound** demonstrated upper central 12-1 o'clock non-mass area with posterior shadowing.
- Normal skin and nipple/areolar complex.
- Preserved axillary LNs.

Impression:

- Left breast **LIQ** malignant lesion with **UOQ** suspicious micro-calcifications (BIRADS 5) US guided biopsy was done at the same setting.
- Right upper central non-mass area with amorphous micro-calcifications (BIRADS 4b).
- For CESM.

Dr. Amira Shaheen, MD

HEALTH INSURANCE ORGANIZATION
CENTER DEPARTMENT OF
INFORMATION SYSTEM AND DIGITAL
TRANSFORMATION



الهيئة العامة للتأمين الصحي
الادارة المركزية للنظم المعلومات و التحول
الرقمي

رسوم الاستعلام 20 جنية

تاريخ الاصدار: 4-8-2026

جهة الاصدار: فرع الجزيرة

الى من يهمه الامر.....

الهيئة العامة للتأمين الصحي تعمل من خلال قوانين منظمة الانتفاع الخاضعين لقانون التأمين الاجتماعي رقم 79 لسنة 1975 المعدل بالقانون 25 لسنة 1977 "القوى العاملة والمعاشات والارامل " و كذلك قانون 99 لسنة 1992 الخاص بطلاب المدارس و قانون رقم 86 لسنة 2012 "الاطفال دون السن المدرسي" وقانون رقم 23 لسنة 2012 الخاص بالمرأة المعيلة .

وطبقا لقاعدة البيانات المرسلة من التأمينات الاجتماعية
وطبقا لقاعدة البيانات المرسلة من الضمان الاجتماعي
والبحت تبين أن

السيد (ف) عليده سليمان محمد بطاقة رقم 26203022101044
تليفون رقم: لا يوجد

وطبقا الى خطاب من التأمينات الاجتماعية يفيد عدم الانتفاع
يعتبر من الفئات غير المتقاعه بالتأمين الصحي صدر هذا الخطاب دون الذي مسئولية على الهيئة العامة للتأمين الصحي حال خضوع المواطن لقانون التأمين الصحي الشامل
وشكرا

تاريخ الطباعة: 4-8-2026

الهيئة العامة للتأمين الصحي
المركز الوطني للمعلومات
ادارة الوثائق مركز المعلومات
قسم المعلومات

افادة مركز نظم المعلومات
بمطابق

مستمل 2041182



الخطاب سري لمدة ثلاثة اشهر من تاريخ الاصدار ولا يمكن حمله بخير حاله المواطن من قبل الهيئة القومية للتأمينات الاجتماعية او وزارة التضامن الاجتماعي او وزارة التربية والتعليم

الادارة المركزية لنظم المعلومات و التحول الرقمي