



جوستاف روسي انترناشيونال - مصر (EPE) * طلب علاج أول مرة / متردد

إسم المريض ربيعاً : زينب حسن توفيق حسن
المحافظة : القاهرة
الحى / المدينة : حلوان
رقم البطاقة : 26805242800628 رقم التليفون : 01119611288
العنوان : الاتحاد الاشتراكي
العمر (تاريخ الميلاد) : 24-05-1968 المهنة : ربه منزل
تاريخ تسجيل الإستمارة : 21-09-2026

الإقرار

أقر أنا الموقع أدناه أنني لا اتمتع بأي نظام علاج مثل:- التأمين الصحي-القوات المسلحة-الشرطة-الهيئات-المؤسسات أو أي نظام يتعارض مع نظام العلاج علي نفقة الدولة- وسوف اتحمل كافة نفقات العلاج في حالة ثبوت غير ذلك
الإحصائي الاجتماعي
التوقيع: (-----) المقرر بما فيه
التوقيع: (-----)

التشخيص الإكلينيكي : سرطان بالثدي (مبادرة)

نتائج الأبحاث : (مرفق)

التشخيص النهائي : سرطان بالثدي (مبادرة)

خطة العلاج : أبحاث أورام أشعة مقطعية صدر مع صبغة [10851] قسم العلاج : الاورام

التعليق على التشخيص : -----

تقرير اللجنة الثلاثية المتخصصة

الاسم: د/محمد كيلاني
الاسم: د/ندى حسن
الاسم: د/نرمين رمضان
الوظيفة: -----
الوظيفة: -----
الوظيفة: -----
التوقيع: -----
التوقيع: -----
التوقيع: -----
أطلعت اللجنة علي لائحة العلاج الخاصة بالمجالس وتلتزم جهة العلاج بلائحة المجالس الطبية. كما تقرر اللجنة بأن البيانات المدونة في هذا النموذج صحيحة.
تعتمد صحة البيانات المرفقة
رئيس اللجنة ومدير
المستشفى.

تعهد المستشفى أن لا يتم تنفيذ القرار إلا بعد مراجعة الملف الطبي للمريض وإعادة مناظرة المريض بالمستشفى قبل الصرف.

أعضاء اللجنة

د. / ----- د. / ----- د. / ----- د. / -----

قرار اللجنة

التشخيص النهائي : -----
خطة العلاج : -----
المستشفى : -----
قسم : -----
جهة العلاج : -----
نفقات : -----
ملاحظات : -----

ختم
شعار الجمهورية

مدير عام
مديرية الشؤون الصحية

رئيس
المجلس الطبي المتخصص

--

Name: زينب حسن توفيق حسن National ID: 26805242800628	

---	---

تقرير طبي

السيد
تحية طبية وبعد,,

إيماء للطلب المقدم من	بشأن تقرير طبي للمريض
بقسم:	رقم طبي:

نتشرف بان نوضح فيما يلي تقريرنا عن حالته
--

تاريخ وساعة الدخول : -- --:-- yyyy-mm-dd	تاريخ وساعة الخروج : PM 01:17 05-07-2026
---	---

وبعد الكشف والفحوصات والمتابعة وجد انه
--

المریضة تعاني من ورم غير حميد بالثدي و تحتاج الي Contrast-enhanced CT of the chest .
--

التاريخ : 05-07-2026	الوقت : -- --:--
	الطبيب المعالج : د/شيماء لاشين

الى من يهمه الامر/ المستشفى جوستاف روسى انترناشيونال
تمية طبية وبعد،،،

بالاشارة الى قانون الهيئة العامة للتأمين الصحي الشامل رقم 2 لسنة 2018 ،
والذي يتضمن بوجوب خضوع المقيمين بمحافظات التطبيق اجباريا بالمنظومة
وفقا لمحل الاقامة ببطاقة الرقم القومي داخل احدي محافظات التطبيق،
وبالاشارة الى بدء التشغيل الفعلي بتاريخ 2025 / 7 / 1
لمنظومة التأمين الصحي الشامل بمحافظة اسوان

برجاء التفضل بالعلم بأنه قد تم الاستعلام على بيانات المواطن/زينب حسن
توفيق حسن
تحمل بطاقة الرقم/ 26805242800628 المرفقه طيه والتي قد تم اصدارها في
تاريخ بمحل الاقامة في محافظة القاهرة وبناء علي ما سبق في ان المستفيد
المذكور من غير الخاضعين لمنظومة التأمين الصحي الشامل .

وتفضلوا بقبول فائق التقدير والاحترام،،،

مدير الفرع



مدير اداره
المستفيدين



مدير اداره
التسجيل والاصدار





جمهورية مصر العربية
بشارة محمد علي الشاذلي

رقم البطاقة
حسين توفيق حسن

أول اسم: حسين
ثاني اسم: توفيق
ثالث اسم: حسن

١٩٦٥/٠١/٠١

٢٨ ٠٦ ٢٨ ٠٥ ٢٨ ٠٤ ٢٨

105689407

203 a



١٩٦٥/٠٧ ٢٨ ٠٥ ٢٨ ٠٤ ٢٨

هناك عشر



أول اسم: حسين
ثاني اسم: توفيق
ثالث اسم: حسن
البريد الإلكتروني: ٢٨ ٠٥ ٢٨ ٠٤ ٢٨

حسنا





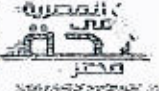

MDT FORM

16/8/2022

1125220772
C7A-0849A-CA

Name	سيد محمد توفيق	MRN	1917
Age	54 y	ID	C.CC
Menopausal status		Phone	01119611288
OCP		marital status	
Co morbidity		Family history	

Clinical Data

Bx:	Invasive ductal Carcinoma						
ER:	8/8	PR:	8/8	HER 2:	-ve	KI67:	8%
Sonomammography:							
Mets Workup:							



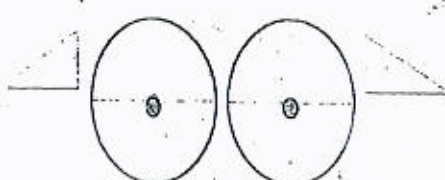

T N M

Recommendations: - upfront surgery
Rt BCS + SLN
pathology : IDC , Angiolymphatic Invasion : No
L.N's : 0/3
T1c No

MDT OUTCOME & PLAN

21-8-2022

for first week X 2 weeks
+ DAJ AI + 2h

SIGNATURE			
MEDICAL ONCOLOGY	SURGERY	RADIOLOGY	PATHOLOGY

for

for

for

for

for

Request No. : 13009220

Request Date : 09/06/2022

Verification Date : 20/06/2022

Financial Category : اورام دار السلام - نفقة الدولة

Department : Out Patient

IHC No. :

Registered by : Ali mostafa

Clinical Data:

A case of breast cancer

Nature of the specimen:

Slide revision

Gross Examination:

1 block (647/022) + 1 slide

Sections prepared from paraffin block for immune-staining using Bench Mark ULTRA system for ER, PR, HER2, ER clone (1E2), PR clone (SP1), HER-2 clone (4B5), & Ki67 clone (30-9).

Microscopic examination:

- Histological type: Invasive duct carcinoma
- Grade (differentiation+ nuclear pleomorphism + mitosis):(3+2+1) grade II
- IPT:
- * ER: Strong nuclear reaction in 80% of tumor cells (Allred score 8/8)
- * PR: Strong nuclear reaction in 75% of tumor cells (Allred score 8/8)
- * HER2: No membrane reaction of tumor cells (score 0)
- * Ki 67: 8 % nuclear reaction of tumor cells

Positive control showed appropriate reactivity

Diagnosis:

A case of breast cancer , slide revision :

Invasive duct carcinoma, grade II

1PT:

- * ER: Positive (score 8/8).

Verified by :

saamah sayed

Printing Date : 21/06/2022 10:51:47

Page 1 of 2

Printed By : marwa mohamed youss



Patient Name: Zainab Hassan Tawfik Hassan	Date : 06/06/2022
Exam : C.T CHEST WITH CONTRAST	Age : 54 Year(s)
Medical ID:	

POST CONTRAST MULTI-SLICE CT SCAN OF THE CHEST, ABDOMEN, AND PELVIS: -

Findings:

I Chest:-

- Right breast UIQ spiculated mass measures about 3.2x2cm
- Clear both lung fields. No sizable pulmonary nodules, masses, areas of consolidation or cavitary lesions.
- No hilar or mediastinal lymph nodes.
- No evidence of pleural effusion, pleural thickening or masses seen.
- Normal cardiac size and shape with no gross abnormality of the cardiac chambers. No pericardial effusion detected.
- Normal CT appearance of the thoracic aorta and the great vessels.

II Abdomen & pelvis:

- The liver is mildly enlarged in size with homogenous low attenuation CT texture. No focal lesions or contour irregularities.
- Patent homogeneously enhancing portal vein and its main branches as well as its main tributaries.
- No intra-hepatic or extra-hepatic biliary radicles dilatation.
- Normal size & parenchymal texture of the spleen with no focal lesions seen.
- Normal size, parenchymal thickness & density of both kidneys with no stones or back-pressure changes.
- Normal appearance of the pancreas, aorta, I.V.C and both suprarenals.
- Smooth filling of the urinary bladder with no filling defects or diverticular outpouching.
- Normal appearance of the other pelvic organs.
- No abdominal or pelvic masses or collections.
- No destructive lytic bony lesions

Opinion:

Patient Name : الأستاذ / زينب حسن توفيق حسن	Request No. : 13000423
Patient No. : 26805242800628	Request Date : 27/07/2022
Path No. : 2103/22	Verification Date : 14/08/2022
Sex : Female	Financial Category : نفقة الدولة - اورام دار السلام
Age : 54 Y	Department : Out Patient
Referreing Doc :	Registered by : marwa mohamed youss

Pathology Report

Clinical Data : Right breast cancer

Nature of the specimen : Right BCS & Right SLN biopsy

Gross Examination:

- Procedure: Right BCS specimen measured 6x3x2.5 cm , covering skin ellipse measured 5.5 x 2 cm .
- Tumor extent : An ill defined greyish white firm mass measured 2x1x0.5 cm .
- Distance from margins: 0.5 cm away from inferior margin (least margin)
- Lymph nodes number and size: 3 SLNs up to 1.5x1 cm .
- Frozen section: Free SLNs (0/3)

Microscopic examination:

- Histological type: Invasive duct carcinoma
- Grade (differentiation+ nuclear pleomorphism + mitosis): G II(3+2+1)
- Angioinvasion: No
- Ductal carcinoma in situ: Present
- Lymph node involvement: Free SLNs (0/3)
- Resection Margins: Free margins

Diagnosis:

Right BCS & Right SLN biopsy:

Invasive duct carcinoma Grade II with DCIS

- Free LNs (0/3)
- Free margins
- Stage : pT1c , pN0

Prof. Dr. Gamal Abdelatty

Dr.Samah Sayed



Verified by :
saamah sayed

Printing Date : 14/08/2022 13:50:54

Page 1 of 2

Printing By : saamah sayed

Patient Name	الأستاذ / زينب حسن توفيق حسن
Patient No.	26805242800628
Path No.	SR-406/22
Sex	Female
Age	54 Y
Referreing Doc.	

Request No.	13009220
Request Date	09/06/2022
Verification Date	20/06/2022
Financial Category.	أورام دار السلام - نفقة الدولة
Department	Out Patient
Registered by	Ali mostafa

IMMUNOHISTOCHEMISTRY REPORT

- * PR: Positive (score 8/8).
- * HER2: Negative (score 0)
- * Ki67: Positive in 8% of tumor cells.

Signature
Prof. Lubna Omar
Dr. Samah Sayed

21/6

Verified by :
saamah sayed

Printing Date : 21/06/2022 10:51:17

Page 2 of 2

Printed By : .marwa mohamed youss

Patient Name : الأستاذ / زينب حسن توفيق حسن	Request No. : 13009220
Patient No. : 26805242800628	Request Date : 09/06/2022
Path No. : SR-406/22	Verification Date : 20/06/2022
Sex : Female	Financial Category : نفقة الدولة - اورام دار السلام
Age : 54 Y	Department : Out Patient
Referreing Doc. :	IHC No. :
	Registered by : Ali mostafa

IMMUNOHISTOCHEMISTRY REPORT**Clinical Data:**

A case of breast cancer

Nature of the specimen:

Slide revision

Gross Examination:

1 block (647/022) + 1 slide

Sections prepared from paraffin block for immune-staining using Bench Mark ULTRA system for ER, PR, HER2, ER clone (1E2), PR clone (SP1), HER-2 clone (4B5), & Ki67 clone (30-9).

Microscopic examination:

- Histological type: Invasive duct carcinoma
 - Grade (differentiation+ nuclear pleomorphism + mitosis): (3+2+1) grade II
 - IPT:
 - * ER: Strong nuclear reaction in 80% of tumor cells (Allred score 8/8)
 - * PR: Strong nuclear reaction in 75% of tumor cells (Allred score 8/8)
 - * HER2: No membrane reaction of tumor cells (score 0)
 - * Ki 67: 8 % nuclear reaction of tumor cells
- Positive control showed appropriate reactivity

Diagnosis:

A case of breast cancer , slide revision :

Invasive duct carcinoma , grade II

IPT:

- * ER: Positive (score 8/8).

Verified by :

saamah sayed

Printing Date : 21/06/2022 10:51:17

Page 1 of 2

Printed By : .marwa mohamed youss



NUCLEAR MEDICINE UNIT

وحدة الطب النووي

Patient Name: Zahab Hassan Tawfeq

Date: 22/6/2022

^{99m}Tc-MDP BONE SCAN

Desired information : skeletal surveying to detect multiple lesions.

Technique: Anterior and posterior whole body scan performed 2 hours after I.V administration of 20 mCi ^{99m}Tc-MDP:

Report:

- No definite hot spot that account for osseous deposits could be detected all over the surveyed skeleton.
- Degenertaive changes are noted in the dorso-lumbar vertebrae.
- Both kidneys are normally seen

Conclusion:

- *The surveyed skeleton is free of any active osseous lesions.*

Thanks for reference

Nuclear Medicine Unit

DR/Omnia Talaat, MD

جمهورية مصر العربية
بطاقة تحقيق الشخصية

زولنب
حسن توفيق حسن
١ ش صالح صبحي ت. الإتحاد الاشتراكي
حلوان - القاهرة

٢٦٨.٥٢٤٢٨.٠٠٦٢٨
IB5689407

DMS قيس
تدبير واحة وابغات
~~أحمد~~

٢٠١٩/٠٧ ٢٦٨.٥٢٤٢٨.٠٠٦٢٨
بدون عمل

أنثى مسلمة متزوجة
عبدالرحيم محمد عبدالرحيم احمد
البطاقة سارية حتى ٢٠٢٦/٠٧/٠٢

١