



جوستاف روسي انترناشيونال - مصر (EPE) * طلب علاج أول مرة / متردد

إسم المريض رباعياً : اميرة محمد طلعت عبد المجيد

المحافظة : الجيزة

الحي / المدينة : الوراق

رقم البطاقة : 27505202101506 رقم التليفون : 01096556212

العنوان : جزيرة وراق الحضر

تاريخ تسجيل الإستمارة : 21-09-2026

العمر (تاريخ الميلاد) : 20-05-1975 المهنة : ربه منزل

الإقرار

أقر انا الموقع أدناه انني لا اتمتع باي نظام علاج مثل:- التأمين الصحي-القوات المسلحة-الشرطة-الهيئات-المؤسسات او اي نظام يتعارض مع نظام العلاج علي نفقة الدولة- وسوف اتحمل كافة نفقات العلاج في حالة ثبوت غير ذلك

الإخصائي الاجتماعي (.....) التوقيع: (.....)

المقرر بما فيه (.....) التوقيع: (.....)

التشخيص الإكلينيكي : سرطان بالثدي (مبادرة)

نتائج الأبحاث : (مرفق)

التشخيص النهائي : سرطان بالثدي (مبادرة)

خطة العلاج : أبحاث أورام تصوير مقطعي للصدر والبطن والحوض بالصبغة

قسم العلاج :
الأورام

[11129]

التعليق على التشخيص :

تقرير اللجنة الثلاثية المتخصصة

الاسم : د/محمد كيلاني الوظيفة : التوقيع :
الاسم : د/ندى حسن الوظيفة : التوقيع :
الاسم : د/نرمين رمضان الوظيفة : التوقيع :

أطلعت اللجنة علي لائحة العلاج الخاصة بالمجالس وتلتزم جهة العلاج بلائحة المجالس الطبية. كما تقرر اللجنة بأن البيانات المدونة فى هذا النموذج صحيحة.

تعتمد صحة البيانات المرفقة
رئيس اللجنة ومدير
المستشفى.

تتعهد المستشفى أن لا يتم تنفيذ القرار إلا بعد مراجعة الملف الطبي للمريض وإعادة مناظرة المريض بالمستشفى قبل الصرف.

أعضاء اللجنة

أ.د. / / د. / / د. /

قرار اللجنة

التشخيص النهائي :
خطة العلاج :
المستشفى : قسم :
جهة العلاج : نفقات :
ملاحظات :

ختم
شعار الجمهورية

مدير عام
مديرية الشؤون الصحية

رئيس
المجلس الطبي المتخصص

--

Name: اميرة محمد طلعت عبد المجيد National ID: 27505202101506	

---	---

تقرير طبي

السيد
تحية طبية وبعد,,

إيماء للطلب المقدم من	بشأن تقرير طبي للمريض
بقسم:	رقم طبي:

نتشرف بان نوضح فيما يلي تقريرنا عن حالته
--

تاريخ وساعة الدخول : -- --:-- yyyy-mm-dd	تاريخ وساعة الخروج : PM 01:17 05-07-2026
---	---

وبعد الكشف والفحوصات والمتابعة وجد انه
--

المریضة تعاني من ورم غير حميد بالثدى و تحتاج الي Contrast-enhanced CT of chest, abdomen and pelvis.

التاريخ : 05-07-2026	الوقت : -- --:--
	الطبيب المعالج : د/شيماء لاشين

جمهورية مصر العربية
بطاقة تحقيق الشخصية



اميره
محمد طلعت عبدالمجيد زين
جزيرة وراق الحضر
الوراق - الجيزه

٢٧٥.٥٢.٢١.١٥.٠٦

IE3623633

١٠٩٦٥٥٦٤٤

١٠٦٢٢٥١٧٧٨

عنه ٧١٢
كرا

٢٠١٩/٠٩ ٢٧٥.٥٢.٢١.١٥.٠٦
ربة منزل

أنثى مسلمة
اشرف حسنى على محمد
البطاقة سارية حتى ٢٠٢٦/٠٩/٢٩



Patient ID: 97096	Patient Name English: Amirah Mohamed Talaat
Age: ٥١ سنة, ١ شهر	2026/07/09 11:41:00 AM :Report Date

Women's Health Outreach Program

Bilateral Digital mammography and High-Resolution Ultrasonography Examination

Clinical Summary: 51 years old female patient with left breast palpable lump

Detailed Findings

Left breast

- ACR.C
- The left breast shows anterior 1/3 UOQ partially well circumscribed partially obscured dense mass lesion.
- No clusters of microcalcifications or architectural distortion.
- **Ultrasound** revealed rather well defined oval shaped macrolobulated hypoechoic solid mass lesion with angulated margins located at para-areolar 2-3o'clock position, measuring about 4.3 x 2.4 cm and about 6 mm from the skin.
- Normal skin/nipple/areolar complex.
- Non-specific axillary LNs.

Right breast

- ACR. C
- No masses, asymmetries, microcalcifications or architectural distortion.
- **Ultrasound** revealed no solid or cystic lesions
- Normal skin/nipple/areolar complex.
- Non-specific axillary LNs.

Conclusion:

- **Left breast:** (BI-RADS 3) left UOQ probably benign solid mass likely atypical fibroadenoma for tru cut biopsy due to atypical features.
- **Right breast:** (BI-RADS 2) Normal study.

*Much Obligated,
Dr. Hedaya Nour, MD*

HEALTH INSURANCE ORGANIZATION
CENTER DEPARTMENT OF
INFORMATION SYSTEM AND DIGITAL
TRANSFORMATION



الهيئة العامة للتأمين الصحي
الادارة المركزية للنظم المعلومات و التحول
الرقمى

رسوم الاستعلام 20 جنية

جهاز الاصدار : فرع الجيزة

تاريخ الاصدار : 2026-7-12

الى من يهمه الامر

الهيئة العامة للتأمين الصحي تعمل من خلال قوانين منظمة للانتفاع الخاضعين لقانون التأمين الاجتماعى رقم 79 لسنة 1975 المعدل بالقانون 25 لسنة 1977 "القوى العاملة والمعاشات والارامل " و كذلك قانون 99 لسنة 1992 الخاص بطلاب المدارس و قانون رقم 86 لسنة 2012 " الاطفال دون السن المدرسى " وقانون رقم 23 لسنة 2012 الخاص بالمرأة المعيلة .
وطبقا لقاعدة البيانات المرسلة من التأمينات الاجتماعيه
وطبقا لقاعدة البيانات المرسلة من الضمان الاجتماعى
والبحث تبين أن

السيد (ة) اميره محمد طلعت عبدالمجيد بطاقة رقم 27505202101506
تليفون رقم: لا يوجد

وطبقا الى خطاب من التأمينات الاجتماعية يفيد عدم الانتفاع
يعتبر من الفئات غير المنتفعه بالتأمين الصحي صدر هذا الخطاب دون ادنى مسئولية على الهيئة العامة للتأمين الصحي حال خضوع المواطن لقانون التأمين الصحي الشامل
وشكرا

تاريخ الطباعة : 2026-7-12

الموظف المختص

احمد ياسر



إفادة مركز نظم المعلومات
يعتمد،،



مسلسل 2020548

الخطاب سارى لمدة ثلاثة أشهر من تاريخ الإصدار إلا فى حالة تغيير حاله المواطن من قبل الهيئة القومية للتأمينات الاجتماعية أو
وزارة التضامن الاجتماعى أو وزارة التربية والتعليم

الادارة المركزية لنظم المعلومات و التحول الرقمى

جمهورية مصر العربية
بكالمة تحقيق الشخصية

أبيرة
محمد طلعت عبدالمجيد زين
جريدة وراق الحضر
الوراق - الجيزة

٢٧٥٠٥٢٠٢١٠١٥٠٦

١٩٧٥/٠٩/٢٤

IE3623633

١٠٩٦٥٥٦٤١٤
١٠٦٢٢٥١٧٧٨

٧/١٢
١٠٠٠
١٠٠٠

٢٠١٩/٠٩ ٢٧٥٠٥٢٠٢١٠١٥٠٦
ربة منزل

أشرف مصطفى على محمد
مسترجة
البطاقة سارية حتى ٢٠٢٦/٠٩/٢٩

١

MDT FORM

/ / 20

G

Name	الرمح	MRN	3659/2-26
Age	51y	ID	
Menopausal status		Phone	
NRS SCORE		Marital status	married
BMI		Family history	-ve
CO morbidity	NAD	REASON OF MDT	new

Clinical Data

BX: IDC G11 with lymph node

L

ER:	PR:	HER 2:	Ki67:
518	518	0	80%

Sonomammography: Left breast has 4-3x2.4cm lobulated mass for size.



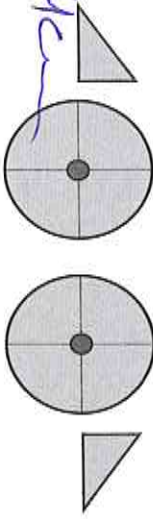

Mets Workup:

TNM

see

Recommendations:

In vivo after ACRC

CESM

MDT OUTCOME & PLAN

SIGNATURE

MEDICAL ONCOLOGY	SURGERY	RADIOLOGY	PATHOLOGY	Nutrition	Psychiatric



N H I M R I

قسم الباثولوجي

الهيئة العامة للمستشفيات والمعاهد التعليمية
المعهد القومي للكبد والجهاز الهضمي
والأمراض المعدية

PATHOLOGY DEPARTMENT HISTOPATHOLOGICAL REPORT

Patient name: اميرة محمد طلعت عبدالحميد	Age: 51 years	Sex: female
Request type: ميلدرة	Sub request type:	
Hospital no:	Pathology no.: 618-2026	
Department: صحة مرأه	Date of result:	
Referred by: د/مروه حسن	Date of biopsy:	
Nature of specimen: tru-cut biopsy	I.D. Number: 27505202101506	

Clinical diagnosis: Left breast mass

Gross pathology :

Multipite grayish white tissue cores up to 1cm long, totally submitted.

Immunohistochemical Technique:

Sections were prepared from the paraffin block, processed in Benchmark Ultra machine (Ventana) and stained by rabbit monoclonal antibodies using Ultra view HRP DAB as chromogen and hematoxylin as counter-stain. The sections were treated against: ER- PR- Her2- Ki67

Microscopic picture:

Section examined revealed core of tumor showing invasive duct carcinoma with medullary features. Tumor forms syncytial growth, sheets and clusters of anaplastic ductal cells, infiltrating among desmoplastic stroma with marked lymphoplasmacytic infiltrate. Tumor cells show marked anaplasia with frequent mitotic figures.

Immunohistochemical Result:

ER: Moderate nuclear staining in 20% of tumor cells (Allred Score 5/8).

PR: Moderate nuclear staining of 20% of tumor cells (Allred Score 5/8).

Her2: No membranous staining of tumor cells (score 0).

Ki67: Positive nuclear staining of 80% of tumor cells

Diagnosis: Left breast mass, tru cut biopsy:

Invasive Duct Carcinoma, grade III, With medullary features .

Signature:
Dr.Basma Refaat.M.D
Dr.Mona Mohamed.M.D

Pathology Lab. Manager

BASMA REFAAT M.D

Patient ID: 97096	Patient Name English: Amrarah Mohamed Talaat
المرضى ١, تالا د \ Age:	2026/07/09 11:41:00 AM : Report Date

Women's Health Outreach Program

Bilateral Digital mammography and High-Resolution Ultrasonography

Examination

Clinical Summary: 51 years old female patient with left breast palpable lump

Detailed Findings

Left breast

- ACR.C
- The left breast shows anterior 1/3 UOQ partially well circumscribed partially obscured dense mass lesion.
- No clusters of microcalcifications or architectural distortion.
- Ultrasound revealed rather well defined oval shaped macrolobulated hypoechoic solid mass lesion with angulated margins located at para-areolar 2-3o'clock position, measuring about 4.3 x 2.4 cm and about 6 mm from the skin.

- Normal skin/nipple/areolar complex.

- Non-specific axillary LNs.

Right breast

- ACR. C

- No masses, asymmetries, microcalcifications or architectural distortion.

- Ultrasound revealed no solid or cystic lesions

- Normal skin/nipple/areolar complex.

- Non-specific axillary LNs.

Conclusion:

- Left breast: (BI-RADS 3) left UOQ probably benign solid mass likely atypical fibroadenoma for tru cut biopsy due to atypical features.
- Right breast: (BI-RADS 2) Normal study.

Much Obfaged,
Dr. Hedaya Mour, MD