

إسم المريض رابعياً : سميره فتحى عبد المتجلى محمد

المحافظة : الجيزة **الحى / المدينة : العمرانية**

العنوان : العمرانيه

تاريخ تسجيل الإستمارة : 21-09-2026

رقم البطاقة : 28705262100048 رقم التلفون : 01026360006

العمر(تاريخ الميلاد) : 26-05-1987 المهنة : ربه منزل

أقر انا الموقع أدناه انني لا اتمتع باي نظام علاج مثل:- التأمين الصحي-القوات المسلحة-الشرطة-
الهيئات-المؤسسات او اي نظام يتعارض مع نظام العلاج علي نفقة الدولة- وسوف اتحمل كافة
نفقات العلاج في حالة ثبوت غير ذلك

الإخصائي الاجتماعي (-----) التوقيع: (-----)

المقرر بما فيه التوقيع: (-----)

التشخيص الإكلينيكي : سرطان بالثدي (مبادرة)

نتائج الأبحاث : (مرفق)

التشخيص النهائي : سرطان بالثدي (مبادرة)

خطة العلاج : علاج مبادرة سرطان الثدي علاج تدعيمى وتلطيفى [6579] **قسم العلاج :** الاورام

التعليق على التشخيص : -----

GR1-E

جورستان افغانستان
روستاییلانی
لیدی حساب
موسسین رمضان
صحة الحسابات المرفعة
للجنة و مدير

الاسم: د/محمد کیلانی

الاسم: د/ندی حسن

الاسم: د/نرمين رمضان

الوظيفة: ----- التوقيع:

الوظيفة: ----- التوقيع:

الوظيفة: ----- التوقيع:

تعتمد صحة البيانات المرفوعة
رئيس اللجنة و مدير
المستشفى.

أطلعت اللجنة علي لائحة العلاج الخاصة بالمجالس

وتلتزم جهة العلاج بلائحة المجالس الطبية.

كما تقرر اللجنة بأن البيانات المدونة في هذا النموذج صحيحة.

تتعهد المستشفى أن لا يتم تنفيذ القرار إلا بعد مراجعة الملف الطبي للمريض وإعادة مناظرة المريض بالمستشفى قبل الصرف.

----- / 2 ----- / 2 ----- / 2.1 ----- / 2.1

قرار اللجنة

التشخيص النهائي :

خطة العلاج :

المستشفى : ----- قسم :

جهة العلاج : ----- نفقات :

ملاحظات :

ختم

شعار الجمهورية

مدير عام

مديرية الشؤون الصحية

رئیس

المجلس الطبي المتخصص

--

Name: سميره فتحى عبد المتجلى محمد National ID: 28705262100048	

--	---

تقرير طبي

السيد
تحية طبية وبعد,,

إيماء للطلب المقدم من	بشأن تقرير طبي للمريض
بقسم:	رقم طبي:

نتشرف بان نوضح فيما يلي تقريرنا عن حالته
--

تاريخ وساعة الدخول : -- --:-- yyyy-mm-dd	تاريخ وساعة الخروج : PM 01:17 05-07-2026
---	---

وبعد الكشف والفحوصات والمتابعة وجد انه
--

المریضة تعاني من ورم غير حميد بالثدى و تحتاج الي Supportive and palliative Treatment
--

التاريخ : 05-07-2026	الوقت : -- --:--
	الطبيب المعالج : د/شيماء لاشين



جمهورية مصر العربية
مطابق تحليل السجلات



سميرة
فتحي عبدالمجلى محمد
أش الجامع العمدة القديم - الثلاثينى
الهرم - الجيزة

١٩٨٧/٠٥



٢ ٨٧ ٠ ٥ ٢ ٦ ٢ ١ ٠ ٠ ٠ ٤ ٨

LB8280200



٢٠٢٥/٠٤ ٢٨٧.٥٢٦٢١٠٠٠.٤٨
حاصله على بكالوريوس محاسبه



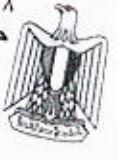

متزوجة
أنثى
احمد محمود عبد الفتاح محمود
البطاقة سارية حتى ٢٠٣٢/٠٤/٠٨





Presidential Program for Women's Health
Ministry of Health and Population

البرنامج الرئاسي لصحة المرأة
وزارة الصحة والسكان



MDT form

A-Patient ID:

1- Name : سميره فتحى عبدالمتجلى محمد

Sex:

3- Medical number:
Male

83110306

Old Med :

Old Med

4795/2022

2-ID number: 28705262100048

Patient Age : 36 Y



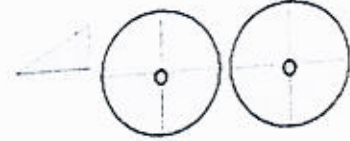

Family history

Family History

Phone

Phone

BMI

BMI

REASON OF MDT

REASON OF MDT
ATTEND

marital status

Marital Status

NRS Score

NRS Score

GROUP

GROUP
B

Date of MDT

Date of MDT

2025-05-25 ☐

Co morbidity

Co Morbidity

Menopausal
status

Menopausal Status
PREMENOPAUSAL

Initial STAGE

Initial STAGE

Clinical data

Breast Imaging :

Mets Workup :
FREE

BX
IDC

ER
5/8

PR
0/8

Her 2 Neu
3

SISH

Ki67
20

BX COMMENT
LT,,GII

ER COMMENT

PR COMMENT

Her 2 Neu COMMENT

SISH COMMENT :

T
4B

N
1

M
0

Sonomammography

PATIENT HISTORY

CASE OF LT BREAST ENDED NACT TCHPX6 LAST ONE ON 30/4/2023

CTCAP-->FREE,,,PARTIAL RESPONSE

LT MRM+ALND:CR YPT0N0

start zoal dex+tam 6/2023, ended HP 27/3/2024

pt is high risk CT4bN1

MDT OUTCOME & PLAN

MDT OUTCOME & PLAN

FOR AI + ZOLADEX

for zometa /6M

SIGNATURE

MEDICAL ONCOLOGY	MEDICAL ONCOLOGY د/ حنان عزت	RADIOLOGY	RADIOLOGY د/ احمد حجازي
SURGERY	SURGERY	PATHOLOGY	PATHOLOGY
Psychiatric	Psychiatric	Nutrition	Nutrition

Patient Name :	الأستاذة / سميرة فتحى عبد المتجلى محمد	Request No. :	13009487
Patient No. :	28705262100048	Request Date :	17/11/2022
Path No. :	3466/22	Verification Date :	01/12/2022
Sex :	Female	Financial Category :	اورام دار السلام - مبادره
Age :	35 Y	Department :	Out Patient
Referreing Doc. :		IHC No. :	
		Registered by :	Ali mostafa

IMMUNOHISTOCHEMISTRY REPORT

Clinical Data: Left breast mass lesion

Nature of the specimen:

Tru cut biopsy collected 17-11-2022 (12:00 PM)

Gross Examination:

Multiple greyish white tissue cores up to 1 cm . Totally submitted .

Sections prepared from paraffin block for immune- staining using Bench Mark ULTRA system for ER, PR, HER2, ER clone (1E2), PR clone (SP1), HER-2 clone (4B5), & Ki67 clone (30-9)

Microscopic examination:

- Histological type: Invasive duct carcinoma
- Grade (differentiation+ nuclear pleomorphism + mitosis): G II(3+2+1)
- Ductal carcinoma in situ: No
- ER: Moderate nuclear reaction in 15% of tumor cells (Allred score 5/8)
- PR: No nuclear reaction of tumor cells (Allred score 0/8)
- Her-2: strong complete membrane reaction in >10% of tumor cells (score 3+)
- Ki 67: 20 % nuclear reaction
- {Positive control showed appropriate reactivity}

Diagnosis:

Left breast mass lesion , Tru cut biopsy :

- Invasive duct carcinoma grade II
- ER : Positive {5/8}
- PR : Negative {0/8}
- HER2 : Positive {score 3+}
- Ki67 : 20%

Verified by :

Dr.Marwa mahmoud

Printing Date : 06/05/2025 11:31:48

Page 1 of 2

Printed By : .marwa mohamed youss



Patient Name : الأستاذة / سميرة فتحى عبدالمجلى محمد
Patient No. : 28705262100048
Path No. : 3466/22
Sex : Female
Age : 35 Y
Referring Doc :

Request No. : 13009487
Request Date : 17/11/2022
Verification Date : 26/11/2022
Financial Category : اورام دار السلام - مبادره
Department : Out Patient
Registered by : Ali mostafa

Pathology Report

Clinical Data:

Left breast mass lesion

Nature of the specimen:

Tru cut biopsy collected 17-11-2022 (12:00 PM)

Gross Examination:

Multiple greyish white tissue cores up to 1 cm . Totally submitted .

Microscopic examination:

- Histological type: Invasive duct carcinoma
- Grade (differentiation+ nuclear pleomorphism + mitosis): G II(3+2+1)
- Ductal carcinoma in situ: No

Diagnosis:

Left breast mass lesion , Tru cut biopsy :

- Invasive duct carcinoma grade II
- For IPT (ER- PR- HER2 - Ki67)

Prof.Dr.Gamal Abdelatty
Dr.Israa Elgendy

Verified by :

dr.esraa magdy

Printing Date : 06/05/2025 11:31:11

Page 1 of 1

Printing By : .marwa mohamed youss



غرفة رقم (4) - الدور الأول - مبنى رقم (987) - كورنيش النيل - مصر القديمة - القاهرة - مصر
Room No. (4) - First Floor-Building No. 987- Nile Corniche - Misr El Qadema - Cairo, Egypt



Patient Name : الأستاذة / سميرة فتحى عبدالمجلى محمد
Patient No. : 28705262100048
Path No. : 1561/23
Sex : Female
Age : 35 Y
Referring Doc :

Request No. : 13006853
Request Date : 23/05/2023
Verification Date : 30/05/2023
Financial Category : أورام دار السلام - مبادره
Department : Out Patient
Registered by : Ali mostafa

Pathology Report

Clinical Data: Left breast cancer, post NACT.

Nature Specimen: Left modified radical mastectomy and axillary lymph nodes excision.

Gross Examination:

- * Procedure: Left MRM measured 25x24x4 cm with covering skin ellipse measured 20x15 cm.
- * Tumor extent: An ill-defined greyish white and pinkish tumor bed site showing ducts oozing pasty yellowish material.
- * Size: 7x6x3 cm.
- * Skin involvement: Nipple & areola were unremarkable grossly.
- * Distance from margins: 0.5 cm away from deep margin.
- * Lymph nodes number and size: Fibrofatty tissue piece measured 10x10x3 cm, entangling 24 L.Ns up to 1x0.3 cm.

Microscopic Examination:

- * Histological type: Total tumor regression in a previously diagnosed invasive duct carcinoma.
- * Ductal carcinoma in situ: No
- * Skin involvement: Free nipple and areola
- * Lymph node involvement: Free (0/24)
- * Resection Margins: Free
- * Histologic response to therapy: Pathologic complete response.

Diagnosis:

- Left breast cancer, post NACT; Left MRM and ALND specimen:
- Total tumor regression in a previously diagnosed invasive duct carcinoma.
 - Free margins

Verified by :

Dr.Marwa mahmoud

Printing By : marwa mohamed youss

Printing Date : 06/05/2025 11:30:23

Page 1 of 2





Patient Name : الأستاذة / سميره فتحى عبدالمتجلى محمد
Patient No. : 28705262100048
Path No. : 1561/23
Sex : Female
Age : 35 Y
Referring Doc :

Request No. : 13006853
Request Date : 23/05/2023
Verification Date : 30/05/2023
Financial Category : اورام دار السلام - مبادره
Department : Out Patient
Registered by : Ali mostafa

Pathology Report

- Free nipple and areola
- Free Axillary lymph nodes (0/24).
- Pathologic complete response
- Stage: ypT0, ypN0

Signature
Prof. Dr. Gamal Abdelaty
Dr. Walaa Ghonaim

Verified by :
Dr.Marwa mahmoud

Printing Date : 06/05/2025 11:30:23

Page 2 of 2

Printing By : ..marwa mohamed youss



غرفة رقم (4) - الدور الاول - مبنى رقم (987) - كورنيش النيل - مصر القديمة - القاهرة - مصر
Room No. (4) - First Floor-Building No. 987- Nile Corniche - Misr El Qadema - Cairo, Egypt



Patient Name: Sameera Fat'hy Abdalmtgli Mohamed	Date : 21/05/2025
Exam : ultrasound TRANS VAGINAL	Age : 38 Year(s)
Medical ID: 4795/2022	Pat. ID: 23253

Trans-vaginal ultrasound scanning revealed: -

○ **Uterus: -**

- > RVF, average size uterus measuring about: 8x4x4cm in its longitudinal, transverse & AP diameters respectively.
- > The myometrium shows homogenous texture with no focal lesion
- > The endometrial line is 9mm for follow up IUCD is in place for follow up

○ **Ovaries: -**

- > Both ovaries are average size with no focal lesion
- No gross adnexal soft tissue masses or cysts.
- No free fluid in the Douglas pouch.

Signature Dr . Nermien Ramadan
PM 12:17 2025/05/21



Patient Name: Sameera Fat'hy Abdalmtgli Mohamed	Date : 21/05/2025
Exam : ultrasound TRANS VAGINAL	Age : 38 Year(s)
Medical ID: 4795/2022	Pat. ID: 23253

Trans-vaginal ultrasound scanning revealed: -

○ **Uterus: -**

- RVF, average size uterus measuring about: 8x4x4cm in its longitudinal, transverse & AP diameters respectively.
- The myometrium shows homogenous texture with no focal lesion
- The endometrial line is 9mm for follow up IUCD is in place for follow up

○ **Ovaries: -**

- Both ovaries are average size with no focal lesion
- No gross adnexal soft tissue masses or cysts.
- No free fluid in the Douglas pouch.

Signature Dr . Nermien Ramadan
PM 12:17 2025/05/21



Total DLP (mGy.cm):

Patient Name: Sameera Fat'hy Abdalmtgli Mohamed	Date : 28/05/2024
Exam : C.T.CHEST	Age : 37 Year(s)
Medical ID: 4795/2022	٢٢٢٥٢

NON CONTRAST MULTI-SLICE CT SCAN OF THE CHEST, ABDOMEN, AND PELVIS: -

Compared to previous study dated 2.5.2023 the current study shows:

I Chest:-

- Clear left mastectomy operative bed with minima fat smudging
- Lingular subpleural reticulations likely post therapeutic sequel
- Clear both lung fields. No sizable pulmonary nodules, masses, areas of consolidation or cavitary lesions.
- No hilar or mediastinal lymph nodes.
- No evidence of pleural effusion, pleural thickening or masses seen.
- Normal cardiac size and shape with no gross abnormality of the cardiac chambers. No pericardial effusion detected.

II Abdomen & pelvis:

- Enlarged liver with homogenous CT texture. No focal lesions or contour irregularities.
- No intra-hepatic or extra-hepatic biliary radicles dilatation.
- Normal size & parenchymal texture of the spleen with no focal lesions seen.
- Normal size, parenchymal thickness & density of both kidneys with no stones or back-pressure changes.
- Normal appearance of the pancreas and both suprarenals.
- Smooth filling of the urinary bladder with no filling defects or diverticular outpouching.
- IUD seen in place
- Normal appearance of the other pelvic organs.
- No abdominal or pelvic masses or collections.



Total DLP (mGy.cm):

Patient Name: Sameera Fat'hy Abdalmtgli Mohamed	Date : 28/05/2024
Exam : C.T CHEST	Age : 37 Year(s)
Medical ID: 4795/2022	٢٢٢٥٣

Opinion:

Follow up study shows:

- Clear operative bed.
- No pulmonary, hepatic or osseous metastatic deposits.

Amina O Mohamed

Dr. Amr Farouk, M.D.

تفہیم

السيد

تَحِيَّةٌ طَيِّبَةٌ وَبَعْدُ،

إيماء للطلاب المقدم من بشأن تقرير طبي للمريض:..

بقسم (رقه طلی)

نشر ف بان توضح فيما يلي تقريراً عن حالته :

تاريخ وساعة الدخول..... تاريخ وساعة الخروج.

وبعد الكشف والفحوصات والمتابعة وجد انه:

ويعد الكشف والفحوصات والمتابعة وجد أنه:
Known Cause of breast Cancer, this pt. is a breast
cancer survivor, first time, the pt.

الماتية شايه من على الخوصه لاجل الامام بالله و تعالى عايد

صلى الله عليه وسلم، ثم قال: «والله لو أني كنت أرى ما أرى منكم، لكانت أرحم بكم من الوالد بالبنين»

مَنْعُ خَرَرٍ شَقَا، وَافْتِنَانِ

تطبيقات في

..... الوقت:

التاريخ: / /

الطبيب المعالج

21/10/20

يعتمد

$$\frac{\sqrt{1+\frac{1}{n^2}}}{\sqrt{1+\frac{1}{n^2}}} = 1$$

بشان تقرير طبي للمريض:

تشریف بیان توضیح فیما یلی تقریراً عن حالته :

تاريخ وساعة الدخول..... تاريخ وساعة الخروج.....

ويعد الكشف والفحوصات والمتابعة وجد انه:

known as feedback before understanding
the rotation in the system, a way, play
and the system is not a system, but a system.

التاريخ: ٢٠١٩/٩/٢٠

..... الوقت:

طبيب المعالج

يعتقد