



## جوستاف روسي انترناشيونال - مصر (EPE) \* طلب علاج أول مرة / متكرر

إسم المريض ربيعاً : روضه نصرالدين سناري احمد

العنوان : =

الحى / المدينة : الوراق

المحافظة : الجيزه

تاريخ تسجيل الإستماره : 22-09-2026

رقم البطاقة : 27111192101806 رقم التليفون : 01142212637

العمر (تاريخ الميلاد) : 19-11-1971 المهنة : ربه منزل

### الإقرار

أقر انا الموقع أدناه انني لا اتمتع باي نظام علاج مثل :-التأمين الصحي-القوات المسلحه-الشرطة-الهيئات-المؤسسات او اي نظام يتعارض مع نظام العلاج علي نفقة الدولة- وسوف اتحمل كافة نفقات العلاج في حالة ثبوت غير ذلك

المقر بما فيه  
التوقيع: (-----)

الإخصائي الاجتماعي  
التوقيع: (-----)

التشخيص الإكلينيكي : سرطان بالثدي (مبادرة)

نتائج الأبحاث : (مرفق)

التشخيص النهائي : سرطان بالثدي (مبادرة)

خطة العلاج : أبحاث أورام ماموجرام وسونار علي الثديين [10888] قسم العلاج : الاورام

التعليق على التشخيص : -----

### تقرير اللجنة الثلاثية المتخصصة

|                      |                |                |
|----------------------|----------------|----------------|
| الاسم: د/محمد كيلاني | الوظيفة: ----- | التوقيع: ----- |
| الاسم: د/ندى حسن     | الوظيفة: ----- | التوقيع: ----- |
| الاسم: د/نرمين رمضان | الوظيفة: ----- | التوقيع: ----- |

أطلعت اللجنة علي لائحة العلاج الخاصة بالمجالس وتلتزم جهة العلاج بلائحة المجالس الطبية. كما تقرر اللجنة بان البيانات المدونة فى هذا النموذج صحيحة.

تعهد المستشفى أن لا يتم تنفيذ القرار إلا بعد مراجعة الملف الطبي للمريض وإعادة مناظرة المريض بالمستشفى قبل الصرف.

### أعضاء اللجنة

أ.د. /----- /أ.د. /----- /د. /----- /د. /-----

### قرار اللجنة

التشخيص النهائي : -----  
خطة العلاج : -----  
المستشفى : -----  
جهة العلاج : -----  
ملاحظات : -----

ختم  
شعار الجمهورية

مدير عام  
مديرية الشؤون الصحية

رئيس  
المجلس الطبي المتخصص

|  |
|--|
|  |
|--|

|                                                                             |                                                                                     |
|-----------------------------------------------------------------------------|-------------------------------------------------------------------------------------|
| <b>Name:</b> روضه نصرالدين سناري احمد<br><b>National ID:</b> 27111192101806 |   |
|-----------------------------------------------------------------------------|-------------------------------------------------------------------------------------|

|           |
|-----------|
| تقرير طبي |
|-----------|

|                  |
|------------------|
| السيد            |
| تحية طبية وبعد,, |

|                       |                       |
|-----------------------|-----------------------|
| إيماء للطلب المقدم من | بشأن تقرير طبي للمريض |
| بقسم:                 | رقم طبي:              |

|                                          |
|------------------------------------------|
| نتشرف بان نوضح فيما يلي تقريرنا عن حالته |
|------------------------------------------|

|                                             |                                             |
|---------------------------------------------|---------------------------------------------|
| تاريخ وساعة الدخول :<br>-- --:-- yyyy-mm-dd | تاريخ وساعة الخروج :<br>PM 01:17 05-07-2026 |
|---------------------------------------------|---------------------------------------------|

|                                        |
|----------------------------------------|
| وبعد الكشف والفحوصات والمتابعة وجد انه |
|----------------------------------------|

|                                                                                            |
|--------------------------------------------------------------------------------------------|
| المریضة تعاني من ورم غير حميد بالثدي و تحتاج الي Bilateral mammogram and breast ultrasound |
|--------------------------------------------------------------------------------------------|

|                         |                                   |
|-------------------------|-----------------------------------|
| التاريخ :<br>05-07-2026 | الوقت :<br>-- --:--               |
|                         | الطبيب المعالج :<br>د/شيماء لاشين |

جمهورية مصر العربية  
مطابقة غلق الشخصية

رؤسها  
نصر الدين سنارى احمد  
٢٨ ١١ ١٩٢١ ٢٧١  
الوراق - الجيزة

KF9101604







## ImmunohistoChemistry report

Report Number: m68833

Female

المرأة

تاريخ استلام العينة

43 Y

14/12/2020 14:25

تاريخ استلام العينة

16/12/2020 10:11

تاريخ التقرير

تاريخ استلام العينة

تاريخ استلام العينة

### Primary Sample

Left Breast

### Test

ER & HER2 neu & Ki67 (ER&PR: Harvey scoring system - Her2neu: CAP scoring system)

### Comment

### Technique

Sample received was treated by: - CONFIRM anti-estrogen (ER) (SP1) Rabbit monoclonal primary antibody - CONFIRM anti-progesterone receptor (PR) (IE2) Rabbit monoclonal primary antibody.  
Sample received was treated by: - VENTANA anti-HER2/neu (4B5) Rabbit monoclonal primary antibody using DAKO Detection Link ventana benchmark GX.  
Sample received was treated by: - CONFIRM anti-Ki67 (30-9) Rabbit monoclonal primary antibody.

### Result

ER: strong nuclear staining of 80 % of tumour cells  
PR: strong nuclear staining of 80 % of tumour cells  
HER2/neu protein over expression: strong continuous membrane staining of > 10 % of tumour cells  
Ki67: positive nuclear staining of about 70 % of tumour cells

### Referral Lab

### Comment

### Conclusion

ER: POSITIVE (SCORE 3/3)  
PR: POSITIVE (SCORE 3/3)  
HER2/NEU PROTEIN OVER EXPRESSION: POSITIVE (SCORE 3+)  
Ki67: THE PROLIFERATION INDEX OF THE TUMOUR IS ABOUT 70 %  
(CORE BIOPSY)

Pathologist

Lab Director:



## Histopathology report

Report Number: 885

Female :

المرأة :

مرأة : محمد الشرف ستاري

المرأة :

المرأة :

885

10/12/2020 12:45

10/12/2020 12:45

14/12/2020 13:18

14/12/2020 13:18

14/12/2020 13:18

14/12/2020 13:18

Primary sample

Biopsy core biopsy

comment

Cross examination

2 cores of greyish white tissue (T.I)

Microscopic examination :

section examined revealed fibrocollagenous tissue infiltrated by malignant growth displaying the morphology of infiltrating duct carcinoma

Referral Lab

Comment

Diagnosis

BI-AST CORES, THE PICTURE IS COMPATIBLE WITH INFLTRATING DUCT CARCINOMA, OF FOR EXCH-014

Pathologist

Dr. Jaber Aziz

Lab Director

Dr. Jaber Aziz



Dr. Hossain

وزارة الصحة والسكان  
أمانة المراكز الطبية المتخصصة  
مركز أورام دار السلام  
الهرم، القاهرة

Name : Dr. Hossain

Age : 59

No. : 0001  
C.C.

11/2/2019

## RE MDT FORM

### Clinical data :



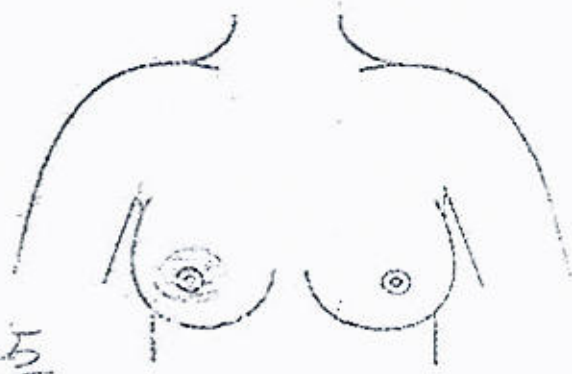

Rt breast mass BIRAD 5

IDC ER +ve PR +ve Her2 +ve t3

### Reason of discussion:

last MDT → her ready and contrast  
contrast → locally advanced BIRAD: 5  
not malignancy

### MDT Outcome and Plan

for → neoadjuvant chemotherapy  
then PRt  
then MRM

### Signature :

Dr. Hossain

Dr. Hossain

**Patient Name: Roda Nasr El Deen Sanary**      **Date: 23/1/2024**

**$^{99m}\text{Tc}$ -MDP BONE SCAN**

**Desired information:** *skeletal surveying to detect multiple lesions.*

**Technique:** Anterior and posterior whole-body scan performed 2 hours after I.V administration of 20 mCi  $^{99m}\text{Tc}$ -MDP:

**Report:**

- Degenerative changes are noticed over Dorso-lumbar vertebrae.
- No definite hot spot that accounts for osseous deposits could be detected all over the surveyed skeleton.
- Both kidneys are normally seen.

**Conclusion:**

*The surveyed skeleton is free of any active osseous lesions.*

Thanks for referral

Nuclear Medicine Unit

DR. Sherien Mahdy, MD

DR. Mohamed Emam



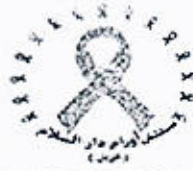

|                                              |                   |
|----------------------------------------------|-------------------|
| Patient Name: Rawda Nasr Al Din Sanari Ahmed | Date : 14/01/2025 |
| Exam: MAMMOGRAPHY BOTH                       | Age : 53 Year(s)  |
| Medical ID: 4957/2020                        | Pat. ID: 39407    |

**DIGITAL SOFT TISSUE MAMMOGRAPHY AND  
COMPLEMENTARY ULTRASOUND**

**Indication:**

Patient is 53years old and is seen for follow-up after right MRM

**Report:**

- Right MRM:
  - Operative bed shows no mass or collection
  - No regional lymphadenopathy.
- Left Breast:
  - Scattered fibroglandular parenchyma (ACR b)
  - No suspicious micro calcifications or architectural distortion detected. Benign foci of calcifications
  - Complementary ultrasound no cystic or solid mass lesions.
  - Normal skin thickness, and nipple-areola complex with average caliber of the retro-areolar central ducts.
  - Nonspecific axillary LN.

**Opinion:**

- Post right MRM status showing no evidence of recurrence (BIRADS 2)
- Benign findings of left breast (BIRADS 2)

Best regards,  
Dr. Amira H Radwan MD,  
Breast Imaging consultant,  
NCL, Cairo University  
14/01/2025 2:24 PM