



جوستاف روسي انترناشيونال - مصر (EPE) * طلب علاج أول مرة / متردد

إسم المريض ربيعاً : شاديه عيد حسن مرزوق
المحافظة : القاهرة
الحى / المدينة : عين شمس
رقم البطاقة : 26707280104129 رقم التليفون : 01123378937
العنوان : الزهراء
العمر (تاريخ الميلاد) : 28-07-1967 المهنة : ربه منزل
تاريخ تسجيل الإستمارة : 22-09-2026

الإقرار

أقر انا الموقع أدناه انني لا اتمتع باي نظام علاج مثل :- التأمين الصحي-القوات المسلحة-الشرطة-الهيئات-المؤسسات او اي نظام يتعارض مع نظام العلاج علي نفقة الدولة- وسوف اتحمل كافة نفقات العلاج في حالة ثبوت غير ذلك
الإخصائي الاجتماعي
التوقيع: (-----)
المقرر بما فيه
التوقيع: (-----)

التشخيص الإكلينيكي : سرطان بالثدي (مبادرة)
نتائج الأبحاث : (مرفق)
التشخيص النهائي : سرطان بالثدي (مبادرة)
خطة العلاج : أبحاث أورام مزيد من الابحاث و الاشعات [7954] قسم العلاج : الاورام
التعليق على التشخيص : -----

تقرير اللجنة الثلاثية المتخصصة

الاسم: د/محمد كيلاني
الاسم: د/ندى حسن
الاسم: د/نرمين رمضان
الوظيفة: -----
الوظيفة: -----
الوظيفة: -----
التوقيع: -----
التوقيع: -----
التوقيع: -----
أطلعت اللجنة علي لائحة العلاج الخاصة بالمجالس وتلتزم جهة العلاج بلائحة المجالس الطبية. كما تقرر اللجنة بان البيانات المدونة فى هذا النموذج صحيحة.
تعتمد صحة البيانات المرفقة
رئيس اللجنة ومدير
المستشفى.
تعهد المستشفى أن لا يتم تنفيذ القرار إلا بعد مراجعة الملف الطبي للمريض وإعادة مناظرة المريض بالمستشفى قبل الصرف.

أعضاء اللجنة

د. / ----- د. / ----- د. / ----- د. / -----

قرار اللجنة

التشخيص النهائي : -----
خطة العلاج : -----
المستشفى : -----
قسم : -----
جهة العلاج : -----
نفقات : -----
ملاحظات : -----

ختم
شعار الجمهورية

مدير عام
مديرية الشؤون الصحية

رئيس
المجلس الطبي المتخصص

--

Name: شاديه عيد حسن مرزوق National ID: 26707280104129	

--	---

تقرير طبي

السيد
تحية طبية وبعد,,

إيماء للطلب المقدم من	بشأن تقرير طبي للمريض
بقسم:	رقم طبي:

نتشرف بان نوضح فيما يلي تقريرنا عن حالته
--

تاريخ وساعة الدخول : -- --:-- yyyy-mm-dd	تاريخ وساعة الخروج : PM 01:17 05-07-2026
---	---

وبعد الكشف والفحوصات والمتابعة وجد انه
--

المریضة تعاني من ورم غير حميد بالثدى و تحتاج الي Further investigations and imaging

التاريخ : 05-07-2026	الوقت : -- --:--
	الطبيب المعالج : د/شيماء لاشين

جمهورية مصر العربية
بطاقة تحقيق الشخصية

شادية
عبد حسن مرزوق
٨٠ / ٧٦ ش الزهراء
عين شمس - القاهرة

١٩٦٧/٠٧/٢٩ ٢٩٧٠٧٢٨٠١٠٤١٢٩
KX5010382

٢٠٢٤/١٢/٢٩ ٢٩٧٠٧٢٨٠١٠٤١٢٩

بدون عمل

أنثى
مسلمة
متروجة
حربي معوض حسين حسان
البطاقة سارية حتى ٢٠٢٨/١٢/٢٩

١



طلب علاج أول مرة / متردد

جوستاف روسي انترناشيونال - مصر (EPE) *

العنوان : الزهراء
تاريخ تسجيل الإستمارة : 17-03-2026

إسم المريض رباعياً : شاديه عيد حسن مرزوق
المحافظة : القاهرة
الحى / المدينة : عين شمس
رقم البطاقة : 26707280104129 رقم التليفون : 01123378937
العمر (تاريخ الميلاد) : 28-07-1967 المهنة : ربه منزل

الإقرار

أقر أنا الموقع أدناه انني لا اتمتع باي نظام علاج مثل:- التأمين الصحى-القوات المسلحة-الشرطة-الهيئات-المؤسسات او اي نظام يتعارض مع نظام العلاج علي نفقة الدولة- وسوف اتحمل كافة نفقات العلاج في حالة ثبوت غير ذلك
الإخصائي الاجتماعي
المقر بما فيه
التوقيع: (-----)

التشخيص الإكلينيكي : سرطان بالثدي (مبادرة)

نتائج الأبحاث : (مرفق)

التشخيص النهائي : سرطان بالثدي (مبادرة)

خطة العلاج : علاج مبادرة سرطان الثدي علاج موجه هيرسبتين تحت الجلد مع عمل الفحوصات و التحاليل
قسم العلاج :
الأورام

التعليق على التشخيص : (-----)

تقرير اللجنة الثلاثية المتخصصة

الاسم: د/ أحمد نجيب
الاسم: د/ خالد عبدالعزيز
الاسم: د/ محمد كيلاني
الوظيفة: _____
الوظيفة: _____
الوظيفة: _____
أطلعت اللجنة علي لائحة العلاج الخاصة بالمجالس وتلتزم جهة العلاج بلائحة المجالس الطبية. كما تقر اللجنة بأن البيانات المدونة فى هذا النموذج صحيحة.
تعهد المستشفى أن لا يتم تنفيذ القرار إلا بعد مراجعة الملف الطبى للمريض وإعادة مناظرة المريض بالمستشفى قبل الصرف.

أعضاء اللجنة

د. / _____ د. / _____ د. / _____

قرار اللجنة

التشخيص النهائي : _____
خطة العلاج : _____
المستشفى : _____
جهة العلاج : _____
ملاحظات : _____
قسم : _____
نفقات : _____

ختم
شعار الجمهورية

مدير عام
مديرية الشئون الصحية

رئيس
المجلس الطبى المتخصص



جمهورية مصر العربية
وزارة الداخلية
إدارة التوثيق الشخصية

شهادته

عبد حسن مرزوق

٨٠ / ٧٦ سن الزهره

عين شمس - القاهرة



٢٦٧٠٧٢٨٠١٠٤١٢٩

KX5010382

٢٦٧



٢٠٢٥/١٢ - ٢٦٧٠٧٢٨٠١٠٤١٢٩

بدون عمل



أنشئ مستمرا متزوجة

حربي معوض حسين حسن

البطاقة سارية حتى ٢٠٣١/١٢/١٠



Patient Name : الأستاذة / شادية عبد حسن

Patient No. : 2908-2024

Path No. : 1522/25

Sex : Female

Age : 57 Y

Referring Doc :

Request No. : 13000613

Request Date : 29/04/2025

Verification Date : 11/05/2025

Financial Category : نفقة الدولة

Department : Out Patient

Registered by : Mrs. Mayada Hegaz

Pathology Report

Clinical Data: Right breast cancer, post NACT.

Nature Specimen: Right modified radical mastectomy specimen.

Gross Examination:

Procedure: Right MRM measured 17x11x5 cm with covering skin ellipse measured 17x9 cm.

Tumor extent: A greyish white rubbery tumor bed site at UOQ.

Size: 5 x 3 x 2 cm.

Skin involvement: Nipple & areola were retracted.

Distance from margins: 1 cm away from deep margin.

Lymph nodes number and size: FFT piece measured 8x8 cm entangling 10 L.Ns up to 2 cm.

Microscopic Examination:

Histological type: No residual invasive tumor tissue.

Ductal carcinoma in situ: Occasional DCIS.

Skin involvement: Free nipple and areola.

Lymph node involvement: No metastatic deposits in lymph nodes (0/10).

Resection Margins: Free deep margin.

Histologic response to therapy: Complete pathological response.

Microcalcifications: Not detected.

Additional pathologic findings: No.

Diagnosis:

Right breast cancer post NACT, MRM specimen:

No residual invasive tumor tissue.

Occasional DCIS.

Verified by :

DR. Menna Nabil

Printing Date : 13/05/2025 10:57:40

Page 1 of 2

Printing By : marwa mohamed y

Patient Name : الأستاذة / شادية عبد حسن

Patient No. : 2908-2024

Path No. : 1522/25

Sex : Female

Age : 57 Y

Referring Doc :

Request No. : 13000613

Request Date : 29/04/2025

Verification Date : 11/05/2025

Financial Category : نفقة الدولة - ابراهيم دار السلام

Department : Out Patient

Registered by : Mrs.Mayada Hegazy

Pathology Report

Free deep margin.

Free nipple & areola.

No metastatic deposits in lymph nodes (0/10).

Complete pathological response to therapy.

Stage: ypTis, ypN0.

Signature

Prof. Dr. Lubna Omar.

Dr. Menna Nabil.

Verified by :

DR.Menna Nabil

Printing Date : 13/05/2025 10:57:40

Page 2 of 2

Printing By : marwa mohamed youssef

غرفة رقم (4) - الدور الأول - مبنى رقم (987) - كورنيش النيل - مصر القديمة - القاهرة - مصر
Room No. (4) - First Floor-Building No. 987- Nile Corniche - Misr El Qadima - Cairo, Egypt



Patient Name: Shadia Eid Hassan Marzouk	Date : 04/09/2024
Exam : MAMMOGRAPHY BOTH	Age : 57 Year(s)
Medical ID: 2908/2024	Pat. ID: 78538

**FULL FIELD DIGITAL MAMMOGRAPHY AND
COMPLEMENTARY ULTRASOUND**

INDICATION:

- Right nipple retracted

TECHNIQUE:

- CC and MLO view.
- Complementary ultrasound

REPORT:

- Scattered fibroglandular densities (ACR B).
- Right UOQ and retro areolar focal asymmetrical density with retracted nipple.
- No left suspicious mass or microcalcifications..
- This was confirmed by Complementary Ultrasound right retro areolar altered pathological parenchyma with no underlying mass formation seen.
- no left suspicious solid or cystic mass lesions.
- Normal left skin thickness and contour.
- Normal left nipple areola complexes.
- Left Nonspecific axillary lymph nodes.
- Right multiple pathological axillary lymph nodes at level I.II (less than 3nodes).
- Free supra and infra clavicular lymph nodes.

OPINION:

- Right breast pathologically proved carcinoma (outside hospital) (BIRADS 6)
- Normal left breast study (BIRADS 1).

Signature Dr. Nehal Hamdy

04/09/2024 3:08 PM



Patient Name: Shadia Eid Hassan Marzouk	Date : 09/09/2024
Exam : C.T. ABDOMEN & PELVIS WITH CONTRAST	Age : 57 Year(s)
Medical ID: 2908/2024	Pat. ID: 78538

POST CONTRAST MULTI-SLICE CT SCAN OF THE CHEST, ABDOMEN, AND PELVIS: -

Findings:

I Chest:-

- Right breast UOQ heterogenous parenchyma is seen. associated enlarged ipsilateral axillary lymph nodes , the largest measures about 1.6x 1.4 cm
- Bilateral tiny few pulmonary nodules, the largest measures about 6 mm seen left fissural lower lobe
- Left upper lobe pneumatocele is seen.
- No hilar or mediastinal lymph nodes.
- No evidence of pleural effusion, pleural thickening or masses seen.
- Normal cardiac size and shape with no gross abnormality of the cardiac chambers. No pericardial effusion detected.
- Normal CT appearance of the thoracic aorta and the great vessels.

II Abdomen & pelvis:

- The liver is enlarged with homogenous CT texture. No focal lesions or contour irregularities.
- Patent homogeneously enhancing portal vein and its main branches as well as its main tributaries.
- No intra-hepatic or extra-hepatic biliary radicles dilatation.
- Enlarged spleen with parenchymal texture with no focal lesions seen.
- Normal size, parenchymal thickness & density of both kidneys with no stones or back-pressure changes.
- Normal appearance of the pancreas, aorta, I.V.C and both suprarenals.



Patient Name: Shadia Eid Hassan Marzouk	Date : 09/09/2024
Exam : C.T. ABDOMEN & PELVIS WITH CONTRAST	Age : 57 Year(s)
Medical ID: 2908/2024	Pat. ID: 78538

- Smooth filling of the urinary bladder with no filling defects or diverticular outpouching.
- Normal appearance of the other pelvic organs.
- No abdominal or pelvic masses or collections.
- No definite worrisome lytic or sclerotic bone lesions detected.

Opinion:

- Right breast malignant process with ipsilateral axillary lymph nodes
- Bilateral tiny pulmonary nodules for followup.
- No definite hepatic or osseous deposits

Dr/Aya Abozied

Signature Prof. Menna Talla Hanafy

30/09/2024 07:59



Presidential Program for Women's Health
Ministry of Health and Education

البرنامج الرئاسي لصحة المرأة
وزارة الصحة والتعليم



A-Patient ID:

1- Name:

د. نادية عبد جبار البرزوقي

Sex:

MDT form

3- Medical number:

Female

83220464

Old Med 1

Old Med 2

2008-2024

2-ID number:

Patient Age: 57 Y



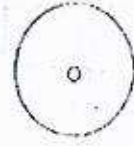

Family history

No history

Phone

Phone

01112926098

BMI

32

REASON OF MDT

marital status

Married

HRS Score

HRS Score

1

GROUP

GROUP

Co morbidity

No morbidity

Menopausal status

Menopausal status

Menopausal status

Initial STAGE

Initial STAGE

Date of MDT

23/10/2024

Breast Imaging:

ri UOQ+retroareolar focal asymmetry
ri multiple pathological LN

Clinical data

Mets Workup:
ct:free

BX

IDC

ER

0/B

PR

3/8

Her 2 Neu

3

SISH

Ki67

15

T

4b

N

1

M

0

Sonomammography

PATIENT HISTORY

1- Bone scan

2- ECHO

3- Full lab

MDT OUTCOME & PLAN

Start NACT (Taxol/Carbo/Herceptin/perjeta)*18 weeks guided by clinical response
then consider RT MRH

MEDICAL ONCOLOGY

MEDICAL ONCOLOGY

Signature

SIGNATURE

RADIOLOGY

SURGERY

SURGERY

Signature

PATHOLOGY

Psychiatric

PSYCHIATRIC

Signature

Nutrition