

جوستاف روسي انترناسيونال - مصر (EPE) * طلب علاج أول مرة / متردد

إسم المريض رابعياً : شربات عبد الشكور محمد عويس

المحافظة : القليوبية الحي / المدينة : شبرا الخيمة ثان العنوان : 0

رقم البطاقة : 26704232501222 رقم التلفون : 01143776902 تاريخ تسجيل الإستمارة : 22-09-2026

العمر(تاريخ الميلاد) : 23-04-1967 المهنة : ربه منزل

الإقرار

أقر انا الموقع أدناه انني لا اتمتع بأي نظام علاج مثل :- التأمين الصحي-القوات المسلحة-الشرطة-الهيئات-المؤسسات او اي نظام يتعارض مع نظام العلاج علي نفقة الدولة- وسوف اتحمل كافة نفقات العلاج في حالة ثبوت غير ذلك

الإحصائي الاجتماعي
التوقيع: (_____)

المقر بما فيه
التوقيع: (-----)

التشخيص الإكلينيكي : سرطان بالثدي (مبادرة)

نتائج الأبحاث : (مرفق)

التشخيص النهائي : سرطان بالثدي (مبادرة)

خطة العلاج : أبحاث أورام ماموجرام وسونار علي الثديين [10888] **قسم العلاج :** الاورام

التعليق على التشخيص : -----

تقرير اللجنة الثلاثية المتخصصة

الاسم: د/محمد کیلانی

الاسم: د/ندی حسن

الاسم: د/نرمين رمضان

الوظيفة:

الوظيفة:

الوظيفة:

التوقع:

التوقع:

التوقيع:

تعتمد صحة البيانات المرفقة
رئيس اللجنة ومدير
المستشفى.

أطلعت اللجنة علي لائحة العلاج الخاصة بالمجالس وتلتزم جهة العلاج بلائحة المجالس الطبية.

كما تقر اللجنة بأن البيانات المدونة في هذا النموذج صحيحة.

تتعهد المستشفى أن لا يتم تنفيذ القرار إلا بعد مراجعة الملف الطبي للمريض وإعادة مناظرة المريض بالمستشفى قبل الصرف.

أعضاء اللجنة

----- / د ----- / د ----- / د. | ----- / د. |

قرار اللجنة

التشخيص النهائي :

خطّة العلاج :

المستشفى :

جهة العلاج : --

ملاحظات : ---

قسم :

نَفَقَات :

ختم

شعار الجمهورية

مدير عام

مديرية الشؤون الصحية

رئیس

المجلس الطبي المتخصص

--

Name: شريات عبد الشكور محمد عيسى National ID: 26704232501222	

---	---

تقرير طبي

السيد
تحية طبية وبعد,,

إيماء للطلب المقدم من	بشأن تقرير طبي للمريض
بقسم:	رقم طبي:

نتشرف بان نوضح فيما يلي تقريرنا عن حالته
--

تاريخ وساعة الدخول : -- --:-- yyyy-mm-dd	تاريخ وساعة الخروج : PM 01:17 05-07-2026
---	---

وبعد الكشف والفحوصات والمتابعة وجد انه
--

المریضة تعاني من ورم غير حميد بالثدي و تحتاج الي Bilateral mammogram and breast ultrasound
--

التاريخ : 05-07-2026	الوقت : -- --:--
	الطبيب المعالج : د/شيماء لاشين

جمهورية مصر العربية
بطاقة تحقيق الشخصية



شربات
عبد الشكور محمد عويس
١١ ش مسجد النكوى - عزبة المرجوشى
شبرا الخيمة ثاق - القلوبية



٢٦٧.٤٢٣٢٥.١٢٢٢

KF5807333



Presidential Program for Women's Health
Ministry of Health and Populationالبرنامج الرئاسي لصحة المرأة
وزارة الصحة والسكان

MDT form

A-Patient ID:

1- Name : شريفة عبد الشكور محمد عويس

Sex:

3- Medical number:

Female

83205840

Old Med :

Date:

1458-2024

2-ID number: 26704232501223

Patient Age : 57 Y

MDT



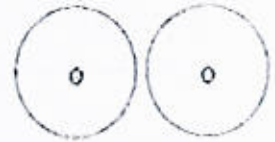

Family history	Family history -ve	Phone	01121116278	BMI	18.5	REASON OF MDT	Reason of MDT Breast Cancer
marital status	Marital status -ve	NRS Score	10/10	GROUP	GROUP -ve	Date of MDT	Date of MDT 07/07/2024
Co morbidity	Co morbidity epilepsy	Menopausal status	Menopausal status Postmenopausal	Initial STAGE	Initial STAGE T1N1M0		

Clinical data

Breast Imaging :

Mets Workup :

BX IDC	ER 8/8	PR 8/8	Her 2 Neu 0	SISH	Ki67 25
BX COMMENT	ER COMMENT	PR COMMENT	Her 2 Neu COMMENT	SISH COMMENT	Ki67 COMMENT
T	N	M			

Sonomammography

PATIENT HISTORY

RT BCS+ALND 18/4/2024 PT2 N1

cl cap without contrast :rt breast skin thickening axillary cystic

D3 D2 tiny lesion

bone scan: free

pt did not start any systemic treatment

last MDT: * MRI Dorsal spine : no dorsal lesion

MDT OUTCOME & PLAN

MDT OUTCOME & PLAN

- * E2 Level , FSH (1x of hysterectomy and one oophorectomy)
- * Taxol weekly * 12 followed by AC * 4
- * PORT
- * Consider Hormonal ttt after E2 level and revision of her anti depressant

SIGNATURE

MEDICAL ONCOLOGY	RADIOLOGY
SURGERY	PATHOLOGY
Psychiatric	Nutrition

MDT-Form-

[[DOCTYPE:MDT_FORM]]

SRs

Patient Name : الأمينة / شريفة عبد الشكور محمد عويس	Request No. : 13008756
Patient No. : 26704232501222	Request Date : 16/05/2024
Path No. : SR-620/24	Verification Date : 20/05/2024
Sex : Female	Financial Category : نفقة الدولة - اورام نادر السلام
Age : 57 Y	Department : Out Patient
Referring Doc :	Registered by : marwa mohamed youss

Pathology Report

Clinical data :

Right breast mass.

Nature of specimen :

Slide revision ..

Gross examination:

Four parafin blocks and four H&E slides labelled by patient name in arabic.

Microscopic examination :

- * Histological type: Invasive duct carcinoma .
- * Grade (differentiation +nuclear pleomorphism+mitosis): (3+2+2) Grade II
- * DCIS: Focal (comedo).
- * Angioinvasion: Occasional lymphovascular invasion
- * Skin involvement : Free skin.
- * Lymph node involvement: Positive (2/18) .

Diagnosis:

Right breast mass , Slide revision

-Invasive duct carcinoma, Grade II .

-Free skin.

-Lymph nodes:Positive (2/18) .

For further IHC (ER,PR,HER2,Ki67).

Prof.Gamal Abdelatty

Dr.Walaa Ghoneim

Verified by :

رقم الملف: 26704232501222

Patient Name : الأستاذة / شريكات عبد الله - محمد عويس
Patient No. : 26704232501222
Path No. : SR-620/24
Sex : Female
Age : 57 Y
Referring Doc. :

Request No. : 13008756
Request Date : 16/05/2024
Verification Date : 03/06/2024
Financial Category : وزارة الصحة - طبقة الدولة
Department : Out Patient
IHC No. :
Registered by : marwa mohamed youssef

IMMUNOHISTOCHEMISTRY REPORT

Clinical data :
Right breast mass.

Nature of specimen :
Slide revision :

Technique:

- Sections were prepared from the paraffin block, processed in Bench Mark ULTRA machine (Ventana) and stained by rabbit monoclonal antibodies using ultra view HRP DAB as chromogen and hematoxylin as counter stain. The sections treated against:
- ER clone (1E2), PR clone (SP1), Her2 clone (4B5) & Ki67 clone (30-9).

Results:

- IPT (Positive control showed appropriate reactivity):
- ER: Strong nuclear reaction in 95% of tumor cells (Allred score 8/8).
- PR: Strong nuclear reaction in 95% of tumor cells (Allred score 8/8).
- Her2: No membrane reaction in the tumor cells (score 0).
- Ki67: 25% nuclear reaction of tumor cells.

Conclusion:

- Right breast mass ; Slide revision:
- Invasive duct carcinoma, Grade II.
- Free skin.
- Lymph nodes: Positive (2/18).

IPT:

- ER: Positive (score 8/8).
- PR: Positive (score 8/8).

Verified by :

DR.Menna Nabil

Printing Date : 03/06/2024 10:49:47

Page 1 of 2

Printed By : Mrs.Mayada Hegazy

Patient Name	الاشكر محمد عويس	الإسم	Request No.	13008756
Patient No.	26704232501222		Request Date	16/05/2024
Path No.	SR-620/24		Verification Date	03/06/2024
Sex	Female		Financial Category	المرأة - فئة الدولة
Age	57 Y		Department	Out Patient
Referring Doc.			Registered by	marwa mohamed youssef

IMMUNOHISTOCHEMISTRY REPORT

Her2: Negative (score 0).
Ki67: Positive in 25% of tumor cells.

* Scoring system: "ER, PR"

ASCO-CAP ER/PR Test Guideline Recommendations, 2010 Allred score: proportion of cells staining: 0, no staining; 1, >1%; 2, between 1% and 10%; 3, between 11% and 33%; 4, between 34% and 66% and 5, between 67%-100% of the cells staining). Intensity of positive tumor cells (0, none; 1, weak, 2, intermediate; and 3, strong). Total score from 0 to 8.

* Scoring system: "Her2"

Reference: ASCO-CAP Her2 Test: Recommendations, 2013. IHC 0: as defined by no staining observed or membrane staining that is incomplete and is faint/barely perceptible and within < 10% of the invasive tumor cells. IHC 1+: as defined by incomplete membrane staining that is faint/barely perceptible and within < 10% of the invasive tumor cells. IHC 2+: based on circumferential membrane staining that is incomplete and/or weak/moderate and within < 10% of the invasive tumor cells or complete and circumferential membrane staining that is intense and within < 10% of the invasive tumor cells. IHC 3+: based on circumferential membrane staining that is incomplete, intense < 10% of tumor cells.

Dr. Marwa Mahmoud.
Dr. Menna Nabil.

Verified by :

DR. Menna Nabil

Printing Date : 03/06/2024 10:49:47

Page 1 of 2

Printed By : Mrs. Mayada Hegazy

Total DLP (mGy.cm):

Patient Name: Sharbat Abd Al Shakour Mohamed Owais	Date : 14/05/2024
Exam : C.T ABDOMEN & PELVIS	Age : 57 Year(s)
Medical ID: 1458/2024	Pat. ID: 53785

NON CONTRAST MULTI-SLICE CT SCAN OF THE CHEST, ABDOMEN, AND PELVIS: -

Findings:

I Chest:-

- Right breast shows diffuse skin thickening , edematous heterogenous parenchyma
- Rather well defined cystic lesion seen at the right axilla measuring about 6.8x 10.6 cm
- Subpleural small nodule seen at the apico posterior segment of the left upper lobe 4 mm, likely non specific
- No hilar or mediastinal lymph nodes.
- No evidence of pleural effusion, pleural thickening or masses seen.
- **Borderline cardiac size** and shape with no gross abnormality of the cardiac chambers. No pericardial effusion detected.
- Normal CT appearance of the thoracic aorta and the great vessels.

II Abdomen & pelvis:

- The liver is of average size with homogenous CT texture. No focal lesions or contour irregularities on non contrast basis.
- No intra-hepatic or extra-hepatic biliary radicles dilatation.
- Normal size & parenchymal texture of the spleen with no focal lesions seen.
- Normal size, parenchymal thickness & density of both kidneys with no stones or back-pressure changes.
- Normal appearance of the pancreas, and both suprarenals.
- Smooth filling of the urinary bladder with no filling defects or diverticular outpouching.
- The ute. is surgically removed ? normal cervix

Total DLP (mGy.cm):

Patient Name: Sharbat Abd Al Shakour Mohamed Owais	Date : 14/05/2024
Exam : C.T ABDOMEN & PELVIS	Age : 57 Year(s)
Medical ID: 1458/2024	Pat. ID: 53785

- No abdominal or pelvic masses or collections.
- Internal fixation of L4 and L5 by transpedicular plates and screws
- Minimal anterolithesis of L4
- D3 and D12 tiny osseous lesions are seen.

Opinion:

- Right breast skin thickening with heterogenous parenchyma
- Right axillary cystic lesion for sonographic assessment
- Borderline cardiac size
- D3 and D12 tiny osseous lesions for bone scan correlation.
- No definite pulmonary or hepatic on noncontrast basis

Signature Prof. Menna Talla Hanafy
20/05/2024 05:24 م



Name : Mrs. Shrbat Abd El-Shakoor Mohamed

Code : R1952351

Date : 15/05/2024

TC-99M MDP DUAL PHASE BONE SCAN

- Uniform skeletal tracer uptake pattern is seen with NO focal active or cold osseous lesions detected to account for bone metastases.
- Degenerative changes of the spine and arthritic changes of both shoulders and knees are observed.
- The early w... body blood pool images did not reveal any hypervascular osseous lesions.

OPINION:

- NORMAL bone scan for age , fairly excluding bone metastases.

Dr. Ahmed Zaher , M.D.
Prof. Of Nuclear Medicine , NCI
Cairo University

For any inquiries regarding the findings in the report please contact us o
radreport@cairoscan.com.eg