

إِسْم المريض رابعياً : سماح علي سيد حسن

المحافظة : الجيزة الحي / المدينة : العمرانية

العنوان : العمرانية

تاريخ تسجيل الإستمارة : 23-09-2026

رقم البطاقة : 27901242100246 رقم التلفون : 01096460187

العمر(تاريخ الميلاد) : 24-01-1979 المهنة : حاصل على بكالوريوس

أقر انا الموقع أدناه انني لا اتمتع بأي نظام علاج مثل:- التأمين الصحي-القوات المسلحة-الشرطة-
الهيئات-المؤسسات او أي نظام يتعارض مع نظام العلاج علي نفقة الدولة- وسوف اتحمل كافة
نفقات العلاج في حالة ثبوت غير ذلك
الإحصائي الاجتماعي
التوقيع: (-----) المقر بما فيه
التوقيع: (-----)

التشخيص الإكلينيكي : سرطان بالثدي (مبادرة)

نتائج الأبحاث : (مرفق)

التشخيص النهائي : سرطان بالثدي (مبادرة)

خطة العلاج : علاج مبادرة سرطان الثدي علاج تدعيمى وتلطيفى [6579] **قسم العلاج :** الاورام

التعليق على التشخيص : -----

الاسم: د/محمد كيلاني الوظيفة: _____
 الاسم: د/ندى حسن الوظيفة: _____
 الاسم: د/نرمين رمضان الوظيفة: _____

تعتمد صحة البيانات الخاصة بالمجالس
 رئيس اللجنة ومدير
 المستشفى.

تتعهد المستشفى أن لا يتم تنفيذ القرار إلا بعد مراجعة الملف الطبي للمريض وإعادة مناظرة المريض بالمستشفى قبل الصرف.

----- /d ----- /d ----- /d. | ----- /d. |

قرار اللجنة

التشخيص النهائي :

خطة العلاج :

المستشفى :

جهة العلاج : --

ملاحظات : ---

ختم

شعار الجمهورية

مدير عام

مديرية الشئون الصحية

رئیس

المجلس الطبي المتخصص

--

Name: سماح علي سيد حسن National ID: 27901242100246	

---	---

تقرير طبي

السيد
تحية طبية وبعد,,

إيماء للطلب المقدم من	بشأن تقرير طبي للمريض
بقسم:	رقم طبي:

نتشرف بأن نوضح فيما يلي تقريراً عن حالته
--

تاريخ وساعة الدخول : -- --:-- yyyy-mm-dd	تاريخ وساعة الخروج : PM 01:17 05-07-2026
---	---

وبعد الكشف والفحوصات والمتابعة وجد أنه
--

المریضة تعاني من ورم غير حميد بالثدي و تحتاج الي Supportive and palliative Treatment
--

التاريخ : 05-07-2026	الوقت : -- --:--
	الطبيب المعالج : د/شيماء لاشين

جمهورية مصر العربية
بطاقة تحقيق الشخصية



سماع
على سيد محمد حسن
٣ شن حسن سلامة عمرانية شرقية
العمرانية - الجيزة

١١٧٩ / ٠١ / ٢٤
٢٧٩ ٠١ ٢٤ ٢١ ٠٠ ٢ ٤٦

KM6668534





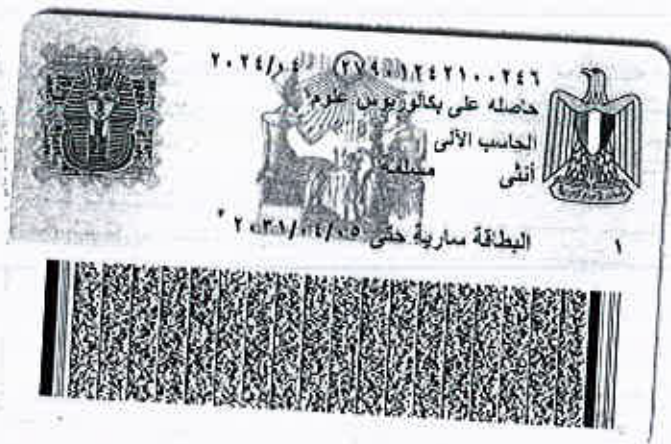

Patient Name : الأمل / منى علي محمد
Patient No. : 27901242100246
Path No. :
Sex : Female
Age : 43 Y
Referring Doc :

Request No. : 13006678
Request Date : 15/12/2022
Verification Date : 28/12/2022
Financial Category : المصروفات - المريض
Department : Out Patient
Registered by : Ali mostafa

Pathology Report

Clinical Data:

Left breast cancer , post NACT.

Nature of the specimen:

Left WLE & ALND specimens , collected at 14/12/22

Gross Examination:

2 specimen were recieved :

- ALND: Fibro fatty tissue peice measured 9x7x3 cm enclosing 11 nodes up to 1.5 cm.
- Left WLE specimen measured 13x10 cm with covering skin ellipse measured 5x2 cm.
- Tumor extent
 - o Number: An ill defined firm greyish white tumor bed site) (wired and .ed)
 - o Size: 5.5x5.5 cm.
 - o Skin involvement: Free grossly
 - Distance from margins: 1.5 cm from lateral margin (least margin)
- Frozen section:
- Free margins
- Free (0/3) , rest are left for paraffin

Microscopic examination:

- Histological type: Invasive lobular carcinoma
- Grade (differentiation+ nuclear pleomorphism + mitosis): G II(3+2+1)
- Angiolinvasion: No LVI
- Tumor cellularity: 40%
- Ductal carcinoma in situ: No
- Lymph node involvement: Free (0/11)
- Resection Margins: Free all resected margins
- Histologic response to therapy: Pathologic poor response

Verified by :

DR.Menna Nabil

Printing Date: 28/12/2022 14:07:04

Page 1 of 2

Printing By : manwa mohamed yacoub

Pathology Lab - King Fahad Hospital - Jeddah - Saudi Arabia
Phone No. 14 - Fax No. 14 - Email: Pathology@kfj.gov.sa

Patient Name : الأستاذ / سماح علي منيد
Patient No. : 27901242100246
Path No. :
Sex : Female
Age : 43 Y
Referring Doc :
: 141122

Request No. : 13006678
Date : 15/12/2022
Verification Date : 28/12/2022
Financial Category : مريض - Out Patient
Department :
Registered by : Ali mostafa

Pathology Report

• Positive for microcalcifications

Diagnosis:

- Left breast cancer , post NACT , WLE & ALND specimens
- Invasive lobular carcinoma , grade II
- Tumor cellularity: 40%
- Free all resected margins
- Free lymph nodes (0/11)
- Pathologic poor response
- Stage : ypT3 , ypN0
- RCB:2.368 , class :II

Prof.Gamal Abdelatty
Dr.Walaa Ghoneim

Verified by :
DR.Menna Nabil

Printing Date : 28/12/2022 14:07:04

Page 2 of 2

Printing By : mariya mohamed youss

Pathology Report
[[DOCTYPE:PATHOLOGY_REPORT]]



A- Patient ID:

1- Name: *سماح علي عبد الله*

2- ID number: 27001242100248

Sex:

MDT form

3- Medical number:
Female

83084043

Old Med:

2815/2022

Patient Age: 43 Y



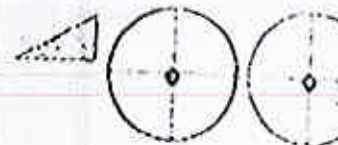

Family history

-VE

Phone

01005128007

SMI

marital status

NRS Score

GROUP

REASON OF MDT

PO

Co morbidity

HAD

marital status

Date of MDT

01/12/2

*Chemotherapy
Breast cancer*

Clinical data					
Breast Imaging:			Mets Workup:		
			CTCAP7/22-->HEPATOMEGALY WITH NO HEPATIC DEPOSITS		
BX:	IHC:	ER:	PR:	Her 2 Neu:	Ki67:
LY ILC GII 6/22		6/8	7/8	-VE	25
T	N	M			
3	0	0			
Sonomammography					
CESM7/22--> LT PATHOLOGICAL PROVEN MALIGNANCY BIRADS 6 + RT BREAST BIRADS II					
Recommendations:					
LT BREAST (POST NACT 3 ANTHRACYCLINS+ 3 TAXOTERE) WLE AND AXLN D SPECIMENS: ILC GII,, TUMOR CELLULARITY 40%,, FREE ALL RESECTED MARGINS,, FREE LN 0/11 PATHOLOGICAL POOR RESPONSE,, STAGE YPT3 YPN0,,					
MDT OUTCOME & PLAN					
for PORT					
adjuvant hormonal AI +ZOLADEX					

SIGNATURE	
MEDICAL ONCOLOGY	<i>[Signature]</i>
SURGERY	
Psychiatric	
	RADIOLOGY
	PATHOLOGY
	Nutrition

about Nank