



جوستاف روسي انترناشيونال - مصر (EPE) * طلب علاج أول مرة / متردد

إسم المريض ربيعاً : صفاء حسان علي حسن
المحافظة : القليوبية الحي / المدينة : الخانكة
رقم البطاقة : 28206210101783 رقم التليفون : 01113296353
العنوان : الخانكة
العمر (تاريخ الميلاد) : 21-06-1982 المهنة : ربه منزل
تاريخ تسجيل الإستمارة : 23-09-2026

الإقرار

أقر أنا الموقع أدناه أنني لا اتمتع بأي نظام علاج مثل:- التأمين الصحي-القوات المسلحة-الشرطة-الهيئات-المؤسسات أو أي نظام يتعارض مع نظام العلاج علي نفقة الدولة- وسوف اتحمل كافة نفقات العلاج في حالة ثبوت غير ذلك
الإحصائي الاجتماعي
التوقيع: (-----) المقرر بما فيه
التوقيع: (-----)

التشخيص الإكلينيكي : سرطان بالثدي (مبادرة)
نتائج الأبحاث : (مرفق)
التشخيص النهائي : سرطان بالثدي (مبادرة)
خطة العلاج : أبحاث أورام مزيد من الأبحاث و الاشعات [7954] قسم العلاج : الاورام
التعليق على التشخيص : -----

تقرير اللجنة الثلاثية المتخصصة

الاسم: د/محمد كيلاني
الاسم: د/ندى حسن
الاسم: د/نرمين رمضان
الوظيفة: -----
الوظيفة: -----
الوظيفة: -----
التوقيع: -----
التوقيع: -----
التوقيع: -----
أطلعت اللجنة علي لائحة العلاج الخاصة بالمجالس وتلتزم جهة العلاج بلائحة المجالس الطبية. كما تقرر اللجنة بأن البيانات المدونة في هذا النموذج صحيحة.
تعتمد صحة البيانات المرفقة
رئيس اللجنة ومدير
المستشفى.
تعهد المستشفى أن لا يتم تنفيذ القرار إلا بعد مراجعة الملف الطبي للمريض وإعادة مناظرة المريض بالمستشفى قبل الصرف.

أعضاء اللجنة

د. / ----- د. / ----- د. / ----- د. / -----

قرار اللجنة

التشخيص النهائي :
خطة العلاج :
المستشفى :
جهة العلاج :
ملاحظات :
قسم :
نفقات :
ملاحظات :

ختم
شعار الجمهورية

مدير عام
مديرية الشؤون الصحية

رئيس
المجلس الطبي المتخصص

--

Name: صفاء حسان علي حسن National ID: 28206210101783	

--	---

تقرير طبي

السيد
تحية طبية وبعد,,

إيماء للطلب المقدم من	بشأن تقرير طبي للمريض
بقسم:	رقم طبي:

نتشرف بان نوضح فيما يلي تقريرنا عن حالته
--

تاريخ وساعة الدخول : -- --:-- yyyy-mm-dd	تاريخ وساعة الخروج : PM 01:17 05-07-2026
---	---

وبعد الكشف والفحوصات والمتابعة وجد انه
--

المریضة تعاني من ورم غير حمید بالثدي و تحتاج الي Further investigations and imaging

التاريخ : 05-07-2026	الوقت : -- --:--
	الطبيب المعالج : د/شيماء لاشين



  جمهورية العراق
 وزارة الداخلية
 جواز سفر
 حسن علي حسن
 من المقيم - عرب الكويت
 مركز الكوفة - الكوفة
 ٢٨٢٠٦٢١٠١٠١٧٨٣
 JC6322237



٢٠٢١/١٠
 ٢٨٢٠٦٢١٠١٠١٧٨٣
 جواز سفر
 حسن علي حسن
 من المقيم - عرب الكويت
 مركز الكوفة - الكوفة





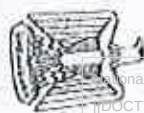

Patient Name : الأستاذة / صفاء حسن علي حسن	Request No. : 13004533
Patient No. : 28206210101783	Request Date : 02/04/2023
Path No. : 1023/23	Verification Date : 04/04/2023
Sex : Female	Financial Category : مبادرات - مبادرات
Age : 40 Y	Department : Out Patient
Referring Doc :	Registered by : marwa mohamed youss

Pathology Report

CLINICAL DATA

Right breast malignant mass

NATURE OF SPECIMEN

True cut biopsy collected at 2/4/2023

GROSS EXAMINATION

Multiple (4) tissue cores up to 1.5 cm long, totally submitted

MICROSCOPIC EXAMINATION

Histopathological examination of sections prepared revealed cores of breast tissue showed dilated ducts flooded with malignant large epithelial cells having marked degree of nuclear atypia arranged in comedo pattern with central necrosis with focal lobular cancerization.

DIAGNOSIS

Right breast mass, true cut biopsy.

Ductal carcinoma insitu, high nuclear grade, with lobular cancerization.

N.B: Invasion could not be detected in the received material

Signature
Prof. Dr. Amal Hareedy
Dr. Heba Hassan

Verified by :

Dr. Heba Hasan

Printing Date : 18/04/2023 09:01:12

Page 1 of 1

Printing By : marwa mohamed youss

Patient Name: Safaa Hassaan Ali Hassan	Date : 19/04/2023
Exam : C.T. ABDOMEN & PELVIS WITH CONTRAST	Age : 40 Year(s)
Medical ID:	

POST CONTRAST MULTI-SLICE CT SCAN OF THE CHEST, ABDOMEN & PELVIS REVEALED: -

1. Chest:

- Right breast UIQ irregular speculated mass lesions are seen abutting the underlying pectoral muscles, the largest is seen measuring 2x 2.1 cm.
- No pathologically enlarged right axillary lymph nodes.
- No sizable pulmonary nodules, masses, consolidations or cavitory lesions.
- No pathological hilar or mediastinal lymph nodes.
- No evidence of pleural effusion, pleural thickening or masses seen.
- Average cardiac size. No pericardial effusion detected.
- Normal CT appearance of the thoracic aorta and the great vessels.

2. Abdomen and pelvis:

- The liver is average in size with homogenous CT texture. No definite focal lesions or contour irregularities.
- Patent homogeneously enhancing portal vein and its main branches as well as its main tributaries.
- No intra-hepatic or extra-hepatic biliary radicles dilatation.
- Normal size & parenchymal texture of the spleen with no focal lesions seen.
- No pathological abdominal or pelvic lymph nodes.
- Normal size, parenchymal thickness & density of both kidneys with no stones or back-pressure changes. Left renal cortical cyst is seen measuring about 1.7 cm.
- Normal appearance of the pancreas, aorta, I.V.C and both supra-renals.
- Smooth filling of the urinary bladder with no filling defects or diverticular outpouching.
- Few small bilateral adnexal cysts, physiological.
- Normal appearance of the other pelvic organs.
- No abdominal or pelvic masses or collections.

3. The scanned skeleton:

Patient Name : الأستاذة / منى جاسن على حسن
Request No. : 28206210101783
Date Recd. : 1023/23
Sex : Female
Age : 40 Y
Referring Doc. :

Request No. : 13008537
Request Date : 18/04/2023
Verification Date : 06/05/2023
Financial Category : مبالغه - مبالغه
Department : Out Patient
IHC No. :
Registered by : marwa mohamed youss

IMMUNOHISTOCHEMISTRY REPORT

CLINICAL DATA

Left breast malignant mass

CHARACTERISTICS OF SPECIMEN

Core biopsy collected at 2/4/2023

LABORATORY EXAMINATION

Sample (4) tissue cores up to 1.5 cm long, totally submitted.
Sections prepared from paraffin block for Immune-staining using Bench Mark ULTRA system for ER

PR done (SP1).

HISTOPATHOLOGIC EXAMINATION

Histopathological examination of sections prepared revealed cores of breast tissue showed dilated ducts lined with malignant large epithelial cells having marked degree of nuclear anaplasia arranged in a cribriform pattern with central necrosis with focal lobular cancerization.
Positive control showed appropriate reactivity).

Preserved Myoepithelial cells.

Moderate nuclear reaction in 2% of tumor cells (Allred score 3/8).

Moderate nuclear reaction in 15% of tumor cells (Allred score 4/8).

DIAGNOSIS (Revised)

Left breast mass, tru cut biopsy,

Invasive carcinoma In situ, High nuclear grade, with lobular cancerization.

Positive (score 3/8).

Positive (score 4/8)

Invasion could not be detected in the received material

Verified by :

Dr. Heba Hasan

Reporting Date : 28/05/2023 12:59:01

Page 1 of 2

Printed By : marwa mohamed youss

جمهورية مصر العربية
بطاقة تحقيق الشخصية

صفاء
حسن علي حسن
ش الغمازي - عرب العليانة
مركز الخاكة - القليوبية

١٩٨٢/١٠/٢١ ٢٨٢٠٦٢١٠١٠١٧٨٣

JC6322237

٢٠٢١/١٠ ٢٨٢٠٦٢١٠١٠١٧٨٣

حاصلة على دبلوم تجارة

أنشى
مسلمة
مكتروجة
خالد عبده شعبان ابراهيم

البطاقة مارية حتى ٢٠٢٨/١٠/١٠ ١١