



جوستاف روسي انترناشيونال - مصر (EPE) * طلب علاج أول مرة / متردد

إسم المريض ربيعاً : همت اسماعيل احمد اسماعيل غيطاس

العنوان : ممم

الحي / المدينة : البساتين

المحافظة : القاهرة

تاريخ تسجيل الإستمارة : 23-09-2026

رقم البطاقة : 28510271403261 رقم التليفون : 01003825889

العمر (تاريخ الميلاد) : 27-10-1985 المهنة : ربه منزل

الإقرار

أقر انا الموقع أدناه انني لا اتمتع باي نظام علاج مثل :- التأمين الصحي-القوات المسلحة-الشرطة-الهيئات-المؤسسات او اي نظام يتعارض مع نظام العلاج علي نفقة الدولة- وسوف اتحمل كافة نفقات العلاج في حالة ثبوت غير ذلك

الإخصائي الاجتماعي : (.....) التوقيع: (.....)

المقرر بما فيه : (.....) التوقيع: (.....)

التشخيص الإكلينيكي : لوكيميا

نتائج الأبحاث : (مرفق)

التشخيص النهائي : لوكيميا

خطة العلاج : أبحاث أورام مزيد من الابحاث و الاشعات [7954] قسم العلاج : امراض الدم

التعليق على التشخيص :

تقرير اللجنة الثلاثية المتخصصة



الاسم : د/محمد كيلاني : الوظيفة : : التوقيع :
الاسم : د/ندى حسن : الوظيفة : : التوقيع :
الاسم : د/نرمين رمضان : الوظيفة : : التوقيع :

أطلعت اللجنة علي لائحة العلاج الخاصة بالمجالس وتلتزم جهة العلاج بلائحة المجالس الطبية. كما تقرر اللجنة بان البيانات المدونة في هذا النموذج صحيحة.

تعهد المستشفى أن لا يتم تنفيذ القرار إلا بعد مراجعة الملف الطبي للمريض وإعادة مناظرة المريض بالمستشفى قبل الصرف.

أعضاء اللجنة

..... /د. /..... /د. /..... /د. /..... /د.

قرار اللجنة

التشخيص النهائي :
خطة العلاج :
المستشفى : : قسم :
جهة العلاج : : نفقات :
ملاحظات :

ختم
شعار الجمهورية

مدير عام
مديرية الشؤون الصحية

رئيس
المجلس الطبي المتخصص

--

Name: همت اسماعيل احمد اسماعيل غيطاس National ID: 28510271403261	

---	---

تقرير طبي

السيد
تحية طبية وبعد,,

إيماء للطلب المقدم من	بشأن تقرير طبي للمريض
بقسم:	رقم طبي:

نتشرف بان نوضح فيما يلي تقريرنا عن حالته
--

تاريخ وساعة الدخول : -- --:-- yyyy-mm-dd	تاريخ وساعة الخروج : PM 01:17 05-07-2026
---	---

وبعد الكشف والفحوصات والمتابعة وجد انه
--

المريض يعاني من لوكيميا ليمفاويه حاده ويحتاج الي Further investigations and imaging

التاريخ : 05-07-2026	الوقت : -- --:--
	الطبيب المعالج : د/شيماء لاشين

كشك
D42

جمهورية مصر العربية
بطاقة تحقيق الشخصية



اسم
اسماعيل احمد اسماعيل شيطاس
١١٢ مساكن صقر قريش
الاسكندرية - القاهرة

٢٨٥١٠٢٧١٤٠٣٢٦١

IU5088906

٢٨٥١٠٢٧١٤٠٣٢٦١
ر.٢١/٠٣ ربة منزل

أنثى
مسلمة
محمود حمد
متروجة
٢٠٢٨/٠٢/٢٨ حتى



Medical and Genetic Diagnostics Lab.

Is a Hematology & Genetic center of Excellence, specialized in Oncology, Hereditary & Personalized Medicine.

Contact us:

Maadi branch: Building 3, 273 st. from Palestine st. (0225175712- 01032990765)

Abbaseya branch: 391, Ramses st. (01099401081, 024672125)

Shebin el koom branch : El-Kawthar tower , 4th floor (0482210001-01558687806)

Patient name	Age	Col. Date	Final result	Referring Physician
Mrs. Hemmat Ismael Ahmed	40Yrs	07.09.2025	20.09.2025	Prof. Dr. Islam El Za'eem

COMPREHENSIVE DIAGNOSIS

Bone Marrow: C/W Chronic Phase of Chronic Myeloid Leukemia with High Risk



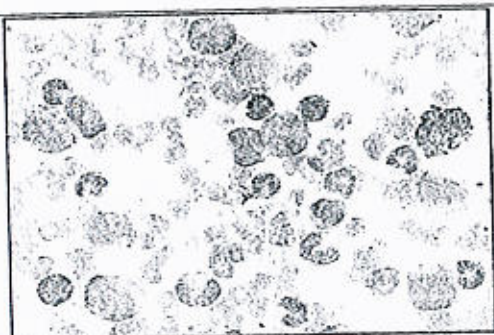

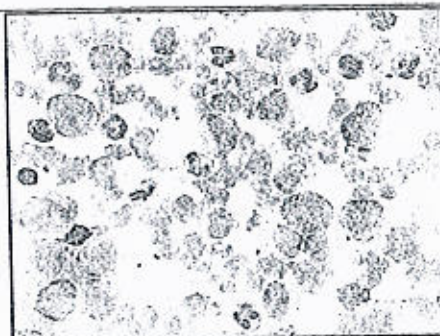

REPORT SUMMARY

- Clinical History:** Marked leukocytosis.
- Bone marrow aspirate:** Markedly hypercellular with myeloid hyperplasia.
- Molecular:** Positive for BCR-ABL Major Fusion gene (95%) IS
- CBC:** WBC 343.5 K/uL, Hgb 12.5 g/dL and plts 435 K/uL
- Reticulocytes%:** 0.2%
- ESR:** 10 mm/hr.

5. Clinicopathological correlation:

The CBC and PB smear review reveals marked neutrophilic leukocytosis with left shift and basophilia (10%). Circulating blasts constitutes 6% of all WBCs. The bone marrow is extremely hypercellular with marked myeloid hyperplasia.

The presence of major (p210) BCR-ABL fusion transcript by molecular studies confirming the diagnosis of **Chronic Myeloid Leukemia**.

The EUTOS long-term survival (ELTS) score of the patient = 2.7 (High risk)

See detailed report below

Prof. Dr. Amal Abd El Hamid Abo-Sekkin

Professor of Hematopathology at ASU hospitals

Dr. Ahmed Samir El Heddiny

A Lecturer of Hematopathology at ASU hospitals

Ahmed Samir



Medical and Genetic Diagnostics Lab.

Is a Hematology & Genetic center of Excellence, specialized in Oncology, Hereditary & Personalized Medicine.

Contact us:

Mead branch: Building 3, 273 st. from Palestine st. (0225175712- 01032990765)

Abbaseya branch: 391, Ramses st. (01099401081, 024672125)

Shebin el koom branch : El-Kawthar tower , 4th floor (0482210001-01558687806)

Patient name	Age	Col. Date	Final result	Referring Physician
Mrs. Hemmat Ismael Ahmed	40Yrs	07.09.2025	20.09.2025	Prof. Dr. Islam El Za'eem

ASPIRATE DIAGNOSIS

Extremely Hypercellular Marrow With Marked Myeloid Hyperplasia C/W CML

COMMENT:

The bone marrow aspiration yields markedly hypercellular marrow due to marked stimulation of the myeloid series with two peaks. One of increased neutrophils and the other of increased myelocytes. Eosinophils and basophils are increased. The blast cells constitute ~7% of all nucleated cells in the bone marrow

Erythroid series is overshadowed and masked by the hyperstimulated myeloid series.

Megakaryocytes are increased most of them are dwarf and juvenile forms.

Prof. Dr. Amal Abd El Hamid Abo-Sekkin

Professor of Hematopathology at ASU hospitals

Dr. Ahmed Samir El Heddingy

A. Lecturer of Hematopathology at ASU hospitals

Ahmed Samir



Medical and Genetic Diagnostics Lab.

Is a Hematology & Genetic center of Excellence, specialized in Oncology, Hereditary & Personalized Medicine.

Contact us:

Maadi branch: Building 3, 273 st. from Palestine st. (0225175712- 01032990765)

Abbaseya branch: 391, Ramses st. (01099401081, 024672125)

Shebin el koom branch : El-Kawthar tower , 4th floor (0482210001-01558687806)

Patient name	Age	Col. Date	Final result	Referring Physician
Mrs. Hemmat Ismael Ahmed	40Yrs	07.09.2025	20.09.2025	Prof. Dr. Islam El Za'eem

MOLECULAR DIAGNOSIS

Bone Marrow: Positive for BCR ABL Major Fusion gene (95%) IS

Method:

Real Time qPCR detects and quantify e13-a2 or e14-a2 BCR-ABL1 mRNAs producing 210-kD protein (p210, Major breakpoint Cluster region).

PATIENT RESULT

<u>Collected</u>	<u>Result</u>	<u>MMR Achieved</u>	<u>Source</u>
6.09.2025	Detected (95%) IS	Initial Study	Peripheral Blood

Molecular Reponses Definitions according to European Leukemia Net (ELN):

Major Molecular Response (MMR/ MR3): BCR-ABL1 expression of $\leq 0.1\%$ IS (International Scale)

Deep molecular response (MR4): BCR-ABL1 expression of $\leq 0.01\%$ IS (4-log reduction)

Deep molecular response (MR4.5): BCR-ABL1 expression of $\leq 0.0032\%$ IS (4.5-log reduction)

Deep molecular response (MR5): BCR-ABL1 expression of $\leq 0.001\%$ IS (5-log reduction)

Comment: The t(9;22)/BCR-ABL1 abnormality is associated with chronic myelogenous leukemia (CML) and "Philadelphia-positive" acute lymphoblastic leukemia of B-cell lineage (Ph+ ALL). Very rarely, this abnormality has also been identified in cases of acute myeloid leukemia and T-lymphoblastic leukemia/lymphoma. The fusion gene on the derivative chromosome 22q11 produces a chimeric BCR-ABL1 mRNA transcript and corresponding translated oncoprotein. In CML, breakpoints in BCR result in either exons 13 or 14 (e13, e14) joined to exon 2 of ABL1 (a2). The corresponding e13-a2 or e14-a2 BCR-ABL1 mRNAs produce a 210-kD protein (p210). Rare cases of CML are characterized by an e19-a2 type mRNA with a corresponding p230 protein. In Ph+ ALL, the majority of cases harbor an e1-a2 BCR-ABL1 mRNA transcript, producing a p190 protein. However, chimeric mRNA type is not invariably associated with disease type, as noted by the presence of p210- positive Ph ALL and very rare cases of p190-positive CML. Therefore, positive results from a screening (diagnostic) assay for BCR-ABL1 mRNA need to be correlated with clinical and pathologic.

Prof. Dr. Amal Abd El Hamid Abo-Sekkin

Professor of Hematopathology at ASU hospitals

Dr. Ahmed Samir El Hedding

A. Lecturer of Hematopathology at ASU hospitals

[Signature] 