



جوستاف روسي انترناشيونال - مصر (EPE) * طلب علاج أول مرة / متردد

إسم المريض ربيعاً : ماجده شوقى عبدالخالق ابراهيم

المحافظة : الاسكندرية الحي / المدينة : اللبان

رقم البطاقة : 25603080104121 رقم التليفون : 01124772386

العمر (تاريخ الميلاد) : 08-03-1956 المهنة : ربه منزل

العنوان : ممممممممممممممممم

تاريخ تسجيل الإستمارة : 23-09-2026

الإقرار

أقر انا الموقع أدناه انني لا اتمتع باي نظام علاج مثل :- التأمين الصحي-القوات المسلحة-الشرطة-الهيئات-المؤسسات او اي نظام يتعارض مع نظام العلاج علي نفقة الدولة- وسوف اتحمل كافة نفقات العلاج في حالة ثبوت غير ذلك

الإخصائي الاجتماعي (.....) التوقيع: (.....)

المقرر بما فيه (.....) التوقيع: (.....)

التشخيص الإكلينيكي : سرطان بالثدي (مبادرة)

نتائج الأبحاث : (مرفق)

التشخيص النهائي : سرطان بالثدي (مبادرة)

خطة العلاج : أبحاث أورام مزيد من الابحاث و الاشعات [7954] قسم العلاج : الاورام

التعليق على التشخيص :

تقرير اللجنة الثلاثية المتخصصة

الاسم : د/محمد كيلاني الوظيفة : التوقيع :
الاسم : د/ندى حسن الوظيفة : التوقيع :
الاسم : د/نرمين رمضان الوظيفة : التوقيع :

أطلعت اللجنة علي لائحة العلاج الخاصة بالمجالس وتلتزم جهة العلاج بلائحة المجالس الطبية. كما تقرر اللجنة بان البيانات المدونة فى هذا النموذج صحيحة.

تعتمد صحة البيانات المرفقة رئيس اللجنة ومدير المستشفى.

تعهد المستشفى أن لا يتم تنفيذ القرار إلا بعد مراجعة الملف الطبي للمريض وإعادة مناظرة المريض بالمستشفى قبل الصرف.

أعضاء اللجنة

..... د/..... د/..... د/..... د/.....

قرار اللجنة

التشخيص النهائي :
خطة العلاج :
المستشفى : قسم :
جهة العلاج : نفقات :
ملاحظات :

ختم
شعار الجمهورية

مدير عام
مديرية الشؤون الصحية

رئيس
المجلس الطبي المتخصص

--

Name: ماجده شوقي عبدالحالق ابراهيم National ID: 25603080104121	

---	---

تقرير طبي

السيد
تحية طبية وبعد,,

إيماء للطلب المقدم من	بشأن تقرير طبي للمريض
بقسم:	رقم طبي:

نتشرف بأن نوضح فيما يلي تقريراً عن حالته
--

تاريخ وساعة الدخول : -- --:-- yyyy-mm-dd	تاريخ وساعة الخروج : PM 01:17 05-07-2026
---	---

وبعد الكشف والفحوصات والمتابعة وجد أنه
--

المریضة تعاني من ورم غير حميد بالثدى و تحتاج الى Further investigations and imaging

التاريخ : 05-07-2026	الوقت : -- --:--
	الطبيب المعالج : د/شيماء لاشين



مبادرة رئيس الجمهورية
لدعم صحة المرأة المصرية

البنية التحتية
مصر

MDT FORM

21/4/2022

Name	ماجدة يسوف عبد الكاظم	MRN	٤٢٨٧/٢٠٢١
Age	66 y -	ID	٢٥٦٠٢٠٨٠١٠٤١٢١
Menopausal status		Phone	-١١٤٤٧٧٢٨٦
OCP		marital status	
Co morbidity		Family history	

Clinical Data

Bx:	R	L
ER: 218	PR: 418	HER 2: 3+
KI67:		
Sonammography:		
Mets Workup:		
incl. CT2, N3	4P ^T N ^M 1/15 + CCC	

Recommendations:

→ Read TCHP x 4 cycles stopped at PGM
- DVT, 4 live-oncogenes → RT BCS + ALN.

MDT OUTCOME & PLAN

in view of partial pathologic Respn 4P N1/15
For Adjuvant Kadcyla h- 14 cycles
- AI 1st
- PORT

SIGNATURE			
MEDICAL ONCOLOGY	SURGERY	RADIOLOGY	PATHOLOGY

21-4-22



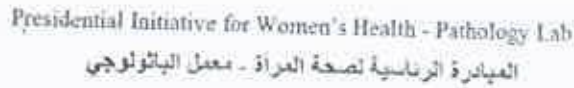

Patient Name	: الأستاذ / منجد شوقي عبدالحق إبراهيم	Request No.	: 13005753
Patient No.	: 25603080104121	Request Date	: 06/04/2022
Path No.	: 953/2022	Verification Date	: 13/04/2022
Sex	: Female	Financial Category	: اورام دار السلام - نفقة الدولة
Age	: 66 Y	Department	: Out Patient
Referring Doc :		Registered by	: Ali mostafa

Pathology Report

Clinical Data

Rt breast cancer, post NACT

Nature of the specimen: WLE & ALND specimen

Gross Examination:

1-ALND specimen fibrofatty tissue peice measured 10x7 cm enclosing 15 nodules up to 3x2 cm

2-Rt WLE excision specimen: fibrofatty tissue piece measured 7x6x1 cm with no covering skin

- Tumor extent
 - o Number: An ill defined greyish white tumor bed site
 - o Size: 2.5x2x2 cm
- Distance from margins: 0.4 cm from superficial margin (least margin)
- Lymph nodes number and size: 15 LN up to 3x2
- Frozen section:
- Free all resection margins

Microscopic examination:

- No remmenant of tumor tissue
 - Lymph node involvement:(1/15) with extracapsular invasion
 - Resection Margins:Free all margins
 - Histologic response to therapy:Pathologic partial response
- Diagnosis:

Diagnosis:

Rt breast cancer, post NACT, WLE & ALND specimen
No remnant of:

- No remnant of tumor tissue
- Free all margins
- LNs: (1/15) with extracapsular invasion
- Pathologic partial response
- Stage :ypT0, ypN1

Verified by :
dr.esraa magdy

Printing Date : 19/04/2022 09:45:14

Page 1 of 2

Printing By : marwa mohamed youss



Presidential Initiative for Women's Health - Pathology Lab
المبادرة الرئاسية لصحة المرأة - معمل الباثولوجي

Patient Name	: الأستاذة / ماجدة شوقي عبدالخالق ابراهيم	Request No.	: 13005753
Patient No.	: 25603080104121	Request Date	: 06/04/2022
Path No.	: 953/2022	Verification Date	: 13/04/2022
Sex	: Female	Financial Category	: اورام دار السلام - نفقة الدولة
Age	: 66 Y	Department	: Out Patient
Referreing Doc :		Registered by	: Ali mostafa

Pathology Report

Prof.Gamal Abdelatty
Dr.Esraa Elgendy

Verified by :
dr.esraa magdy

Printing Date : 19/04/2022 09:45:14

Page 2 of 2

Printing By : marwa mohamed youss

خريطة رقم (4) - الدور (200) - مبنى رقم (457) - طابق (1) - مبنى الباثولوجي - القاهرة - مصر
Room No. (4) - First Floor Building No. 457 - Nile Corniche - 11421 El Qadima, Cairo, Egypt

Patient Name : الأستاذة / ماجدة شوقي عبدالخالق ابراهيم
Patient No. : 25603080104121
Path No. : SR-572/21
Sex : Female
Age : 65 Y
Referring Doctor:

Request No. : 133441
Request Date : 30/10/2021
Verification Date : 02/11/2021
Financial Category : برنامج التأمين - نفقة الدولة
Department : Out Patient
IHC No. :

IMMUNOHISTOCHEMISTRY REPORT

Clinical Data
Right breast mass

Nature of the specimen:
Slide revision

Gross Examination
1 block by the patient's name and (7201-21-21) & 3 slides

Microscopic examination
• Histological type: Invasive duct carcinoma
• Grade II
• Angioinvasion: No
• Ductal carcinoma in situ: No
• Lymph node involvement: N/A
• Resection Margins: N/A
• Histologic response to therapy: N/A

Diagnosis
Right breast mass, Slide revision:
Invasive duct carcinoma grade II
IHC:

ER: Very weak nuclear reaction in about 10% of tumour cells. Negative, score (2/8)
PR: Weak nuclear reaction in about 30% of tumour cells. Positive, score (4/8)
Her-2: Strong complete membrane reaction in 10% of tumour cells. Positive, score 3+

Prof. Dr. Gamal Abd-El Aty
Dr. Abdulrahman Ibrahim

PATIENT NAME: MAGDA SHAWKY ABDELHALK IBRAHIM	PATIENT ID #: 2021166427
GENDER: Female	ORDER #: 1237875,1237876
AGE: 65 y	DATE OF SERVICE: 23-Sep-2021 03:47 PM

Report: - all studies

**POST CONTRAST MULTI-SLICE CT SCAN OF THE CHEST,
ABDOMEN AND PELVIS****1-CHEST**

- Right breast UOQ two intercommunicating irregular spiculated mass lesions with internal cystic degeneration the largest measuring 19 X 14 mm.
- Enlarged right axillary level I and II lymph nodes the largest measures 31 X 23 mm.
- Prominent right axillary supraclavicular lymph nodes.
- Bilateral scattered pulmonary nodular ill defined opacities surrounded by faint ground glass opacities.
- Prominent right paratracheal and precarinal mediastinal lymph nodes the largest measures 16 X 11 mm.
- No evidence of pleural effusion, pleural thickening or masses seen.
- No gross cardiomegaly.

2- ABDOMEN AND PELVIS

- The liver is enlarged with homogenous CT texture. No focal lesions or contour irregularities.
- Patent homogeneously enhancing portal vein and its main branches as well as its main tributaries.
- No intra-hepatic or extra-hepatic biliary radicles dilatation.
- Normal size & parenchymal texture of the spleen with no focal lesions seen.
- Normal size, parenchymal thickness & density of both kidneys with no stones or back-pressure changes.
- Normal appearance of the pancreas, aorta, I.V.C and both suprarenals.
- Smooth filling of the urinary bladder with no filling defects or diverticular outpouching.

- Normal appearance of the other pelvic organs.
- No abdominal or pelvic masses or collections.
- The scanned skeleton shows spondylotic changes more appreciated at D12 vertebral upper end plate.

Opinion:

- *Right breast multiple malignant looking mass lesions with metastatic ipsilateral axillary lymph nodes and prominent right supraclavicular lymph nodes.*
- *Bilateral scattered pulmonary nodular opacities, likely inflammatory.*
- *No definite evidence of hepatic or osseous metastatic deposits.*

Reported By,

Dr. Mohamed Mohsen, MSc
Dr. Mennatallah Mohamed, MD

23-Sep-2021 06:34 PM

PATIENT NAME: MAGDA SHAWKY ABDELHALK IBRAHIM	PATIENT ID #: 2021166427
GENDER: Female	ORDER #: 1237877
AGE: 65 y	DATE OF SERVICE: 28-Sep-2021 12:54 PM

Report:

99mTc-MDP BONE SCAN

Desired Information :- skeletal survey.

Technique:

Delayed Whole body imaging in anterior and posterior projection performed 2 minutes & 2 hours after I.V administration of 20 mCi 99mTc-MDP :

FINDINGS:

Mild degenerative changes at dorso- lumbar vertebrae.

Otherwise, the rest of surveyed skeleton is free from definite hot or cold spots that would account for serious bone lesions.

Both kidneys are seen.

Conclusion:-

No definite evidence of metastatic osseous deposits.

Reported By,

Ass. Prof. Huda Fathy Elsayed

29-Sep-2021 04:36 PM