



جوستاف روسي انترناشيونال - مصر (EPE) * طلب علاج أول مرة / متكرر

إسم المريض ربيعاً : تيسير عبد الوهاب عيسوي احمد

المحافظة : القاهرة الحي / المدينة : دار السلام

رقم البطاقة : 26901100101888 رقم التليفون : 01115147842 تاريخ تسجيل الإستمارة : 23-09-2026

العمر (تاريخ الميلاد) : 10-01-1969 المهنة : ربه منزل

الإقرار

أقر انا الموقع أدناه انني لا اتمتع باي نظام علاج مثل :-التأمين الصحي-القوات المسلحة-الشرطة-الهيئات-المؤسسات او اي نظام يتعارض مع نظام العلاج علي نفقة الدولة- وسوف اتحمل كافة نفقات العلاج في حالة ثبوت غير ذلك

الإخصائي الاجتماعي (.....) التوقيع: (.....)

المقرر بما فيه (.....) التوقيع: (.....)

التشخيص الإكلينيكي : سرطان بالثدي (مبادرة)

نتائج الأبحاث : (مرفق)

التشخيص النهائي : سرطان بالثدي (مبادرة)

خطة العلاج : أبحاث أورام مزيد من الابحاث و الاشعات [7954] قسم العلاج : الاورام

التعليق على التشخيص :

تقرير اللجنة الثلاثية المتخصصة

الاسم : د/محمد كيلاني الوظيفة : التوقيع :
الاسم : د/ندى حسن الوظيفة : التوقيع :
الاسم : د/نرمين رمضان الوظيفة : التوقيع :

أطلعت اللجنة علي لائحة العلاج الخاصة بالمجالس وتلتزم جهة العلاج بلائحة المجالس الطبية. كما تقرر اللجنة بان البيانات المدونة في هذا النموذج صحيحة.

تعتمد صحة البيانات المرفقة رئيس اللجنة ومدير المستشفى.

تعهد المستشفى أن لا يتم تنفيذ القرار إلا بعد مراجعة الملف الطبي للمريض وإعادة مناظرة المريض بالمستشفى قبل الصرف.

أعضاء اللجنة

د. / د. / د. / د. /

قرار اللجنة

التشخيص النهائي :
خطة العلاج :
المستشفى : قسم :
جهة العلاج : نفقات :
ملاحظات :

ختم
شعار الجمهورية

مدير عام
مديرية الشؤون الصحية

رئيس
المجلس الطبي المتخصص

--

Name: تيسير عبد الوهاب عيسوي احمد National ID: 26901100101888	

--	---

تقرير طبي

السيد
تحية طبية وبعد,,

إيماء للطلب المقدم من	بشأن تقرير طبي للمريض
بقسم:	رقم طبي:

نتشرف بان نوضح فيما يلي تقريرنا عن حالته
--

تاريخ وساعة الدخول : -- --:-- yyyy-mm-dd	تاريخ وساعة الخروج : PM 01:17 05-07-2026
---	---

وبعد الكشف والفحوصات والمتابعة وجد انه
--

المریضة تعاني من ورم غير حميد بالثدى و تحتاج الي Further investigations and imaging

التاريخ : 05-07-2026	الوقت : -- --:--
	الطبيب المعالج : د/شيماء لاشين

جمهورية مصر العربية
بطاقة تحقيق الشخصية

تيمير
عبدالوهاب عيسوي احمد شرف الدين محمد
١٠ اش احمد يوسف
دار السلام - القاهرة

١٩٦٩/٠١/١٨ ٢٦٩٠١١٠٠١٠١٨٨٨
KZ0411447

DMS
فيما

٢٠٢٥/٠١/٢٦ ٢٦٩٠١١٠٠١٠١٨٨٨
حاصلة على دبلوم صناع
أنثى مسلمة متزوجة
شريف سعد عظيمي الجزيري
البطاقة سارية حتى ٢٠٢٢/٠١/٢٦

١

Patient Name : الأستاذة / تيسير عبدالوهاب عيسى	Request No. : 13006256
Patient No. : 26901100101888	Request Date : 21/05/2023
Path No. : SR-603/23	Verification Date : 03/06/2023
Sex : Female	Financial Category : اورام دار السلام - نفقة الدولة
Age : 54 Y	Department : Out Patient
Referring Doc :	Registered by : .marwa mohamed youss

Pathology Report

Clinical Data:

Left breast cancer

Nature of the specimen:

Slide revision

Gross Examination:

7 Block (4-20)

Microscopic examination:

- Histological type: Invasive duct carcinoma with focal medullary features
- Grade (differentiation+ nuclear pleomorphism + mitosis): G III(3+3+2)
- Skin involvement: Free nipple and areola
- Lymph node involvement: Positive metastatic deposit in two LNs .
- Resection Margins: Free deep margin
- Additional pathologic findings: Foci of tumour necrosis

Diagnosis:

Left breast cancer , Slide revision :

Invasive duct carcinoma grade III with focal medullary features .

- Free nipple and areola
- Free deep margin
- Positive metastatic deposit in two LNs .
- For IPT (ER-PR-HER2-KI67)

Prof.Dr.Manal Elmahdy

Dr. Israa Elgendy

Verified by :

dr.esraa magdy

Printing Date . 18/12/2024 10:48:13

Page 1 of 2

Printing By . .marwa mohamed youss



غرفة رقم (4) - الدور الأول - مبنى رقم (987) - كورنيش النيل - مصر القديمة - القاهرة - مصر
Room No. (4) - First Floor-Building No. 987- Nile Corniche - Misr El Qadema - Cairo, Egypt

Patient Name : الأستاذة / تيسير عبدالوهاب عيسوي
Patient No. : 26901100101888
Path No. : SR-603/23
Sex : Female
Age : 54 Y
Referring Doc :

Request No. : 13006256
Request Date : 21/05/2023
Verification Date : 18/06/2023
Financial Category : نفقة الدولة - اورام دار السلام
Department : Out Patient
Registered by : .marwa mohamed youss

Pathology Report

- Free nipple and areola
- Free deep margin
- Positive metastatic depositis in two LNs.
- IPT:
- ER: Positive (score 8/8).
- PR: Positive (score 5/8).
- Her2: Equivocal (score 2+).
- Ki67: Positive in 30% of tumor cells.
- SISH: Not amplified

Signature

Prof.Dr.Gamal Abdelatty
Prof. Dr. Manal Elmahdy
Dr.Walaa Ghoniem
Dr. Israa Elgendy

Verified by :
dr.esraa magdy

Printing Date : 18/12/2024 10:48:19

Page 2 of 2

Printing By : .marwa mohamed youss



غرفة رقم (4) - الدور الأول - مبنى رقم (987) - كورنيش النيل - مصر القديمة - القاهرة - مصر
Room No. (4) - First Floor - Building No. 987 - Nile Corniche - Misr El Qadima - Cairo, Egypt



Patient Name: Taisir Abd Al Wahab Eisawy Ahmed Sharaf	Date : 25/06/2023
Exam : C.T CHEST	Age : 54 Year(s)
Medical ID: 1638/2023	Pat. ID: 39610

NON CONTRAST MULTI-SLICE CT SCAN OF THE CHEST, ABDOMEN, AND PELVIS: -

Findings:

**** History of left MRM:**

I Chest:-

- Evidence of left MRM with no sizable operative bed masses.
- Middle and lingular atelecatatic bands.
- Few right pulmomnary nodules some are calcified while others are fissural based (old granulomatous infection).
- No sizable hilar or mediastinal lymph nodes.
- No evidence of pleural effusion, pleural thickening or masses seen.
- Normal cardiac size and shape with no gross abnormality of the cardiac chambers. No pericardial effusion detected.
- Normal CT appearance of the thoracic aorta and the great vessels.

II Abdomen & pelvis:

- The liver is of average size with a rounded hypodense subcapsular focal lesion noted in segment VIII measuring about 1.1 X 0.7 cm.
- No intra-hepatic or extra-hepatic biliary radicles dilatation.
- Normal size & parenchymal texture of the spleen with no focal lesions seen.
- Normal size, parenchymal thickness & density of both kidneys with no stones or back-pressure changes.
- Normal appearance of the pancreas, aorta, I.V.C and both suprarenals.
- Smooth filling of the urinary bladder with no filling defects or diverticular outpouching.
- Normal appearance of the other pelvic organs.
- No abdominal or pelvic masses or collections.

Patient ID:
1- Name:

تیسور عبدالوہاب حبیبی احمد

Sex:

2- Medical number:
Female

63140455
Old Med:

1638/2122

LT MRM SCAR



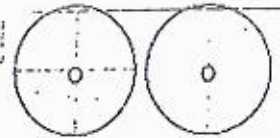

Family history

Phone

BMI

REASON OF MDT POST-OPERATIVE

marital status

NRS Score

GROUP

Date of MDT

2023-06-25

Co morbidity

FREE

Menopausal
status

Clinical data

Breast Imaging :

Mets Workup :

PELVIC-ABD US 4/23 -->FREE

LT BREST MASS 3X1.2CM

LT AXLN 2X1.5CM

BASELIND CA15-3-->A6.6

CEA125-->8.5

BX:

IDC

ER:

7/8

PR:

5/8

Her 2 Neu :

2

SISH :

Not Amplified

Ki67 :

WITH MEDULLARY
FEATURES
GII

T

N

M

Sonomammography

PATIENT HISTORY

LTBC, UPFRONT LT MRM PT2 N2/8 MX

CONDITION STARTED 2 MONTHS AGO WITH LT BREAST LUMP, NO BIOPSY TAKEN BEFORE SURGERY

UNDERWENT UPFRONT LT MRM ON PRIVATE PASIS 4/4/2023

PT2 FN1 MX MASS 4X3X2CM

REVISION OF IHC IS REQUESTED AT HARMAL

KINDLY ADVISE FOR FURTHER PLAN OF TTT

MDT OUTCOME & PLAN

FOR ECHO CT CAP no contrast, AC 4CYCLES, TAXOTER 2 CYCLES. PORT, AI (will start today)

SIGNATURE

MEDICAL ONCOLOGY	د. ریحان عزت / د. رشوی صبرہ	RAD - LOGY	د. شمیمہ انور
SURGERY		PATHOLOGY	
Psychiatric		Nutrition	

Patient Name: Taisir Abd Al Wahab Eisawy Ahmed Sharaf	Date : 09/10/2025
Exam : MAMMOGRAPHY BOTH	Age : 56 Year(s)
Medical ID: 1638/2023	Pat. ID: 39610

**RIGHT BREAST MAMMOGRAPHY WITH BILATERAL
ULTRASOUND**

INDICATION:

- Left MRM

TECHNIQUE:

- Right breast MLO and CC views
- Bilateral ultrasound

REPORT:

- Fairly dense parenchyma, (ACR B).
- No spiculated masses or grouped microcalcifications.
- Complementary U/S also showed no left breast solid or cystic masses.
- Normal skin thickness and nipple-areola complex.
- Right nonspecific axillary nodes, with preserved fatty hila and uniform cortical thickness.
- Free left operative bed with no evidence of recurrent mass lesions, and free infra and supra clavicular regions.

OPINION:

- Left MRM with free operative bed.
- Right normal study, (BIRADS 1).

**Best regards,
Dr. Mahi Mokhtar**

جمهورية مصر العربية
بطاقة تحديد الشخصية

قيصر
عبد الوهاب عيسوي احمد شرف الدين محمد
اش احمد يوسف
دار السلام - القاهرة

١٩٦٩/٠١/٢٤ ٢٦٩٠١١٠٠١٠١٨٨٨
KZ0411447

OMS
عيسوي

٢٠٢٥/٠١ ٢٦٩٠١١٠٠١٠١٨٨٨

حاصلة على دبلوم صناع
أنثى مسلمة متزوجة
شريف سعد عطيفي الجزيري
البطاقة سارية حتى ٢٠٢٧/٠١/٢٤

١