



جوستاف روسي انترناشيونال - مصر (EPE) * طلب علاج أول مرة / متردد

إسم المريض ربيعاً : امال عبد العظيم نيازي مراد
المحافظة : الفيوم
الحى / المدينة : ابشواي
رقم البطاقة : 26801242300107 رقم التليفون : 01010699292
العنوان : شارع وابور رزق
تاريخ تسجيل الإستمارة : 23-09-2026
العمر (تاريخ الميلاد) : 24-01-1968 المهنة : حاصل علي دبلوم

الإقرار

أقر انا الموقع أدناه انني لا اتمتع باي نظام علاج مثل:-التأمين الصحي-القوات المسلحة-الشرطة-الهيئات-المؤسسات او اي نظام يتعارض مع نظام العلاج علي نفقة الدولة- وسوف اتحمل كافة نفقات العلاج في حالة ثبوت غير ذلك
الإحصائي الاجتماعي
التوقيع: (-----) المقرر بما فيه
التوقيع: (-----)

التشخيص الإكلينيكي : اورام ليمفاويه
نتائج الأبحاث : (مرفق)
التشخيص النهائي : اورام ليمفاويه
خطة العلاج : أبحاث أورام مزيد من الابحاث و الاشعات [6930] قسم العلاج : الاورام
التعليق على التشخيص : -----

تقرير اللجنة الثلاثية المتخصصة

الاسم: د/محمد كيلاني
الاسم: د/ندى حسن
الاسم: د/نرمين رمضان
الوظيفة: -----
الوظيفة: -----
الوظيفة: -----
التوقيع: -----
التوقيع: -----
التوقيع: -----
تعتمد صحة البيانات المرفقة
رئيس اللجنة ومدير
المستشفى.

أطلعت اللجنة علي لائحة العلاج الخاصة بالمجالس وتلتزم جهة العلاج بلائحة المجالس الطبية. كما تقرر اللجنة بان البيانات المدونة فى هذا النموذج صحيحة.
تعهد المستشفى أن لا يتم تنفيذ القرار إلا بعد مراجعة الملف الطبي للمريض وإعادة مناظرة المريض بالمستشفى قبل الصرف.

أعضاء اللجنة

د. / ----- د. / ----- د. / ----- د. / -----

قرار اللجنة

التشخيص النهائي : -----
خطة العلاج : -----
المستشفى : -----
قسم : -----
جهة العلاج : -----
نفقات : -----
ملاحظات : -----

ختم
شعار الجمهورية

مدير عام
مديرية الشؤون الصحية

رئيس
المجلس الطبي المتخصص

--

Name: امال عبد العظيم نيازي مراد National ID: 26801242300107	

---	---

تقرير طبي

السيد
تحية طبية وبعد,,

إيماء للطلب المقدم من	بشأن تقرير طبي للمريض
بقسم:	رقم طبي:

نتشرف بان نوضح فيما يلي تقريرنا عن حالته
--

تاريخ وساعة الدخول : -- --:-- yyyy-mm-dd	تاريخ وساعة الخروج : PM 01:17 05-07-2026
---	---

وبعد الكشف والفحوصات والمتابعة وجد انه
--

A patient of lymphoma for Further investigations and imaging
--

التاريخ : 05-07-2026	الوقت : -- --:--
	الطبيب المعالج : د/شيماء لاشين

جمهورية مصر العربية
وزارة الداخلية
بطاقة هوية

المدل
سيد الطيغم نيلاري مراد اسكندر
شارع والور رزق - حارة احمد عامر
اول النجوم - القويم

٢٠١٨/٠١/٢٤ ٢٣ ٠٠١ ٠٧

LF0428936

٢٠٢٥/٠١/٢٤ ٢٣ ٠٠١ ٠٧
حاصله على الثانوية العامة
انتى
عامر محمد محمود راشد
البطاقة سارية حتى ٢٠٣٧/٠١/٢٠

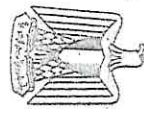

Name: Aml Abd Azem

Age: 50

Sex

Date:

ID: 19/8/2025

Depart.:



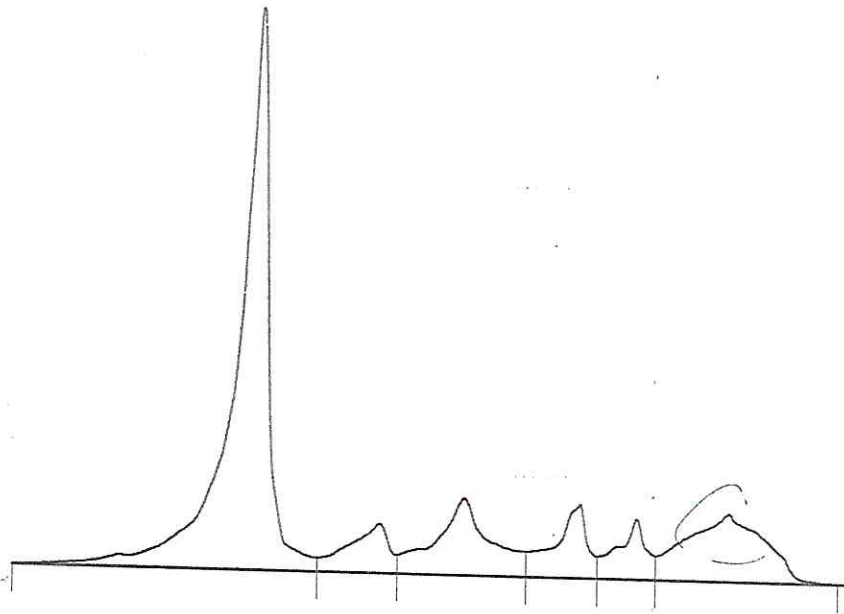

Serum protein electrophoresis by MINICAP-Cappillary Electrophoresis

Fractions	%		Ref. %	Conc.	Ref. Conc.	(g/dL)
Albumin	53.1	<	55.8 - 66.1	3.6	3.2 - 5.0	
Alpha 1	6.0	>	2.9 - 4.9	0.4	0.1 - 0.4	
Alpha 2	12.5	>	7.1 - 11.8	0.8	0.5 - 1.0	
Beta 1	7.3	>	4.7 - 7.2	0.5	0.4 - 0.7	
Beta 2	5.2		3.2 - 6.5	0.3	0.2 - 0.6	
Gamma	15.9		11.1 - 18.8	1.1	0.7 - 1.5	

A/G Ratio: 1.13 (1.1 - 2.5)

T. P.: 6.7 [6 - 8] g/dL

capillary ptn electrophoresis by sebia minicap shows
increased albumin, increased in alpha 1 & alpha 2
increased in beta, small peak in gamma region
~~the bridging between beta & gamma band is seen~~
Known case of MM with BM transplantation -
clinical correlation -
tum immunotyping
follow up

Signature



Patient Name:

V: 123015126
B: 24/01/1968
Io.: 26800000000000

Location:

Sex:

عيادة أمراض الدم
Female

HEMATOLOGY

BONE MARROW ASPIRATION

Specimen Id 2406131253
Session No Hem-24-24162
Sample Type Bone marrow

Collection Date 13/06/2024 02:30 PM
Received Date 20/06/2024 12:51 PM
Doctor أمراض الدم

TLC Normal
Platelets Normal
Overall marrow cellularity Hypocellular for the patient age
Erythropoiesis Normal erythropoiesis
Granulopoiesis Normal granulopoiesis
Megakaryopoiesis Normal megakaryopoiesis
Normoblasts : 29
Blasts : 2
Promyelocytes : 17
Myelocytes: 7
Juvenile : 6
Staff: 11
Segmented : 16
Eosinophils : 1
Basophils : 0
Lymphocytes: 8
Monocytes : 0
Plasma Cells : 3
Conclusion: A known case of MM showing normocellular marrow with 3% plasma cells for BMB revised by : dr dina

Signature:

Tested by

Approved by

محمد احمد محمد ملش

Pathology Report

[[DOCTYPE:PATHOLOGY_REPORT]]

3



Patient Name: Amaal Abdullazem NEYAZY MORAD
ID: 123015126
DOB: 24/01/1968
Phone: 26800000000000

Location:
Sex: Female
عيادة أمراض الدم

HEMATOLOGY
BONE MARROW TREPINE BIOPSY

Specimen Id: 2406130979
Mission No: Hem-24-24157
Sample Type: SERUM

Collection Date: 13/06/2024 11:57 AM
Received Date: 20/06/2024 12:30 PM
Doctor: أمراض الدم

Gross examination: BM trephine biopsy core(s): Normocellular marrow for age normal megs,plts 12NB,10lymph,8 plasma cells,2 eoso Unilateral,adequate BMB

Related overall marrow cellularity & fat spaces: Normocellular marrow for age

Abnormal infiltrations: Interstitial scattered Plasma cells grade0

Collagen fibers and Collagenase contents & distribution: Normal

Cellularity (hyperplasia/hypoplasia): Normal

Plasma cells: Normal

Histochemistry: cd138:positive 12-15%

Conclusion: A case referred as MM,Normocellular marrow for age with interstitial infiltration by plasma cells (12-15%)
Revised by:dr Samar elshazly

Signature:

Tested by	Approved by
	Lucie Gamal Fawzy



  جمهورية مصر العربية
 وزارة الداخلية
 بطاقة تحقيق الشخصية

اصل
 عبد العظيم نبازى مراد المسكن
 شارع والور رائق - حارة احمد عامر
 اول القويم - القويم

٢٠٢٨/٠١/٢٤ ٢٣ ٠٠١ ٠٠٧
 ١٩٦٨/٠١/٠١
 LF0428936



  ٢٠٢٥/٠٦ ٢٠٢٨/٠١/٢٤ ٢٣ ٠٠١ ٠٠٧
 حصله على الثانوية العامة
 مسجلة
 انش
 عامر محمد محمود راشد
 البطاقة سارية حتى ٢٠٣٢/٠٦/٢٠



