



## جوستاف روسي انترناشيونال - مصر (EPE) \* طلب علاج أول مرة / متردد

إسم المريض ربيعاً : نوار رجب مدبولي سليمان  
المحافظة : القليوبية الحي / المدينة : طوخ  
رقم البطاقة : 28506251402147 رقم التليفون : 01120845423  
العنوان : مشتهر  
العمر (تاريخ الميلاد) : 25-06-1985 المهنة : ربه منزل  
تاريخ تسجيل الإستمارة : 23-09-2026

### الإقرار

أقر أنا الموقع أدناه أنني لا اتمتع بأي نظام علاج مثل:- التأمين الصحي-القوات المسلحة-الشرطة-الهيئات-المؤسسات أو أي نظام يتعارض مع نظام العلاج علي نفقة الدولة- وسوف اتحمل كافة نفقات العلاج في حالة ثبوت غير ذلك  
الإحصائي الاجتماعي  
التوقيع: (-----) المقرر بما فيه  
التوقيع: (-----)

التشخيص الإكلينيكي : سرطان بالثدي (مبادرة)

نتائج الأبحاث : (مرفق)

التشخيص النهائي : سرطان بالثدي (مبادرة)

خطة العلاج : أبحاث أورام مزيد من الأبحاث و الاشعات [7954] قسم العلاج : الاورام

التعليق على التشخيص : -----

### تقرير اللجنة الثلاثية المتخصصة

الاسم: د/محمد كيلاني الوظيفة: ----- التوقيع: -----  
الاسم: د/ندى حسن الوظيفة: ----- التوقيع: -----  
الاسم: د/نرمين رمضان الوظيفة: ----- التوقيع: -----  
أطلعت اللجنة علي لائحة العلاج الخاصة بالمجالس وتلتزم جهة العلاج بلائحة المجالس الطبية. كما تقرر اللجنة بأن البيانات المدونة في هذا النموذج صحيحة.  
تعتمد صحة البيانات المرفقة  
رئيس اللجنة ومدير  
المستشفى.

تعهد المستشفى أن لا يتم تنفيذ القرار إلا بعد مراجعة الملف الطبي للمريض وإعادة مناظرة المريض بالمستشفى قبل الصرف.

### أعضاء اللجنة

أ.د. /----- /أ.د. /----- /د. /----- /د. /-----

### قرار اللجنة

التشخيص النهائي : -----  
خطة العلاج : -----  
المستشفى : ----- قسم : -----  
جهة العلاج : ----- نفقات : -----  
ملاحظات : -----

ختم  
شعار الجمهورية

مدير عام  
مديرية الشؤون الصحية

رئيس  
المجلس الطبي المتخصص

|  |
|--|
|  |
|--|

|                                                                           |                                                                                     |
|---------------------------------------------------------------------------|-------------------------------------------------------------------------------------|
| <b>Name:</b> نوار رجب مديولى سليمان<br><b>National ID:</b> 28506251402147 |   |
|---------------------------------------------------------------------------|-------------------------------------------------------------------------------------|

|           |
|-----------|
| تقرير طبي |
|-----------|

|                  |
|------------------|
| السيد            |
| تحية طبية وبعد,, |

|                       |                       |
|-----------------------|-----------------------|
| إيماء للطلب المقدم من | بشأن تقرير طبي للمريض |
| بقسم:                 | رقم طبي:              |

|                                          |
|------------------------------------------|
| نتشرف بان نوضح فيما يلي تقريرنا عن حالته |
|------------------------------------------|

|                                             |                                             |
|---------------------------------------------|---------------------------------------------|
| تاريخ وساعة الدخول :<br>-- --:-- yyyy-mm-dd | تاريخ وساعة الخروج :<br>PM 01:17 05-07-2026 |
|---------------------------------------------|---------------------------------------------|

|                                        |
|----------------------------------------|
| وبعد الكشف والفحوصات والمتابعة وجد انه |
|----------------------------------------|

|                                                                                     |
|-------------------------------------------------------------------------------------|
| المریضة تعاني من ورم غير حميد بالثدى و تحتاج الي Further investigations and imaging |
|-------------------------------------------------------------------------------------|

|                         |                                   |
|-------------------------|-----------------------------------|
| التاريخ :<br>05-07-2026 | الوقت :<br>-- --:--               |
|                         | الطبيب المعالج :<br>د/شيماء لاشين |


  جمهورية مصر العربية  
 بطاقة تحقيق الشخصية

نورا  
 رجب مديوني سليمان  
 مشكور  
 مركز طوخ - القليوبية

٢٨٥٠٦٢٥١٤٠٢١٤٧  
 ١٩٨٥/٠٤

K00474908


  ٢٠٢٤/٠٤ ٢٨٥٠٦٢٥١٤٠٢١٤٧  
 ربة منزل

متروجة  
 مسجلة  
 أنثى  
 عصام رفاعي محمد فراج  
 ٢٠٣١/٠٤/٠٦  
 البطاقة سارية حتى



Mrs  
 فتيار ١ - زوهر

## MDT FORM

|                   |                 |                |             |
|-------------------|-----------------|----------------|-------------|
| Patient Name      | نورا رجب مديولي | Age            | 41          |
| Sex               | F               | Special habits |             |
| Family History    | -ve             | Comorbidity    |             |
| Surgical History  |                 | Telephone      | 01141913861 |
| Menopausal Status | pre             | Marital Status |             |
| ID                | 28506251402147  | Medical ID     | 3049/2023   |
| Date              | 13-10-2025      | Reason for MDT |             |

### Medical Report

Affected breast:

Pathology: IDC

ER: 8/8

PR: 8/8

HER2: 0

Ki67: 20%

T N M:

Premenopausal Rt breast IDC cT2 N1 M0 received NACT (AC/TXT)  
Rt MRM (2/2022) ypT2 N2 → PORT → Zoladex / AI

S.M:

Metsworkup:

Doctor's notes:

Recommendations:

To add zometa

MDT DECISION

For: adjuvant et zoladex+femara + zometa every 6 months

Name

د/شيماء لاشين

د/نرمين رمضان

Signature

13/10/2025

Nermin Ramadan



|                                           |                                                     |
|-------------------------------------------|-----------------------------------------------------|
| Patient Name : الأستاذة / نورا رجب مذبولى | Request No. : 13000305                              |
| Patient No. : 28506251402147              | Request Date : 27/02/2024                           |
| Path No. : 786/24                         | Verification Date : 11/03/2024                      |
| Sex : Female                              | Financial Category : اورام دار السلام - نفقة الدولة |
| Age : 38 Y                                | Department : Out Patient                            |
| Referring Doc :                           | Registered by : .marwa mohamed youss                |

### Pathology Report

Clinical Data: Right breast cancer, post NACT.

Nature Specimen: Right modified radical mastectomy specimen.

#### Gross Examination:

- \* Procedure: Right MRM measured 26x25x5.5cm with covering skin ellipse measured 26x13cm.
- \* Tumor extent: A greyish white firm tumor bed site.
- \* Size: 2.5x2x1 cm. **YPT2**
- \* Skin involvement: Nipple is slightly retracted.
- \* Distance from margins: 1.5cm away from deep margin.
- \* Lymph nodes number and size: 17 L.Ns up to 1.5x1cm.

#### Microscopic Examination:

- \* Histological type: Invasive duct carcinoma
- \* Grade (differentiation+ nuclear pleomorphism+ mitosis): (3+2+1) Grade II.
- Maximal tumor diameter 2.5 cm
- Actual tumor cellularity: 70%, tumor necrosis index: 30%
- \* Ductal carcinoma in situ: 10%
- \* Skin involvement: free nipple
- \* Lymph node involvement: metastatic deposits **5/17** with extracapsular extension. **YPTN2**
- \* Resection Margins: Free
- \* Histologic response to therapy: Pathological partial response
- \* Microcalcifications: No

#### Diagnosis:

Right breast cancer post NACT, MRM specimen:

Invasive duct carcinoma, grade II

Verified by :

Dr.Mohamed Torky





|                                           |                                                     |
|-------------------------------------------|-----------------------------------------------------|
| Patient Name : الأستاذة / نورا رجب مديولي | Request No. : 13000305                              |
| Patient No. : 28506251402147              | Request Date : 27/02/2024                           |
| Path No. : 786/24                         | Verification Date : 11/03/2024                      |
| Sex : Female                              | Financial Category : نفقة الدولة - اورام دار السلام |
| Age : 38 Y                                | Department : Out Patient                            |
| Referring Doc :                           | Registered by : .marwa mohamed youss                |

### Pathology Report

- Maximal tumor diameter: 2.5 cm
- Actual tumor cellularity: 70%, tumor necrosis index: 30%.
- Resection Margins: Free
- Skin: Free
- Lymph nodes: Metastatic deposits 5/17 with extracapsular extension.
- Histologic response to therapy: Pathological partial response.
- Stage: ypT2, ypN2
- RCB: 3.784, RCB class III.

Signature:

Dr.Rana Fathy

Dr.Muhammad Torkey

Verified by :

Dr.Mohamed Torky

Printing Date : 17/03/2024 10:21:35

Page 2 of 2

Printing By : Mrs.Mayada Hegazy



غرفة رقم (4) - الدور الأول - مبنى رقم (987) - كورنيش النيل - مصر القديمة - القاهرة - مصر  
Room No. (4) - First Floor-Building No. 987- Nile Corniche - Misr El Qadema - Cairo, Egypt



Name: م/نورا رجب متولى سليمان Age: 45 Ys Sex: Female Date: 18 / 7 / 2023  
Clinical Diagnosis: Suspicious Rt. Breast Mass Path No.: J71-23  
Referred by Prof. Dr.: Ahmed Farid

## Pathology Report

**Gross Picture:** A core of grayish-whitish tissue; 0.6 cm. long, totally submitted.

**Microscopic Picture:** Revealed breast parenchymal tissue showing evidence of involvement by an infiltrating malignant epithelial growth, disposed in cords, trabeculae, masses & glandular structures, formed of medium-sized moderately-pleomorphic cells, having abundant eosinophilic cytoplasm, irregular hyperchromatic nuclei; with coarse chromatin stippling, apparent nucleoli and moderate mitotic activity. The stroma showed cellular desmoplasia, fibrosis, hyalinization, elastosis and mild lymphocytic infiltrate. No In-Situ carcinoma component or perineural invasion or Indian Files or microcalcific deposits detected.

**Diagnosis:** U/S-Guided Tru-Cut Biopsy – Suspicious Rt. Breast Mass:

B5; Malignant: Invasive Breast Carcinoma (NST); GII, Involving 80% of the Core.

Please Correlate with Clinical and Sono/ Mammographic Findings.

N.B.: Case N0. (J71-23), 2 slides enclosed.

Signature

أ. ش. هانى كامل – بجوار شرطة النجدة – أمام مدرسة هدى شعراوي  
الدور الأول علوى – بنها

محمول: ٠١٢٨١٩٦٦٠٤٢ – ٠١٠٩١٣٩٠٤٣٤ عمل: ٠١٣/٣٢٢٣٨١٨

emaranashwa6@gmail.com

Dr.  
**Nashwa M. Emara**  
Prof. of Pathology  
Benha Faculty of Medicine



دكتورة  
**نشوى محمد عمارة**  
دكتوراه تحاليل الأنسجة والأورام  
أستاذ وإستشاري بكلية طب بنها

Name: **Age: 45 Ys Sex: Female**  
نورا رجب متولى سليمان

Clinical Diagnosis:

Suspicious Rt. Breast Mass

Date: 6 / 8 / 2023

Referred by Prof. Dr.:

Path No.: K62-23

Abdel-Halim Mahmoud

## Pathology Report

### Immunostaining Report

#### Specimen Nature:

- Formalin-Fixed Paraffin-Embedded Tissue of U/S-Guided Tru-Cut Biopsy; Rt. Breast Mass of an Already Diagnosed Case of B5; Malignant: Invasive Breast Carcinoma (NST); GII, Involving 80% of the Core.

#### Procedure:

- Thin tissue sections of the previous case were cut on +ve charged slides & prepared for Immunohistochemical study.
- Sections were treated with Abs against Estrogen Receptor (ER), Progesterone Receptor (PR) & Ki67; then stained by sensitive detection kit using peroxidase-conjugate & DAB chromogen.

#### Results:

**ER:** Marked Positive Reaction for ER (95% of Cells, Intensity +++ (Score 8/8).

**PR:** Marked Positive Reaction for PR (95% of Cells, Intensity +++ (Score 8/8).

**Ki67:** High Ki67 Labeling Index of about 25% in the Hotspots.

N.B.: Case No. (K62-23), 3 slides enclosed.

Signature

أش هانى كامل - بجوار شرطة النجدة - أمام مدرسة هدى شعراوي  
الدور الأول علوى - بنها

محمول: ٠١٢٨١٩٦٦٠٤٢ - ٠١٠٩١٣٩٠٤٣٤ عمل: ١٣/٣٢٢٣٨١٨  
emaranashwa6@gmail.com

Clinical Diagnosis:

Referred by Prof. Dr.:

أستاذ وإستشاري بنى  
م/نورا رجب متولى سيسى

Age: 45 Ys Sex: Female

Suspicious Rt. Breast Mass

Abdel-Halim Mahmoud

Date: 6 / 8 / 2023

Path No.: K62-23

## Pathology Report

### Immunostaining Report

#### Specimen Nature:

- Formalin-Fixed Paraffin-Embedded Tissue of U/S-Guided Tru-Cut Biopsy; Rt. Breast Mass of an Already Diagnosed Case of B5; Malignant: Invasive Breast Carcinoma (NST); GII, Involving 80% of the Core.

#### Procedure:

- Thin tissue sections of the previous case were cut on +ve charged slides & prepared for Immunohistochemical study.
- Sections were treated with an Ab against c-erbB-2 (HER2/neu) then stained by sensitive detection kit using peroxidase-conjugate & DAB chromogen.

#### Results:

c-erbB-2 (HER2/neu): Negative (Score 0); with No Membranous Staining was observed in any of the Tumor Cells.

P.O.: Only the cell membrane staining intensity and pattern in the invasive part of tumor are evaluated to detect c-erbB-2 (HER2/neu) protein over-expression.

N.B.: Case No. (K62-23), one slide enclosed.

Signature

أش هانى كامل - بجوار شرطة النجدة - أمام مدرسة هدى شعراوي  
الدور الأول علوى - بنها  
محمول: ٠١٢٨١٩٦٦٠٤٢ - ٠١٠٩١٣٩٠٤٣٤ عمل: ١٣/٣٢٢٣٨١٨  
emaranashwa6@gmail.com



|                                          |                   |
|------------------------------------------|-------------------|
| Patient Name: Nora Ragab Madboli Soliman | Date : 14/01/2024 |
| Exam : MAMMOGRAPHY BOTH                  | Age : 38 Year(s)  |
| Medical ID: 3049/2023                    | Pat. ID: 46050    |

### **Combined bilateral breast mammography and complementary ultrasound**

#### **Indication:**

left breast pathologically proven malignant mass on NACT for assessment.

#### **Technique**

- Bilateral MLO and CC views
- Bilateral breast ultrasound

#### **Report:**

- Scattered fibro glandular density (ACR B)
- Right breast shows LOQ spiculated irregular mass lesion, of equal density.
- Complementary ultrasound revealed right breast irregular spiculated hypoechoic mass lesion, seen at 7.00 measuring 2.8 x 1.8cm (was 3 x 2cm, in prior study dated 15/7/2023)
- No right breast solid or cystic masses
- Normal skin thickness, and nipple-areola complex of the right breast.
- Nonspecific left axillary LN.
- Right subcentimetric axillary lymph nodes.
- Free left infra and supra-clavicular regions.

#### **Opinion:**

- Stationary course of the right breast malignant mass and axillary lymph nodes (BIRADS 6)

Yours truly

Dr.Wafaa Ali



|                                   |                 |
|-----------------------------------|-----------------|
| Pat. Name: نورا رجب مديولي سليمان | Pat. ID: 596395 |
|                                   | Date 18/08/2023 |

### POST-CONTRAST MDCT SCAN EXAMINATION OF THE CHEST

#### Technique:

- **Acquisition:** Helical, IV contrast.
- **Reconstruction:** millimetric in three planes, bone and soft tissue algorithms & 3D MIP bronchography
- **Low Dose** radiation protocol are used.

#### Findings:

##### Known patient of right breast carcinoma

- ⊙ Right breast area of parenchymal distortion with surrounding spiculations
- ⊙ Right axillary few lymph nodes enlargement, the largest measures 15x12 mm
- ⊙ No pulmonary alveolar or interstitial masses or infiltrations seen with normal aeration of both lungs.
- ⊙ No evidence of mediastinal or hilar lymph node enlargement or masses.
- ⊙ Normal cardiac size and shape with no gross abnormality
- ⊙ No evidence of pleural or pericardial sac collections.
- ⊙ Unremarkable upper abdominal cuts.



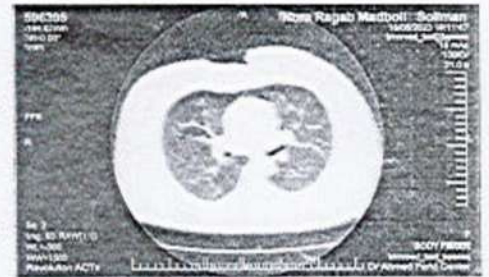

#### Opinion :

- Right breast area of parenchymal distortion with right mild axillary lymphadenopathy for sonomammography and histopathological correlation
- Normal Post contrast CT chest examination with no pulmonary or mediastinal metastatic deposits

Dr. Sherif Elrefai (MD)

Dr. Hend Gamal, Msc