



جوستاف روسي انترناشيونال - مصر (EPE) * طلب علاج أول مرة / متكرر

إسم المريض ربيعاً : هند حسب الله سيد عويس
المحافظة : الجيزة
الحى / المدينة : العياط
رقم البطاقة : 28605242100349 رقم التليفون : 01152356897
العنوان : الجيزة
العمر (تاريخ الميلاد) : 24-05-1986 المهنة : ربه منزل
تاريخ تسجيل الإستمارة : 23-09-2026

الإقرار

أقر انا الموقع أدناه انني لا اتمتع باي نظام علاج مثل:- التأمين الصحي-القوات المسلحة-الشرطة-الهيئات-المؤسسات او اي نظام يتعارض مع نظام العلاج علي نفقة الدولة- وسوف اتحمل كافة نفقات العلاج في حالة ثبوت غير ذلك
الإحصائي الاجتماعي
التوقيع: (-----)
المقرر بما فيه
التوقيع: (-----)

التشخيص الإكلينيكي : سرطان بالثدي (مبادرة)

نتائج الأبحاث : (مرفق)

التشخيص النهائي : سرطان بالثدي (مبادرة)

خطة العلاج : أبحاث أورام ماموجرام وسونار علي الثديين [10888] قسم العلاج : الاورام

التعليق على التشخيص : -----

تقرير اللجنة الثلاثية المتخصصة

الاسم: د/محمد كيلاني
الاسم: د/ندى حسن
الاسم: د/نرمين رمضان
الوظيفة: -----
الوظيفة: -----
الوظيفة: -----
التوقيع: -----
التوقيع: -----
التوقيع: -----
أطلعت اللجنة علي لائحة العلاج الخاصة بالمجالس وتلتزم جهة العلاج بلائحة المجالس الطبية. كما تقرر اللجنة بان البيانات المدونة فى هذا النموذج صحيحة.
تعتمد صحة البيانات المرفقة
رئيس اللجنة ومدير
المستشفى.

تعهد المستشفى أن لا يتم تنفيذ القرار إلا بعد مراجعة الملف الطبي للمريض وإعادة مناظرة المريض بالمستشفى قبل الصرف.

أعضاء اللجنة

د. / ----- / د. / ----- / د. / ----- / د. / -----

قرار اللجنة

التشخيص النهائي : -----
خطة العلاج : -----
المستشفى : -----
قسم : -----
جهة العلاج : -----
نفقات : -----
ملاحظات : -----

ختم
شعار الجمهورية

مدير عام
مديرية الشؤون الصحية

رئيس
المجلس الطبي المتخصص

--

Name: هند حسب الله سيد عويس National ID: 28605242100349	

--	---

تقرير طبي

السيد
تحية طبية وبعد,,

إيماء للطلب المقدم من	بشأن تقرير طبي للمريض
بقسم:	رقم طبي:

نتشرف بان نوضح فيما يلي تقريرنا عن حالته
--

تاريخ وساعة الدخول : -- --:-- yyyy-mm-dd	تاريخ وساعة الخروج : PM 01:17 05-07-2026
---	---

وبعد الكشف والفحوصات والمتابعة وجد انه
--

المریضة تعاني من ورم غير حميد بالثدي و تحتاج الي Bilateral mammogram and breast ultrasound
--

التاريخ : 05-07-2026	الوقت : -- --:--
	الطبيب المعالج : د/شيماء لاشين



37778

Patient Name : الأستاذة / هناد حسب الله سيد	Request No. : 13004951
Patient No. : 28605242100349	Request Date : 09/02/2026
Path No. : 387/26	Verification Date : 22/02/2026
Sex : Female	Financial Category : جوسفاف روسي - نفقة الدولة
Age : 39 Y	Department : Out Patient
Referring Doc :	Registered by : Mrs.Mayada Hegazy

Pathology Report

Clinical Data: Left breast cancer, Post-NACT.

Nature of Specimen: Left breast conservative surgery, Breast tissue biopsy & Sentinel lymph nodes biopsy.

Gross Examination:

Three specimens were received as follow:

- Left breast conservative surgery specimen measured 9x7x3 cm, with covering skin ellipse measured 7x2 cm.

* Serialling showed a wire guided clip inserted tumor bed site measured 0.5x0.5 cm, surrounded by rubbery grey area measured 7x5 cm, located 0.5 cm away from the least superior margin.

- Breast tissue biopsy: Fibrofatty tissue piece measured 2x1x0.5 cm, looked unremarkable grossly.

- Sentinel lymph nodes: Multiple fibrofatty tissue pieces, collectively measured 3x3 cm, entangling 2 lymph nodes, each measured 1x1x0.5 cm.

* 17 Blocks:

1- Medial margin., 2- Lateral margin., 3- Superior margin., 4- Inferior margin., 5- Deep margin., 6- SLNs., 7- Breast tissue biopsy., 8- Skin., 9:17- TBS with surrounding grey white area.

- Gross was done by; Dr. Heba El-Shafeey.

* Frozen (Intra-operative) Results:

- Free surgical margins.

- SLNs: Free two sentinel lymph nodes (0/2).

Microscopic Examination:

* Histological type: No residual viable remnants of the previously diagnosed invasive tumor.

- Cellularity (0%).

* Angioinvasion: Absent.

Verified by :

Dr.Duaa Mohamed

Printing Date : 24/02/2026 13:32:12

Page 1 of 2

Printing By : Mrs.Mayada Hegazy



شرفة رقم (4) - الدور الأول - مبنى رقم (987) - كورنيش النيل - مصر القديمة - القاهرة - مصر
Room No. (4) - First Floor-Building No. 987- Nile Corniche - Misr El Qadema - Cairo, Egypt

Patient Name : الأستاذة / هناد حسب الله ممد	Request No. : 13004951
Patient No. : 28605242100349	Request Date : 09/02/2026
Path No. : 387/26	Verification Date : 22/02/2026
Sex : Female	Financial Category : جوسف روسي - نفقة الدولة
Age : 39 Y	Department : Out Patient
Referring Doc :	Registered by : Mrs.Mayada Hegazy

Pathology Report

- * Ductal carcinoma in situ: Absent.
- * Microcalcification: Present.
- * Skin: Free.
- * Surgical margins: Free.
- Breast tissue biopsy: Free.
- Sentinel lymph nodes: Two lymph nodes free of metastatic deposits, SLNs (0/2).
- * Histologic response to therapy: Pathological complete response to therapy.

Diagnosis:

Left breast cancer (Post-NACT), Left breast conservative surgery, Breast tissue biopsy & Sentinel lymph nodes biopsy:

- No residual viable remnants of the previously diagnosed invasive tumor.
- Ductal carcinoma insitu: Absent.
- skin: Free.
- Surgical margins: Free.
- Breast tissue biopsy: Free.
- Sentinel lymph nodes: Two lymph nodes free of metastatic deposits, LNs (0/2).
- Histologic response to therapy: Pathological complete response to therapy.
- Stage: ypT0, ypN0 (sln).

Signature

Dr. Walaa Ibrahim Ghoneim.

Dr. Heba El-Shafeey.

Verified by :

Dr.Duaa Mohamed

Printing Date : 24/02/2026 13:32:12

Page 2 of 2

Printing By : Mrs.Mayada Hegazy



غرفة رقم (4) - الدور الأول - مبنى رقم (987) - كورنيش النيل - مصر القديمة - القاهرة - مصر
Room No. (4) - First Floor-Building No. 987- Nile Corniche - Misr El Qadema - Cairo, Egypt

03/10/2026

MDT FORM

Name:	Hend Hasab Allah El-Sayed	MRN:	3668
Age:	40 Y	ID:	28605242100349
Menopausal Sta	PRE	Phone:	
NRS SCORE:		Marital Status:	MARRIED
BMI:	30	Family History:	-VE
CO Morbidity:	NAD	Reason Of MDT:	POST QP

Clinical Data:

BX: IDC G2
ER: 0/8 PR: 6/8 HER2: +3 KI67:

R

L

Sonomammography:

Mets Workup:

History:

POST NACT

Recommendations:

POST LT CBS AND SLNB TO NO, FREE MARGINS FREE LND5 0/2 CPR

MDT Outcome & Plan

confirm ER negativity on operative biopsy.

PORT

adj Herceptin 1y and consider Tamoxifen 5y after pt discussion and ER,PR status



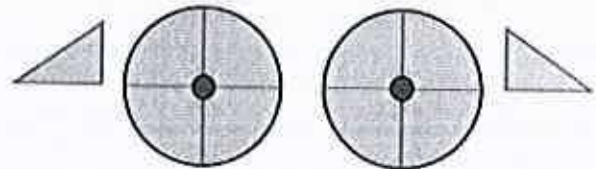

TNM

SIGNATURE

MEDICAL ONCOLOGY	SURGERY	RADIOLOGY	PATHOLOGY	Nutrition	Psychiatric

MDT FORM ٣١ / ١ / ٢٠ ٢٦ G

Name	محمد حسب الله	MRN	C179/50
Age	٣٩ سنة	ID	
Menopausal status	Pre	Phone	?
NRS SCORE		Marital status	<
BMI		Family history	
CO morbidity		REASON OF MDT	

Clinical Data

BX: IDC G12

ER: 0/8 PR: 6/8 HER 2: +3. Ki67:

Sonomammography: NACTH: TCHP X6

Mets Workup: CR

R

L



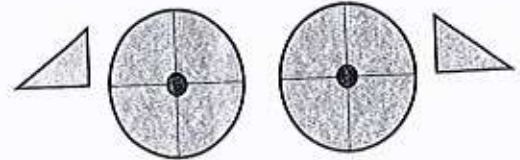

TNM

For surgery (for) wine localization of, dipped
BCS + SLNB max

Recommendations:

UBO → PT Passed Dates
7-1-2026

MDT OUTCOME & PLAN

SIGNATURE

MEDICAL ONCOLOGY	SURGERY	RADIOLOGY	PATHOLOGY	Nutrition	Psychiatric

PATIENT NAME: HEND HASAB ALLAH SAYED AWEES**GENDER:** Female**DATE :** 26-Jan-2026 03:34 PM**PATIENT ID:** 2019073889**AGE:** 39 y**ORDER:** 3741799**CONTRAST ENHANCED SPECTRAL MAMMOGRAPHY****INDICATION:**

- Left breast cancer post NACTH.

TECHNIQUE:

- Contrast Enhanced Spectral Mammography CC and MLO views
- IV low osmolar non-ionic contrast medium infusion 100 ml

REPORT:

As compared to previous contrast study dated 23.7.2025, the current study showed:

- Contrast Enhanced Spectral Mammography showed minimal symmetrical back ground parenchymal enhancement.
- Complete radiological response regarding the previously reported left UOQ clipped lesion with only residual microcalcifications measuring 18x17mm.
- No right breast mass or non mass enhancement.
- Normal skin thickness and contour.
- Normal nipple areola complexes.

OPINION:

-Left breast cancer post NACTH showing complete radiological response (BIRADS 6).

- No right breast pathological mass or non mass enahncement (BIRADS 2)

Reported By,**Dr. Mai Magdy ,MSc****26-Jan-2026 03:46 PM**

Patient Name : *Amr Elhachimi / 3941-25*
Patient No. : 28605242100349
Path No. : SR-1056/25
Sex : Female
Age : 39 Y
Referring Doc :

Request No. : 13009186
Request Date : 31/07/2025
Verification Date : 04/08/2025
Financial Category : *Out Patient*
Department : *Out Patient*
Registered by : *amarwa moh*

Pathology Report

Clinical Data: Left breast mass.

Nature of Specimen: Referred block & slides (Tru-cut biopsy).

Gross Examination:

One referred block labelled by (3941-25). Together with, four referred slides including 1 H&E stained slide and 3 immunostained slides for (ER, PR & HER2neu).

Microscopic Examination:

- Histological type: Invasive duct carcinoma.
- Grade 2 (differentiation 2, nuclear pleomorphism 2, mitosis 2).
- DCIS: Absent.
- Angiolysis: Present.
- Perineural invasion: Absent.

• IPT:

- ER: Negative nuclear reaction in tumor cells (score 0/8).
- PR: Moderate nuclear reaction in 40% of tumor cells (score 6/8).
- Her2: Strong complete membrane reaction in more than 10% of tumor cells (score 3+).

Diagnosis:

Left breast mass, Referred block & slides (Tru-cut biopsy):

- Invasive duct carcinoma, Grade 2.

IPT:

- ER: Negative (score 0/8).
- PR: Positive (score 6/8).
- Her2: Positive (score 3+).

• Scoring system: "ER, PR"

Verified by :

Dr. Duaa Mohamed

Printing Date: 24/08/2025 13:08:00

Page 1 of 2

Printing By : Mrs. Elhachimi



Room No. (3) - First Floor - Building No. 287, Nile Corniche - Miss El Qadiri - Cairo, Egypt



PATIENT NAME: Hend Hasballa Sayed Awes

GENDER: Female

DATE : 23-Jul-2025 03:38 PM

PATIENT ID: 2019073889

AGE: 39 y

ORDER: 3485405,3485689

CONTRAST ENHANCED SPECTRAL MAMMOGRAPHY

INDICATION:

- Left breast pathologically proven malignant lesion.

TECHNIQUE:

- Contrast Enhanced Spectral Mammography CC and MLO views
- IV non-ionic contrast medium infusion 100ml of omnipaque

REPORT:

- Contrast Enhanced Spectral Mammography showed bilateral symmetrical background parenchymal enhancement.
- Left breast UOQ lesion showing avid mass enhancement surrounded by faint non mass enhancement, measuring collectively about 4.7x6.8x4.5cm, being 4 cm from the nipple (measured in MLO view).
- Right breast LOQ faint non mass enhancement, showing underlying fibrocystic changes.
- Normal skin thickness and contour.
- Normal nipple areola complexes.
- Bilateral non specific axillary lymph nodes, no pathological intraclavicular or supraclavicular lymph nodes.

OPINION:

- Left breast UOQ mass and non mass enhancement as above described (BIRADS 5).
- Right breast non mass enhancement with underlying fibrocystic changes as above described (BIRADS 3).

Referral to clinic

Reported By,

Dr. Rana Youssouf, Msc

23-Jul-2025 04:34 PM

PATIENT: Hend Hasballa Sayed Awes, 2019073889, Female, 39 y
DATE: 23-Jul-2025 04:34 PM

