

إِسْمُ الْمَرِيضِ رُبَاعِيًّا : حَكَمْتُ سَعْدُ بُولُسُ سَمْعَانَ

المحافظة : القاهرة الحي / المدينة : المطرية

العنوان : 00

رقم البطاقة : 26112280101941 رقم التليفون : 01274550627

تاريخ تسجيل الإستمارة : 24-09-2026

العمر(تاريخ الميلاد) : 28-12-1961 المهنة : حاصل على دبلوم

أقر انا الموقع أدناه انني لا اتمتع باي نظام علاج مثل:- التأمين الصحي-القوات المسلحة-الشرطة-
الهيئات-المؤسسات او اي نظام يتعارض مع نظام العلاج علي نفقة الدولة- وسوف اتحمل كافة
نفقات العلاج في حالة ثبوت غير ذلك

الإخصائي الاجتماعي (-----) التوقيع: (-----)

المقرر بما فيه التوقيع: (-----)

التشخيص الإكلينيكي : سرطان بالثدي (مبادرة)

نتائج الأبحاث : (مرفق)

التشخيص النهائي : سرطان بالثدي (مبادرة)

خطة العلاج : أبحاث أورام ماموجرام وسونار علي الثديين [10888] قسم العلاج : الاورام

----- التعليق على التشخيص :

الاسم: د/محمد كيلاي
 الاسم: د/ندي حسن
 الاسم: د/نرمين رمضان
 الوظيفة: _____
 الوظيفة: _____
 الوظيفة: _____
 التوقيع: _____
 التوقيع: _____
 التوقيع: _____
 تعتمد صحة البيانات المرفقة
 رئيس اللجنة ومدير
 المستشفى.

تتعهد المستشفى أن لا يتم تنفيذ القرار إلا بعد مراجعة الملف الطبي للمريض وإعادة مناظرة المريض بالمستشفى قبل الصرف.

----- / د ----- / د ----- / د. | ----- / د. |

قرار اللجنة

التشخيص النهائي :

خطة العلاج :

المستشفى :

جهة العلاج : --

ملاحظات : ---

ختم

شعار الجمهورية

مدير عام

مديرية الشئون الصحية

رئیس

المجلس الطبي المتخصص

--

Name: حكمت سعد بولس سمعان National ID: 26112280101941	

--	---

تقرير طبي

السيد
تحية طبية وبعد,,

إيماء للطلب المقدم من	بشأن تقرير طبي للمريض
بقسم:	رقم طبي:

نتشرف بأن نوضح فيما يلي تقريراً عن حالته
--

تاريخ وساعة الدخول : -- --:-- yyyy-mm-dd	تاريخ وساعة الخروج : PM 01:17 05-07-2026
---	---

وبعد الكشف والفحوصات والمتابعة وجد أنه
--

المریضة تعاني من ورم غير حميد بالثدي و تحتاج الي Bilateral mammogram and breast ultrasound
--

التاريخ : 05-07-2026	الوقت : -- --:--
	الطبيب المعالج : د/شيماء لاشين



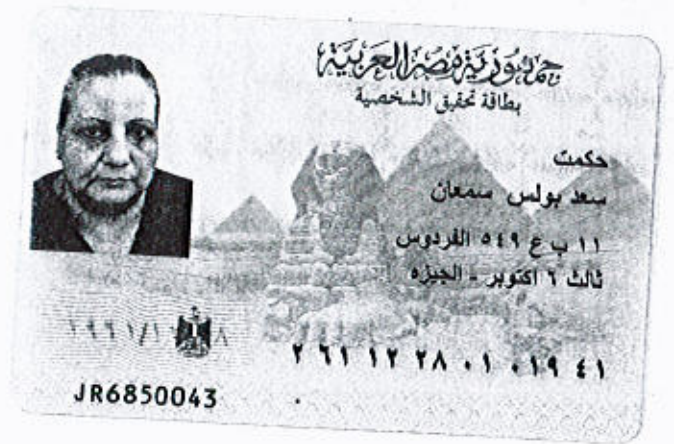

٢٠٢٢/١١ ٢٦١١٢٢٨٠١٠١٩٤١
حاصله على دبلوم تجارة



أنشى مسيحية متروجة
عاطف عبده حنا بشاره
البطاقة سارية حتى ٢٠٢٩/١١/٢٨

١





Patient Name: Hekmat Saad Bolis Samaan	Date : 07/10/2024
Exam : MAMMOGRAPHY BOTH	Age : 62 Year(s)
Medical ID: 3592/2019	Pat. ID: 18983

**BILATERAL BREAST MAMMOGRAPHY AND HIGH RESOLUTION
ULTRASOUND**

Indication:

Left BCS

Technique

- Bilateral MLO and CC views
- Bilateral 3D MLO views DBT (Digital Breast Tomosynthesis).
- Bilateral breast ultrasound

Report:

- Scattered fibro glandular density (ACR B).

Left breast:

- No sizable operative bed recurrent lesions.
- Complementary ultrasound showed no solid or cystic mass lesions.
- Normal skin thickness and nipple-areola complex.
- Nonspecific axillary LNs.

Right breast

- No suspicious mass lesions, suspicious micro calcifications or architectural distortion detected.
- Complementary ultrasound showed no solid or cystic mass lesions.
- Normal skin thickness and nipple-areola complex.
- Nonspecific axillary LNs.

Opinion:

- Status post left BCS showing no sizable operative bed recurrent lesions (BIRADS 2)
- Normal right breast study (BIRADS 1)

Dr. Mohamed Mohsen, M.D.



إدارة المراكز الطبية المتخصصة
مركز أورام دار السلام
إدارة المعامل
قسم الباثولوجي

Pathology Report

Name: حكمت سعد بولس

Age: 38 years.

Clinical data: Left breast cancer.

Specimen type: Left wide local excision.

Date: 7/10/2019

Lab. Number: 933

Hospital Number: 3592/2019



Gross Description:

A sector of mammary tissue 10x6.5x5 cm, with partial skin covering 8x3.5 cm, with attached axilla 10x8cm, received enblock. Serial cuts revealed an ill defined firm gritty gray white mass 2.8x2.5cm, located 2cm deep to skin and located (3.5, 3.6, 2, 2 and 1.6 cm) from (lateral, medial, superior, inferior and deep) margins respectively. Axillary dissection revealed 20 nodules up to 2.5cm in diameter.

Microscopic Examination:

Histopathological examination of sections prepared from the tumour mass reveals an infiltrating malignant epithelial growth made up of groups and sheets of pleomorphic hyperchromatic malignant ductal epithelial cells. Stromal desmoplasia is moderate. Cellular and nuclear atypia are moderate [grade II]. No intraduct component, could be detected. No lymphovascular emboli or perineural invasion. All of the 20 lymph nodes detected show only reactive hyperplasia 0/20. Skin and surgical margins are free.

Diagnosis:

Left breast mass, wide local excision with axillary clearance,

- Invasive duct carcinoma GII
- No DCIS. No lymphovascular emboli or perineural invasion.
- Free skin.
- Free surgical margins.
- Lymph nodes 0/20.
- Tumor stage pT2 pN0.

Dr. Ehab Omar
Dr. Hana Nessim

Prof. Dr. Ehab Omar