



جوستاف روسي انترناشيونال - مصر (EPE) * طلب علاج أول مرة / متردد

إسم المريض رباعياً : هناء توفيق خطاب محمد
المحافظة : القاهرة الحي / المدينة : المطرية
رقم البطاقة : 27705170102067 رقم التليفون : 01112840576
العمر (تاريخ الميلاد) : 17-05-1977 المهنة : ربه منزل
العنوان : عزبه حماده
تاريخ تسجيل الإستمارة : 22-09-2026

الإقرار

أقر انا الموقع أدناه انني لا اتمتع باي نظام علاج مثل :- التأمين الصحي-القوات المسلحة-الشرطة-الهيئات-المؤسسات او اي نظام يتعارض مع نظام العلاج علي نفقة الدولة- وسوف اتحمل كافة نفقات العلاج في حالة ثبوت غير ذلك
الإخصائي الاجتماعي
التوقيع: (-----) المقر بما فيه
التوقيع: (-----)

التشخيص الإكلينيكي : أورام ليمفاوية
نتائج الأبحاث : (مرفق)

التشخيص النهائي : أورام ليمفاوية
خطة العلاج : أبحاث أورام رنين مغناطيسي علي المخ والحجاج بالصبغه
[11112]
قسم العلاج :
الأورام

التعليق على التشخيص : -----

تقرير اللجنة الثلاثية المتخصصة

الاسم : د/محمد كيلاني
الاسم : د/ندى حسن
الاسم : د/نرمين رمضان
الوظيفة :
الوظيفة :
الوظيفة :
التوقيع :
التوقيع :
التوقيع :
أطلعت اللجنة علي لائحة العلاج الخاصة بالمجالس وتلتزم جهة العلاج بلائحة المجالس الطبية.
كما تقرر اللجنة بأن البيانات المدونة في هذا النموذج صحيحة.
تعتمد صحة البيانات بالمرفقة
رئيس اللجنة ومدير
المستشفى.

تتعهد المستشفى أن لا يتم تنفيذ القرار إلا بعد مراجعة الملف الطبي للمريض وإعادة مناظرة المريض بالمستشفى قبل الصرف.

أعضاء اللجنة

أ.د. / د. / د. / د. / د. / د. / د. / د. / د. / د.

قرار اللجنة

التشخيص النهائي :
خطة العلاج :
المستشفى :
قسم :
جهة العلاج :
نفقات :
ملاحظات :

ختم
شعار الجمهورية

مدير عام
مديرية الشؤون الصحية

رئيس
المجلس الطبي المتخصص

--

Name: هناء توفيق خطاب محمد National ID: 27705170102067	

---	---

تقرير طبي

السيد
تحية طبية وبعد,,

إيماء للطلب المقدم من	بشأن تقرير طبي للمريض
بقسم:	رقم طبي:

نتشرف بأن نوضح فيما يلي تقريراً عن حالته
--

تاريخ وساعة الدخول : -- --:-- yyyy-mm-dd	تاريخ وساعة الخروج : PM 01:17 05-07-2026
---	---

وبعد الكشف والفحوصات والمتابعة وجد أنه
--

A patient of lymphoma for Contrast-enhanced MRI of the brain and orbits

التاريخ : 05-07-2026	الوقت : -- --:--
	الطبيب المعالج : د/شيماء لاشين







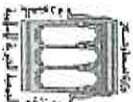

Patient Name : هناء توفيق خطاب
Patient No. : 0330138
Path No. :
Sex : Female
Age : 49 Y
Refereing Doc :

Request No. : 142776
Request Date : 09/07/2026
Verification Date : 27/07/2026
Financial Category : نقى - العجوزة
Department : Out Patient

Pathology Report

Path no: 364-26

Clinical data & Nature of specimen:

Right retroperitoneal mass, US guided biopsy.

Gross:

Multiple Fragmented greyish white tissue cores collectively measures 1.8x1.8 cm, totally submitted.

Microscopic:

Examination revealed cores of mass showed alternating hypo and hypercellularity formed of bland looking spindle cells. No evidence of significant atypia, mitosis or necrosis in sections examined.

Diagnosis:

Right retroperitoneal mass, US guided biopsy:

- Spindle cell neoplasm.
- Case is for mandatory immunophenotyping to start with (S100,SMA, Desmin, Ki67).
- Case is clinical and radiological correlation.

Signature

Dr/ Marwa Mahmoud Abd Elkader
FEBP.IFCAP





Patient Name: **هنا توفيق خليل محمد**
MRN: 10110226008792
D.O.B: 17/05/1977
IC No.: 27705170102067

Location: External Clinic
Sex: Female

Surgical Pathology-Diagnosis

Biopsy

Specimen Id 2606131086
Accession No P-26-7012
Sample Type TISSUE

Collection Date 13/06/2026 10:29 AM
Received Date 13/06/2026 10:33 AM
Doctor

CLINICAL HISTORY

A 49 years old female patient presented with inoperable retroperitoneal mass and retroperitoneal lymphadenopathy. Slide revision of incisional biopsy from mass and lymph nodes.

GROSS DESCRIPTION

Three referred paraffin blocks, and Three referred Hx & E stained slides labeled by patient's name in Arabic and coded 1059157, additionally designated 1, 2 and C.B

MICROSCOPIC DESCRIPTION

Examination of the received slides revealed:

- 1- Sections of lymph nodes showing preserved nodal architecture with Reactive Follicular Hyperplasia and sinus histiocytosis. No evidence of malignancy
- 2- Tissue fragment with fibrosis and collagenous stroma, entrapping blood vessels surrounded by lymph plasma cell aggregates. No evidence of malignancy
- 3- The slide received designated (C.B) show fragmented cores formed of spindled cells, fibroblasts and aggregates of large polyhedral cells with granular foamy cytoplasm, ? foamy/lipid laden histiocytes. Occasional hemosiderin laden macrophages are noted with mixed inflammatory cells.

IMMUNOHISTOLOGY

Marker study done revealed positive reaction to S100 and SOX10, while negative for CD68.

DIAGNOSIS

Retroperitoneal mass, Slide revision of core biopsy and mass content: Scanty, Low grade spindle cell neoplasm of neuronal origin. Exact nature and behavior of the tumor cannot be assessed on such scanty biopsy. Correlation with radiologic findings and larger biopsy are advised.

Category

A definitive diagnosis could not be established

Assistant Pathologist:
Dr. Reem Khaled

Registrar:

Signed by:
Dr. Eman Naguib, MD (Assistant Professor)

Reported and electronically endorsed by Dr. Eman Naguib Elhelaly

Dr.
Elia Anis Ishak

M. Sc. Ph. D. Pathology , Cairo University
Fellow, Armed Forces Institute of Pathology , USA
Member, United States Canadian Academy of Pathology

Dr.
Shady Elia Anis

M. Sc. MD Pathology , Ass. Prof. of Pathology , Cairo University
Fellow , Mass General Hospital , Harvard , USA
Member , United States Canadian Academy of Pathology

Patient Name : **هناؤ توفيق خطاب**

Analysis ID :   1059157

Age : 49 Y

Gender : Female

Conf. Code : 5603

Referred By Prof. Dr. : **محمد عبد الوالد**

Clinical Diagnosis : Inoperable retroperitoneal mass, retroperitoneal lymph node.

Nature of Specimen : Referred blocks and referred slides (retroperitoneal lymph node, mass wall incisional Biopsies and mass content cytology)

Receiving Date : 2026-05-19

Patient ID : 775419

PATHOLOGY REPORT

Gross :

Three blocks and three slides labeled as 26013062.

Microscopic :

Sections prepared from block (1) and examination of slide (1) received revealed multiple lymph nodes with preserved architecture, patent subcapsular sinus with many variably sized reactive follicles. The paracortex showed lymphoplasmacytic infiltrate.
No evidence of specific granuloma.

No evidence of malignancy.

Sections prepared from block (2) and examination of slide (2) received revealed fibrocollagenous tissue with moderate inflammatory reaction.

- Sections prepared from cell block(3) and examination of slide (3) received revealed cores of a tumor formed of bland spindle cells with oval and tapered nuclei in a fibrillary background showing intervening aggregates of xanthoma cells. No malignancy.

Diagnosis :

Inoperable retroperitoneal mass:

- 1- Retroperitoneal lymph node, Referred block and referred slide (Biopsy), REACTIVE LYMPH NODES, CHRONIC LYMPHADENITIS.
 - 2- Mass wall, Referred block and referred slide (Incisional biopsy), FIBROCOLLAGENOUS TISSUE WITH MODERATE INFLAMMATORY REACTION.
 - 3- Mass content, Referred cell block and referred slide(Cytology), SPINDLE CELL NEOPLASM CONSIDER SCHWANNOMA.
- CASE FOR IMMUNOPHENOTYPING FOR CONFIRMATION.

Prof. Dr. Shady Elia Anis

Prof. Dr. Elia Anis Ishak

Shady Elia

Elia anis

This report is electronically signed , any abrasion or modification would render it void .



عصارة رمسيس - بلوك أ - ميدان رمسيس - الدور السادس و السابع

تليفون : ٠١٢١٢٩٤٥١١٥ - ٠١٢٨٧٠٠٥٢١٧



م: اے تہ فقیہ (خطیب)

Female 49 Y 2 M 11 D
30/4/2026 12:46:57 PM
11/5/2026 06:21:11 PM
13/5/2026 11:52:37 AM

Patient ID

Branch

91357

الفرع الرئيسي

Biopsy And Mass Content

Pathology Report

grey, white and firm tissue pieces collectively measured 2 × 0.5 cm. The yellowish tissue fragments collectively measured 2 × 0.5 cm. The grey and white tissue pieces collectively measured 2 × 0.5 cm. The firm tissue pieces collectively measured 2 × 0.5 cm.

...received in a syringe for cytological examination. Cell block was prepared.

his

slides enclosed: 3

Pathologist
Saeed, MD



١٠ - الحجر الأول

[illegible]

دقيق: ١١١١٥٧٤٧٠ - ت: ٧٣ - ١١٢٢٣٥٣ شارع التحرير

1059157
2025

1059157
2025

جمهورية مصر العربية
بطاقة تحليل الشخصية



هنا
توفيق خطاب محمد

١٦ ش الجامع - طه قنديل - عزبة حماده
المطرية - القاهرة

٢٧٧.٥١٧.١.٢٠.٦٧

LZ0471251



٢٠٢٦/٠٩ ٢٧٧.٥١٧.١٠٢.٦٧

بدون عمل

أنثى

مستلمة

أنثى



البطاقة سارية حتى ٢٠٢٣/٠٩/١٦



د/ فاطمة سيد عبد الباقي

دكتوراه وإستشاري علاج الأورام - جامعة عين شمس
زميل الكلية الملكية لعلاج الأورام - إنجلترا
عضو الجمعية الأوروبية لعلاج الأورام
مستشفى المطرية التعليمي
مستشفى في القاهرة التخصصي
مجموعة مستشفيات كليوباترا

Name: / د/ فاطمة سيد عبد الباقي

Date: 8/9/2026

* 50 yrs, Single, +ve FH د/ فاطمة سيد عبد الباقي
Post menopausal
* myomectomy of fibroid

* 3/2026: post renal obstructive uropathy
• bilat. double-J → ↓↓ S. creat 9

* 4/2026: MRI PA: Rt adnexal & lumbar
heterogenous mass

C.T chest: free

→ Surgical Exploration: Inoperable retroperitoneal
mass → multiple LN biopsy + mass biopsy
+ cytology

النتيجة → Reactive lymphadenopathy + fibrocollagenous
tissue fragments + -ve cytology

النتيجة → Revision of Pathology: mass → spindle cell
neoplasm & schwannoma

⇒ IHC results

→ S100 & Sox10: +ve

CD68: -ve

⇒ low grade spindle cell
neoplasm of neuronal
origin

⇒ U/S guided biopsy: spindle cell
neoplasm for
IHC

منصة جوفتاف (فرم سابقاً)
المستطاع

اسم المريض ثلاثي:
رقم الملف:

تقرير طبي

السيد/

تحية طيبة وبعد،،

إيماء الطالب المقدم من بشأن تقرير طبي للمريض:
بقسم

نشرف بأن نوضح فيما يلي تقريراً عن حالته :
تاريخ وساعة الدخول

تاريخ وساعة الخروج

وبعد الكشف والفحوصات والمتابعة وجد انه:

١١١ / السيد المصطفى بن محمد
ملاوي ولد

تحريراً في

الوقت: التاريخ: / /

الطبيب المعالج

يتمتع ،،

اسم المريض ثلاثي:
رقم الملف:

تقرير طبي

السيد /

تحية طيبة وبعد،،،

إيماء للطلب المقدم من

قسم..... رقم طبي.....

نتشرف بأن نوضح فيما يلي تقريراً عن حالته :

تاريخ وساعة الدخول..... تاريخ وساعة الخروج.....

وبعد الكشف والفحوصات والمتابعة وجد انه:

Stable
NF1

والتي راجعها مع طبيب الجلدية والجلد
والأفكار

تحريراً في

الوقت: التاريخ: / /

الطبيب المعالج

يتمتع ،،

المصدر /

بسمان تقرير طبي للمريض: لاجتماعي سوسيفي
.....

تاريخ وساعة الدخول تاريخ وساعة الخروج

وبعد الكشف والفحوصات والمتابعة وجد انه:

المصدر المسمى

25 June

2/13/2020

الوقت: التاريخ: / /

يَعْتَمِدُ



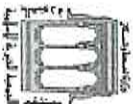

Patient Name : هناء توفيق خطاب
Patient No. : 0330138
Path No. :
Sex : Female
Age : 49 Y
Referring Doc :

Request No. : 142776
Request Date : 09/07/2026
Verification Date : 27/07/2026
Financial Category : نقى - العجوزة
Department : Out Patient

Pathology Report

Path no: 364-26

Clinical data & Nature of specimen:

Right retroperitoneal mass, US guided biopsy.

Gross:

Multiple Fragmented greyish white tissue cores collectively measures 1.8x1.8 cm, totally submitted.

Microscopic:

Examination revealed cores of mass showed alternating hypo and hypercellularity formed of bland looking spindle cells. No evidence of significant atypia, mitosis or necrosis in sections examined.

Diagnosis:

Right retroperitoneal mass, US guided biopsy:

- Spindle cell neoplasm.
- Case is for mandatory immunophenotyping to start with (S100,SMA, Desmin, Ki67).
- Case is clinical and radiological correlation.

Signature

Dr/ Marwa Mahmoud Abd Elkader
FEBP.IFCAP



Patient Name: **هنا توفيق خليل محمد**
MRN: 10110226008792
D.O.B: 17/05/1977
IC No.: 27705170102067

Location: External Clinic
Sex: Female

Surgical Pathology-Diagnosis

Biopsy

Specimen Id	2606131086	Collection Date	13/06/2026 10:29 AM
Accession No	P-26-7012	Received Date	13/06/2026 10:33 AM
Sample Type	TISSUE	Doctor	

CLINICAL HISTORY

A 49 years old female patient presented with inoperable retroperitoneal mass and retroperitoneal lymphadenopathy. Slide revision of incisional biopsy from mass and lymph nodes.

GROSS DESCRIPTION

Three referred paraffin blocks, and Three referred Hx & E stained slides labeled by patient's name in Arabic and coded 1059157, additionally designated 1, 2 and C.B

MICROSCOPIC DESCRIPTION

Examination of the received slides revealed:

- 1- Sections of lymph nodes showing preserved nodal architecture with Reactive Follicular Hyperplasia and sinus histiocytosis. No evidence of malignancy
- 2- Tissue fragment with fibrosis and collagenous stroma, entrapping blood vessels surrounded by lymph plasma cell aggregates. No evidence of malignancy
- 3- The slide received designated (C.B) show fragmented cores formed of spindled cells, fibroblasts and aggregates of large polyhedral cells with granular foamy cytoplasm, ? foamy/lipid laden histiocytes. Occasional hemosiderin laden macrophages are noted with mixed inflammatory cells.

IMMUNOHISTOLOGY

Marker study done revealed positive reaction to S100 and SOX10, while negative for CD68.

DIAGNOSIS

Retroperitoneal mass, Slide revision of core biopsy and mass content: Scanty, Low grade spindle cell neoplasm of neuronal origin. Exact nature and behavior of the tumor cannot be assessed on such scanty biopsy. Correlation with radiologic findings and larger biopsy are advised.

Category

A definitive diagnosis could not be established

Assistant Pathologist:	Registrar:	Signed by:
Dr. Reem Khaled		Dr. Eman Naguib, MD (Assistant Professor)

Reported and electronically endorsed by Dr. Eman Neglab Elhelaly

Dr.

Elia Anis Ishak

M. Sc. Ph. D. Pathology , Cairo University
Fellow, Armed Forces Institute of Pathology , USA
Member, United States Canadian Academy of Pathology

Dr.

Shady Elia Anis

M. Sc. MD Pathology , Ass. Prof. of Pathology , Cairo University
Fellow , Mass General Hospital , Harvard , USA
Member , United States Canadian Academy of Pathology

Patient Name : هناءة توفيق خطاب

Analysis ID : 1059157

Age : 49 Y

Gender : Female

Conf. Code : 5603

Referred By Prof. Dr. : محمد عبد الوالد

Clinical Diagnosis : Inoperable retroperitoneal mass, retroperitoneal lymph node.

Nature of Specimen : Referred blocks and referred slides (retroperitoneal lymph node, mass wall incisional Biopsies and mass content cytology)

Receiving Date : 2026-05-19

Patient ID : 775419

PATHOLOGY REPORT

Gross :

Three blocks and three slides labeled as 26013062.

Microscopic :

Sections prepared from block (1) and examination of slide (1) received revealed multiple lymph nodes with preserved architecture, patent subcapsular sinus with many variably sized reactive follicles. The paracortex showed lymphoplasmacytic infiltrate.

No evidence of specific granuloma.

No evidence of malignancy.

Sections prepared from block (2) and examination of slide (2) received revealed fibrocollagenous tissue with moderate inflammatory reaction.

- Sections prepared from cell block(3) and examination of slide (3) received revealed cores of a tumor formed of bland spindle cells with oval and tapered nuclei in a fibrillary background showing intervening aggregates of xanthoma cells. No malignancy.

Diagnosis :

Inoperable retroperitoneal mass:

- 1- Retroperitoneal lymph node, Referred block and referred slide (Biopsy), REACTIVE LYMPH NODES, CHRONIC LYMPHADENITIS.
 - 2- Mass wall, Referred block and referred slide (Incisional biopsy), FIBROCOLLAGENOUS TISSUE WITH MODERATE INFLAMMATORY REACTION.
 - 3- Mass content, Referred cell block and referred slide(Cytology), SPINDLE CELL NEOPLASM CONSIDER SCHWANNOMA.
- CASE FOR IMMUNOPHENOTYPING FOR CONFIRMATION.

Prof. Dr. Shady Elia Anis

Prof. Dr. Elia Anis Ishak

Shady Elia

Elia Anis

This report is electronically signed , any abrasion or modification would render it void .



عصارة رمسيس - بلوك أ - ميدان رمسيس - الدور السادس و السابع

تليفون : ٠١٢١٢٩٤٥١١٥ - ٠١٢٨٧٠٠٥٢١٧

