



جوستاف روسي انترناشيونال - مصر (EPE) * طلب علاج أول مرة / متردد

إسم المريض ربيعاً : هاجر صابر محمود علي

العنوان :

الحي / المدينة : حلوان

المحافظة : القاهرة

تاريخ تسجيل الإستمارة : 24-09-2026

رقم البطاقة : 28401220105245 رقم التليفون : 01004847745

العمر(تاريخ الميلاد) : 22-01-1984 المهنة : حاصل علي دبلوم

الإقرار

أقر انا الموقع أدناه انني لا اتمتع باي نظام علاج مثل:-التأمين الصحي-القوات المسلحة-الشرطة-الهيئات-المؤسسات او اي نظام يتعارض مع نظام العلاج علي نفقة الدولة- وسوف اتحمل كافة نفقات العلاج في حالة ثبوت غير ذلك

المقر بما فيه
التوقيع: (-----)

الإحصائي الاجتماعي
التوقيع: (-----)

التشخيص الإكلينيكي : سرطان بالثدي (مبادرة)

نتائج الأبحاث : (مرفق)

التشخيص النهائي : سرطان بالثدي (مبادرة)

خطة العلاج : علاج مبادرة سرطان الثدي علاج تدعيمي وتلطيفي [6579] قسم العلاج : الاورام

التعليق على التشخيص : -----

تقرير اللجنة الثلاثية المتخصصة

الاسم: د/محمد كيلاني	الوظيفة: -----	التوقيع: -----
الاسم: د/ندى حسن	الوظيفة: -----	التوقيع: -----
الاسم: د/نرمين رمضان	الوظيفة: -----	التوقيع: -----

أطلعت اللجنة علي لائحة العلاج الخاصة بالمجالس وتلتزم جهة العلاج بلائحة المجالس الطبية. كما تقرر اللجنة بأن البيانات المدونة في هذا النموذج صحيحة.

تتعهد المستشفى أن لا يتم تنفيذ القرار إلا بعد مراجعة الملف الطبي للمريض وإعادة مناظرة المريض بالمستشفى قبل الصرف.

أعضاء اللجنة

أ.د. ----- /د. ----- /د. ----- /د. -----

قرار اللجنة

التشخيص النهائي : -----
خطة العلاج : -----
المستشفى : -----
جهة العلاج : -----
ملاحظات : -----

ختم
شعار الجمهورية

مدير عام
مديرية الشؤون الصحية

رئيس
المجلس الطبي المتخصص

--

Name: هاجر صابر محمود علي National ID: 28401220105245	

--	---

تقرير طبي

السيد
تحية طبية وبعد,,

إيماء للطلب المقدم من	بشأن تقرير طبي للمريض
بقسم:	رقم طبي:

نتشرف بأن نوضح فيما يلي تقريراً عن حالته
--

تاريخ وساعة الدخول : -- --:-- yyyy-mm-dd	تاريخ وساعة الخروج : PM 01:17 05-07-2026
---	---

وبعد الكشف والفحوصات والمتابعة وجد أنه
--

المریضة تعاني من ورم غير حميد بالثدي و تحتاج الي Supportive and palliative Treatment
--

التاريخ : 05-07-2026	الوقت : -- --:--
	الطبيب المعالج : د/شيماء لاشين

١١/١٠/٢٠٢٠



مبادرة رئيس الجمهورية
لدعم صحة المرأة المصرية

السلطة الصحية
مصر
مصر

MDT FORM

١٠٠٣٨٤٧٧٤٠

Name	عبدالله بن محمد
Age	٣٨
MRN	٤٧٠٤١٤٠٤١
ID	٤٨٤٠١٥٤٠٤٠
Co.	Medically free
morbidity	

Clinical Data

Bx:	Fibroadenoma	SM:	Lt 30x10mm well defined hypo echotic solid mass 3.8x2.6 cm
IHC:		Mets Workup:	
ER:			
PR:			
Her2:			
KIV:			

T N M

COMMENT:

MDT OUTCOME & PLAN

Exclusion of the fibroadenoma
of pathologically

SIGNATURE			
MEDICAL ONCOLOGY	SURGERY	RADIOLOGY	PATHOLOGY



Patient Name	الأستاذ / هاجر صابر محمود	Request No.	: 139021
Patient No.	: 28401220105245	Request Date	: 27/11/2021
Path No.	: 2918/21	Verification Date	: 05/12/2021
Sex	: Female	Financial Category	: مبداه - مبداه
Age	: 37 Y	Department	: Out Patient
Referring Doc :			

Pathology Report

Clinical Data:

Left breast mass (fibroadenoma)

Nature of the specimen:

Excisional biopsy.

Gross Examination:

Left breast well-circumscribed encapsulated rubbery greyish white mass measured 4.5x3.5x3cm. Cut section was rubbery and homogeneous.

Microscopic examination:

- Histological type: Complex fibroadenoma
- Grade: N/A
- Angioinvasion: N/A
- Ductal carcinoma in situ: N/A
- Lymph node involvement: N/A
- Resection Margins: N/A

Diagnosis:

Left breast mass; Excisional biopsy:
Complex fibroadenoma.
No malignancy.

Prof. Dr. Amal Hareedy
Dr. Abdulrahman Ibrahim

١١١٠٠
١١١٠٠



مملكة
لندعم صحة المرأة السعودية

الملكة
مملكة

MDT FORM

Name	د. محمد بن محمد
Age	٣٨
MRN	٢٤٠٤١٥٠٠١
ID	٢٨٤١٥٠٠١٥٤٢٠
Co.	Medically free
morbidity	

Clinical Data

Bx:	Fibroadenoma	SM:	LT 30x10cm well defined hypo echotic solid mass 3.8x2.6 cm
IHC:		Mets Workup:	
ER:			
PR:			
HerT:			
KIV:			
T N M			
COMMENT:			

MDT OUTCOME & PLAN

Exclusion of the fibroadenoma of pituitary



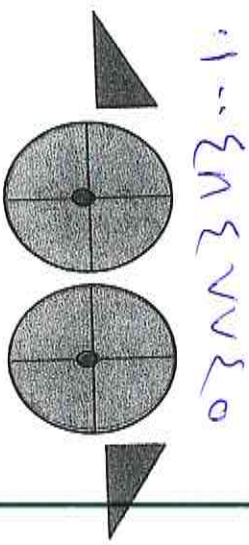

SIGNATURE		
MEDICAL ONCOLOGY	SURGERY	RADIOLOGY
د. محمد بن محمد	د. محمد بن محمد	د. محمد بن محمد
PATHOLOGY		



Patient Name	الأستاذ / هاجر صابر محمود	Request No.	: 139021
Patient No.	: 28401220105245	Request Date	: 27/11/2021
Path No.	: 2918/21	Verification Date	: 05/12/2021
Sex	: Female	Financial Category	: مبادره - اورام دار السلام
Age	: 37 Y	Department	: Out Patient
Referring Doc :			

Pathology Report

Clinical Data:

Left breast mass (fibroadenoma)

Nature of the specimen:

Excisional biopsy.

Gross Examination:

Left breast well-circumscribed encapsulated rubbery greyish white mass measured 4.5x3.5x3cm. Cut section was rubbery and homogeneous.

Microscopic examination:

- Histological type: Complex fibroadenoma
- Grade: N/A
- Angioinvasion: N/A
- Ductal carcinoma in situ: N/A
- Lymph node involvement: N/A
- Resection Margins: N/A

Diagnosis:

Left breast mass; Excisional biopsy:

Complex fibroadenoma.

No malignancy.

Prof. Dr. Amal Hareedy
Dr. Abdulrahman Ibrahim