

--

Name: ياسمين جمعه عبدالله مازن National ID: 28407012101862	

---	---

تقرير طبي

السيد
تحية طبية وبعد,,

إيماء للطلب المقدم من	بشأن تقرير طبي للمريض
بقسم:	رقم طبي:

نتشرف بان نوضح فيما يلي تقريراً عن حالته
--

تاريخ وساعة الدخول : -- --:-- yyyy-mm-dd	تاريخ وساعة الخروج : PM 01:17 05-07-2026
---	---

وبعد الكشف والفحوصات والمتابعة وجد انه
--

المریضة تعاني من ورم غير حميد بالثدي و تحتاج الي Zoledronic acid for bone protection during hormonal therapy
--

التاريخ : 05-07-2026	الوقت : -- --:--
	الطبيب المعالج : د/شيماء لاشين





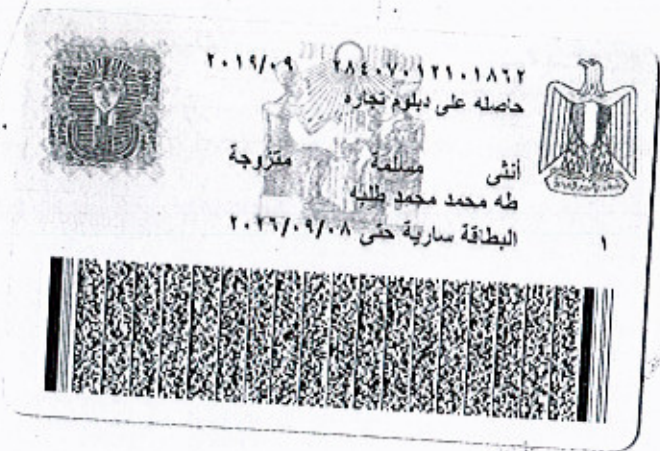

رسوم الاستعلام 20 جنية

جهة الاصدار : فرع الجيزة

تاريخ الاصدار : 2025-6-21

الى من يهمه الامر

الهيئة العامة للتأمين الصحي تعمل من خلال قوانين منظمة للانتفاع الخاضعين لقانون التأمين الاجتماعى رقم 79 لسنة 1975 المعدل بالقانون 25 لسنة 1977 "القوى العاملة والمعاشات والارامل " و كذلك قانون 99 لسنة 1992 الخاص بطلاب المدارس و قانون رقم 86 لسنة 2012 " الاطفال دون السن المدرسى " وقانون رقم 23 لسنة 2012 الخاص بالمرأة المعيلة .
وطبقا لقاعدة البيانات المرسله من التأمينات الاجتماعيه
وطبقا لقاعدة البيانات المرسله من الضمان الاجتماعى
والبحث تبين أن

السيد (د) ياسمين جمعه عبدالله مازن بطاقة رقم 28407012101862

تليفون رقم: لا يوجد

وطبقا الى خطاب من التأمينات الاجتماعية يفيد عدم الانتفاع
يعتبر من الفئات غير المنتفعه بالتأمين الصحى صدر هذا الخطاب دون ادنى مسئولية على الهيئة العامة للتأمين الصحى حال خضوع المواطن لقانون التأمين الصحى الشامل
وشكرا

تاريخ الطباعة : 2025-6-21

الموظف المختص

احمد ياسر

الهيئة العامة للتأمين الصحي

فرع : الجيزة

إدارة النظم والمعلومات

قسم المعلومات

أفادة مركز نظم المعلومات

يعتمد،،،،



مسلسل 1686589

الخطاب سارى لمدة ثلاثة أشهر من تاريخ الاصدار إلا فى حاله تغيير حاله المواطن من قبل الهيئة القومية للتأمينات الاجتماعية أو
وزارة التضامن الاجتماعى أو وزارة التربية والتعليم

الإدارة المركزية لنظم المعلومات و التحول الرقمى

Presidential Program for Women's Health
Ministry of Health and Populationالبرنامج الرئاسي لصحة المرأة
وزارة الصحة والسكان

MDT form

A-Patient ID:

1- Name : ياسمين جعفر عبدالله عازن

Sex:

3- Medical number:
Female

83233757

Old Med :

Dis Med

3271-2024

2-ID number:

Patient Age : 40 Y



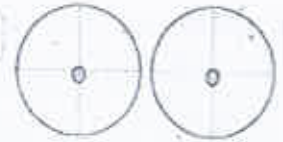

Family history

Family history
-VE

Phone

Email

01141211072

BMI

BMI

REASON OF MDT

REASON OF MDT
POST OPERATIVE

marital status

Marital status

NRS Score

NRS Score

GROUP

GROUP
B

Date of MDT

Date of MDT

14/11/2024

Co morbidity

Co Morbidity
NOMenopausal
statusMenopausal status
Pre/Post Menopause

Initial STAGE

Initial STAGE

Clinical data

Breast Imaging :

It breasts malignant masses multifocal with enlarged suspicious level i

Mets Workup :

cap:free

BX IDC	ER 3/8	PR 8/8	Her 2 Neu 2	SISH Not Amplified	KI67 10
BX COMMENT	ER COMMENT	PR COMMENT	Her 2 Neu COMMENT	SISH COMMENT	

T CT2 MULTIFOCAL	N ?INDETERMIN	M 0
------------------------	------------------	--------

Sonomammography

PATIENT HISTORY

UPFRONT LT SM+SLN8: multifocal IDC

free resection margin

free skin

PT2 MULTIFOCAL LN 3/25 with no extranodal extension

MDT OUTCOME & PLAN

MDT OUTCOME & PLAN

1- ADJUVANT TAXOTERE X4 ACX4, ZOLADEX FOR OVARIAN FUNCTION

2- PORT

3- ZOLADEX AI

SIGNATURE

MEDICAL ONCOLOGY	MEDICAL ONCOLOGY Dr. Y. Al-Sayid	RADIOLOGY	RADIOLOGY Dr. A. Al-Sayid
SURGERY	SURGERY Dr. A. Al-Sayid	PATHOLOGY	PATHOLOGY Dr. A. Al-Sayid
Psychiatric	Psychiatric Dr. A. Al-Sayid	Nutrition	Nutrition Dr. A. Al-Sayid

Patient Name : الأستاذ / ياسمين جيمع عبدالله مازن

Patient No. : 28407012101862

Path No. : 3301/24

Sex : Female

Age : 40 Y

Referring Doc :

Request No. : 13008328

Request Date : 07/09/2024

Verification Date : 24/09/2024

Financial Category : أورام دار السلام - ميلتره

Department : Out Patient

Registered by : Ali mostafa

Pathology Report

Clinical Data: Left breast swelling.

Nature of Specimen: Tru-cut biopsy, collected at 4/09/2024.

Gross Examination:

- Multiple grayish white tissue cores up to 0.8 cm, totally submitted.
- Sections prepared from paraffin block for immune-staining using Bench Mark ULTRA system for ER, PR, Her2, ER clone (1E2), PR clone (SP1), Her2 clone (4B5), & Ki67 clone (30-35).

Microscopic Examination:

- Histological type: Invasive duct carcinoma.
- Grade (differentiation+ nuclear pleomorphism+ mitosis): (3+2+1) Grade II.
- Ductal carcinoma in situ: No.
- Perineural invasion: No.
- Angiolymphatic invasion: No.
- IHC (Positive control showed appropriate reactivity):
 - ER: Strong nuclear reaction in 80% of tumor cells (score 8/8).
 - PR: Strong nuclear reaction in 90% of tumor cells (score 8/8).
 - Her2: Moderate and complete membrane reaction in >10% of tumor cells (score 2+).
 - Ki67: 10% nuclear reaction of tumor cells.

Diagnosis:

Left breast swelling, Tru-cut biopsy:

Invasive duct carcinoma, Grade II.

IHC:

- ER: Positive (score 8/8).
- PR: Positive (score 8/8).
- Her2: Equivocal (score 2+).

فتح حلفا
دار السلام

Verified by :

Dr. Sagda El-Kady

Printing Date : 24/09/2024 10:22:37

Page 1 of 2

Printing By : marwa mohamed youss

Patient Name : الأستاذة / ياسمين جمعة عبدالله مازن

Patient No. : 28407012101862

Path No. : 3301/24

Sex : Female

Age : 40 Y

Referring Doc :

Request No. : 13008328

Request Date : 07/09/2024

Verification Date : 24/09/2024

Financial Category : أورام دار السلام - مياذره

Department : Out Patient

Registered by : Ali mostafa

Pathology Report

- Ki67: Positive in 10% of tumor cells.

For further IPT (SISH).

* Scoring system: "ER, PR"

ASCO-CAP ER/PR Test Guideline Recommendations, 2010 Allred score: proportion of cells staining (0, no staining; 1, >1%; 2, between 1% and 10%; 3, between 11% and 33%; 4, between 34% and 66% and 5, between 67%-100% of the cells staining). Intensity of positive tumor cells (0, none; 1, weak; 2, intermediate; and 3, strong). Total score from 0 to 8.

* Scoring system: "Her2"

Reference: ASCO-CAP Her2 Test Guideline Recommendations, 2013. IHC 0: as defined by no staining observed or membrane staining that is incomplete and is faint/barely perceptible and within < 10% of the invasive tumor cells. IHC 1+: as defined by incomplete membrane staining that is faint/barely perceptible and within < 10% of the invasive tumor cells. IHC 2+: based on circumferential membrane staining that is incomplete and/or weak/moderate and within < 10% of the invasive tumor cells or complete and circumferential membrane staining that is intense and within < 10% of the invasive tumor cells. IHC 3+: based on circumferential membrane staining that is incomplete, intense < 10% of tumor cells.

Signature

Dr. Rana Fathy.

Dr. Sagda Elkady.

Verified by :

Dr. Sagda El-Kady

Printing Date : 24/09/2024 10:22:37

Page 2 of 2

Printing By : .marwa mohamed youss



Patient Name: Yasmin Gomaa Abd Allah Mazen	Date : 24/09/2024
Exam : C.T CHEST	Age : 40 Year(s)
Medical ID: 3271/2024	Pat. ID: 78499

Multislice non contrast CT scan of the chest, abdomen and pelvis revealed:

- Reported case of left breast cancer.

I-CHEST:

- Left breast LOQ small ill-defined adjacent nodular parenchymal soft tissue lesions. Prominent ipsilateral axillary (level I) lymph nodes, largest measures about 10 mm in short axis.
- No sizable pulmonary nodules, consolidation, cavitation or bronchiectatic changes.
- No CT evidence of pathological hilar or mediastinal lymph node enlargement.
- No pleural or pericardial collections seen.
- No gross cardiac enlargement.

II-ABDOMEN & PELVIS:

- Enlarged liver showing homogenous parenchymal pattern. No hepatic lesions on non-contrast basis or biliary radicles dilatation.
- Normal non contrast CT appearance of the spleen, pancreas, suprarenal glands, kidneys.
- Average filling of the urinary bladder showing no sizable diverticular outpouchings.
- IUCD is noted.
- No retro-crural, para-aortic or pelvic lymphadenopathy.
- No ascites.
- No sizable worrisome osseous lesions.
- L5 first degree lytic spondylolisthesis.

OPINION:

- No sizable pulmonary, hepatic or osseous deposits on non-contrast basis.

Dr. Ali Elsisy, MSc.

Signature Prof. Menna Talla Hanafy

07/10/2024 07:37

جمهورية مصر العربية
مقاطعة تخليص الشخصية

باسم
جمعه عبدالله مازن
٢٢
عاش حسام الدين
العمرانية - الجيزة

٢٨٤٠٧٠١٢١٠١٨٦٢

ID5391533

٢٠١٩/٠٩ ٢٨٤٠٧٠١٢١٠١٨٦٢
متزوجة
أنتى
مسلمة
طه محمد ظليله
البطاقة سارية حتى ٢٠٢٦/٠٩/٠٨

حاصلة على دبلوم تجارة

جمهورية مصر العربية
بطاقة تحقيق الشخصية

ياسمين
جمعه عبدالله مازن
٢٤ ش حسام الدين
المراتية - الجيزة

١٩٨٤/٠٧
٢٨٤٠٧٠١٢١٠١٨٦٢

LZ0107064



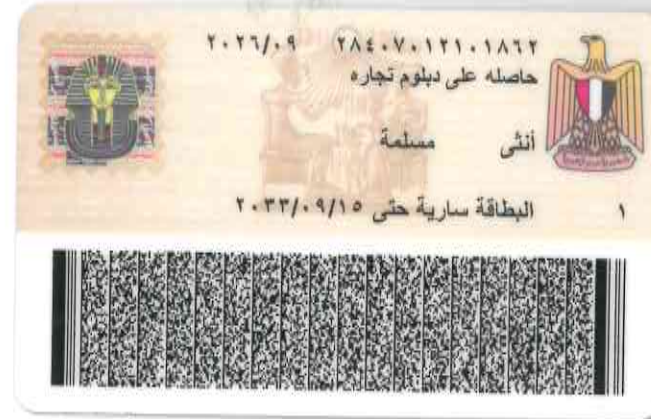

جمهورية مصر العربية
بطاقة تحقيق الشخصية

ياسمين
جمعه عبدالله مازن
٢٤ ش حسام الدين
المراتية - الجيزة

١٩٨٤/٠٧
٢٨٤٠٧٠١٢١٠١٨٦٢

LZ0107064

