



جوستاف روسي انترناشيونال - مصر (EPE) * طلب علاج أول مرة / متردد

إسم المريض ربيعاً : سهير بدوي طلبه بدوي

العنوان : +++++

الحي / المدينة : بولاق الدكرور

المحافظة : الجيزة

تاريخ تسجيل الإستمارة : 24-09-2026

رقم التليفون : 01141193693

رقم البطاقة : 26505012102103

العمر (تاريخ الميلاد) : 01-05-1965 المهنة : ربه منزل

الإقرار

أقر أنا الموقع أدناه أنني لا اتمتع بأي نظام علاج مثل:- التأمين الصحي-القوات المسلحة-الشرطة-الهيئات-المؤسسات أو أي نظام يتعارض مع نظام العلاج علي نفقة الدولة- وسوف اتحمل كافة نفقات العلاج في حالة ثبوت غير ذلك

الإخصائي الاجتماعي (.....) التوقيع: (.....)

المقرر بما فيه (.....) التوقيع: (.....)

التشخيص الإكلينيكي : سرطان بالثدي (مبادرة)

نتائج الأبحاث : (مرفق)

التشخيص النهائي : سرطان بالثدي (مبادرة)

خطة العلاج : أبحاث أورام مزيد من الأبحاث و الاشعات [7954] قسم العلاج : الاورام

التعليق على التشخيص :

تقرير اللجنة الثلاثية المتخصصة

الاسم: د/محمد كيلاني الوظيفة: التوقيع:
الاسم: د/ندى حسن الوظيفة: التوقيع:
الاسم: د/نرمين رمضان الوظيفة: التوقيع:
أطلعت اللجنة علي لائحة العلاج الخاصة بالمجالس وتلتزم جهة العلاج بلائحة المجالس الطبية. كما تقرر اللجنة بأن البيانات المدونة في هذا النموذج صحيحة.

تعهد المستشفى أن لا يتم تنفيذ القرار إلا بعد مراجعة الملف الطبي للمريض وإعادة مناظرة المريض بالمستشفى قبل الصرف.

أعضاء اللجنة

..... د/..... د/..... د/..... د/.....

قرار اللجنة

التشخيص النهائي :
خطة العلاج :
المستشفى : قسم :
جهة العلاج : نفقات :
ملاحظات :

ختم
شعار الجمهورية

مدير عام
مديرية الشؤون الصحية

رئيس
المجلس الطبي المتخصص

--

Name: سهر بدوي طلبة بدوي National ID: 26505012102103	

---	---

تقرير طبي

السيد
تحية طبية وبعد,,

إيماء للطلب المقدم من	بشأن تقرير طبي للمريض
بقسم:	رقم طبي:

نتشرف بان نوضح فيما يلي تقريرنا عن حالته
--

تاريخ وساعة الدخول : -- --:-- yyyy-mm-dd	تاريخ وساعة الخروج : PM 01:17 05-07-2026
---	---

وبعد الكشف والفحوصات والمتابعة وجد انه
--

المریضة تعاني من ورم غير حمید بالثدي و تحتاج الي Further investigations and imaging

التاريخ : 05-07-2026	الوقت : -- --:--
	الطبيب المعالج : د/شيماء لاشين

جمهورية مصر العربية
مطابق تحقيق الشخصية

سجل
بنوي ظليه بنوي
١٦ ش احمد عرابي
دار السلام - القاهرة

٢٦٥.٥.١٢١.٢١.٣

LM6879526

٢٠٢٥/١١ ٢٦٥.٥.١٢١.٢١.٣
ربة منزل

متروجة
مسلمة
سيد بدر تيم الله
البطاقة سارية حتى ٢٠٢٢/١١/٢٨

7-3-2022



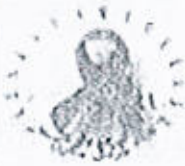

وزارة الصحة
المملكة العربية السعودية

MDT FORM
7.10

21/03/2022 MDT FORM

Name	أحمد بن محمد
Age	55 years
MRN	
ID	270.011111
Co-morbidity	118119 2719



At. B. C

Clinical Data

Bx:	ITC GTP	SM:	
INC:		Mets Workup:	
ER:	6/8		
PR:	5/8		
Hert:	-ve		
Ki67:			
ypT ₀ N ₀ M ₀			
COMMENT: NAct Ac x4 → taxol x12 → ypT ₀ N ₀			
Total Thyroidectomy → thyroid follicular adenoma			

MDT OUTCOME & PLAN

Plan - PORT to Rt B. & SC
- Adj. hormonal (Aromodex)

SIGNATURE			
MEDICAL ONCOLOGY	SURGERY	RADIOLOGY	PATHOLOGY

Pathology Report

Name: سهر بدوي طلبة بدوي Age: years.

Clinical data: Right breast cancer (as per the evoved pathology report)

Specimen type: Slide Revision.

Date (Receivd):22/4/2021

Date(reported): 9/5/2021

Lab. Number:SR-163 /21

Hospital Number:

Gross Description:

One Blok labelled (1418 سهر بدوي) + One Slide.

Sections prepared from paraffin block for immune- staining using Bench Mark ULTRA system for ER, PR,HER2

ER clone (1E2).

PR clone (SP1).

HER-2 CLONE (4B5).

Microscopic Examination:

histopathological examination of slide received reveals an infiltrating malignant epithelial growth. The tumour is made up of groups and small sheets of pleomorphic hyperchromatic malignant ductal epithelial cells. Stromal desmoplasia is moderate. Cellular and nuclear atypia are moderate [grade II].

- Examination of ER stained slide show faint nuclear stain in >90% of the tumor cells.
- Examination of PR stained slide show faint nuclear stain in <90% of the tumor cells.
- Examination of HER2 stained slide show No membranous staining of tumor cells

Diagnosis:

Breast cancer, Slide revision :

- **Invasive duct carcinoma grade II.**
- **ER: Positive (6/8).**
- **PR: Positive (5/8).**
- **Her2: Negative score (0).**

Prof. Dr. Amal Hareedy.

Dr. Mona Mohamed.

Patient Name : الأستاذة / سهير بدوي طلبة بدوي

Patient No. : 26505012102103

Path No. : 361/2022

Sex : Female

Age : 56 Y

Referring Doc :

Request No. : 13003527

Request Date : 08/02/2022

Verification Date : 27/02/2022

Financial Category : أورام خارج المساءم - نفقة الدولة

Department : Out Patient

Registered by : marwa mohamed youss

Pathology Report

Clinical Data:

Right breast cancer, Post chemotherapy

Nature of the specimen:

- Right breast conservative surgery, with sentinel nodes biopsy
- Right hemithyroidectomy specimen.

Gross Examination:

- Right BCS and SLN biopsy specimen.
- Procedure: Right BCS; measured 6x4x1 cm, covering skin 4.5x1 cm, wired specimen
- Localization: N/A
- Tumor extent
 - o Number: Ill defined clipped grayish white rubbery mass
 - o Size: 2.5x1.5x1 cm
 - o Skin involvement: No
 - Distance from margins: 0.1 cm (medial), 0.5 cm (deep), 0.5 cm (lateral), 1.5 cm (superior, 1 cm (inferior), 2.5 cm (superficial).
 - Lymph nodes number and size: Two nodules 1x0.5 cm and 2x1 cm
 - Additional pathologic findings: Extra- medial margin; 4x4x1 cm.
 - Immunohistochemistry technique: N/A
 - Frozen section: Results: Free margins, Free SLNs (0/2).
- Right hemithyroidectomy specimen; measured 4x2.5x2 cm, cut section revealed defined grayish white and hemorrhagic nodule measured 3.5x2x2 cm.

Microscopic examination:

- Right BCS and SLN biopsy specimen:
- Histological type: No remnants of tumor tissue
- Grade (differentiation+ nuclear pleomorphism + mitosis): N/A

Verified by :

Printing Date : 28/02/2022 09:34:17

Page 1 of 3

Printing By : marwa mohamed youss

Patient Name : الأستاذة / سبيرة بنوي طلبة بدوي
Patient No. : 26505012102103
Path No. : 361/2022
Sex : Female
Age : 56 Y
Referring Doc :

Request No. : 13003527
Request Date : 08/02/2022
Verification Date : 27/02/2022
Financial Category : أورام دار السلام - نفقة الدولة
Department : Out Patient
Registered by : marwa mohamed youss

Pathology Report

- Angioinvasion: N/A
- Ductal carcinoma in situ: Negative
- Skin involvement: No
- Lymph node involvement: Free SLNs (0/2)
- Resection Margins: Free
- Histologic response to therapy: Pathologic complete response
- Additional pathologic findings: No microcalcification
- Right hemithyroidectomy specimen; histopathological examination of sections prepared from the hemi-thyroidectomy specimen received reveals an adenoma formed of variable-sized acini lined by flattened cuboidal cells and filled with colloid. The nodule is surrounded by a fibrous capsule and compressed surrounding thyroid tissue. There is no evidence of "toxicity" or malignancy in sections examined.

Diagnosis:

- Right BCS and SLN biopsy specimen:
- Right breast pathologic complete response with no remnants of tumor tissue
- Free margins
- Free SLNs (0/2)
- ypT0 ypN0 ypMx
- Right hemithyroidectomy specimen:
- Thyroid follicular adenoma
- No capsular or vascular invasion
- No malignancy.

Prof. Dr. Gamal Abd Alatty
Dr. Walaa Ghonaim

Verified by :

Printing Date : 2022/02/09 09:34:17

Page 2 of 3

Printing By : marwa mohamed youss

العيادة الرئاسية لصحة المرأة - معمل الأثنولوجي

Date: 21/6/2022
ID: 30125004

1 Soket Al-Emam st - Al Sayada Zainab Tel: 07 2335100 (40 Line) Fax: 07 2335107