



جوستاف روسي انترناشيونال - مصر (EPE) * طلب علاج أول مرة / متردد

إسم المريض ربيعاً : صابرين حسني حمزه علي الهواري
المحافظة : الجيزة

العنوان : =

رقم البطاقة : 27708012102709 رقم التليفون : 01147696269

تاريخ تسجيل الإستمارة : 24-09-2026

العمر (تاريخ الميلاد) : 01-08-1977 المهنة : ربه منزل

الإقرار

أقر انا الموقع أدناه انني لا اتمتع باي نظام علاج مثل:- التأمين الصحي-القوات المسلحة-الشرطة-الهيئات-المؤسسات او اي نظام يتعارض مع نظام العلاج علي نفقة الدولة- وسوف اتحمل كافة نفقات العلاج في حالة ثبوت غير ذلك
الإحصائي الاجتماعي
التوقيع: (-----) المقر بما فيه
التوقيع: (-----)

التشخيص الإكلينيكي : سرطان بالثدي (مبادرة)

نتائج الأبحاث : (مرفق)

التشخيص النهائي : سرطان بالثدي (مبادرة)

خطة العلاج : علاج مبادرة سرطان الثدي علاج هرموني خط ثاني مثبتات
الاروماتيز [14161]

التعليق على التشخيص : -----

تقرير اللجنة الثلاثية المتخصصة

الاسم : د/محمد كيلاني
الاسم : د/ندى حسن
الاسم : د/نرمين رمضان
الوظيفة :
الوظيفة :
الوظيفة :
التوقيع :
التوقيع :
التوقيع :
أطلعت اللجنة علي لائحة العلاج الخاصة بالمجالس وتلتزم جهة العلاج بلائحة المجالس الطبية. كما تقرر اللجنة بأن البيانات المدونة في هذا النموذج صحيحة.
تعتمد صحة البيانات المرفقة
رئيس اللجنة ومدير
المستشفى.

تتعهد المستشفى أن لا يتم تنفيذ القرار إلا بعد مراجعة الملف الطبي للمريض وإعادة مناظرة المريض بالمستشفى قبل الصرف.

أعضاء اللجنة

أ.د. / د. / د. / د. / د. / د. / د. / د. / د. / د.

قرار اللجنة

التشخيص النهائي :
خطة العلاج :
المستشفى :
قسم :
جهة العلاج :
نفقات :
ملاحظات :

ختم
شعار الجمهورية

مدير عام
مديرية الشؤون الصحية

رئيس
المجلس الطبي المتخصص

--

Name: صابرین حسنی حمزه علي الهواري National ID: 27708012102709	

---	---

تقرير طبي

السيد
تحية طبية وبعد,,

إيماء للطلب المقدم من	بشأن تقرير طبي للمريض
بقسم:	رقم طبي:

نتشرف بان نوضح فيما يلي تقريرنا عن حالته
--

تاريخ وساعة الدخول : -- --:-- yyyy-mm-dd	تاريخ وساعة الخروج : PM 01:17 05-07-2026
---	---

وبعد الكشف والفحوصات والمتابعة وجد انه
--

المریضة تعاني من ورم غير حمید بالثدي و تحتاج الي Second Line Hormonal Treatment Aromatase Inhibitor

التاريخ : 05-07-2026	الوقت : -- --:--
	الطبيب المعالج : د/شيماء لاشين



جيه الاصدار : فرع الجيزة

تاريخ الاصدار : 2023-2-4

الى من يهمه الامر

الهيئة العامة للتأمين الصحي تعمل من خلال لوائح منظمة للانتفاع الخاضعين لقانون التأمين الاجتماعي رقم 79 لسنة 1975 المعدل بالقانون 25 لسنة 1977 "نقوى العامله والمعاشات والارامل " و كذلك قانون 99 لسنة 1992 الخاص بطلاب المدارس و قانون رقم 86 لسنة 2012 " الاطفال دون السن المدرسي " وقانون رقم 3 لسنة 2012 الخاص بالمرأة المعيلة .
وطبقا لقاعدة البيانات المرسلة من التأمينات الاجتماعيه
وطبقا لقاعدة البيانات المرسلة من الضمان الاجتماعي
و البحث تبين أن

السيد (ة) صابرين حسنى حمزه بطاقة رقم 27708012102709

وطبقا الى خطاب من التأمينات الاجتماعية يفيد عدم الانتفاع
يعتبر من الفئات غير المتقعه بالتأمين الصحي
وشكرا

تاريخ الطباعة : 2023-2-4



افادة مركز نظم المعلومات
م.د.د.



مسلسل 400691



الخطاب ساري لمدة ثلاثة اشهر من تاريخ الاصدار الا في حالة تغير حاله المواطن من قبل الهيئة القومية للتأمينات الاجتماعية او
وزارة التضامن الاجتماعي او وزارة التربية و التعليم

الادارة المركزية لتكنولوجيا المعلومات و دعم القرار



جمهورية مصر العربية

بطاقة تحقيق الشخصية

صابرين
حسنى حمزه على الهوارى
 ٢ ش حافظ ابوالحاج على المصطفى
 مركز كوداسه - الجيزه

٢٧٧.٠٨.٠١ ٢١.٠٣٧.٠٩

١٩٧٧/٠٨

IM6806806





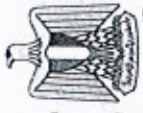

٢٠٢٠/٠٨ ٢٧٧.٠٨.٠١ ٢١.٠٣٧.٠٩
 ربة منزل

متزوجة
 أمينة مسلمة
 ايمن محمد احمد السيد
 البطاقة سارية حتى ٢٠٢٧/٠٨/١٢





Patient Name : الأستاذة / صابرین حسنی حمزه	Request No. : 13007786
Patient No. : 27708012102709	Request Date : 15/04/2023
Path No. : SR-486/2023	Verification Date : 03/05/2023
Sex : Female	Financial Category : اورام دار السلام - نفقة الدولة
Age : 45 Y	Department : Out Patient
Referring Doc :	Registered by : .marwa mohamed youss

Pathology Report

Clinical Data:
Right breast mass.

Nature of Specimen:
Slide Revision

Gross Examination:
- 5 slides were received labeled by (5421).

Microscopic Examination:
* Histological type: Invasive duct carcinoma .
* Grade (differentiation+ nuclear pleomorphism+ mitosis):
Grade II (3+2+ 1)
* DCIS: Focal .
* Angioinvasion: No.
* Perineural invasion: No.
* IPT:
- ER: Strong positive nuclear reaction in 70% of tumor cells (Allred score 8/8).
- PR: Strong positive nuclear reaction in 60% of tumor cells (Allred score 7/8).
- Her2: No membrane reaction in the tumor cells (score 0).
- Ki67: 6% nuclear reaction of tumor cells.

Diagnosis:
Right breast cancer, Slide revision:
Invasive duct carcinoma GII, with focal DCIS.
IPT:
- ER: Positive (score 8/8).
- PR: Positive (score 7/8).

Verified by :
DR.Menna Nabil



Exam Information:

<u>Patient Name:</u> Sapreen Husny	<u>Date of birth:</u> 12/08/1977
<u>Arabic Name:</u> صابرین حسنی	<u>Patient Gender:</u> F
<u>Patient RIS ID:</u> 365585	<u>Exam Date:</u> 06/02/2025
<u>Patient HIS ID:</u> 10110225002309	
<u>Written by:</u> Dr. Hoda Fathy	<u>Approved by:</u> Dr. Hoda Fathy

^{99m}Tc MDP Bone Scan Report (5/2/2025)

* Whole Body Anterior and Posterior Planar Views Acquired 2Hrs. Post I.V Injection of 20mCi of ^{99m}Tc MDP
Revealed:

- No definite evidence of active osseous deposits could be seen over the surveyed skeleton.
- Degenerative changes are noted over the dorso-lumbar vertebrae.
- Arthritic changes are noted over both shoulder and both knee joints.
- Both kidneys are visualized.

Conclusion:

- No definite evidence of active metastatic osseous deposits could be seen all over the surveyed skeleton.

Much Obligated

Mahmoud Akram

Mohamed Abdeltawab, MSc



Patient Name: Sabrin Hosny Hamza Al Hawwary	Date : 09/06/2022
Exam : C.T. ABDOMEN & PELVIS WITH CONTRAST	Age : 44 Year(s)
Medical ID: A case of MBC For assesment after hormonal therapy	

POST CONTRAST MULTI-SLICE CT SCAN OF THE CHEST, ABDOMEN & PELVIS REVEALED: -

As compared to previous study done on 09/02/2022:

1. Chest:

- Stable right breast retro-areolar irregular mass lesion with nipple retraction with diffuse right breast skin thickening.
- No pathologically enlarged axillary lymph nodes.
- Stationary course of the bilateral pulmonary few scattered micro-nodules; the largest is seen at the left upper lung lobe apico-posterior segment measuring about 5 mm.
- No sizable hilar or mediastinal lymph nodes.
- No evidence of pleural effusion, pleural thickening or masses seen.
- Normal cardiac size. No pericardial effusion detected.
- Normal CT appearance of the thoracic aorta and the great vessels.
- Stable tiny hypodense right thyroid nodule.

2. Abdomen and pelvis:

- The liver is enlarged showing diffuse hypodense homogenous CT texture. No focal lesions or contour irregularities.
- Patent homogeneously enhancing portal vein and its main branches as well as its main tributaries.
- No intra-hepatic or extra-hepatic biliary radicles dilatation.
- Normal size & parenchymal texture of the spleen with no focal lesions seen.
- Normal size, parenchymal thickness & density of both kidneys with no stones or back-pressure changes.
- Normal appearance of the pancreas, aorta, I.V.C and both suprarenals.
- Smooth filling of the urinary bladder with no filling defects or diverticular outpouching.
- Bulky uterus as well as both adnexa with near resolution of the left adnexal cyst suggestive of its functional nature.
- IUCD is seen in place.
- No abdominal or pelvic masses or collections.
- Skeletal examination revealed rather stationary course of both iliac bones and D12 vertebral body sclerotic bone lesions, the largest is seen at the right iliac bone measuring about 12x8 mm.

OPINION:

- Status follow up showing overall stationary course since Feb, 2022.

Dr. Mohammed Mohsen, MSc

Dr. Mohamed Mohamed

Patient Name: Sabrin Hosny Hamza Ali Al Hawwary	Date : 15/01/2024
Exam : ultrasound BREAST (BOTH SIDE.)	Age : 46 Year(s)
Medical ID: 5030/2020	Pat. ID: 13504

TARGETED ULTRASOUND EXAMINATION OF THE RIGHT AXILLA

Report:

**status post-right MRWI status, showing:

- Right axillary complicated cystic lesion is seen measuring 25 x 20 mm; likely operative bed complicated seroma, for aspiration cytology.
- No pathological right axillary lymphadenopathy.

Signature Dr. Peter Nashat

15/01/2024 4:04 PM



Patient Name: Sabrin Hosny Hamza Ali Al Hawwary	Date : 08/05/2023
Exam : MAMMOGRAPHY BOTH	Age : 45 Year(s)
Medical ID: 5030/2020	Pat. ID: 13504

BILATERAL BREAST MAMMOGRAPHY AND HIGH RESOLUTION ULTRASOUND

Indication:

Known case of right breast cancer on therapy , as compared to last study dated 6-2022

Report:

- Scattered fibro glandular density (ACR B)
- Still noted right retro-areolar distortion with nipple retraction.

Complementary ultrasound :

- Stationary right retro areolar irregular spiculated hypoechoic solid mass , measured about 17 x21mm
- No left cystic or solid mass lesions.
- Normal left skin thickness, and nipple-areola complex with average caliber of the retro-areolar central ducts.
- Still noted right axilla one pathological axillary lymph node with focal cortical thickening about 4mm.
- Free supra and infra clavicular lymph nodes.
- Nonspecific left axillary LN.

Opinion:

- Follow up post-therapy status for right breast malignancy showing stationary disease since last dated study as described (BIRADS 6)

Signature Dr. Peter Nashat

08/05/2023 6:23 PM



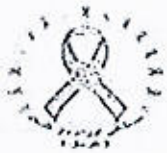

مديرية رئيس الجمهورية
لحماية صحة المرأة المصرية

بمصر
مصر

MDT FORM 24/11/2022 G B

٧٧-١-١٢١-٢٧-٩

Name	د. أحمد أحمد	MRN	0.2.
Age	45 y	ID	0.0.
Menopausal status	premenopausal	Phone	0111111111
NRS SCORE	1	Marital status	1111111111
BMI	obese	Family history	
CO morbidity		REASON OF MDT	Remdt

Clinical Data

BX:	LDCT	R	L
ER: +	PR: +	HER 2: -	Ki67: 10-12%
7/8	7/8	-	10-12%
Sonomammography:	premenop. R Breast with quingly nodal		
Mets Workup:	met CT 12/2020: pul. Nodal. P. 13/19 mm TNM		
	or. Tmf 3mm		
	R. syt. + A.I. + T. 5/2021		

Recommendations:	CT, in (5/2021) L. pul. nodal 5mm only. & Cont. AI + T. 5/2021. All CT are free pul. nodal for 5mm.
------------------	---

MDT OUTCOME & PLAN	→ Breast free with Reg. in R. I. for MDT of reg. & 1/2 c. 11/15 For continue on
--------------------	---

SIGNATURE Zohaleh + femara

MEDICAL ONCOLOGY	SURGERY	RADIOLOGY	PATHOLOGY	Nutrition	Psychiatric
محمد	W. 11/15	11/15	11/15	11/15	11/15

Patient No. : 5030-2020
Patient Name : الأستاذة / صابرين حسنى حمزة
Sex : Female Age: 47 Y
Financial Cate: جوستاف روسي - نفقة الدولة
Department : Out Patient
Referring Doc :

Request No : 13009992
Request Date : 29-10-2025 14:51
Verification Date : 29-10-2025 15:42
Sample Type : Serum
Test Status : Routine
Analyzers :

Clinical Chemistry Report

Test	Result	Unit	Ref. Range
Calcium Ionized (Ca++)	<u>1.05</u>	mmol/l	1.10 - 1.30)

Signature

Dr.\Hassan Fadl

Printing Date : 29/10/2025 14:42:37

Page 1 of 1

Printing By : Eman Hamdi

25311121 / فاكس

25311128 - 25311125 / ت

987 كورنيش النيل الملك الصالح